



检 查 结 果

姓 名	耿志红
性 别	女 年龄 56 岁
联系电话	13934761282
体检日期	2026-08-07

检验报告

生殖道微生态

项目名称	检查结果	单位	参考值	提示
线索细胞	-			
清洁度	II			
上皮细胞(白带)	++			
滴虫	-			
G-球菌	-			
霉菌	-			
G-杆菌	++			
G+杆菌	-			
G+球菌	+			

*小结:

上皮细胞(白带)++/HP G-杆菌++ G+球菌+

操作员：余雅倩 检查日期:2026-08-08 检查医生:

大同现代医学检验实验室

液基薄层细胞学图文报告

ID: 2026132291

病理号: 117585

姓名: 耿志红

性别: 女

年龄: 56岁

送检科室:

电话号码: 13934761282

床号:

病历号:

体检号: 2211232065

送检医院: 大同瑞慈康复体检 送检日期: 2026-08-07

末次月经:

送检医生:

采样日期:

报告日期: 2026-08-07

标本满意度: 满意

细胞量: >40%

红细胞: ☐

经期样本: ☐

颈管细胞: ☒

化生细胞: ☐

鳞状细胞: ☒

宫颈柱状细胞: ☒

未见上皮内病变/恶性细胞: ☒

正常范围内: ☒

良性反应性改变: ☒
炎症: ☒ 轻度: ☒
放疗: ☐ 中度: ☐
妊娠: ☐ 重度: ☐
萎缩性: ☐
宫内避孕器: ☐
其他: ☐

病原体: 滴虫感染: ☐ 念珠菌感染: ☐ 细菌感染: ☐

提示 HPV 感染: ☐ 疱疹病毒感染: ☐

鳞状上皮细胞分析:

非典型鳞状细胞: ☐
倾向上皮内瘤变: ☐ 上皮内低度病变: ☐ 鳞癌: ☐
倾向良性反应性改变: ☐
不能明确意义(ASC-US): ☐ 上皮内高度病变: ☐ CIN2: ☐
不除外高度病变(ASC-H): ☐ CIN3: ☐

腺上皮细胞分析:

非典型腺细胞: ☐ 宫内膜: ☐ 非典型腺细胞(宫颈管): ☐ 倾向原位腺癌: ☐
来源不明: ☐ 不能明确意义: ☐
倾向良性反应性改变: ☐

腺癌: ☐ 宫颈管: ☐ 炎细胞: ☐ 轻度: ☐
宫内膜: ☐ 中度: ☐ 可疑腺癌: ☐
其它: ☐ 重度: ☐

诊断意见: 未见上皮内病变或恶性细胞(NILM)。

建议:

报告医师: 张荣生

地址: 大同市魏都大道 79 号, 本报告医师签字后有效
咨询: 0352-2830587 4006-122-995

妇科细胞学是筛查项目, 出于技术原因, 可能会有假阴性结果, 本检测仅对来样负责, 如果对结果有疑义, 请在收到报告 7 天内与我们联系。



瑞慈健康体检

数码电子阴道镜检查报告单

检查部位:	检查时间: 2026-08-07 11:10				
姓名: 耿志红	年龄: 56	初复诊:	科别: 妇科		
检查号: 637468	病历号:	住院号:	病区号:	床位号:	
末次月经:	婚否:	孕次:	产次:	避孕方式:	
病人主诉:					
临床诊断:					
病理结果:					
阴道镜所见:					
未见异常					

RCI评估: 边界:	得分: 0
颜色:	得分: 0
血管:	得分: 0
碘反应:	得分: 0
	总得分: 0

诊断意见: 未见异常



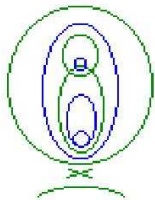

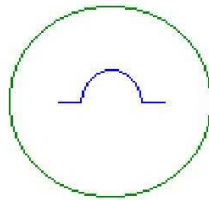

P0= 息肉 V = 非典型血管
C = 湿疣 E = 糜烂区
L = 粘膜白斑 I = 浸润性癌
PG= 着色病变 GO= 腺口
W = 醋酸白上皮 AT= 异常转化区
P = 点状血管 M = 镶嵌
B = 活检数量 X = 活检部位(点)



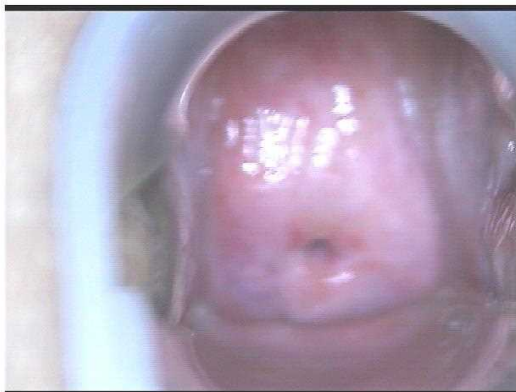

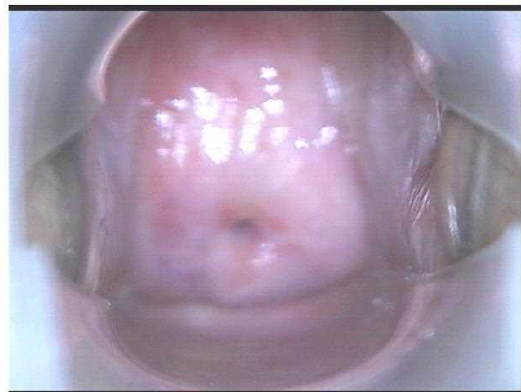

徐州市人从科技发展有限公司

申请医师:

诊断医师: 智美玲

只作临床参考, 不作证明材料

Rich 大同瑞慈康复医院
超声诊断图文报告

流水号: 2211232065

超声号: 2240933

姓名: 耿志红

年龄: 56 岁

性别: 女

检查设备: Vivid E95

体检号: 406499

申请医院: 本院

体检科室: 体检科

检查部位: 乳腺彩超

经典图像:



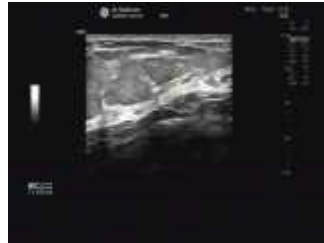

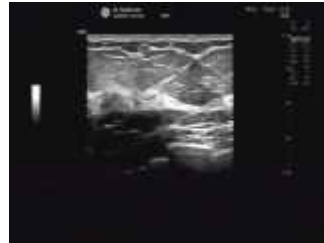

影像所见:

双侧乳腺腺体层次清晰, 右乳腺体厚 0.5cm, 左乳腺体厚 0.5cm, 乳导管未见扩张, 未见明显占位性病变, CDFI: 未见异常血流信号。

双侧腋下未见明显肿大淋巴结。

影像诊断:

双侧乳腺未见明显异常

报告医师:

检查日期: 2026-08-07

审核医师:

报告日期: 2026-08-07



注: 本报告仅供临床医生参考!

地址: 大同市魏都大道 79 号。如有疑问, 请致电: 0352---2830580

Rich 大同瑞慈康复医院
超声诊断图文报告

流水号: 2211232065

超声号: 2240935

姓名: 耿志红

年龄: 56 岁

性别: 女

检查设备: Vivid E95

体检号: 406499

申请医院: 本院

体检科室: 体检科

检查部位: 盆腔彩超

经典图像:



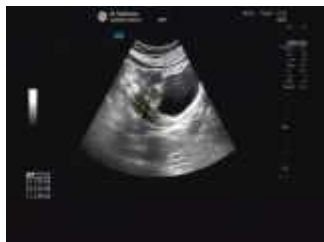

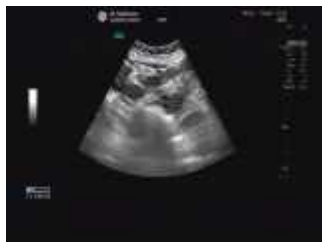

影像所见:

膀胱充盈佳, 未见明显异常。

绝经后, 前位子宫, 大小形态改变, 肌壁回声均匀, 内膜线清晰, 厚 0.1cm, 宫颈厚约 1.4cm, 双侧附件区未见异常。

影像诊断:

子宫、双侧附件区未见明显异常

报告医师:

检查日期: 2026-08-08

审核医师:

报告日期: 2026-08-08



医学影像

注: 本报告仅供临床医生参考!

地址: 大同市魏都大道 79 号。若有疑问, 请致电: 0352---2830580