



2211231161

# 大同瑞慈健康体检

## 报 告 册

体检编号	405595	工号	614
姓名	高慧婷		
性别	女	年龄	37岁
单位	平城区妇联		
部门	平城区妇联		
联系电话	15803527700		
体检日期	2023-12-06		

尊敬的高慧婷女士您好！

首先，瑞慈健康体检全体员工欢迎您的光临，并对您的信任表示衷心的感谢！

您于 2023-12-06 （体检编号：405595）完成健康检查，本机构的各科医生已根据您的体检项目及结果，汇总成此份健康体检报告，并经总检医生审核。据此提出对您健康状况的综合分析及建议。

瑞慈健康体检倡导“大健康、大康复”，提出“健康是第一财富（Rich）”的人文理念。希望您仔细阅读并妥善地保管此份健康体检报告，并认真关注报告中的提示与建议，若您对报告内容有任何疑问，可直接与瑞慈健康体检客服部联系，进一步咨询。

健康体检咨询电话：**0352-2824444**

客户服务咨询电话：**0352-2830597**

**400-6112995**

瑞慈健康体检报告由下列内容组成：

第一部分：主检报告

第二部分：分科分项结果

第三部分：检验报告

第四部分：附表

## 主检报告

## 检查综述

1、【盆腔彩超】 1. 子宫内膜增厚 建议妇科检查 2. 右侧附件区囊性包块

## 医生建议

【右侧附件区囊性包块】：

(1) 建议往妇科进一步检查及动态观察。

【子宫内膜增厚】：

(1) 指子宫内膜在炎症、内分泌紊乱或某些药物的刺激下，引起子宫内膜过度增生的一种疾病。常见不规则的阴道出血，特点是月经周期紊乱，经期长短不一。建议妇科诊治。

汇总医生： 丁昊炜

主检日期： 2023-12-07

主检医生：

分科结果

姓名：高慧婷

性别：女

年龄：37 登记流水：2211231161

体检日期：2023-12-06

## 检验报告

## 超声诊断图文报告

流水号: 2211231161

影像号: 1475025

姓名: 高慧婷

年龄: 37 岁

性别: 女

检查设备: Vivid E95

体检号: 405595

申请医院: 本院

体检科室: 体检科

检查部位: 乳腺彩超

经典图像:



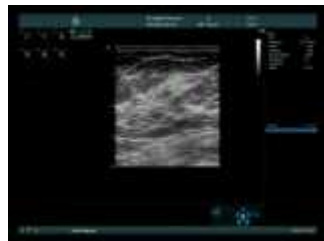

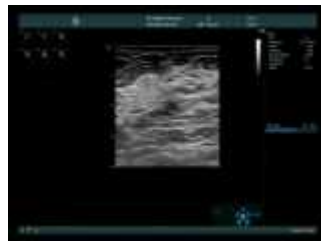

影像所见:

双侧乳腺腺体层次清晰, 右乳腺体厚 0.8cm, 左乳腺体厚 0.9cm, 乳导管未见扩张, 未见明显占位性病变, CDFI: 未见异常血流信号。

双侧腋下未见明显肿大淋巴结。

影像诊断:

双侧乳腺未见明显异常

报告医师: 李霞

检查日期: 2023-12-06

审核医师: 李霞

报告日期: 2023-12-06

## 超声诊断图文报告

流水号: 2211231161

影像号: 1475032

姓名: 高慧婷

年龄: 37 岁

性别: 女

检查设备: Vivid E95

体检号: 405595

申请医院: 本院

体检科室: 体检科

检查部位: 盆腔彩超

经典图像:



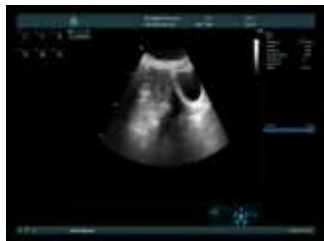

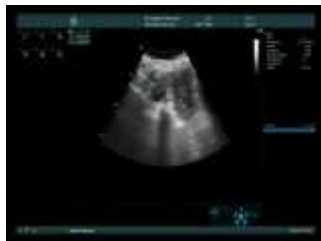

影像所见:

膀胱充盈佳, 未见明显异常。

前位子宫, 大小约 4.5\*4.0\*3.2cm, 肌壁回声均匀, 内膜线清晰, 增厚, 厚 0.5cm, 宫颈厚约 2.2cm。

右侧附件区探及囊性结构, 大小约 3.0\*2.6cm, 边界清, 左侧附件区未见异常。

影像诊断:

1. 子宫内膜增厚 建议妇科检查

2. 右侧附件区囊性包块

报告医师: 李霞

检查日期: 2023-12-06

审核医师: 李霞

报告日期: 2023-12-06