



2211230617

# 大同瑞慈健康体检

## 报 告 册

体检编号	405051	工号	70
姓名	樊晓霞		
性别	女	年龄	49岁
单位	平城区妇联		
部门	平城区妇联		
联系电话	13834268050		
体检日期	2024-03-16		

尊敬的樊晓霞女士您好！

首先，瑞慈健康体检全体员工欢迎您的光临，并对您的信任表示衷心的感谢！

您于 2024-03-16 （体检编号：405051）完成健康检查，本机构的各科医生已根据您的体检项目及结果，汇总成此份健康体检报告，并经总检医生审核。据此提出对您健康状况的综合分析及建议。

瑞慈健康体检倡导“大健康、大康复”，提出“健康是第一财富（Rich）”的人文理念。希望您仔细阅读并妥善地保管此份健康体检报告，并认真关注报告中的提示与建议，若您对报告内容有任何疑问，可直接与瑞慈健康体检客服部联系，进一步咨询。

健康体检咨询电话：**0352-2824444**

客户服务咨询电话：**0352-2830597**

**400-6112995**

瑞慈健康体检报告由下列内容组成：

第一部分：主检报告

第二部分：分科分项结果

第三部分：检验报告

第四部分：附表

## 主检报告

### 检查综述

1、【盆腔彩超】 宫颈多发那囊

### 医生建议

**【宫颈多发那囊】：**

- (1) 宫颈腺体囊肿又叫宫颈纳氏囊肿（可称‘纳囊’或‘那囊’），同宫颈糜烂、宫颈息肉一样，是慢性宫颈炎的一种表现。
- (2) 临床表现时可以看到宫颈表面突出多个大小不一的青白色囊泡（并非紫色），内含黏液，小的有米粒大，大的有玉米粒大，有的可以长得很大，突出于宫颈表面，甚至到达阴道口，根部与宫颈之间有蒂相连，常合并有宫颈肥大。
- (3) 其形成原因是在宫颈糜烂愈合过程中，新生的鳞状上皮覆盖宫颈腺管口或伸入腺管，将腺管口阻塞；腺管周围的结缔组织增生或瘢痕形成压迫腺管，使腺管变窄甚至阻塞，腺体分泌物引流受阻，滞留形成的囊肿叫宫颈纳氏囊肿。
- (4) 对小的纳囊，无任何临床症状可不予处理；对于密集的较小的纳囊或比较大的纳囊，可考虑光疗、激光、微波、自凝刀等物理治疗。
- (5) 对于较大的突出于宫颈表面的纳囊，可考虑电刀切除治疗。上述治疗方法均无太大痛苦，也基本不会影响日常的工作和生活。

汇总医生： 丁昊炜

主检日期： 2024-07-09

主检医生：

分科结果

检验报告

## 超声诊断图文报告

流水号: 2211230617

影像号: 1532389

姓名: 樊晓霞

年龄: 49 岁

性别: 女

检查设备: Vivid E95

体检号: 405051

申请医院: 本院

体检科室: 体检科

检查部位: 乳腺彩超

经典图像:



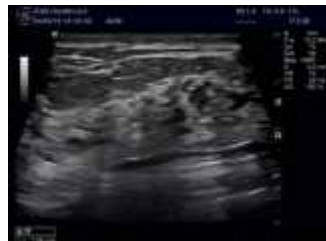

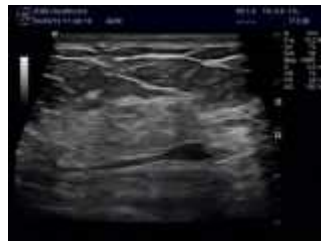

影像所见:

双侧乳腺腺体层次清晰, 右乳腺体厚 1.3cm, 左乳腺体厚 1.2cm, 乳导管未见扩张, 未见明显占位性病变, CDFI: 未见异常血流信号。

影像诊断:

双侧乳腺未见明显异常

报告医师: 李菊蓉

检查日期: 2024-03-16

审核医师: 李菊蓉

报告日期: 2024-03-16

## 超声诊断图文报告

流水号: 2211230617

影像号: 1532391

姓名: 樊晓霞

年龄: 49岁

性别: 女

检查设备: Vivid E95

体检号: 405051

申请医院: 本院

体检科室: 体检科

检查部位: 盆腔彩超

经典图像:



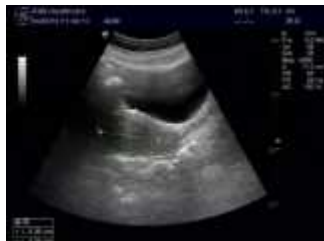

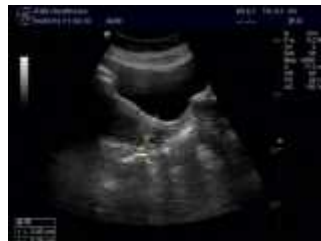

影像所见:

膀胱充盈佳, 未见明显异常。

前位子宫, 大小约 5.4\*5.0\*4.2cm, 肌壁回声均匀, 内膜线清晰, 厚 0.5cm, 宫颈厚约 2.9cm, 其内探及数个囊性结构, 大者直径约 0.8cm, 边界清, 双侧附件区未见异常。

影像诊断:

宫颈多发那囊

报告医师: 李菊蓉

检查日期: 2024-03-16

审核医师: 李菊蓉

报告日期: 2024-03-16