



检 查 结 果

姓 名	王红芳
性 别	女 年龄 36 岁
联系电话	18734695554
体检日期	2026-08-02

检验报告

生殖道微生态

项目名称	检查结果	单位	参考值	提示
线索细胞	-			
清洁度	II			
上皮细胞(白带)	++			
滴虫	-			
G-球菌	-			
霉菌	-			
G-杆菌	++			
G+杆菌	-			
G+球菌	-			

*小结:

上皮细胞(白带)++/HP G-杆菌++

操作员：孙钰 检查日期:2026-08-03 检查医生:

人乳头瘤病毒检查（HPV）

项目名称	检查结果	单位	参考值	提示
HPV 高危亚型 16	阴性(-)		阴性	
HPV 高危亚型 18	阴性(-)		阴性	
HPV 高危亚型 31	阴性(-)		阴性	
HPV 高危亚型 26	阴性(-)		阴性	
HPV 高危亚型 33	阴性(-)		阴性	
HPV 高危亚型 35	阴性(-)		阴性	
HPV 高危亚型 39	阴性(-)		阴性	
HPV 高危亚型 45	阴性(-)		阴性	
HPV 高危亚型 51	阴性(-)		阴性	

HPV 高危亚型 52	阴性 (-)		阴性	
HPV 高危亚型 53	阴性 (-)		阴性	
HPV 高危亚型 56	阴性 (-)		阴性	
HPV 高危亚型 58	阴性 (-)		阴性	
HPV 高危亚型 59	阴性 (-)		阴性	
HPV 高危亚型 66	阴性 (-)		阴性	
HPV 高危亚型 68	阴性 (-)		阴性	
HPV 高危亚型 73	阴性 (-)		阴性	
HPV 高危亚型 82	阴性 (-)		阴性	
HPV 低危亚型 6	阴性 (-)		阴性	
HPV 低危亚型 11	阴性 (-)		阴性	
HPV 低危亚型 42	阴性 (-)		阴性	
HPV 低危亚型 43	阴性 (-)		阴性	
HPV 低危亚型 81	阴性 (-)		阴性	

*小结:

未见异常

操作员：赵伟 检查日期:2026-08-03 检查医生:

大同现代医学检验实验室

液基薄层细胞学图文报告

ID: 2026132079

病理号: 117417

姓名: 王红芳

性别: 女

年龄: 36岁

送检科室:

电话号码: 18734695554

床号:

病历号:

体检号: 2211230591

送检医院: 大同瑞慈康复体检 送检日期: 2026-08-03

末次月经:

送检医生:

采样日期:

报告日期: 2026-08-03

标本满意度: 满意

细胞量: >45%

红细胞: ☐

经期样本: ☐

颈管细胞: ☒

化生细胞: ☐

鳞状细胞: ☒

宫颈柱状细胞: ☒

未见上皮内病变/恶性细胞: ☒

正常范围内: ☒

良性反应性改变: ☒
 炎症: ☒ 轻度: ☒
 放疗: ☐ 中度: ☐
 妊娠: ☐ 重度: ☐
 萎缩性: ☐
 宫内避孕器: ☐
 其他: ☐

病原体: 滴虫感染: ☐ 念珠菌感染: ☐ 细菌感染: ☐

提示 HPV 感染: ☐ 疱疹病毒感染: ☐

鳞状上皮细胞分析:

非典型鳞状细胞: ☐
 倾向上皮内瘤变: ☐ 上皮内低度病变: ☐ 鳞癌: ☐
 倾向良性反应性改变: ☐
 不能明确意义(ASC-US): ☐ 上皮内高度病变: ☐ CIN2: ☐
 不排除高度病变(ASC-H): ☐ CIN3: ☐

腺上皮细胞分析:

非典型腺细胞: ☐ 宫内膜: ☐ 非典型腺细胞(宫颈管): ☐ 倾向原位腺癌: ☐
 来源不明: ☐ 不能明确意义: ☐
 倾向良性反应性改变: ☐

腺癌: ☐ 宫颈管: ☐ 轻度: ☐
 宫内膜: ☐ 中度: ☐ 可疑腺癌: ☐
 其它: ☐ 重度: ☐

诊断意见: 未见上皮内病变或恶性细胞(NILM)。

建议:

报告医师: 张荣生

地址: 大同市魏都大道79号, 本报告医师签字后有效
咨询: 0352-2830587 4006-122-995

妇科细胞学是筛查项目, 出于技术原因, 可能会有假阴性结果, 本检测仅对来样负责, 如果对结果有疑义, 请在收到报告7天内与我们联系。



瑞慈健康体检

数码电子阴道镜检查报告单

检查部位:	检查时间: 2026-08-02 09:16				
姓名: 王红芳	年龄: 36	初复诊:	科别:		
检查号: 405025	病历号:	住院号:	病区号:	床位号:	
末次月经:	婚否:	孕次:	产次:	避孕方式:	

病人主诉:
临床诊断:
病理结果:
阴道镜所见:
宫颈肥大

RCI评估: 边界:	得分: 0
颜色:	得分: 0
血管:	得分: 0
碘反应:	得分: 0
	总得分: 0

诊断意见: 宫颈肥大



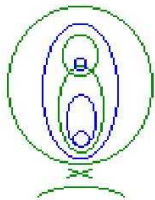

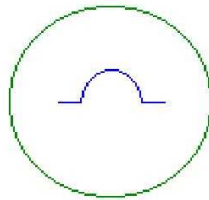

P0= 息肉 V = 非典型血管
C = 湿疣 E = 糜烂区
L = 粘膜白斑 I = 浸润性癌
PG= 着色病变 GO= 腺口
W = 醋酸白上皮 AT= 异常转化区
P = 点状血管 M = 镶嵌
B = 活检数量 X = 活检部位(点)



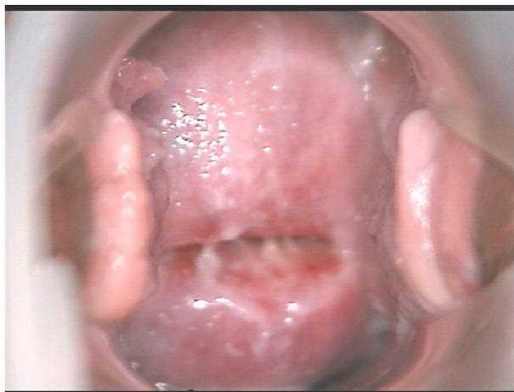

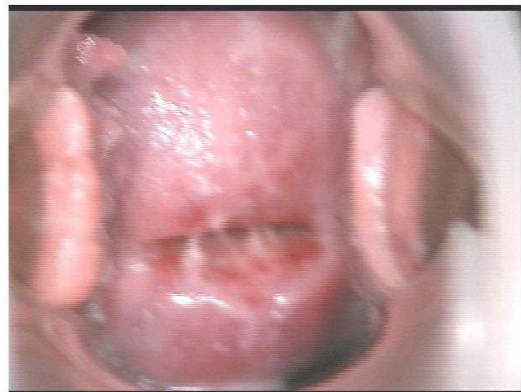

徐州市人从众科技发展有限公司

申请医师:

诊断医师: 智美玲

只作临床参考, 不作证明材料

Rich 大同瑞慈康复医院
超声诊断图文报告

流水号: 2211230591

超声号: 2235360

姓名: 王红芳

年龄: 36 岁

性别: 女

检查设备: Vivid E95

体检号: 405025

申请医院: 本院

体检科室: 体检科

检查部位: 乳腺彩超

经典图像:



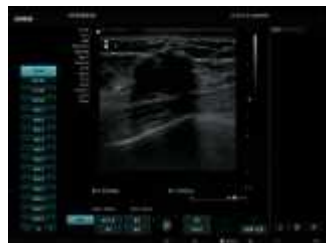

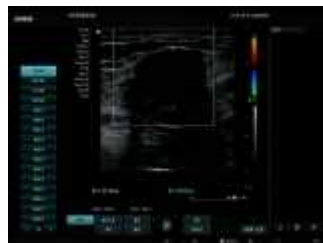

影像所见:

双侧乳腺腺体层次清晰, 右乳腺体厚 1.2cm, 左乳腺体厚 1.4cm, 乳导管未见扩张, 右乳 10 点位距乳头约 4cm 处探及大小约 2.7*2.7*1.7cm 低回声结节, 形态规则, 边界清, CDFI: 结节周边可见高阻血流信号, 另于 6 点位距乳头约 2cm 处探及两个低回声结节, 大小分别约 0.9*0.6cm、0.8*0.4cm, 均形态欠规则, 边界清, CDFI: 未见异常血流信号, 1 点位距乳头约 6cm 处探及大小约 2.2*1.3cm 低回声结节, 形态规则, 边界清, 内可见强回声斑, CDFI: 未见异常血流信号, 12 点位距乳头约 5cm 处探及大小约 0.7*0.4cm 低回声结节, 形态欠规则, 边界清。

双侧腋下未见明显肿大淋巴结。

影像诊断:

1. 右乳 10 点位结节 BI-RADS4a 级建议进一步检查
2. 右乳余结节 BI-RADS3 级定期复查

报告医师: 柴芳

检查日期: 2026-08-02

审核医师: 柴芳

报告日期: 2026-08-02



注: 本报告仅供临床医生参考!

地址: 大同市魏都大道 79 号。若有疑问, 请致电: 0352---2830580

Rich 大同瑞慈康复医院
超声诊断图文报告

流水号: 2211230591

超声号: 2235365

姓名: 王红芳

年龄: 36 岁

性别: 女

检查设备: Vivid E95

体检号: 405025

申请医院: 本院

体检科室: 体检科

检查部位: 盆腔彩超

经典图像:



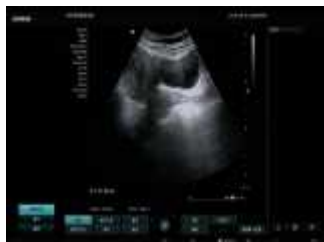

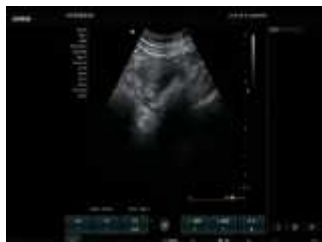

影像所见:

膀胱充盈佳, 未见明显异常。

前位子宫, 大小正常, 肌壁回声均匀, 内膜线清晰, 厚 0.7cm, 宫颈厚约 3.2cm, 双侧附件区未见异常。

影像诊断:

宫颈肥大

报告医师: 柴芳

检查日期: 2026-08-02

审核医师: 柴芳

报告日期: 2026-08-02



医学影像

注: 本报告仅供临床医生参考!

地址: 大同市魏都大道 79 号。若有疑问, 请致电: 0352---2830580