



检 查 结 果

姓 名	张蕾
性 别	女 年龄 42 岁
联系电话	13934760088
体检日期	2023-08-18

检验报告



大同瑞慈康复医院

超声诊断图文报告

流水号: 2211230583

超声号: 1363730

姓名: 张蕾

年龄: 42 岁

性别: 女

检查设备: Vivid E95

体检号: 405017

申请医院: 本院

体检科室: 体检科

检查部位: 乳腺彩超

经典图像:



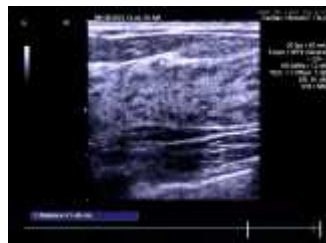

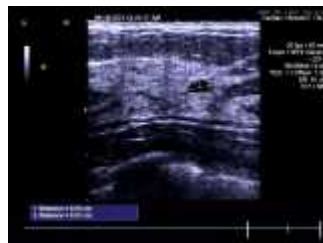

影像所见:

双侧乳腺腺体层次清晰, 右乳腺体厚 1.4cm, 左乳腺体厚 1.5cm, 乳导管未见扩张, 右乳 11 点位探及囊性结节, 大小约 0.5*0.3cm, 边界清, CDFI: 未见异常血流信号。

双侧腋下未见明显肿大淋巴结。

影像诊断:

右乳结节 BI-RADS2 级

报告医师: 李菊蓉

检查日期: 2023-08-18

审核医师:

报告日期: 2023-08-18



医学影像

注: 本报告仅供临床医生参考!

地址: 大同市魏都大道 79 号。如有疑问, 请致电: 0352---2830580

Rich 大同瑞慈康复医院
超声诊断图文报告

流水号: 2211230583

超声号: 1363738

姓名: 张蕾

年龄: 42 岁

性别: 女

检查设备: Vivid E95

体检号: 405017

申请医院: 本院

体检科室: 体检科

检查部位: 全腹彩超

经典图像:



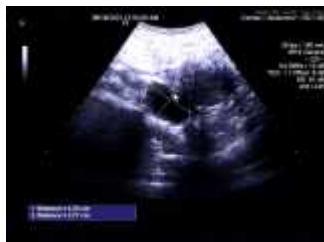

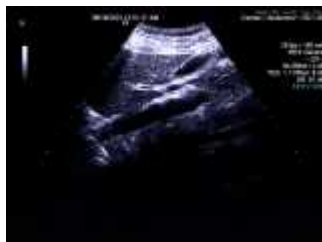

影像所见:

肝脏大小形态正常, 包膜光滑完整, 实质回声均匀, 肝内管道系统走行清晰, 门静脉及肝内胆管不扩张。
餐后胆囊, 于囊壁可见点状强回声, 后伴彗尾。
胰腺大小形态正常, 实质回声均匀, 主胰管不扩张。
脾脏大小形态正常, 实质回声均匀, 脾门静脉不宽。
双肾大小形态正常, 皮髓质分界清晰, 集合系统未见分离, 双侧输尿管未见扩张。
膀胱充盈佳, 未见明显异常。
水平位子宫, 大小正常, 肌壁回声均匀, 内膜线清晰, 厚 1.0cm, 宫颈厚约 3.5cm。
右侧附件区探及囊性结构, 大小约 4.3*2.8cm, 边界清, 左侧附件区未见异常。

影像诊断:

1. 餐后胆囊
2. 胆囊壁胆固醇结晶
3. 宫颈肥大
4. 右侧附件区囊性结构

报告医师: 李菊蓉

检查日期: 2023-08-18

审核医师:

报告日期: 2023-08-18



医学影像

注: 本报告仅供临床医生参考!

地址: 大同市魏都大道 79 号。若有疑问, 请致电: 0352---2830580