



# 检 查 结 果

|      |             |
|------|-------------|
| 姓 名  | 窦国梁         |
| 性 别  | 男 年龄 43 岁   |
| 联系电话 | 15383525586 |
| 体检日期 | 2023-09-28  |

检验报告

ID 号: 2211220552

影像号: CT20230927099

姓名: 窦国梁

年龄: 43 岁

性别: 男

检查设备: 西门子量子双源 CT

体检号: 404931

申请医院: 本院

体检科室: 体检科

检查部位: CT 检查

经典图像:



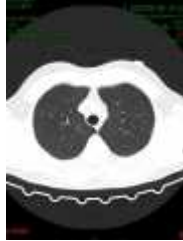

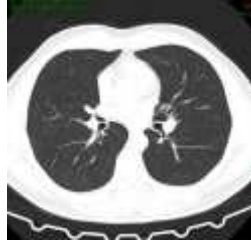

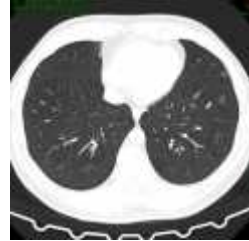

影像所见:

胸廓对称, 骨性肋骨完整, 胸壁软组织结构良好, 两肺支气管血管纹理走行分布良好, 支气管束结构清晰, 双肺通气良好。肺门结构未见异常。纵隔无偏移, 段以上支气管通畅。心影及大血管形态结构正常, 纵隔内未见肿大淋巴结。胸膜未见异常。

影像诊断:

胸部未见明显异常

报告医师: 剧艳军

检查日期: 2023-09-28

审核医师: 剧艳军

报告日期: 2023-09-28

