



2211210512

# 大同瑞慈健康体检

## 报 告 册

体检编号	404786	工号	6
姓名	付元		
性别	男	年龄	87岁
单位	大同市云州区委老干部局		
部门	大同市云州区委老干部局		
联系电话	13133321080		
体检日期	2024-08-13		

尊敬的付元先生您好！

首先，瑞慈健康体检全体员工欢迎您的光临，并对您的信任表示衷心的感谢！

您于 2024-08-13 （体检编号：404786）完成健康检查，本机构的各科医生已根据您的体检项目及结果，汇总成此份健康体检报告，并经总检医生审核。据此提出对您健康状况的综合分析及建议。

瑞慈健康体检倡导“大健康、大康复”，提出“健康是第一财富（Rich）”的人文理念。希望您仔细阅读并妥善地保管此份健康体检报告，并认真关注报告中的提示与建议，若您对报告内容有任何疑问，可直接与瑞慈健康体检客服部联系，进一步咨询。

健康体检咨询电话：**0352-2824444**

客户服务咨询电话：**0352-2830597**

**400-6112995**

瑞慈健康体检报告由下列内容组成：

第一部分：主检报告

第二部分：分科分项结果

第三部分：检验报告

第四部分：附表

## 主检报告

### 检查综述

- 【冠状动脉 CTA】 右冠状动脉中段局限性轻微狭窄
- 【颅脑 MRI】 1、脑内 MRI 扫描未见异常 2、空泡蝶鞍 3、右侧上颌窦炎伴粘膜肥厚，左侧上颌窦粘膜下囊肿

### 医生建议

【右冠状动脉中段局限性轻微狭窄】：

- 建议心血管内科诊断治疗。

【左侧上颌窦粘膜下囊肿】：

- 建议耳鼻喉科诊断治疗。

【右侧上颌窦炎伴粘膜肥厚】：

- 建议耳鼻喉科诊断治疗。

【空泡蝶鞍】：

(1) 正常的蝶鞍内由脑垂体占满，无蛛网膜和脑脊液，但有的人蝶鞍内垂体组织缩小，大部分被蛛网膜和脑脊液占用形成的“囊泡”，称为空泡蝶鞍。有的因压迫垂体可产生相应的临床内分泌症状，建议神经内科结合临床诊治。但大多数人没有任何表现，无需治疗，定期复查。

汇总医生： 丁昊炜

主检日期： 2024-08-14

主检医生：

分科结果

检验报告

## 双源 CT 诊断图文报告

流水号: 2211210512

影像号: CT20240813133

姓名: 付元

年龄: 87 岁

性别: 男

检查设备: 西门子量子双源 CT

体检号: 404786

申请医院: 本院

体检科室: 体检科

检查部位: 冠状动脉 CTA

经典图像:



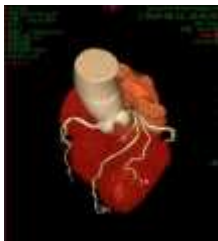

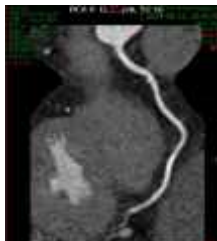

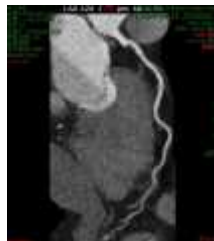

影像所见:

冠状动脉起源正常, 冠状动脉发育呈右优势型。

左冠状动脉主干、前降支、对角支及回旋支管壁光滑, 未见钙化及非钙化斑块, 管腔未见狭窄及闭塞。

右冠状动脉中段管壁可见钙化斑块, 管腔局限性轻微狭窄。后降支及左室后支管壁光滑, 未见钙化及非钙化斑块, 管腔未见狭窄及闭塞。

影像诊断:

右冠状动脉中段局限性轻微狭窄

[提示] 冠状动脉狭窄程度表述: 轻度 (25-49%) 中度 (50-69%) 重度 (70-99%) 闭塞 (100%)

报告医师: 张剑峰

检查日期: 2024-08-13

审核医师: 叶道斌

报告日期: 2024-08-13

## MRI 诊断图文报告

流水号: 2211210512

影像号: MR20240813048

姓名: 付元

年龄: 87 岁

性别: 男

检查设备: 西门子 1.5T 磁共振

体检号: 404786

申请医院: 本院

体检科室: 体检科

检查部位: 颅脑 MRI

### 经典图像:



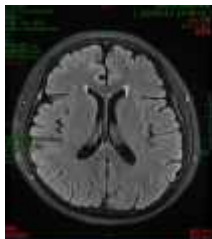

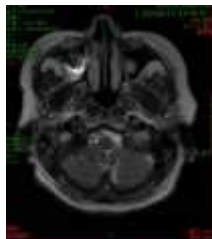

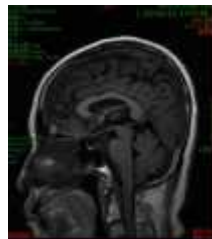

### 影像所见:

双侧大脑半球对称, 皮髓质分界清, 未见异常信号。脑干、双侧小脑半球未见异常信号及占位征象。脑室、脑池无扩大, 脑沟、脑裂无增宽。中线结构居中。垂体显著变薄。右侧上颌窦沿窦壁见环状等 T1 长 T2 信号。左侧上颌窦粘膜下见一直径约 0.9cm 同样信号。

### 影像诊断:

- 1、脑内 MRI 扫描未见异常
- 2、空泡蝶鞍
- 3、右侧上颌窦炎伴粘膜肥厚, 左侧上颌窦粘膜下囊肿

报告医师: 叶道斌

检查日期: 2024-08-13

审核医师: 叶道斌

报告日期: 2024-08-13