



检 查 结 果

姓 名	许小平
性 别	女 年龄 52 岁
联系电话	18635288287
体检日期	2026-07-03

检验报告

血流变

项目名称	检查结果	单位	参考值	提示
全血粘度高切 200/s	3.58	mpas	3.36--4.32	
全血粘度中切 100/s	3.86	mpas	3.43--4.59	
全血粘度中切 50/s	4.28	mpas	3.85--5.45	
全血还原粘度高切	5.46	mpas	3.69--8.74	
全血还原粘度低切	40.86	mpas	26.87--47.57	
血浆粘度	1.40	mpas	1.26--1.70	
血沉 (ESR)	13.10	mm/h	0--20	
红细胞压积	0.40	L/L	0.35--0.45	
红细胞聚集指数	4.95		3.19--5.33	
红细胞变形指数	0.78		0.53--1.11	
红细胞刚性指数	3.90		2.17--6.94	
血沉方程 K 值	41.42	mm/h	0--80.48	
全血粘度 1/s	17.75	mpas	13.79--17.91	
全血高切相对指数	2.56		1.9--3.4	
全血低切相对指数	12.68		8.1--14.2	

*小结:

未见异常

操作员：祁佳佳 检查日期:2026-07-03 检查医生:

尿液分析+尿沉渣

项目名称	检查结果	单位	参考值	提示
白细胞尿	24	个/u1	0--13	↑
上皮细胞 (EC)	127	/HP	0--28	↑
管型 (CAST)	0	个/u1	0--1	

霉菌（尿）	0	/HP	0—0	
结晶	4	/HP	0—10	
透明度(CLA)	清亮			
胆红素(BIL)	—		阴性	
隐血(ERY)	—		阴性	
小圆上皮细胞(SRC)	0	个/u1	0—0	
维生素 C	+-		阴性	
异常红细胞	1	个/u1	0—3	
红细胞（正常）	0	个/u1	0—6	
鳞状上皮细胞	127	/HP	0—0	↑
粘液丝	0	/HP	0—0	
颜色(Colour)	淡黄色			
尿葡萄糖(GLU)	—		阴性	
酮体(KET)	—		阴性	
比重(SG)	1.015		1.003—1.030	
酸碱度(PH)	8.0		4.5—8.0	
尿蛋白质(PRO)	+-		阴性	
尿胆原(URO)	—		阴性	
亚硝酸盐(NIT)	—		阴性	
红细胞(尿)(RBC)	1	个/u1	0—6	
尿白细胞(LEU)	2+		阴性	

*小结:

白细胞尿偏高 (24 个/u1) 上皮细胞 (EC) 偏高 (127 /HP) 维生素 C+- 鳞状上皮细胞偏高 (127 /HP) 尿蛋白质 (PRO) +- 尿白细胞 (LEU) 2+

操作员：梁可欣 检查日期:2026-07-03 检查医生:

肝功七项				
项目名称	检查结果	单位	参考值	提示
总蛋白(T PROT)	82.5	g/L	65—85	

白蛋白 (ALB)	41.60	g/L	40--55	
球蛋白 (GLB)	40.90	g/L	15--35	↑
白蛋白/球蛋白 (ALB/GLB)	1.02		1.0--2.5	
总胆红素 (TBIL)	9.20	umol/L	0--21	
丙氨酸氨基转移酶 (ALT)	13.00	U/L	7--40	
门冬氨酸氨基转移酶 (AST)	23.00	U/L	13--35	

*小结:

球蛋白 (GLB) 偏高 (40.90 g/L)

操作员：孙钰 检查日期:2026-07-03 检查医生:

心肌酶谱				
项目名称	检查结果	单位	参考值	提示
乳酸脱氢酶 (LDH)	191.00	U/L	120--250	
肌酸激酶 (CK)	132.00	U/L	40--200	
肌酸激酶同工酶 (CK-Mb (M))	13	U/L	0--25	
高敏肌钙蛋白 (TnI)	2.50	pg/ml	0--46.47	

*小结:

未见异常

操作员：孙钰 检查日期:2026-07-03 检查医生:

血常规（五分类）				
项目名称	检查结果	单位	参考值	提示
白细胞 (WBC)	5.58	10 ⁹ /L	3.5--9.5	
淋巴细胞绝对值 (LY#)	2.57	10 ⁹ /L	1.1--3.2	
淋巴细胞百分比 (LY%)	46.2	%	20--50	
中性粒细胞绝对值 (GR#)	2.53	10 ⁹ /L	1.8--6.3	
中性粒细胞百分比 (GR%)	45.3	%	40--75	
嗜碱性粒细胞绝对值 (BA#)	0.02	10 ⁹ /L	0--0.06	
嗜碱性粒细胞百分比 (BA%)	0.3	%	0--1.0	

嗜酸性粒细胞绝对值 (EO#)	0.11	10 ⁹ /L	0.02--0.52	
嗜酸性粒细胞百分比 (EO%)	1.9	%	0.4--8	
血小板 (PLT)	266	10 ⁹ /L	125--350	
血小板分布宽度 (PDW)	14.0	f1	9.0--17	
平均血小板体积 (MPV)	10.8	f1	6.0--14.0	
血小板压积 (PCT)	0.288	%	0.11--0.28	↑
红细胞 (RBC)	4.75	10 ¹² /L	3.8--5.1	
血红蛋白	126	g/L	115--150	
红细胞压积 (HCT)	40.5	%	35--45	
红细胞平均体积 (MCV)	85.1	f1	82--100	
平均血红蛋白含量 (MCH)	26.6	pg	27--34	↓
平均血红蛋白浓度 (MCHC)	312	g/L	316--354	↓
单核细胞绝对值 (MO#)	0.35	10 ⁹ /L	0.1--0.6	
单核细胞百分比 (MO%)	6.3	%	3--10	
红细胞分布宽度标准差 (RDW-SD)	46.4	f1	35--56	
红细胞分布宽度变异系数 (RDW-CV)	15.4	%	10.6--16.6	
大血小板比率	33.3	%	11--45	
大血小板数目	89	10 ⁹ /L	30--90	
未成熟粒细胞数目	0.00	10 ⁹ /L	0--0.6	
未成熟粒细胞百分比	0.0	%	0--10	
有核红细胞数目	0.005	10 ⁹ /L	0--9999	
有核红细胞百分比	0.10	/100WBC	0--9999	

***小结:**

血小板压积 (PCT) 偏高 (0.288 %) 平均血红蛋白含量 (MCH) 偏低 (26.6 pg) 平均血红蛋白浓度 (MCHC) 偏低 (312 g/L)

操作员：祁佳佳 检查日期:2026-07-03 检查医生：
.....

肾功三项				
项目名称	检查结果	单位	参考值	提示

肌酐(CREA)	57.90	umol/L	41--73	
尿酸(UA)	249.00	umol/L	140--340	
尿素测定(Urea)	6.70	mmol/L	2.6--7.5	

***小结:**
未见异常

操作员：孙钰 检查日期:2026-07-03 检查医生:

空腹血糖				
项目名称	检查结果	单位	参考值	提示
葡萄糖(GLU)	4.79	mmol/L	3.89--6.1	

***小结:**
未见异常

操作员：孙钰 检查日期:2026-07-03 检查医生:

血脂四项				
项目名称	检查结果	单位	参考值	提示
动脉硬化指数	1.59		1.31--3.19	
总胆固醇(CHOL)	4.53	mmol/L	2.59--5.2	
甘油三脂(TG)	0.75	mmol/L	0.7--1.7	
低密度脂蛋白(LDL)	2.24	mmol/L	0--3.37	
高密度脂蛋白(HDL)	1.41	mmol/L	0.77--1.55	

***小结:**
未见异常

操作员：孙钰 检查日期:2026-07-03 检查医生:

体检科 12导联心电图报告

许小平 女 52岁

体检号:127651

病床号:

诊断结果:

- 1.窦性心律
2.正常心电图

诊断医生:

张云生

HR : 65bpm [60~100bpm]
P : 103ms [0~110ms]
PR : 148ms [120~200ms]
QRS : 95ms [60~100ms]
QT/QTc : 413/431ms [320~440/0~460ms]
P/QRS/T : 49/64/16deg. [0~75/-30~90/0~75deg]
RV5/SV1 : 1.252/0.319mV [0.0~2.5/0.0~2.0mV]



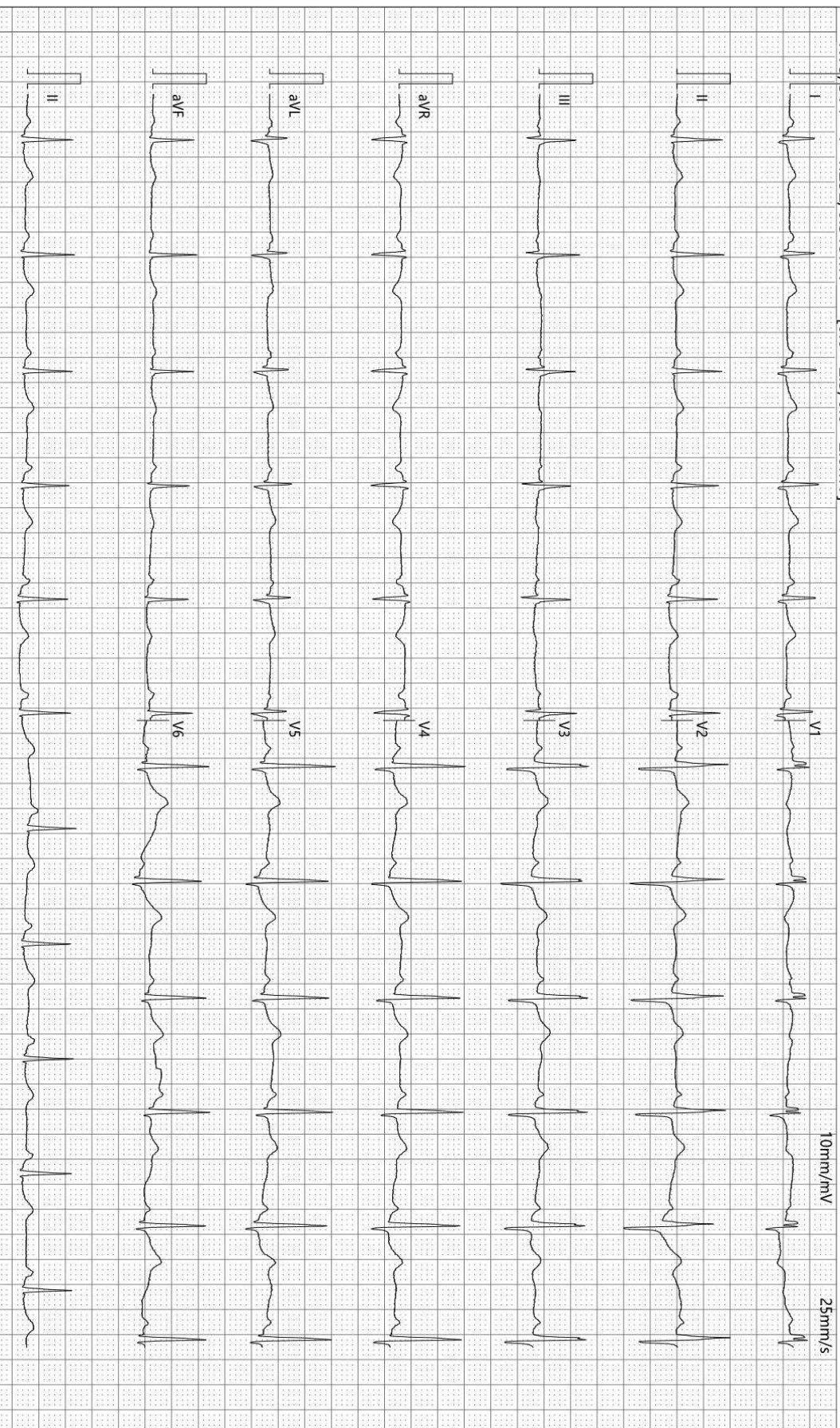

检查时间:2026-07-03 08:29:05

诊断时间:2026-07-03 08:47:46

SEMIP V1.90

仅供临床参考

Text



大同瑞慈健康体检

颅内多普勒血流图（TCD）检查报告单

姓 名：许小平	性 别：女	年 龄：52 岁	检查号：2210100852
申请科室：体检科	申请医师：李菊蓉	检查类型：颅内血管	床号：



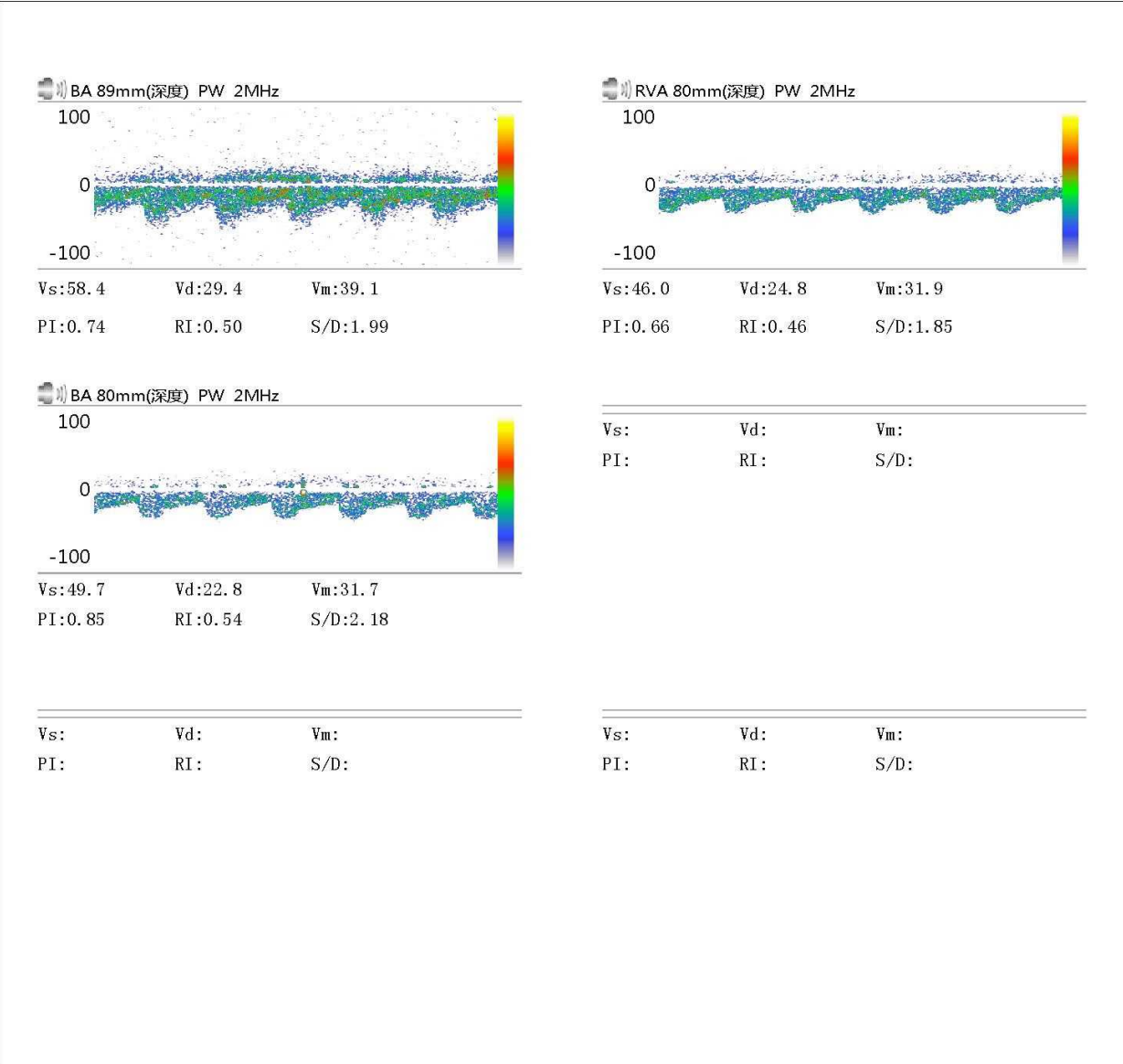

医生意见
结论：椎-基底动脉脑血管超声未见异常。

李菊蓉

大同瑞慈康复医院

¹⁴C卡式呼气试验检验报告

姓 名	许小平	年 龄	52	性 别	女
住院号		日 期	2026-07-03	联系电话	18635288287
申请医生		样品编号	5	编 号	2210100852

¹⁴C呼气试验



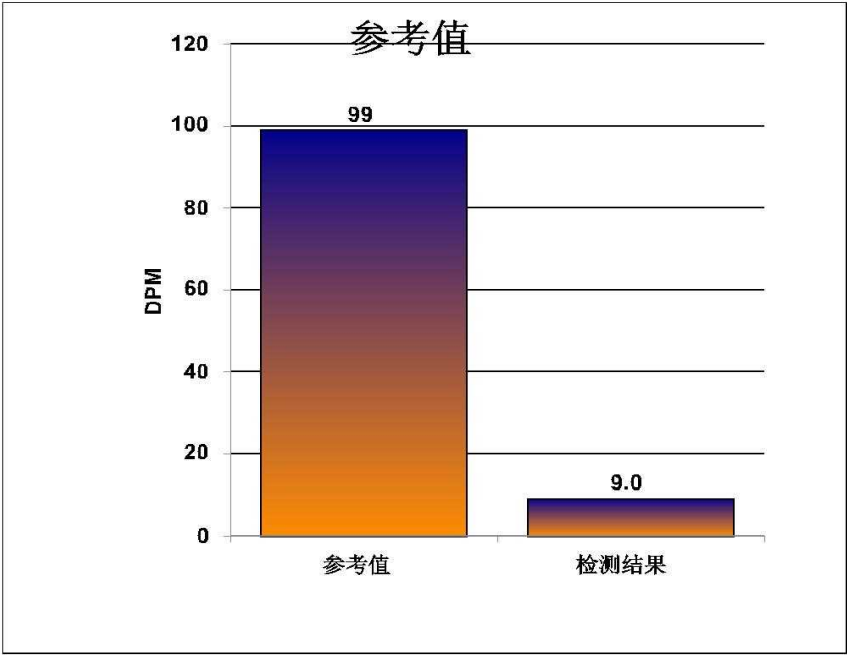

阳性参考值 (Disintegrations Per Minute(DPM)):

DPM值:	dpm>2499	阳性++++
	1199<dpm≤2499	阳性+++
	499<dpm≤1499	阳性++
	149<dpm≤499	阳性+
	99<dpm≤149	阳性
	dpm≤99	阴性

检测结果:DPM= 9 阴性

本检查结果仅供临床参考，仅针对本次检查，不作医疗证明

温馨提示: 幽门螺杆菌（HP）感染是导致胃病的罪魁祸首，也是世界卫生组织认定的胃癌第一类致癌源，及时诊断并根除HP感染是治愈胃病，防止复发，有效阻断向胃癌发展的重要前提！

检测医生: 宋晓宁

大同瑞慈康复医院
双能X线骨密度检查报告单

姓名:	许小平	年龄:	56.3岁	申请科室:	
生日:	1970/02/20	体重:	86.0 kg	住院号:	
身高:	171.0 cm	种族:	亚裔人	检查ID:	
性别:	女性			检查日期:	2026/07/03



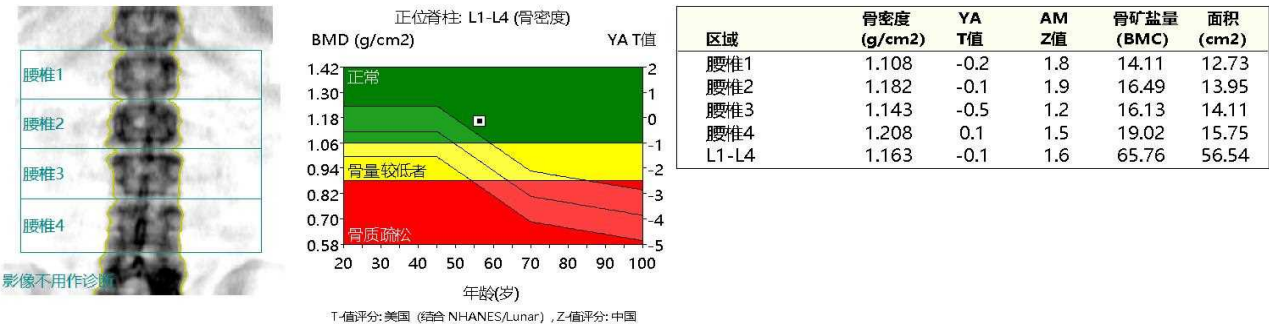

诊断意见:
腰椎正位: L1、L2、L3、L4骨密度同龄人正常范围内

注: 绝经后女性及50岁以上男性BMD报告原则: $T \leq -2.5$ 骨质疏松, $-2.5 < T < -1.0$ 骨量减少, $-1.0 \leq T$ 正常骨密度。
绝经前女性及50岁以下男性BMD报告原则: $Z > -2.0$ 骨密度在同龄人范围内, $Z \leq -2.0$ 骨密度低于同龄人范围。



操作者: 黄新茹

Rich 大同瑞慈康复医院
超声诊断图文报告

流水号: 2210100852

超声号: 2208821

姓名: 许小平

年龄: 52 岁

性别: 女

检查设备: Vivid E95

体检号: 127651

申请医院: 本院

体检科室: 体检科

检查部位: 甲状腺彩超

经典图像:



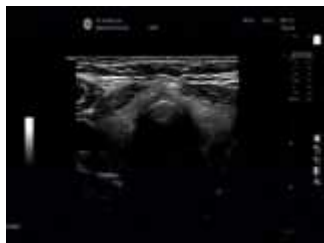

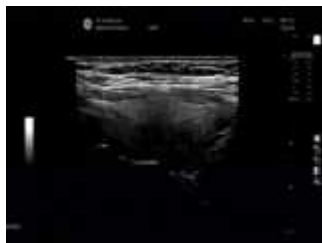

影像所见:

甲状腺双侧叶形态正常, 包膜完整, 实质回声均匀, CDFI: 未见异常血流信号。
双侧颈部未见明显肿大淋巴结。

影像诊断:

甲状腺双侧叶未见异常

报告医师: 蔡爱花

检查日期: 2026-07-03

审核医师: 蔡爱花

报告日期: 2026-07-03



医学影像

注: 本报告仅供临床医生参考!

地址: 大同市魏都大道 79 号。如有疑问, 请致电: 0352---2830580

Rich 大同瑞慈康复医院
超声诊断图文报告

流水号: 2210100852

超声号: 2208823

姓名: 许小平

年龄: 52 岁

性别: 女

检查设备: Vivid E95

体检号: 127651

申请医院: 本院

体检科室: 体检科

检查部位: 颈部血管彩超

经典图像:



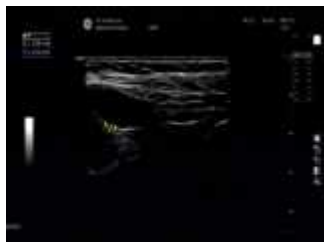

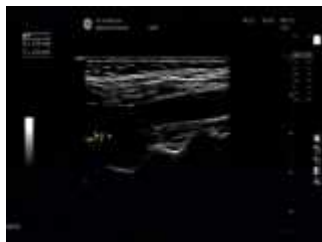

影像所见:

双侧颈总动脉膨大处探及混合回声斑, 右侧大小约 3.1*1.4mm, 左侧大小约 4.6*1.5mm, 右锁骨下动脉起始处、双侧颈内、颈外动脉起始段内中膜不增厚, 内壁欠光滑, 管壁未见明确强回声斑。CDFI: 血流充盈好。PW: 频谱形态正常。 双侧椎动脉走行正常, 椎动脉内径正常, 管壁不厚, 管腔内为无回声, CDFI: 血流充盈好。PW: 频谱正常。

影像诊断:

双侧颈总动脉斑块形成

报告医师: 蔡爱花

检查日期: 2026-07-03

审核医师: 蔡爱花

报告日期: 2026-07-03



注: 本报告仅供临床医生参考!

地址: 大同市魏都大道 79 号。若有疑问, 请致电: 0352---2830580

Rich 大同瑞慈康复医院
超声诊断图文报告

流水号: 2210100852

超声号: 2208826

姓名: 许小平

年龄: 52 岁

性别: 女

检查设备: Vivid E95

体检号: 127651

申请医院: 本院

体检科室: 体检科

检查部位: 乳腺彩超

经典图像:



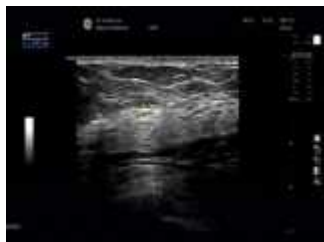

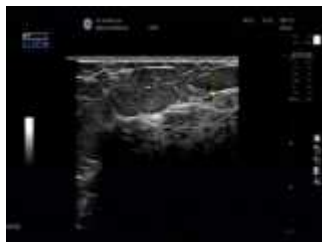

影像所见:

双侧乳腺腺体层次清晰, 右乳腺体厚 1.1cm, 左乳腺体厚 1.0cm, 乳导管未见扩张, 未见明显占位性病变, CDFI: 未见异常血流信号。

双侧腋下未见明显肿大淋巴结。

影像诊断:

双侧乳腺未见明显异常

报告医师: 蔡爱花

检查日期: 2026-07-03

审核医师: 蔡爱花

报告日期: 2026-07-03



医学影像

注: 本报告仅供临床医生参考!

地址: 大同市魏都大道 79 号。如有疑问, 请致电: 0352---2830580

Rich 大同瑞慈康复医院
超声诊断图文报告

流水号: 2210100852

超声号: 2208828

姓名: 许小平

年龄: 52 岁

性别: 女

检查设备: Vivid E95

体检号: 127651

申请医院: 本院

体检科室: 体检科

检查部位: 全腹彩超

经典图像:



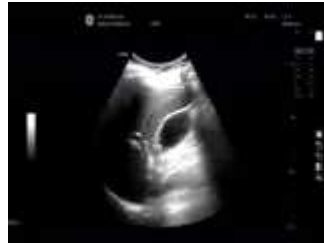

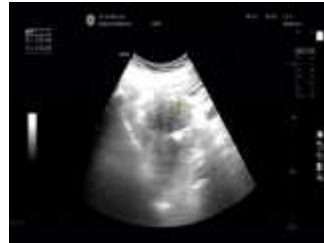

影像所见:

肝脏大小形态正常, 包膜光滑完整, 实质回声细腻、增强, 肝内管道系统走行欠清晰, 门静脉及肝内胆管不扩张。
胆囊大小形态正常, 壁不厚、欠光滑, 囊壁探及点状强回声斑, 后伴彗尾, 囊内透声好, 肝外胆管不扩张。
胰腺大小形态正常, 实质回声均匀, 主胰管不扩张。
脾脏大小形态正常, 实质回声均匀, 脾门静脉不宽。
双肾大小形态正常, 皮髓质分界清晰, 集合系统未见分离, 双侧输尿管未见扩张。
膀胱充盈尚可。
前位子宫, 大小约 4.2*4.5*3.3cm, 肌壁回声不均匀, 前壁探及低回声结节, 大小约 1.0*0.7cm, 内膜线清晰, 厚 0.3cm, 宫颈厚约 2.8cm, 双侧附件区未见异常。

影像诊断:

1. 轻度脂肪肝
2. 胆囊附壁结晶
3. 子宫肌瘤

报告医师: 蔡爱花

检查日期: 2026-07-03

审核医师: 蔡爱花

报告日期: 2026-07-03



注: 本报告仅供临床医生参考!

地址: 大同市魏都大道 79 号。若有疑问, 请致电: 0352---2830580

ID 号: 2210100852

影像号: CT20260702127

姓名: 许小平

年龄: 52 岁

性别: 女

检查设备: 西门子量子双源 CT

体检号: 127651

申请医院: 本院

体检科室: 体检科

检查部位: 肺部双源 CT

经典图像:



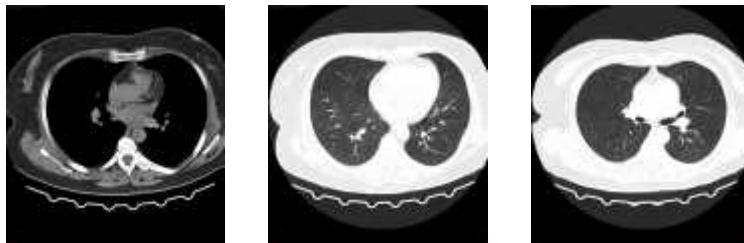

影像所见:

双侧胸廓对称, 气管居中。气管及支气管未见狭窄及阻塞。双肺见多发实性结节, 较大者位于右肺下叶背段 (IM187), 大小约为 $0.5\text{cm} \times 0.4\text{cm}$ 。双肺门不大, 形态自然。心脏及大血管大小、形态未见异常。纵隔内未见肿块及肿大淋巴结。胸膜无增厚, 胸膜腔内无积液。胸壁软组织及骨骼未见病变征象。

影像诊断:

双肺多发实性结节, 建议随诊复查 (一年)

报告医师: 张剑峰

检查日期: 2026-07-03

审核医师:

报告日期: 2026-07-03

ID 号: 2210100852

影像号: MR20260702063

姓名: 许小平

年龄: 52 岁

性别: 女

检查设备: 西门子 1.5T 磁共振

体检号: 127651

申请医院: 本院

体检科室: 体检科

检查部位: MR 检查

经典图像:



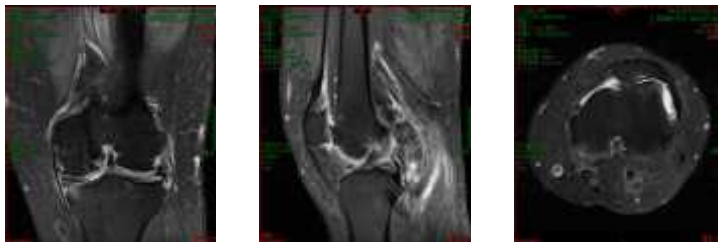

影像所见:

左膝关节间隙狭窄, 透明软骨变薄, 部分消失。内外侧半月板前后角见条片状高信号, 未达关节面。前交叉韧带增粗, 显示欠清, PD 抑脂像高信号, 内外侧副韧带及后交叉韧带未见异常, 髌上囊及关节腔内见长 T1 信号, T2、PD 抑脂像呈高信号, 髌下脂肪垫, 髌骨、股骨外侧髁、胫骨平台见斑片状长 T1 信号, T2、PD 抑脂像呈高信号。关节周围软组织见长 T1 信号, T2、PD 抑脂像呈高信号。髌骨上下极及股骨胫骨关节边缘见骨刺样增生。

影像诊断:

左侧膝关节退行性骨关节炎:

1. 关节间隙狭窄, 透明软骨变薄, 部分消失
2. 髌上囊及关节腔积液
3. 髌下脂肪垫水肿, 髌骨、股骨外侧髁、胫骨平台骨髓水肿
4. 内外侧半月板前后角退行性变 II 度
5. 前交叉韧带损伤
6. 膝关节骨质增生, 关节周围软组织水肿

报告医师: 陈江莲

检查日期: 2026-07-03

审核医师:

报告日期: 2026-07-03