



检 查 结 果

姓 名	卫剑文
性 别	男 年龄 52 岁
联系电话	18635288377
体检日期	2026-07-03

检验报告

血流变

项目名称	检查结果	单位	参考值	提示
全血粘度高切 200/s	3.92	mpas	3.53--4.65	
全血粘度中切 100/s	4.22	mpas	3.6--4.9	
全血粘度中切 50/s	4.71	mpas	4.7--5.9	
全血还原粘度高切	5.50	mpas	3.66--8.48	
全血还原粘度低切	38.83	mpas	31.8--50.2	
血浆粘度	1.45	mpas	1.26--1.70	
血沉 (ESR)	3.90	mm/h	0--15	
红细胞压积	0.45	L/L	0.40--0.50	
红细胞聚集指数	4.82		3.79--6.05	
红细胞变形指数	0.73		0.51--1.02	
红细胞刚性指数	3.79		2.15--6.73	
血沉方程 K 值	15.69	mm/h	0--77	
全血粘度 1/s	18.92	mpas	17.6--21.3	
全血高切相对指数	2.71		2.08--3.69	
全血低切相对指数	13.05		10.37--16.94	

*小结:

未见异常

操作员：祁佳佳 检查日期:2026-07-03 检查医生:

尿液分析+尿沉渣

项目名称	检查结果	单位	参考值	提示
白细胞尿	1	个/u1	0--13	
上皮细胞 (EC)	1	/HP	0--28	
管型 (CAST)	0	个/u1	0--1	

霉菌（尿）	0	/HP	0—0	
结晶	0	/HP	0—10	
透明度(CLA)	清亮			
胆红素(BIL)	—		阴性	
隐血(ERY)	—		阴性	
小圆上皮细胞(SRC)	0	个/u1	0—0	
维生素 C	+-		阴性	
异常红细胞	0	个/u1	0—3	
红细胞（正常）	1	个/u1	0—6	
鳞状上皮细胞	1	/HP	0—0	↑
粘液丝	1	/HP	0—0	↑
颜色(Colour)	淡黄色			
尿葡萄糖(GLU)	—		阴性	
酮体(KET)	—		阴性	
比重(SG)	1.030		1.003—1.030	
酸碱度(PH)	5.0		4.5—8.0	
尿蛋白质(PRO)	1+		阴性	
尿胆原(URO)	—		阴性	
亚硝酸盐(NIT)	—		阴性	
红细胞(尿)(RBC)	1	个/u1	0—6	
尿白细胞(LEU)	—		阴性	

***小结:**
维生素 C+- 鳞状上皮细胞偏高(1 /HP) 粘液丝偏高(1 /HP) 尿蛋白质(PRO) 1+
操作员：梁可欣 检查日期:2026-07-03 检查医生：
.....

肝功七项				
项目名称	检查结果	单位	参考值	提示
总蛋白(T PROT)	83.0	g/L	65—85	
白蛋白(ALB)	48.30	g/L	40—55	

球蛋白 (GLB)	34.70	g/L	15--35	
白蛋白/球蛋白 (ALB/GLB)	1.39		1.0--2.5	
总胆红素 (TBIL)	11.80	umol/L	0--26	
丙氨酸氨基转移酶 (ALT)	73.00	U/L	9--50	↑
门冬氨酸氨基转移酶 (AST)	32.00	U/L	15--40	

*小结:

丙氨酸氨基转移酶 (ALT) 偏高 (73.00 U/L)

操作员：孙钰 检查日期:2026-07-03 检查医生：

心肌酶谱				
项目名称	检查结果	单位	参考值	提示
乳酸脱氢酶 (LDH)	244.00	U/L	120--250	
肌酸激酶 (CK)	76.00	U/L	50--310	
肌酸激酶同工酶 (CK-Mb (M))	10	U/L	0--25	
高敏肌钙蛋白 (TnI)	3.54	pg/ml	0--46.47	

*小结:

未见异常

操作员：孙钰 检查日期:2026-07-03 检查医生：

血常规（五分类）				
项目名称	检查结果	单位	参考值	提示
白细胞 (WBC)	5.46	10 ⁹ /L	3.5--9.5	
淋巴细胞绝对值 (LY#)	1.93	10 ⁹ /L	1.1--3.2	
淋巴细胞百分比 (LY%)	35.4	%	20--50	
中性粒细胞绝对值 (GR#)	3.19	10 ⁹ /L	1.8--6.3	
中性粒细胞百分比 (GR%)	58.3	%	40--75	
嗜碱性粒细胞绝对值 (BA#)	0.01	10 ⁹ /L	0--0.06	
嗜碱性粒细胞百分比 (BA%)	0.2	%	0--1.0	
嗜酸性粒细胞绝对值 (EO#)	0.07	10 ⁹ /L	0.02--0.52	

嗜酸性粒细胞百分比 (EO%)	1.3	%	0.4--8	
血小板 (PLT)	216	10 ⁹ /L	125--350	
血小板分布宽度 (PDW)	10.6	f1	9.0--17	
平均血小板体积 (MPV)	9.6	f1	6.0--14.0	
血小板压积 (PCT)	0.206	%	0.11--0.28	
红细胞 (RBC)	5.14	10 ¹² /L	4.3--5.8	
血红蛋白	153	g/L	130--175	
红细胞压积 (HCT)	45.9	%	40--50	
红细胞平均体积 (MCV)	89.4	f1	82--100	
平均血红蛋白含量 (MCH)	29.8	pg	27--34	
平均血红蛋白浓度 (MCHC)	333	g/L	316--354	
单核细胞绝对值 (MO#)	0.26	10 ⁹ /L	0.1--0.6	
单核细胞百分比 (MO%)	4.8	%	3--10	
红细胞分布宽度标准差 (RDW-SD)	45.6	f1	35--56	
红细胞分布宽度变异系数 (RDW-CV)	14.3	%	10.6--16.6	
大血小板比率	23.7	%	11--45	
大血小板数目	51	10 ⁹ /L	30--90	
未成熟粒细胞数目	0.00	10 ⁹ /L	0--0.6	
未成熟粒细胞百分比	0.0	%	0--10	
有核红细胞数目	0.000	10 ⁹ /L	0--9999	
有核红细胞百分比	0.00	/100WBC	0--9999	

***小结:**
未见异常

操作员：祁佳佳 检查日期:2026-07-03 检查医生:

肾功三项				
项目名称	检查结果	单位	参考值	提示
肌酐 (CREA)	80.90	umol/L	57--97	

尿酸(UA)	482.00	umol/L	200--420	↑
尿素测定(Urea)	5.90	mmol/L	3.1--8.0	

***小结:**

尿酸(UA) 偏高(482.00 umol/L)

操作员：孙钰 检查日期:2026-07-03 检查医生：

空腹血糖

项目名称	检查结果	单位	参考值	提示
葡萄糖(GLU)	4.87	mmol/L	3.89--6.1	

***小结:**

未见异常

操作员：孙钰 检查日期:2026-07-03 检查医生：

血脂四项

项目名称	检查结果	单位	参考值	提示
动脉硬化指数	4.21		1.31--3.19	↑
总胆固醇(CHOL)	6.53	mmol/L	2.59--5.2	↑
甘油三脂(TG)	4.23	mmol/L	0.7--1.7	↑
低密度脂蛋白(LDL)	3.58	mmol/L	0--3.37	↑
高密度脂蛋白(HDL)	0.85	mmol/L	0.77--1.55	

***小结:**

动脉硬化指数偏高(4.21) 总胆固醇(CHOL) 偏高(6.53 mmol/L) 甘油三脂(TG) 偏高(4.23 mmol/L) 低密度脂蛋白(LDL) 偏高(3.58 mmol/L)

操作员：孙钰 检查日期:2026-07-03 检查医生：

体检科 12导联心电图报告

卫剑文 男 52岁

体检号:404633

病床号:

诊断结果:

- 1. 窦性心律
- 2. T波改变

诊断医生:

张立生

HR : 61bpm [60 ~ 100bpm]
P : 109ms [0 ~ 110ms]
PR : 152ms [120 ~ 200ms]
QRS : 103 ms [60 ~ 100ms]
QT/QTc : 392/398ms [320 ~ 440/0 ~ 450ms]
P/QRS/T : 64/56/242 ↑ deg. [0 ~ 75/-30 ~ 90/0 ~ 75deg]
RV5/SV1 : 2.006/0.563mV [0.0 ~ 2.5/0.0 ~ 2.0mV]



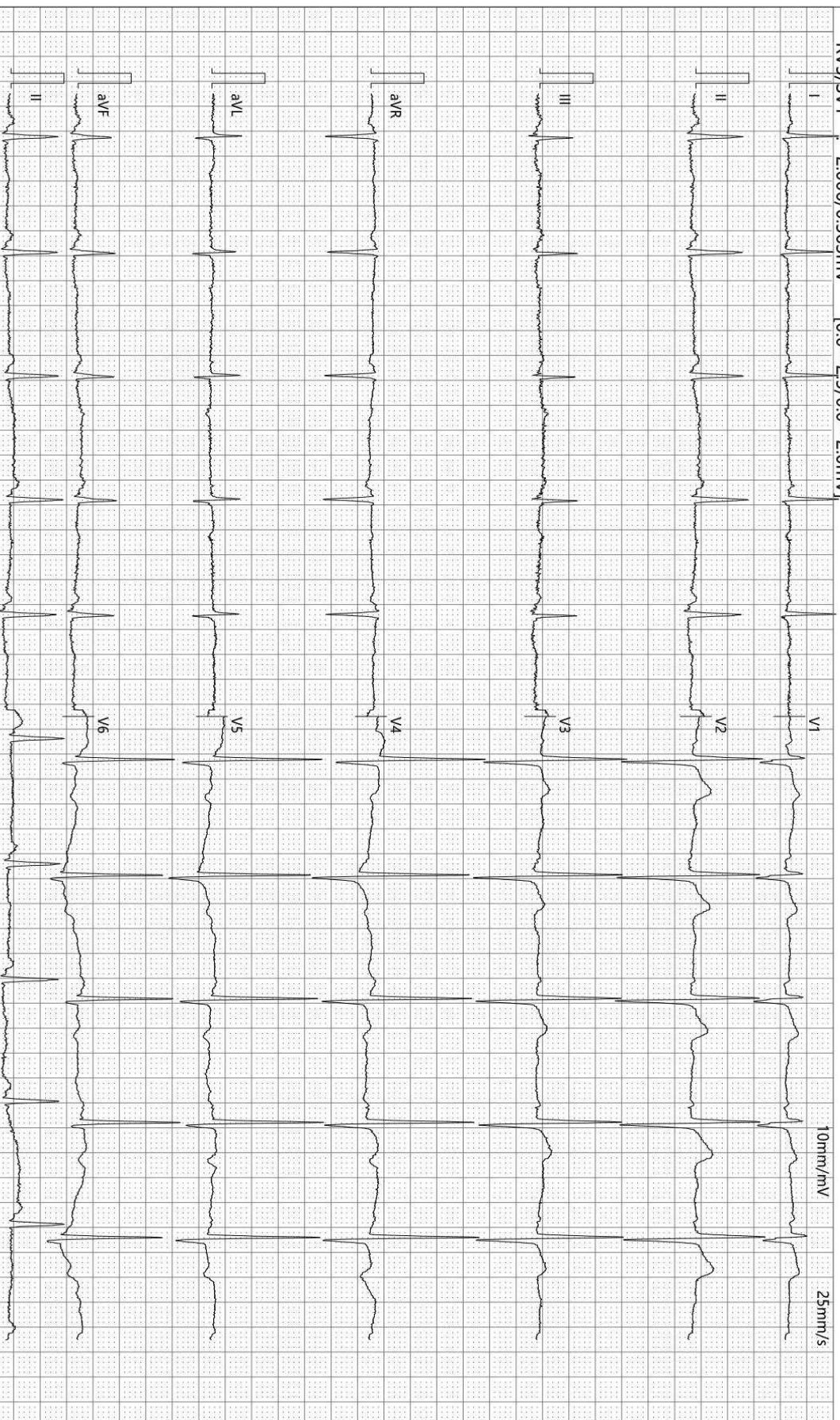

检查时间:2026-07-03 08:22:47

诊断时间:2026-07-03 08:46:18

SEMIP V1.90

仅供临床参考

Text



大同瑞慈健康体检

颅内多普勒血流图（TCD）检查报告单

姓 名：卫剑文	性 别：男	年 龄：52 岁	检查号：2210100824
申请科室：体检科	申请医师：李菊蓉	检查类型：颅内血管	床号：



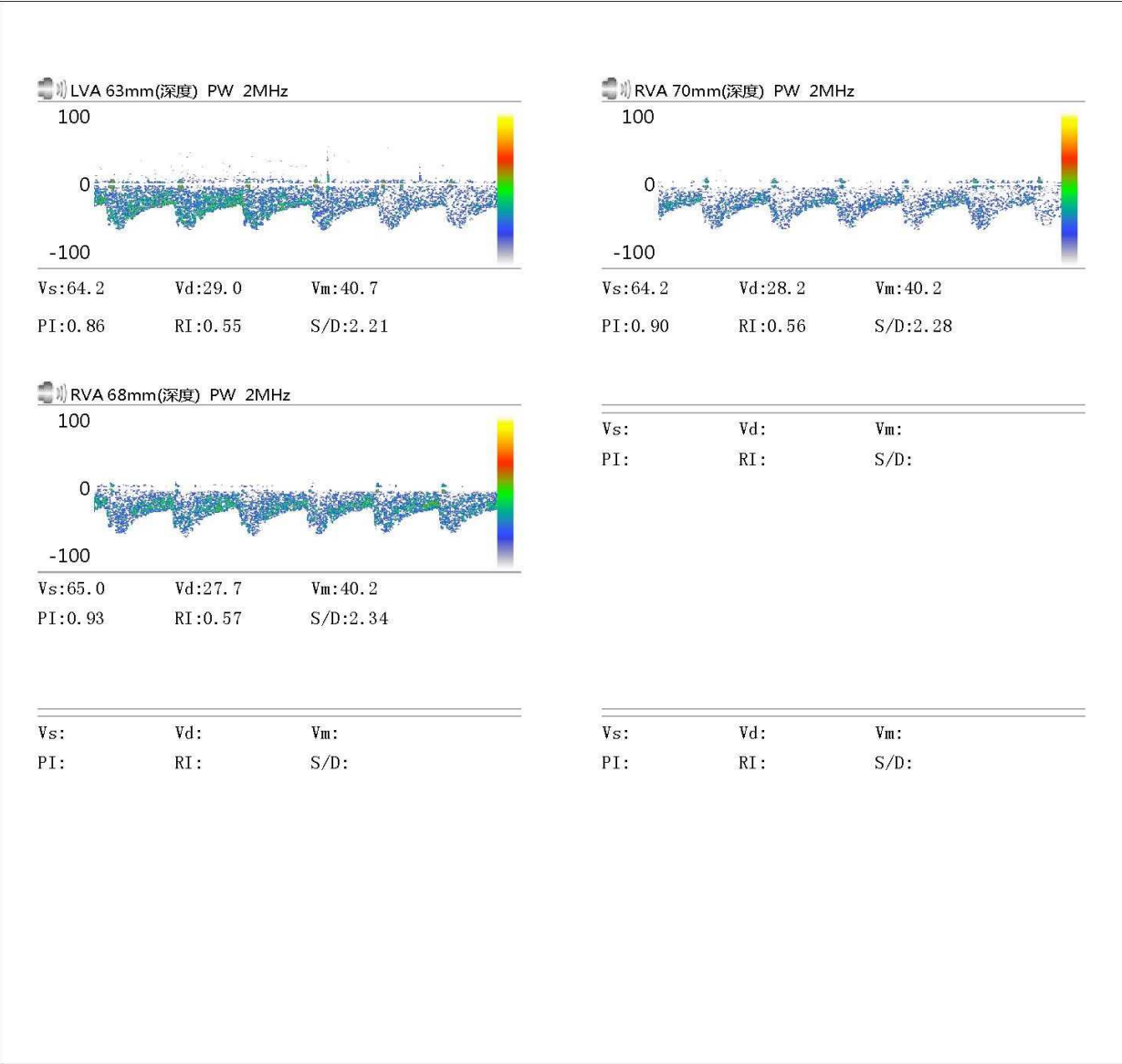

医生意见

结论：椎-基底动脉脑血管超声未见异常。

李菊蓉

大同瑞慈康复医院

¹⁴C卡式呼气试验检验报告

姓 名	卫剑文	年 龄	52	性 别	男
住院号		日 期	2026-07-03	联系电话	18635288377
申请医生		样品编号	6	编 号	2210100824

¹⁴C呼气试验



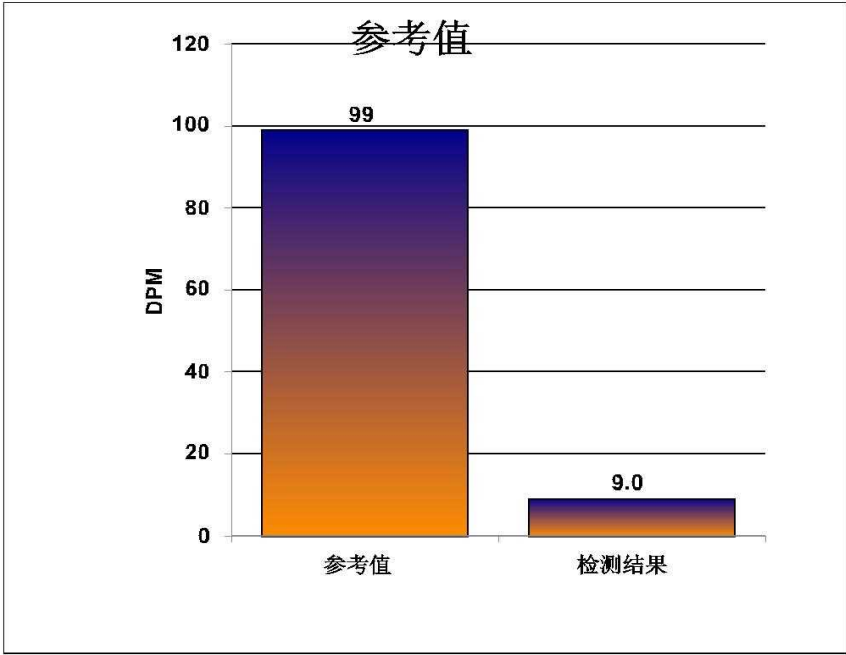

阳性参考值 (Disintegrations Per Minute(DPM)):

DPM值:	dpm>2499	阳性++++
	1199<dpm≤2499	阳性+++
	499<dpm≤1499	阳性++
	149<dpm≤499	阳性+
	99<dpm≤149	阳性
	dpm≤99	阴性
检测结果:DPM= 9 阴性		

本检查结果仅供临床参考，仅针对本次检查，不作医疗证明

温馨提示: 幽门螺杆菌（HP）感染是导致胃病的罪魁祸首，也是世界卫生组织认定的胃癌第一类致癌源，及时诊断并根除HP感染是治愈胃病，防止复发，有效阻断向胃癌发展的重要前提！

检测医生: 宋晓宁

大同瑞慈康复医院
双能X线骨密度检查报告单

姓名:	卫剑文	年龄:	55.8岁	申请科室:	
生日:	1970/08/18	体重:	85.0 kg	住院号:	
身高:	172.0 cm	种族:	亚裔人	检查ID:	
性别:	男性			检查日期:	2026/07/03



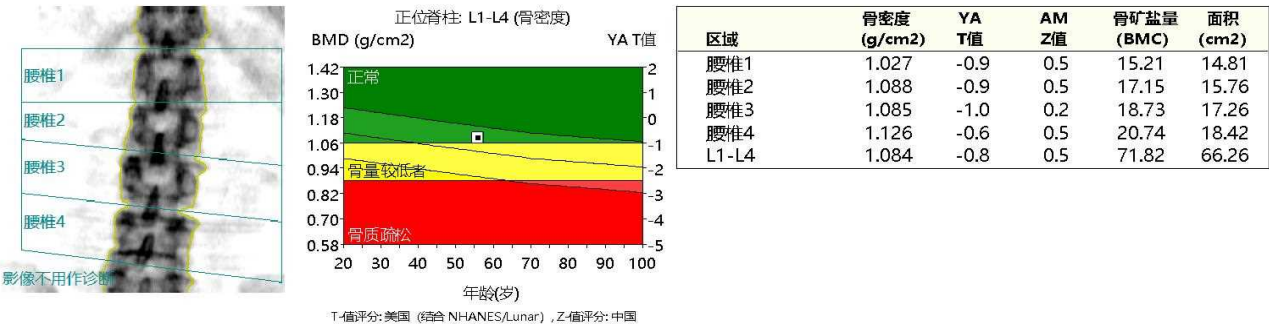

诊断意见:

腰椎正位: L1、L2、L3、L4骨密度同龄人正常范围内、

注: 绝经后女性及50岁以上男性BMD报告原则: $T \leq -2.5$ 骨质疏松, $-2.5 < T < -1.0$ 骨量减少, $-1.0 \leq T$ 正常骨密度。
绝经前女性及50岁以下男性BMD报告原则: $Z > -2.0$ 骨密度在同龄人范围内, $Z \leq -2.0$ 骨密度低于同龄人范围。



操作者: 黄新茹

Rich 大同瑞慈康复医院
超声诊断图文报告

流水号: 2210100824

超声号: 2208853

姓名: 卫剑文

年龄: 52 岁

性别: 男

检查设备: Vivid E95

体检号: 404633

申请医院: 本院

体检科室: 体检科

检查部位: 甲状腺彩超

经典图像:



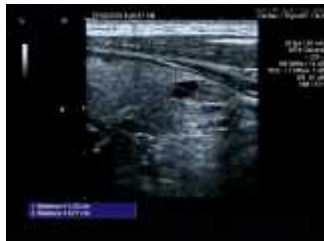

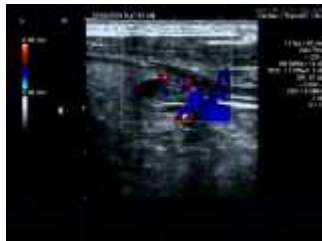

影像所见:

甲状腺双侧叶形态正常, 包膜完整, 右侧叶下极实质内探及囊实性结节, 大小约 1.2*0.8cm, 边界清, 形态规则, 以实性为主, CDFI: 周边级其内均可见血流信号; 余实质回声均匀。

双侧颈部未见明显肿大淋巴结。

影像诊断:

甲状腺右侧叶结节 TI-RADS3 级

报告医师: 李菊蓉

检查日期: 2026-07-03

审核医师:

报告日期: 2026-07-03



注: 本报告仅供临床医生参考!

地址: 大同市魏都大道 79 号。如有疑问, 请致电: 0352---2830580

Rich 大同瑞慈康复医院
超声诊断图文报告

流水号: 2210100824

超声号: 2208857

姓名: 卫剑文

年龄: 52 岁

性别: 男

检查设备: Vivid E95

体检号: 404633

申请医院: 本院

体检科室: 体检科

检查部位: 颈部血管彩超

经典图像:



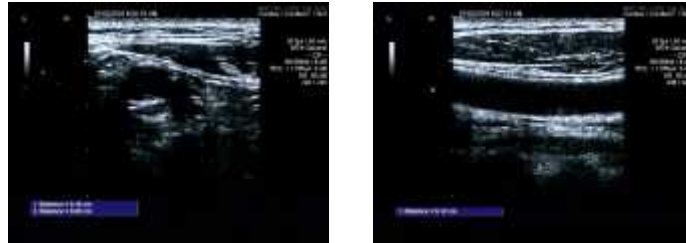

影像所见:

左侧颈总动脉内中膜弥漫性增厚, 最厚位于膨大处, 厚约 1.5mm, 左侧颈内动脉起始处探及强回声斑, 大小约 1.9*0.8mm, 右侧颈总动脉干内中膜局部增厚, 厚约 1.2mm, 其膨大处探及低回声斑, 大小约 6.3*1.9mm, 右侧颈内、双侧颈外动脉起始段内中膜不增厚, 内壁欠光滑, 管壁未见明确强回声斑。CDFI: 血流充盈好。PW: 频谱形态正常。

双侧椎动脉走行正常, 椎动脉内径正常, 管壁不厚, 管腔内为无回声, CDFI: 血流充盈好。PW: 频谱正常。

内径 mm	流速 cm/s	RI		
左侧椎动脉	3.0	39.7	0.59	
右侧椎动脉	3.3	40.2	0.61	

影像诊断:

1. 双侧颈总动脉内中膜增厚
2. 右侧颈总动脉、左侧颈内动脉斑块形成

报告医师: 李菊蓉

检查日期: 2026-07-03

审核医师:

报告日期: 2026-07-03



注: 本报告仅供临床医生参考!

地址: 大同市魏都大道 79 号。若有疑问, 请致电: 0352---2830580

Rich 大同瑞慈康复医院
超声诊断图文报告

流水号: 2210100824

超声号: 2208859

姓名: 卫剑文

年龄: 52 岁

性别: 男

检查设备: Vivid E95

体检号: 404633

申请医院: 本院

体检科室: 体检科

检查部位: 全腹彩超

经典图像:



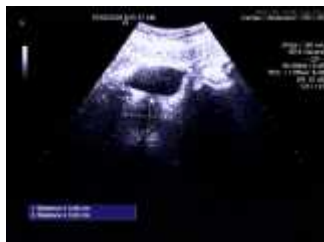

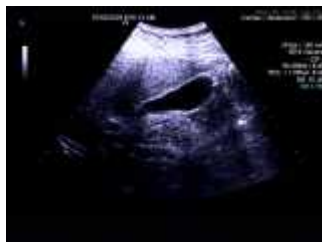

影像所见:

肝脏大小形态正常, 包膜光滑完整, 实质回声细腻、增强, 肝内管道系统走行欠清晰, 门静脉及肝内胆管不扩张。
胆囊大小形态正常, 壁不厚、光滑, 囊内透声好, 肝外胆管不扩张。
胰腺大小形态正常, 实质回声均匀, 主胰管不扩张。
脾脏大小形态正常, 实质回声均匀, 脾门静脉不宽。
双肾大小形态正常, 皮髓质分界清晰, 集合系统未见分离, 双侧输尿管未见扩张。
膀胱充盈欠佳。
前列腺形态正常, 大小约 3.4*3.2*3.5cm, 实质回声均匀。

影像诊断:

轻-中度脂肪肝

报告医师: 李菊蓉

检查日期: 2026-07-03

审核医师:

报告日期: 2026-07-03



医学影像

注: 本报告仅供临床医生参考!

地址: 大同市魏都大道 79 号。若有疑问, 请致电: 0352---2830580

ID 号: 2210100824

影像号: CT20260702128

姓名: 卫剑文

年龄: 52 岁

性别: 男

检查设备: 西门子量子双源 CT

体检号: 404633

申请医院: 本院

体检科室: 体检科

检查部位: 肺部双源 CT

经典图像:



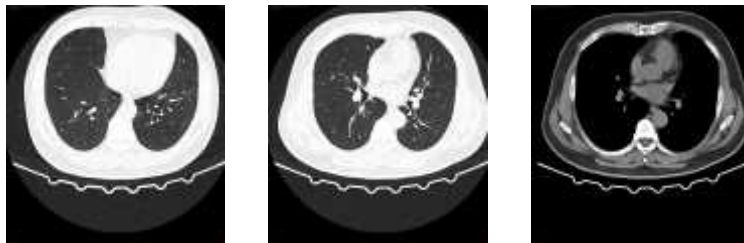

影像所见:

双侧胸廓对称, 气管居中。气管及支气管未见狭窄及阻塞。双肺支气管血管束形态、结构、走行正常, 右肺上叶后段 (IM96) 见磨玻璃结节, 大小约为 $0.4\text{cm} \times 0.2\text{cm}$ 。

左肺上叶见多发结节, 较大者位于左肺上叶尖后段 (IM120) 为实性结节, 大小约为 $0.4\text{cm} \times 0.2\text{cm}$ 。双肺门不大, 形态自然。心脏及大血管大小、形态未见异常。纵隔内未见肿块及肿大淋巴结。胸膜无增厚, 胸膜腔内无积液。胸壁软组织及骨骼未见病变征象。

影像诊断:

两肺微小结节, 建议随诊复查 (1 年)

报告医师: 张剑峰

检查日期: 2026-07-03

审核医师:

报告日期: 2026-07-03

ID 号: 2210100824

影像号: MR20260702064

姓名: 卫剑文

年龄: 52 岁

性别: 男

检查设备: 西门子 1.5T 磁共振

体检号: 404633

申请医院: 本院

体检科室: 体检科

检查部位: MR 检查

经典图像:



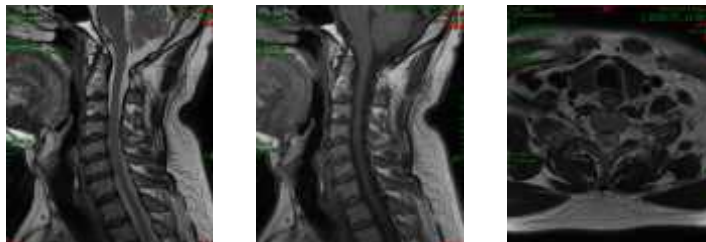

影像所见:

颈 3 椎体轻度向后方移位。颈 4-颈 7 椎体边缘变尖。各椎间盘脱水变性, 于 T2WI 像信号减低。颈 3-4、颈 4-5、颈 5-6、颈 6-7 椎间盘向后方突出, 双侧椎间孔狭窄, 硬膜囊及双侧神经根受压。脊髓内未见异常信号。

影像诊断:

1. 颈 3-4、颈 4-5、颈 5-6、颈 6-7 椎间盘突出 (中央型)
2. 颈 3 椎体向后滑脱 (I 度)
3. 颈 4-颈 7 椎体骨质增生

报告医师: 穆丽萍

检查日期: 2026-07-03

审核医师:

报告日期: 2026-07-03