



检 查 结 果

姓 名	申晓红
性 别	女 年龄 41 岁
联系电话	19835122333
体检日期	2026-07-26

检验报告

血流变

项目名称	检查结果	单位	参考值	提示
全血粘度高切 200/s	3.49	mpas	3.36--4.32	
全血粘度中切 100/s	3.76	mpas	3.43--4.59	
全血粘度中切 50/s	4.18	mpas	3.85--5.45	
全血还原粘度高切	5.21	mpas	3.69--8.74	
全血还原粘度低切	40.37	mpas	26.87--47.57	
血浆粘度	1.40	mpas	1.26--1.70	
血沉 (ESR)	7.40	mm/h	0--20	
红细胞压积	0.40	L/L	0.35--0.45	
红细胞聚集指数	5.04		3.19--5.33	
红细胞变形指数	0.76		0.53--1.11	
红细胞刚性指数	3.72		2.17--6.94	
血沉方程 K 值	23.40	mm/h	0--80.48	
全血粘度 1/s	17.55	mpas	13.79--17.91	
全血高切相对指数	2.49		1.9--3.4	
全血低切相对指数	12.54		8.1--14.2	

*小结:

未见异常

操作员：荆鹏山 检查日期:2026-07-26 检查医生:祁佳佳

尿液分析+尿沉渣

项目名称	检查结果	单位	参考值	提示
白细胞尿	0	个/u1	0--13	
上皮细胞 (EC)	0	/HP	0--28	
管型 (CAST)	0	个/u1	0--1	

霉菌（尿）	0	/HP	0--0	
结晶	0	/HP	0--10	
透明度(CLA)	清亮			
胆红素(BIL)	-		阴性	
隐血(ERY)	-		阴性	
小圆上皮细胞(SRC)	0	个/u1	0--0	
维生素 C	-		阴性	
异常红细胞	0	个/u1	0--3	
红细胞（正常）	0	个/u1	0--6	
鳞状上皮细胞	0	/HP	0--0	
粘液丝	0	/HP	0--0	
颜色(Colour)	淡黄色			
尿葡萄糖(GLU)	-		阴性	
酮体(KET)	-		阴性	
比重(SG)	1.010		1.003--1.030	
酸碱度(PH)	7.0		4.5--8.0	
尿蛋白质(PRO)	-		阴性	
尿胆原(URO)	-		阴性	
亚硝酸盐(NIT)	-		阴性	
红细胞(尿)(RBC)	0	个/u1	0--6	
尿白细胞(LEU)	-		阴性	

*小结:

未见异常

操作员：荆鹏山 检查日期:2026-07-26 检查医生:祁佳佳

肝功七项				
项目名称	检查结果	单位	参考值	提示
总蛋白(T PROT)	79.0	g/L	65--85	
白蛋白(ALB)	42.60	g/L	40--55	

球蛋白 (GLB)	36.40	g/L	15--35	↑
白蛋白/球蛋白 (ALB/GLB)	1.17		1.0--2.5	
总胆红素 (TBIL)	25.60	umol/L	0--21	↑
丙氨酸氨基转移酶 (ALT)	9.00	U/L	7--40	
门冬氨酸氨基转移酶 (AST)	15.00	U/L	13--35	

***小结:**
球蛋白 (GLB) 偏高 (36.40 g/L) 总胆红素 (TBIL) 偏高 (25.60 umol/L)
操作员: 孙钰 检查日期: 2026-07-26 检查医生:

心肌酶谱				
项目名称	检查结果	单位	参考值	提示
乳酸脱氢酶 (LDH)	134.00	U/L	120--250	
肌酸激酶 (CK)	41.00	U/L	40--200	
肌酸激酶同工酶 (CK-Mb (M))	2	U/L	0--25	
高敏肌钙蛋白 (TnI)	2.50	pg/ml	0--46.47	

***小结:**
未见异常
操作员: 孙钰 检查日期: 2026-07-26 检查医生:

血常规（五分类）				
项目名称	检查结果	单位	参考值	提示
白细胞 (WBC)	4.92	10 ⁹ /L	3.5--9.5	
淋巴细胞绝对值 (LY#)	2.14	10 ⁹ /L	1.1--3.2	
淋巴细胞百分比 (LY%)	43.5	%	20--50	
中性粒细胞绝对值 (GR#)	2.45	10 ⁹ /L	1.8--6.3	
中性粒细胞百分比 (GR%)	49.8	%	40--75	
嗜碱性粒细胞绝对值 (BA#)	0.02	10 ⁹ /L	0--0.06	
嗜碱性粒细胞百分比 (BA%)	0.4	%	0--1.0	
嗜酸性粒细胞绝对值 (EO#)	0.03	10 ⁹ /L	0.02--0.52	

嗜酸性粒细胞百分比 (EO%)	0.7	%	0.4--8	
血小板 (PLT)	169	$10^9/L$	125--350	
血小板分布宽度 (PDW)	13.9	f1	9.0--17	
平均血小板体积 (MPV)	11.2	f1	6.0--14.0	
血小板压积 (PCT)	0.189	%	0.11--0.28	
红细胞 (RBC)	4.32	$10^{12}/L$	3.8--5.1	
血红蛋白	134	g/L	115--150	
红细胞压积 (HCT)	40.3	%	35--45	
红细胞平均体积 (MCV)	93.4	f1	82--100	
平均血红蛋白含量 (MCH)	31.1	pg	27--34	
平均血红蛋白浓度 (MCHC)	333	g/L	316--354	
单核细胞绝对值 (MO#)	0.28	$10^9/L$	0.1--0.6	
单核细胞百分比 (MO%)	5.6	%	3--10	
红细胞分布宽度标准差 (RDW-SD)	45.1	f1	35--56	
红细胞分布宽度变异系数 (RDW-CV)	13.6	%	10.6--16.6	
大血小板比率	35.8	%	11--45	
大血小板数目	60	$10^9/L$	30--90	
未成熟粒细胞数目	0.00	$10^9/L$	0--0.6	
未成熟粒细胞百分比	0.1	%	0--10	
有核红细胞数目	0.002	$10^9/L$	0--9999	
有核红细胞百分比	0.04	/100WBC	0--9999	

***小结:**

未见异常

操作员：荆鹏山 检查日期:2026-07-26 检查医生:祁佳佳

肾功三项				
项目名称	检查结果	单位	参考值	提示
肌酐 (CREA)	49.80	umol/L	41--73	

尿酸(UA)	201.00	umol/L	140--340	
尿素测定(Urea)	4.50	mmol/L	2.6--7.5	

*小结：
未见异常

操作员：孙钰 检查日期:2026-07-26 检查医生：

空腹血糖				
项目名称	检查结果	单位	参考值	提示
葡萄糖(GLU)	4.84	mmol/L	3.89--6.1	

*小结：
未见异常

操作员：孙钰 检查日期:2026-07-26 检查医生：

血脂四项				
项目名称	检查结果	单位	参考值	提示
动脉硬化指数	2.00		1.31--3.19	
总胆固醇(CHOL)	4.67	mmol/L	2.59--5.2	
甘油三脂(TG)	0.91	mmol/L	0.7--1.7	
低密度脂蛋白(LDL)	2.64	mmol/L	0--3.37	
高密度脂蛋白(HDL)	1.32	mmol/L	0.77--1.55	

*小结：
未见异常

操作员：孙钰 检查日期:2026-07-26 检查医生：

人乳头瘤病毒检查(HPV)				
项目名称	检查结果	单位	参考值	提示
HPV 高危亚型 16	阴性(-)		阴性	
HPV 高危亚型 18	阴性(-)		阴性	
HPV 高危亚型 31	阴性(-)		阴性	
HPV 高危亚型 26	阴性(-)		阴性	

HPV 高危亚型 33	阴性 (-)		阴性	
HPV 高危亚型 35	阴性 (-)		阴性	
HPV 高危亚型 39	阴性 (-)		阴性	
HPV 高危亚型 45	阴性 (-)		阴性	
HPV 高危亚型 51	阴性 (-)		阴性	
HPV 高危亚型 52	阴性 (-)		阴性	
HPV 高危亚型 53	阴性 (-)		阴性	
HPV 高危亚型 56	阴性 (-)		阴性	
HPV 高危亚型 58	阴性 (-)		阴性	
HPV 高危亚型 59	阴性 (-)		阴性	
HPV 高危亚型 66	阴性 (-)		阴性	
HPV 高危亚型 68	阴性 (-)		阴性	
HPV 高危亚型 73	阴性 (-)		阴性	
HPV 高危亚型 82	阴性 (-)		阴性	
HPV 低危亚型 6	阴性 (-)		阴性	
HPV 低危亚型 11	阴性 (-)		阴性	
HPV 低危亚型 42	阴性 (-)		阴性	
HPV 低危亚型 43	阴性 (-)		阴性	
HPV 低危亚型 81	阴性 (-)		阴性	

***小结:**

未见异常

操作员：赵伟 检查日期:2026-07-28 检查医生:

大同现代医学检验实验室

液基薄层细胞学图文报告

ID: 2026131874

病理号: 117277

姓名: 申晓红

性别: 女

年龄: 41岁

送检科室:

电话号码: 19835122333

床号:

病历号:

体检号: 2210100602

送检医院: 大同瑞慈康复体检

送检日期: 2026-07-27

末次月经:

送检医生:

采样日期:

报告日期: 2026-07-27

标本满意度: 满意

细胞量: >45%

红细胞: ☐

经期样本: ☐

颈管细胞: ☒

化生细胞: ☐

鳞状细胞: ☒

宫颈柱状细胞: ☒

未见上皮内病变/恶性细胞: ☒

正常范围内: ☒

良性反应性改变: ☒

炎症: ☒
放疗: ☐
妊娠: ☐
萎缩性: ☐
宫内避孕器: ☐
其他: ☐

轻度: ☒
中度: ☐
重度: ☐

病原体: 滴虫感染: ☐ 念珠菌感染: ☐ 细菌感染: ☐

提示 HPV 感染: ☐ 疱疹病毒感染: ☐

鳞状上皮细胞分析:

非典型鳞状细胞: ☐

倾向上皮内瘤变: ☐
倾向良性反应性改变: ☐
不能明确意义(ASC-US): ☐
不排除高度病变(ASC-H): ☐

上皮内低度病变: ☐

鳞癌: ☐

上皮内高度病变: ☐

CIN2: ☐
CIN3: ☐

腺上皮细胞分析:

非典型腺细胞: ☐

宫内膜: ☐
来源不明: ☐

非典型腺细胞(宫颈管): ☐

倾向原位腺癌: ☐
不能明确意义: ☐
倾向良性反应性改变: ☐

腺癌: ☐

宫颈管: ☐
宫内膜: ☐
其它: ☐

炎细胞: ☐

轻度: ☐
中度: ☐
重度: ☐

可疑腺癌: ☐

诊断意见: 未见上皮内病变或恶性细胞(NILM)。

建议:

报告医师: 张荣生

地址: 大同市魏都大道79号, 本报告医师签字后有效
咨询: 0352-2830587 4006-122-995

妇科细胞学是筛查项目, 出于技术原因, 可能会有假阴性结果, 本检测仅对来样负责, 如果对结果有疑义, 请在收到报告7天内与我们联系。

体检科 12导联心电图报告

申晓红 女 41岁 ID:2210100602 申请科室:体检科 体检号:127522 病床号:

HR : 66bpm

特征描述:

诊断结果:

P : 109ms

I,II,V3-V6导联P波直立,aVR导联P波倒置;P-P间期差<120ms,PR间期≥120ms

1.窦性心律

PR : 153ms

2.正常心电图

QRS : 77ms

QT/QTc : 407/428ms

P/QRS/T : 72/41/14deg.

RV5/SV1 : 1.357/1.162mV

诊断医生:

韩桂珍



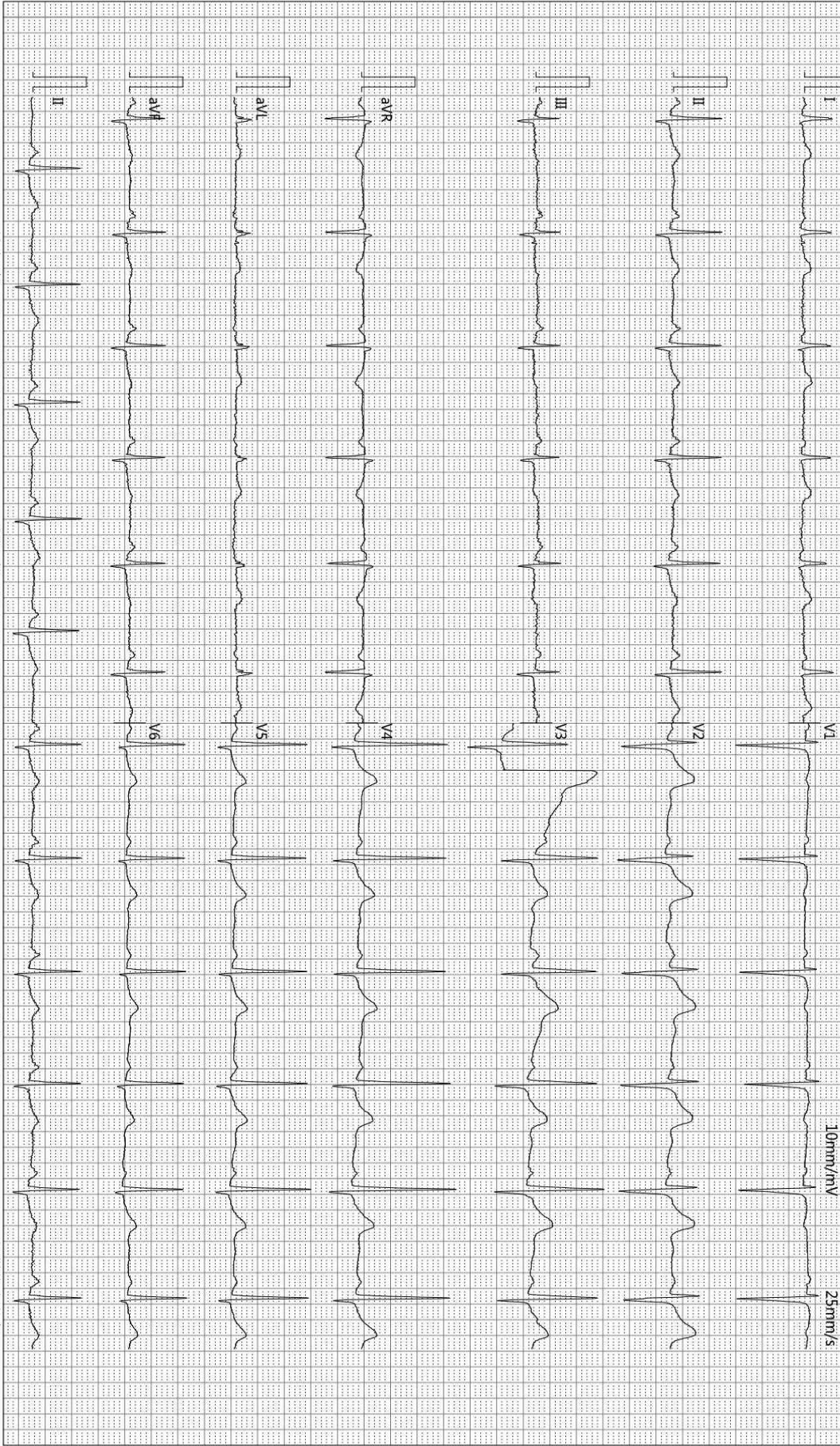

Text



大同瑞慈健康体检

颅内多普勒血流图（TCD）检查报告单

姓 名：申晓红	性 别：女	年 龄：41 岁	检查号：2210100602
申请科室：体检科	申请医师：李菊蓉	检查类型：颅内血管	床号：



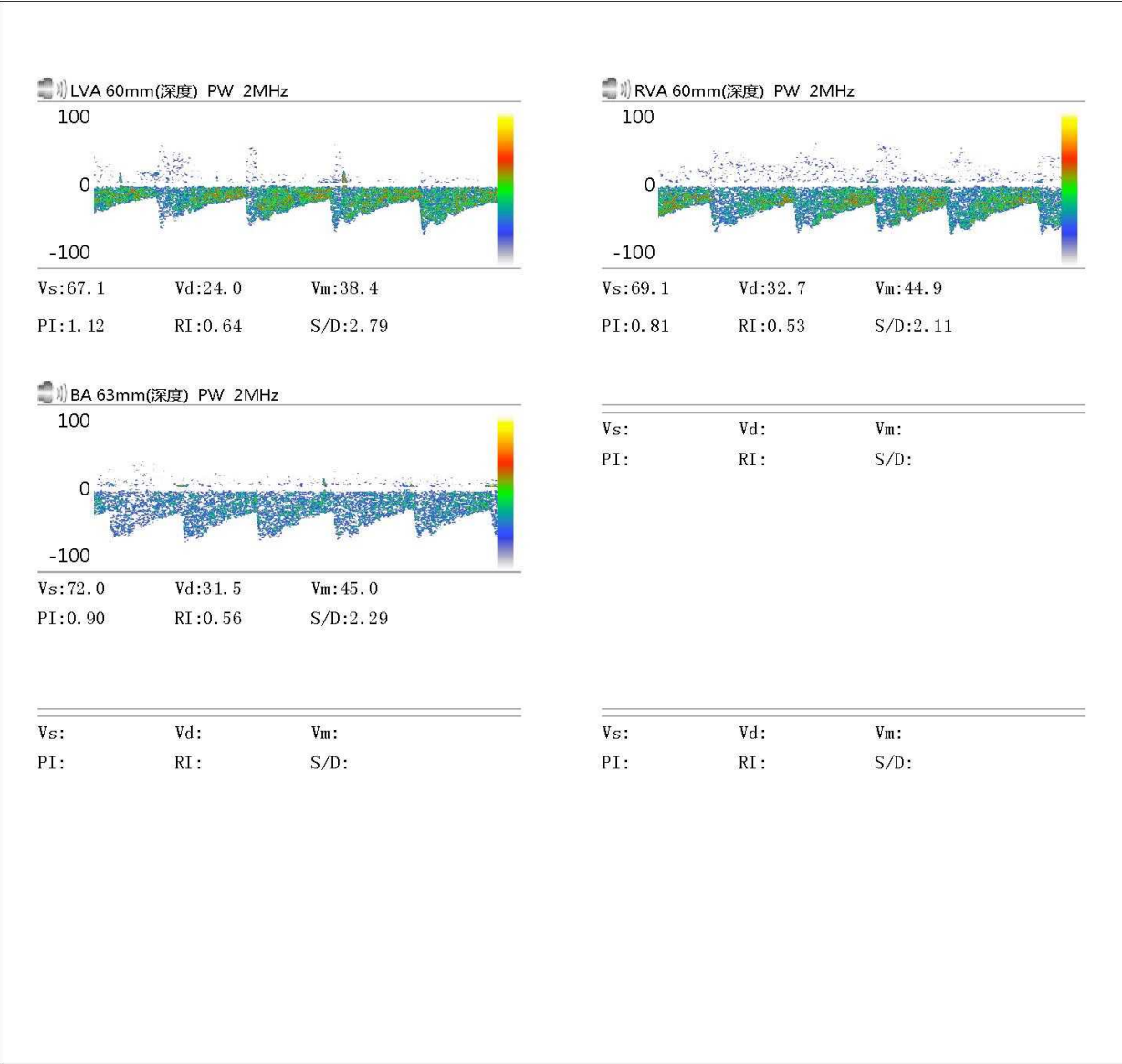

医生意见

结论：椎-基底动脉脑血管超声未见异常。

李菊蓉

大同瑞慈康复医院

¹⁴C呼气试验检验报告

姓 名	申晓红	年龄	41	性别	女
住院号	0	日期	2026/7/26 10:08:06	电话	19835122333
送检医生	曹居杰	样品编号	0115	编号	2210100602

¹⁴C呼气试验



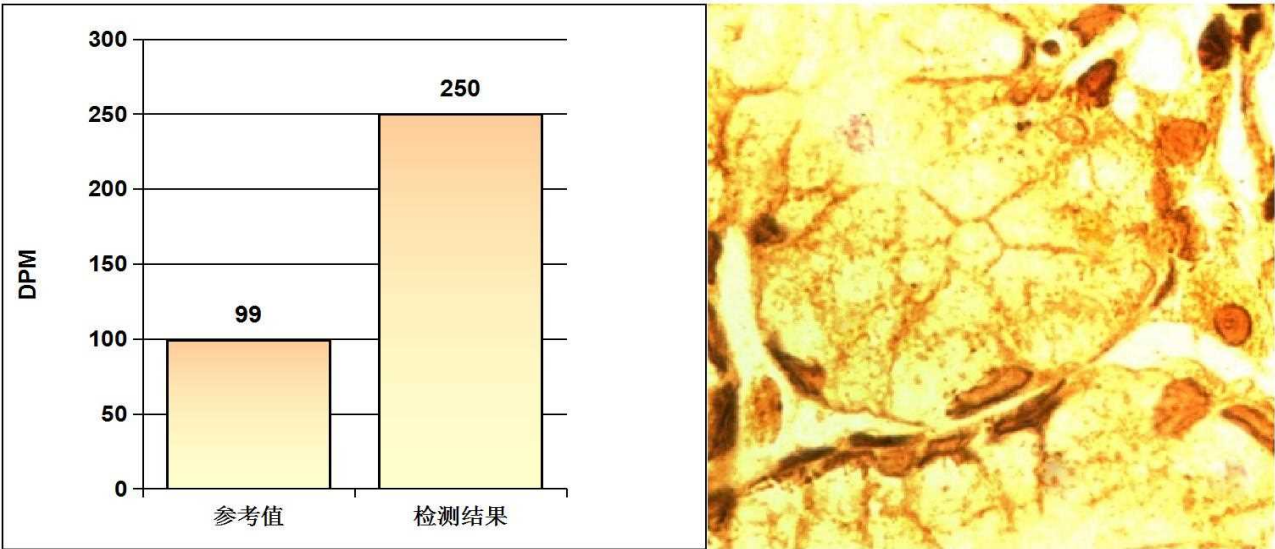

阳性参考值 (Disintegrations Per Minute(DPM)):

DPM值:	dpm> 2499	阳性++++
	1499< dpm≤2499	阳性+++
	499< dpm≤1499	阳性++
	149< dpm≤499	阳性+
	dpm≤99	阴性
	99< dpm≤149	不确定

检测结果: dpm= 250 阳性+

检测者: 宋晓宁

大同瑞慈康复医院
双能X线骨密度检查报告单

姓名:	申晓红	年龄:	41.3岁	申请科室:	
生日:	1985/03/04	体重:	55.0 kg	住院号:	
身高:	160.0 cm	种族:	亚裔人	检查ID:	
性别:	女性			检查日期:	2026/07/26



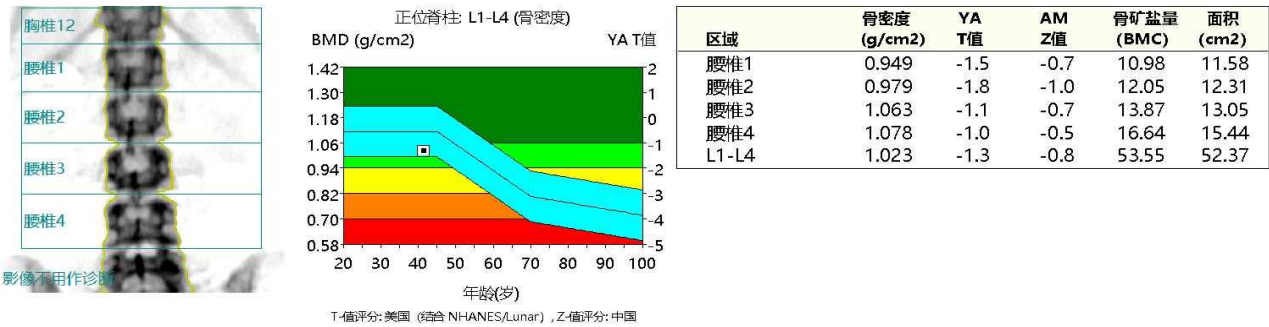

诊断意见:

腰椎正位: L1、L2、L3、L4骨密度同龄人正常范围内

注: 绝经后女性及50岁以上男性BMD报告原则: $T \leq -2.5$ 骨质疏松, $-2.5 < T < -1.0$ 骨量减少, $-1.0 \leq T$ 正常骨密度。
绝经前女性及50岁以下男性BMD报告原则: $Z > -2.0$ 骨密度在同龄人范围内, $Z \leq -2.0$ 骨密度低于同龄人范围。



操作者: 黄新茹

Rich 大同瑞慈康复医院
超声诊断图文报告

流水号: 2210100602

超声号: 2229053

姓名: 申晓红

年龄: 41 岁

性别: 女

检查设备: Vivid E95

体检号: 127522

申请医院: 本院

体检科室: 体检科

检查部位: 心脏彩超

经典图像:



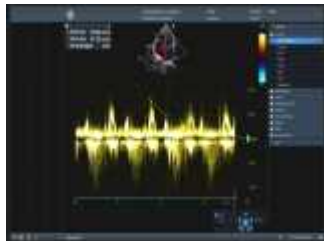

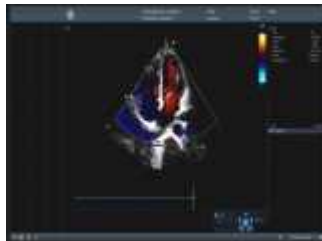

影像所见:

超声测量 (单位: mm)

升主动脉内径 26 (21-36)

左房内径 33 (22-39)

室间隔 9 (8-11)

左室内径 46 (37-54)

左室后壁 9 (8-11)

EF69% (50-80%)

右室内径 31 (25-40)

右房内径 31 (25-42)

FS38% (28-41%)

主肺动脉内径 21 (15-25)

升主动脉内径正常, 心脏各腔室大小正常, 室间隔厚度正常, 左室壁未见明显节段性运动异常, 各瓣膜及启闭功能未见明显异常, 舒张期二尖瓣口血流频谱 $E/A > 1$, 心包腔未见积液。

影像诊断:

心脏结构及功能未见明显异常

报告医师: 李菊蓉

检查日期: 2026-07-26

审核医师:

报告日期: 2026-07-26



注: 本报告仅供临床医生参考!

地址: 大同市魏都大道 79 号。若有疑问, 请致电: 0352---2830580

Rich 大同瑞慈康复医院
超声诊断图文报告

流水号: 2210100602

超声号: 2229073

姓名: 申晓红

年龄: 41 岁

性别: 女

检查设备: Vivid E95

体检号: 127522

申请医院: 本院

体检科室: 体检科

检查部位: 甲状腺彩超

经典图像:



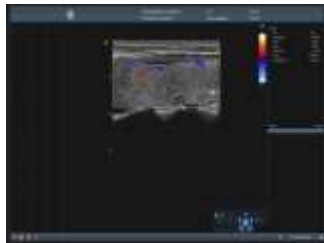

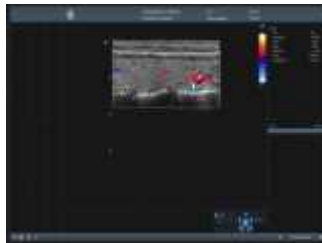

影像所见:

甲状腺双侧叶形态正常, 包膜完整, 实质回声均匀, CDFI: 未见异常血流信号。
双侧颈部未见明显肿大淋巴结。

影像诊断:

甲状腺双侧叶未见异常

报告医师: 李菊蓉

检查日期: 2026-07-26

审核医师:

报告日期: 2026-07-26



医学影像

注: 本报告仅供临床医生参考!

地址: 大同市魏都大道 79 号。若有疑问, 请致电: 0352---2830580

Rich 大同瑞慈康复医院
超声诊断图文报告

流水号: 2210100602

超声号: 2229076

姓名: 申晓红

年龄: 41 岁

性别: 女

检查设备: Vivid E95

体检号: 127522

申请医院: 本院

体检科室: 体检科

检查部位: 颈部血管彩超

经典图像:



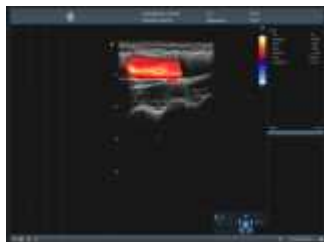

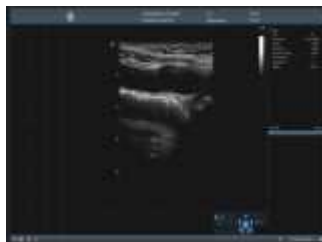

影像所见:

右锁骨下动脉起始处、双侧颈总动脉、颈内、颈外动脉起始段内中膜不增厚, 内壁欠光滑, 管壁未见明确强回声斑。CDFI: 血流充盈好。PW: 频谱形态正常。 双侧椎动脉走行正常, 椎动脉内径正常, 管壁不厚, 管腔内为无回声, CDFI: 血流充盈好。PW: 频谱正常。

影像诊断:

双侧颈动脉、椎动脉未见明显异常

报告医师: 李菊蓉

检查日期: 2026-07-26

审核医师:

报告日期: 2026-07-26



医学影像

注: 本报告仅供临床医生参考!

地址: 大同市魏都大道 79 号。若有疑问, 请致电: 0352---2830580

Rich 大同瑞慈康复医院
超声诊断图文报告

流水号: 2210100602

超声号: 2229078

姓名: 申晓红

年龄: 41 岁

性别: 女

检查设备: Vivid E95

体检号: 127522

申请医院: 本院

体检科室: 体检科

检查部位: 乳腺彩超

经典图像:



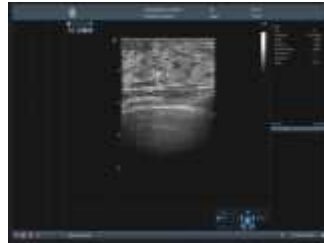

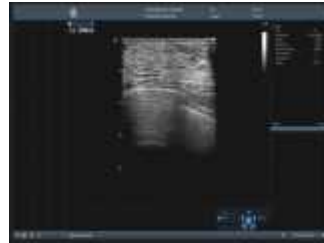

影像所见:

双侧乳腺腺体层次清晰, 右乳腺体厚 1.2cm, 左乳腺体厚 1.0cm, 乳导管未见扩张, 未见明显占位性病变, CDFI: 未见异常血流信号。

双侧腋下未见明显肿大淋巴结。

影像诊断:

双侧乳腺未见明显异常

报告医师: 李菊蓉

检查日期: 2026-07-26

审核医师:

报告日期: 2026-07-26



注: 本报告仅供临床医生参考!

地址: 大同市魏都大道 79 号。若有疑问, 请致电: 0352---2830580



大同瑞慈康复医院

超声诊断图文报告

流水号: 2210100602

超声号: 2229080

姓名: 申晓红

年龄: 41 岁

性别: 女

检查设备: Vivid E95

体检号: 127522

申请医院: 本院

体检科室: 体检科

检查部位: 全腹彩超

经典图像:



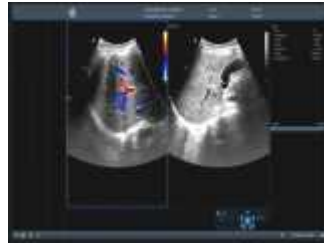

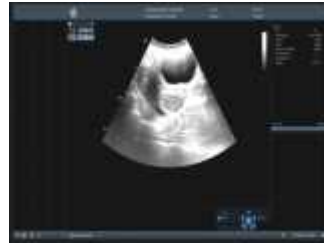

影像所见:

肝脏大小形态正常, 包膜光滑完整, 实质回声均匀, 肝内管道系统走行清晰, 门静脉及肝内胆管不扩张。

胆囊大小形态正常, 壁不厚、光滑, 囊内透声好, 肝外胆管不扩张。

胰腺大小形态正常, 实质回声均匀, 主胰管不扩张。

脾脏大小形态正常, 实质回声均匀, 脾门静脉不宽。

双肾大小形态正常, 皮髓质分界清晰, 集合系统未见分离, 双侧输尿管未见扩张。

膀胱充盈佳, 未见明显异常。

前位子宫, 大小约 5.9*4.3*4.5cm, 肌壁回声均匀, 内膜线清晰, 厚 0.5cm, 宫颈厚约 3.4cm, 双侧附件区未见异常。

影像诊断:

肝、胆、脾、胰、双肾、子宫、双侧附件区未见明显异常

报告医师: 李菊蓉

检查日期: 2026-07-26

审核医师:

报告日期: 2026-07-26



医学影像

注: 本报告仅供临床医生参考!

地址: 大同市魏都大道 79 号。若有疑问, 请致电: 0352---2830580

ID 号: 2210100602

影像号: CT20260726049

姓名: 申晓红

年龄: 41 岁

性别: 女

检查设备: 西门子量子双源 CT

体检号: 127522

申请医院: 本院

体检科室: 体检科

检查部位: 肺部双源 CT

经典图像:



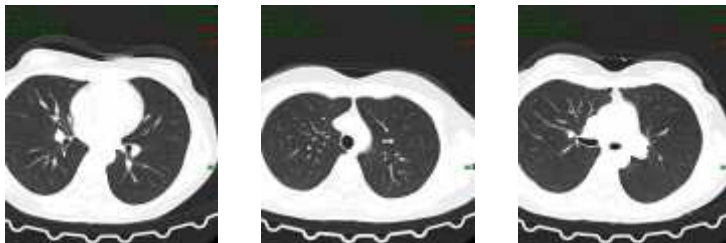

影像所见:

双侧胸廓对称, 气管居中。气管及支气管未见狭窄及阻塞。双肺支气管血管束形态、结构、走行正常, 肺内未见异常密度。双肺门不大, 形态自然。心脏及大血管大小、形态未见异常。纵隔内未见肿块及肿大淋巴结。胸膜无增厚, 胸膜腔内无积液。胸壁软组织及骨骼未见病变征象。

影像诊断:

胸部 CT 平扫未见异常

报告医师:

检查日期: 2026-07-26

审核医师:

报告日期: 2026-07-26