



检 查 结 果

姓 名	梁晓红
性 别	女 年龄 49 岁
联系电话	18635286639
体检日期	2023-04-16

检验报告

尿液分析+尿沉渣

项目名称	检查结果	单位	参考值	提示
白细胞尿	1	个/u1	0--13	
上皮细胞(EC)	5	/HP	0--28	
管型(CAST)	0	个/u1	0--1	
霉菌(尿)	0	/HP	0--0	
结晶	1	/HP	0--10	
透明度(CLA)	清亮			
胆红素(BIL)	-		阴性	
隐血(ERY)	-		阴性	
小圆上皮细胞(SRC)	0	个/u1	0--0	
维生素C	-		阴性	
异常红细胞	0	个/u1	0--3	
红细胞(正常)	0	个/u1	0--6	
鳞状上皮细胞	5	/HP	0--0	↑
粘液丝	10	/HP	0--0	↑
颜色(Colour)	淡黄色			
尿葡萄糖(GLU)	-		阴性	
酮体(KET)	-		阴性	
比重(SG)	1.025		1.003--1.030	
酸碱度(PH)	6.5		4.5--8.0	
尿蛋白质(PRO)	-		阴性	
尿胆原(URO)	-		阴性	
亚硝酸盐(NIT)	-		阴性	
红细胞(尿)(RBC)	0	个/u1	0--6	
尿白细胞(LEU)	-		阴性	

*小结：

鳞状上皮细胞偏高(5/HP) 粘液丝偏高(10/HP)

操作员：范锐洋 检查日期:2023-04-13 检查医生：

肝功七项

项目名称	检查结果	单位	参考值	提示
总蛋白(T PROT)	74.7	g/L	65--85	
白蛋白(ALB)	44.80	g/L	40--55	
球蛋白(GLB)	29.90	g/L	15--35	
白蛋白/球蛋白(ALB/GLB)	1.50		1.0--2.5	
总胆红素(TBIL)	16.40	umol/L	0--21	
丙氨酸氨基转移酶(ALT)	21.00	U/L	7--40	
门冬氨酸氨基转移酶(AST)	16.00	U/L	13--35	

*小结：

未见异常

操作员：祁佳佳 检查日期:2023-04-13 检查医生：

心肌酶谱

项目名称	检查结果	单位	参考值	提示
乳酸脱氢酶(LDH)	149.00	U/L	120--250	
肌酸激酶(CK)	98.00	U/L	40--200	
肌酸激酶同工酶(CK-Mb(M))	18	U/L	0--25	
高敏肌钙蛋白(TnI)	2.30	pg/ml	0--46.47	

*小结：

未见异常

操作员：祁佳佳 检查日期:2023-04-13 检查医生：

血常规（五分类）

项目名称	检查结果	单位	参考值	提示
白细胞(WBC)	8.21	$10^9/L$	3.5--9.5	

姓名：梁晓红

性别：女

年龄：49

登记流水：2210100550

体检日期：2023-04-16

淋巴细胞绝对值 (LY#)	2.32	$10^9/L$	1.1--3.2	
淋巴细胞百分比 (LY%)	28.3	%	20--50	
中性粒细胞绝对值 (GR#)	5.42	$10^9/L$	1.8--6.3	
中性粒细胞百分比 (GR%)	66.1	%	40--75	
嗜碱性粒细胞绝对值 (BA#)	0.03	$10^9/L$	0--0.06	
嗜碱性粒细胞百分比 (BA%)	0.3	%	0--1.0	
嗜酸性粒细胞绝对值 (EO#)	0.13	$10^9/L$	0.02--0.52	
嗜酸性粒细胞百分比 (EO%)	1.6	%	0.4--8.0	
血小板 (PLT)	221	$10^9/L$	125--350	
血小板分布宽度 (PDW)	16.2	f1	15--17	
平均血小板体积 (MPV)	13.8	f1	6.0--14.0	
血小板压积 (PCT)	0.306	%	0.11--0.28	↑
红细胞 (RBC)	4.96	$10^{12}/L$	3.8--5.1	
血红蛋白	147	g/L	115--150	
红细胞压积 (HCT)	44.4	%	35--45	
红细胞平均体积 (MCV)	89.6	f1	82--100	
平均血红蛋白含量 (MCH)	29.7	pg	27--34	
平均血红蛋白浓度 (MCHC)	332	g/L	316--354	
单核细胞绝对值 (MO#)	0.31	$10^9/L$	0.1--0.60	
单核细胞百分比 (MO%)	3.7	%	3--10	
红细胞分布宽度标准差 (RDW-SD)	42.0	f1	35--56	
红细胞分布宽度变异系数 (RDW-CV)	12.7	%	10.6--16.6	
大血小板比率	52.7	%	11--45	↑
大血小板数目	117	$10^9/L$	30--90	↑
未成熟粒细胞数目	0.02	$10^9/L$	0--999	
未成熟粒细胞百分比	0.3	%	0--100	
有核红细胞数目	0.000	$10^9/L$	0--9999	
有核红细胞百分比	0.00	/100WBC	0--9999	

***小结：**

血小板压积(PCT)偏高(0.306%) 大血小板比率偏高(52.7%) 大血小板数目偏高($11710^9/L$)

操作员：李丹 检查日期：2023-04-13 检查医生：

肾功三项

项目名称	检查结果	单位	参考值	提示
肌酐(CREA)	42.00	umol/L	41--73	
尿酸(UA)	367.00	umol/L	140--340	↑
尿素测定(Urea)	3.60	mmol/L	2.6--7.5	

***小结：**

尿酸(UA)偏高(367.00umol/L)

操作员：祁佳佳 检查日期：2023-04-13 检查医生：

空腹血糖

项目名称	检查结果	单位	参考值	提示
葡萄糖(GLU)	4.73	mmol/L	3.89--6.1	

***小结：**

未见异常

操作员：祁佳佳 检查日期：2023-04-13 检查医生：

血脂四项

项目名称	检查结果	单位	参考值	提示
动脉硬化指数	4.28		1.31--3.19	↑
总胆固醇(CHOL)	5.10	mmol/L	2.59--5.2	
甘油三脂(TG)	3.29	mmol/L	0.7--1.7	↑
低密度脂蛋白(LDL)	4.02	mmol/L	0--4.13	
高密度脂蛋白(HDL)	0.94	mmol/L	0.77--1.55	

***小结：**

动脉硬化指数偏高(4.28) 甘油三脂(TG)偏高(3.29mmol/L)

操作员：祁佳佳 检查日期：2023-04-13 检查医生：

人乳头瘤病毒检查（HPV）				
项目名称	检查结果	单位	参考值	提示
人乳头瘤病毒（HPV）	HPV 高危型：阳性 HPV 低危型：阴性			

*小结:

HPV 高危型：阳性

HPV 低危型：阴性

操作员：

检查日期:2023-04-16

检查医生：

大同现代医学检验实验室

液基薄层细胞学图文报告

ID: 2023079175

病理号: 078042

姓名: 梁晓红

性别: 女

年龄: 49岁

送检科室:

电话号码: 18635286639

床号:

病历号:

体检号: 2210100550

送检医院: 大同瑞慈康复体检 送检日期: 2023-04-13

末次月经:

送检医生:

采样日期:

报告日期: 2023-04-13

标本满意度: 满意

细胞量: >45%

红细胞: ☐

经期样本: ☐

颈管细胞: ☒

化生细胞: ☐

鳞状细胞: ☒

宫颈柱状细胞: ☒

未见上皮内病变/恶性细胞: ☒

正常范围内: ☒

良性反应性改变: ☒
炎症: ☒ 轻度: ☒
放疗: ☐ 中度: ☐
妊娠: ☐ 重度: ☐
萎缩性: ☐
宫内避孕器: ☐
其他: ☐

病原体: 滴虫感染: ☐ 念珠菌感染: ☐ 细菌感染: ☐

提示 HPV 感染: ☐ 疱疹病毒感染: ☐

鳞状上皮细胞分析:

非典型鳞状细胞: ☐
倾向上皮内瘤变: ☐ 上皮内低度病变: ☐ 鳞癌: ☐
倾向良性反应性改变: ☐
不能明确意义(ASC-US): ☐ 上皮内高度病变: ☐ CIN2: ☐
不除外高度病变(ASC-H): ☐ CIN3: ☐

腺上皮细胞分析:

非典型腺细胞: ☐ 宫内膜: ☐ 来源不明: ☐

非典型腺细胞(宫颈管): ☐

倾向原位腺癌: ☐
不能明确意义: ☐
倾向良性反应性改变: ☐

腺癌: ☐ 宫颈管: ☐
宫内膜: ☐
其它: ☐

炎细胞: ☐ 轻度: ☐
中度: ☐
重度: ☐

可疑腺癌: ☐

诊断意见: 未见上皮内病变或恶性细胞(NILM)。

建议:

报告医师: 张荣生

地址: 大同市魏都大道79号, 本报告医师签字后有效
咨询: 0352-2830587 4006-122-995

瑞慈健康体检

人乳头瘤病毒（HPV）基因分型检测报告

姓名：梁晓红 科室：妇科 病历号：
性别：女 房/床号： 标本编号： 126392
年龄：49 送检医生：薛荣丽 接收日期：2023年04月13日
电话： 门诊/住院号 标本条码号：2304133000135
临床诊断：

标本类型：宫颈脱落细胞 标本状态：可用
检测方法：反向点杂交法
检测内容：低危型：HPV6、11、42、43、81、83
高危型：HPV16、18、31、33、35、39、45、51、52、53、56、58、59、66、68、73、82

检测结果：低危型：阴性
高危型：HPV35, HPV53, 为阳性

6	11	16	18	31	33	35 ●	39	编号
42	43	45	51	52	53 ●	56	58	126392
59	66	68	73	81	82	83	IC ●	HPV

结果分析及提示：

- HPV感染是宫颈癌的主要病因, 大部分HPV感染会自行消退, 与年龄及个人免疫能力有关。
- HPV基因分型检测是宫颈病变及宫颈癌筛查的重要手段。
- 低危型HPV感染能引起良性病变, 如生殖器湿疣。
- 高危型HPV持续感染导致宫颈高级别病变的风险显著增加。

检测日期：2023年04月15日 检测者：王文静 审核者：康建忠

备注：本报告仅对所检测样本负责，结果分析和提示仅供临床参考。

大同瑞慈康复医院 12导联心电图报告

梁晓红 女 49岁 ID:2210100550 申请科室:瑞慈体检科 体检号:242376 病床号:

HR: 73bpm QT/QTc:427/472ms P: 108ms P/QRS/T: 60/92/-43deg. PR: 143ms RV5/SV1: 1.673/0.000mV QRS: 125ms



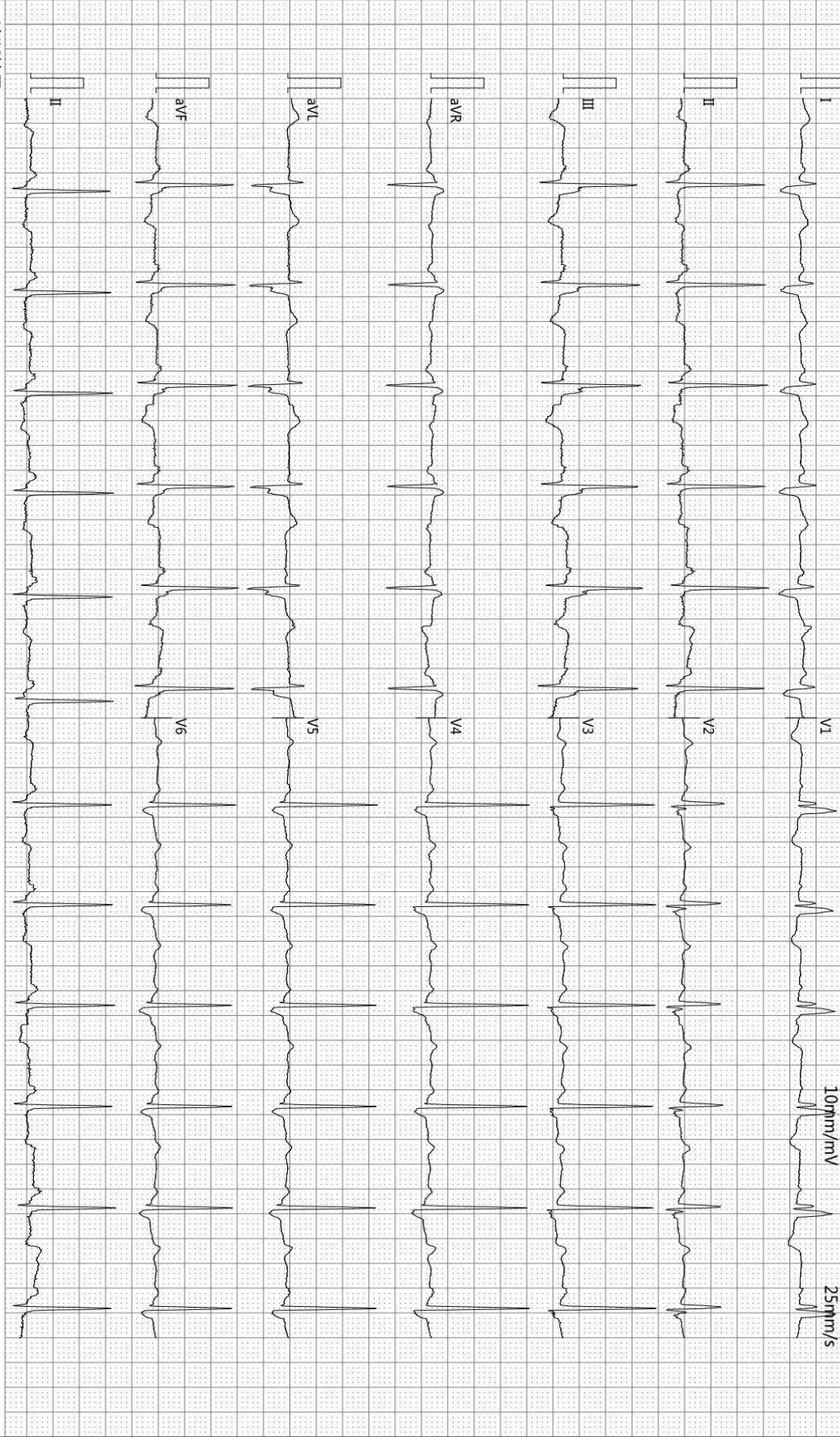

诊断结果:

- 1.窦性心律
- 2.完全性右束支阻滞
- 3.T波改变(II,III,aVF,V3,V4,V5)
- 4.心电图右偏

-35Hz AC50 检查:2023-04-13 11:08:03 打印:2023-04-13 11:10:54 报告需医生确认: SE-1515 V1.40 SEMIP V1.90 仅供临床参考

Text



大同瑞慈健康体检

颅内多普勒血流图（TCD）检查报告单

姓 名：梁晓红	性 别：女	年 龄：49 岁	检查号：2210100550
申请科室：体检科	申请医师：李菊蓉	检查类型：颅内血管	床号：



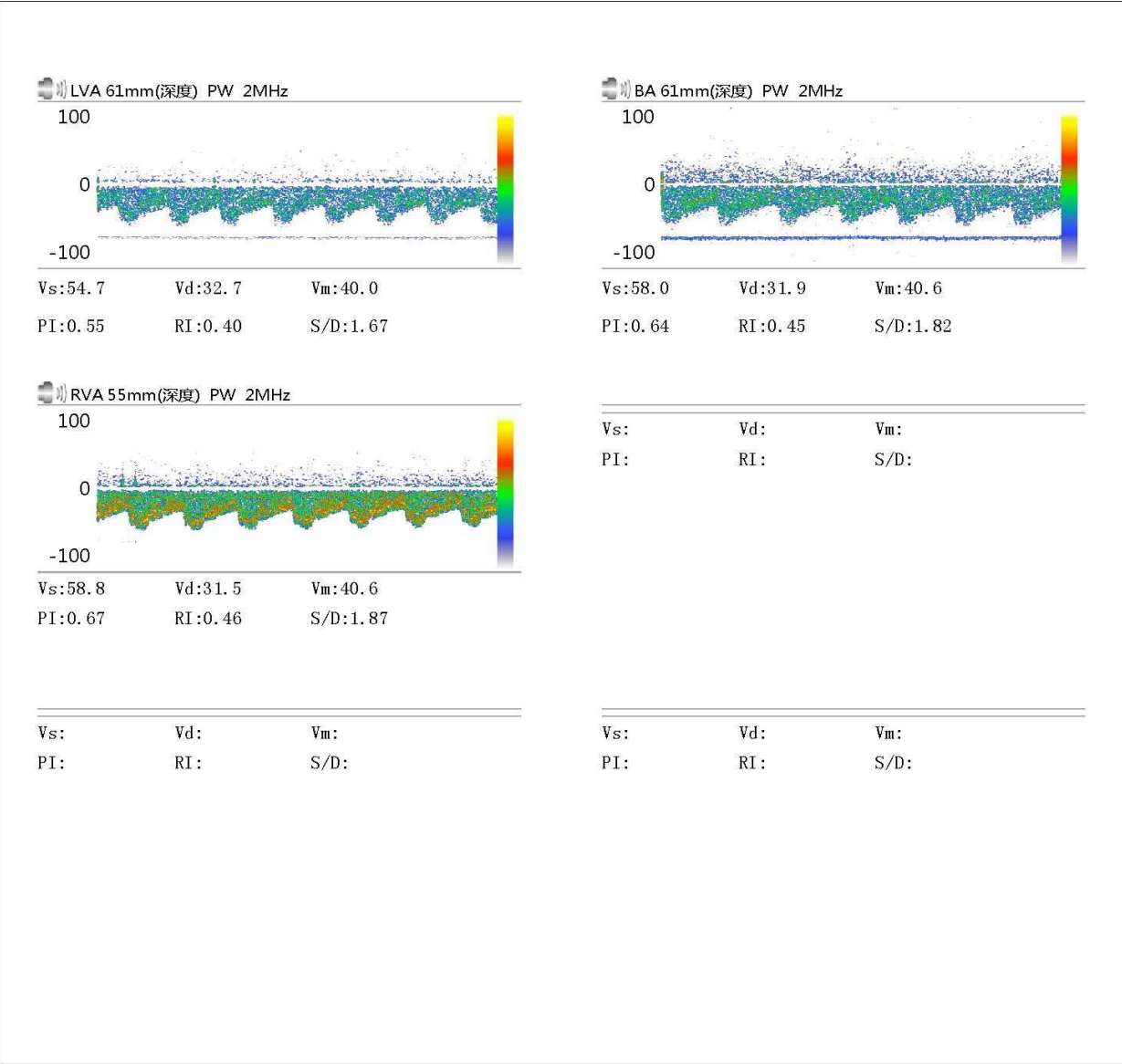

医生意见

结论：椎-基底动脉脑血管超声未见异常。

李菊蓉

大同瑞慈康复医院

¹⁴C呼气试验检验报告

姓 名	梁晓红	年龄	49	性别	女
住院号		日期	2023/4/13 9:29:14	电话	
送检医生	曹居杰	样品编号	0075	编号	2210100550

¹⁴C呼气试验



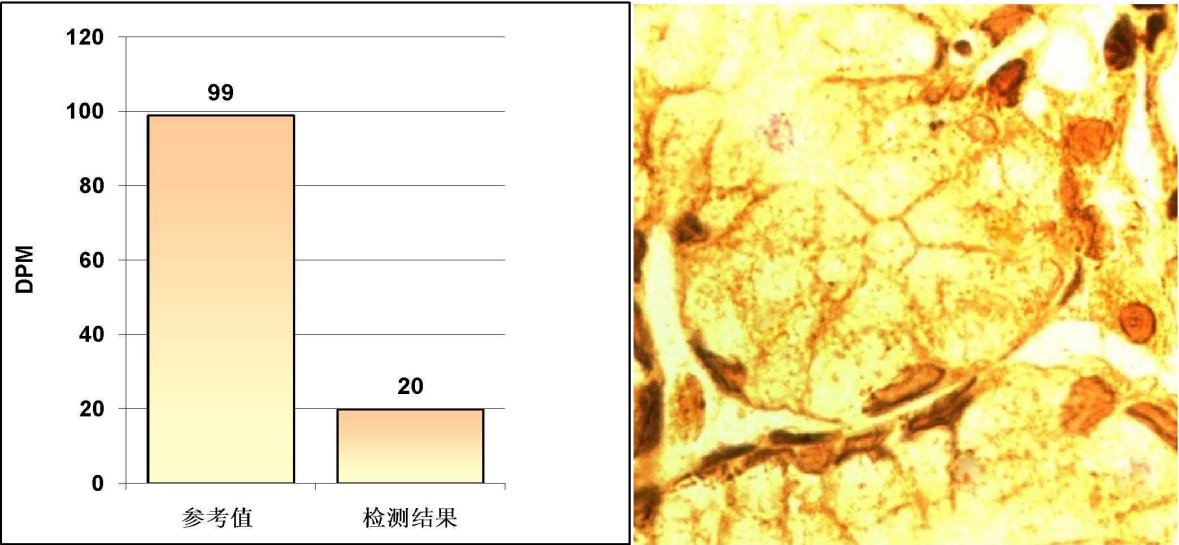

阳性参考值 (Disintegrations Per Minute(DPM)):

DPM值:	dpm > 2499	阳性++++
	1499 < dpm ≤ 2499	阳性+++
	499 < dpm ≤ 1499	阳性++
	149 < dpm ≤ 499	阳性+
	dpm ≤ 99	阴性
	99 < dpm ≤ 149	不确定

检测结果: dpm= 20 阴性

医生建议: 注意保持健康及规律饮食

温馨提示: 您本次检测的结果为阴性

检测医生: 曹居杰

Rich 大同瑞慈康复医院
超声诊断图文报告

流水号: 2210100550

超声号: 1254466

姓名: 梁晓红

年龄: 49 岁

性别: 女

检查设备: Vivid E95

体检号: 242376

申请医院: 本院

体检科室: 体检科

检查部位: 心脏彩超

经典图像:



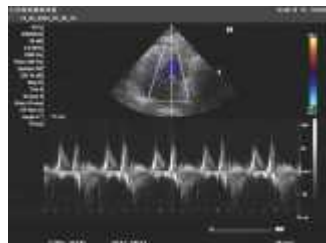

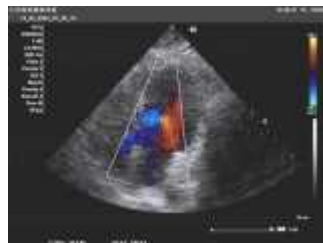

影像所见:

超声测量 (单位: mm)

升主动脉内径 25 (32±3mm)

左房内径 30 (35mm)

室间隔 10 (8-11mm)

左室内径 39 (47±4mm)

左室后壁 9 (8-11mm)

EF65% (50-80%)

右室内径 25 (36±4mm)

右房内径 28 (36±4mm)

FS34% (28-41%)

主肺动脉内径 20 (23±3mm)

升主动脉内径正常, 心脏各腔室大小正常, 室间隔厚度正常, 左室壁未见明显节段性运动异常, 各瓣膜及启闭功能未见明显异常, 舒张期二尖瓣口血流频谱 E/A<1, 心包腔未见积液。

影像诊断:

左室舒张功能减低

报告医师:

检查日期: 2023-04-13

审核医师:

报告日期: 2023-04-13



医学影像

注: 本报告仅供临床医生参考!

地址: 大同市魏都大道 79 号。若有疑问, 请致电: 0352---2830580

Rich 大同瑞慈康复医院
超声诊断图文报告

流水号: 2210100550

超声号: 1254485

姓名: 梁晓红

年龄: 49 岁

性别: 女

检查设备: Vivid E95

体检号: 242376

申请医院: 本院

体检科室: 体检科

检查部位: 甲状腺彩超

经典图像:



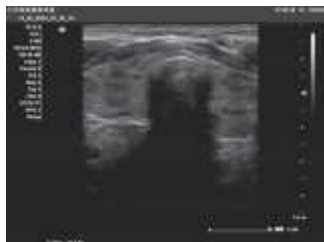

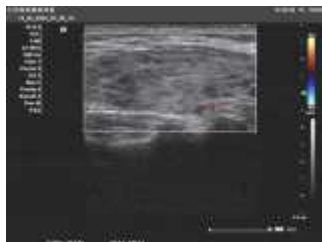

影像所见:

甲状腺双侧叶形态饱满, 包膜完整, 右侧叶厚约 1.8cm, 左侧叶厚约 1.8cm, 峡部厚约 0.3cm, 实质回声不均匀, 呈蜂窝状改变, CDFI: 未见异常血流信号。

双侧颈部未见明显肿大淋巴结。

影像诊断:

甲状腺双侧叶弥漫性病变建议测甲功

报告医师:

检查日期: 2023-04-13

审核医师:

报告日期: 2023-04-13



医学影像

注: 本报告仅供临床医生参考!

地址: 大同市魏都大道 79 号。若有疑问, 请致电: 0352---2830580

Rich 大同瑞慈康复医院
超声诊断图文报告

流水号: 2210100550

超声号: 1254487

姓名: 梁晓红

年龄: 49 岁

性别: 女

检查设备: Vivid E95

体检号: 242376

申请医院: 本院

体检科室: 体检科

检查部位: 颈部血管彩超

经典图像:



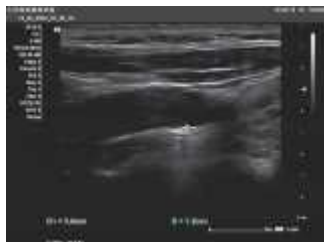

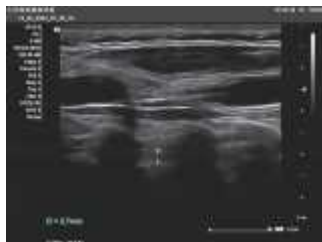

影像所见:

右侧颈总动脉膨大处探及大小约 3.4*1.2mm 强回声斑块, 右锁骨下动脉起始处、左侧颈总动脉、双侧颈内、颈外动脉起始段内中膜不增厚, 内壁欠光滑, 管壁未见明确强回声斑。CDFI: 血流充盈好。PW: 频谱形态正常。

双侧椎动脉走行正常, 椎动脉内径正常, 管壁不厚, 管腔内为无回声, CDFI: 血流充盈好。PW: 频谱正常。

影像诊断:

右侧颈总动脉膨大处斑块形成

报告医师:

检查日期: 2023-04-13

审核医师:

报告日期: 2023-04-13



医学影像

注: 本报告仅供临床医生参考!

地址: 大同市魏都大道 79 号。若有疑问, 请致电: 0352---2830580

Rich 大同瑞慈康复医院
超声诊断图文报告

流水号: 2210100550

超声号: 1254491

姓名: 梁晓红

年龄: 49 岁

性别: 女

检查设备: Vivid E95

体检号: 242376

申请医院: 本院

体检科室: 体检科

检查部位: 乳腺彩超

经典图像:



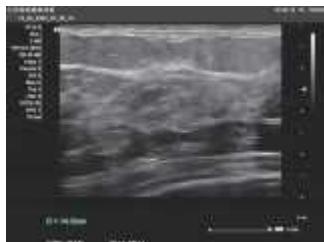

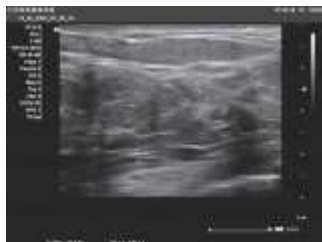

影像所见:

双侧乳腺腺体层次清晰, 右乳腺体厚 1.4cm, 左乳腺体厚 1.3cm, 乳导管未见扩张, 未见明显占位性病变, CDFI: 未见异常血流信号。

双侧腋下未见明显肿大淋巴结。

影像诊断:

双侧乳腺未见明显异常

报告医师:

检查日期: 2023-04-13

审核医师:

报告日期: 2023-04-13



医学影像

注: 本报告仅供临床医生参考!

地址: 大同市魏都大道 79 号。若有疑问, 请致电: 0352---2830580

Rich 大同瑞慈康复医院
超声诊断图文报告

流水号: 2210100550

超声号: 1254489

姓名: 梁晓红

年龄: 49 岁

性别: 女

检查设备: Vivid E95

体检号: 242376

申请医院: 本院

体检科室: 体检科

检查部位: 全腹彩超

经典图像:



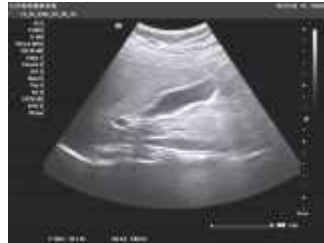

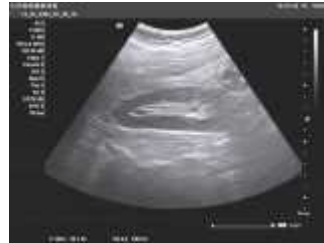

影像所见:

肝脏大小形态正常, 包膜光滑完整, 实质回声细腻增强, 肝内管道系统走行欠清晰, 门静脉及肝内胆管不扩张。
胆囊大小形态正常, 壁不厚、光滑, 囊内透声好, 肝外胆管不扩张。
胰腺大小形态正常, 实质回声均匀, 主胰管不扩张。
脾脏大小形态正常, 实质回声均匀, 脾门静脉不宽。
双肾大小形态正常, 皮髓质分界清晰, 集合系统未见分离, 双侧输尿管未见扩张。
膀胱充盈佳, 未见明显异常。
子宫切除术后, 盆腔未见异常。

影像诊断:

轻-中度脂肪肝
子宫切除术后, 盆腔未见异常

报告医师:

检查日期: 2023-04-13

审核医师:

报告日期: 2023-04-13



注: 本报告仅供临床医生参考!

地址: 大同市魏都大道 79 号。若有疑问, 请致电: 0352---2830580

ID 号: 2210100550

影像号: CT20230413043

姓名: 梁晓红

年龄: 49 岁

性别: 女

检查设备: 西门子量子双源 CT

体检号: 242376

申请医院: 本院

体检科室: 体检科

检查部位: 肺部双源 CT

经典图像:



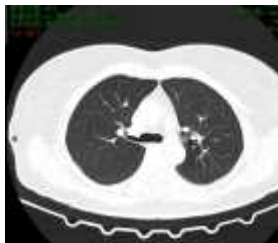

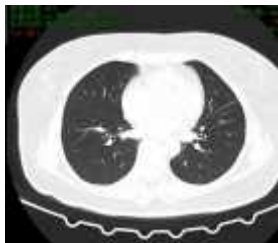

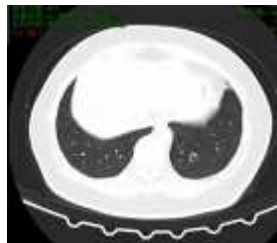

影像所见:

胸廓对称, 骨性肋骨完整, 胸壁软组织结构良好, 两肺支气管血管纹理走行分布良好, 支气管束结构清晰, 双肺通气良好。肺门结构未见异常。纵隔无偏移, 段以上支气管通畅。心影及大血管形态结构正常, 纵隔内未见肿大淋巴结。胸膜未见异常。

影像诊断:

胸部未见明显异常

报告医师: 剧艳军

检查日期: 2023-04-15

审核医师: 剧艳军

报告日期: 2023-04-15