



检 查 结 果

姓 名	支晨华
性 别	女 年龄 45 岁
联系电话	13513524996
体检日期	2026-06-27

检验报告

尿液分析+尿沉渣

项目名称	检查结果	单位	参考值	提示
白细胞尿	0	个/u1	0--13	
上皮细胞(EC)	0	/HP	0--28	
管型(CAST)	0	个/u1	0--1	
霉菌（尿）	0	/HP	0--0	
结晶	59	/HP	0--10	↑
透明度(CLA)	清亮			
胆红素(BIL)	-		阴性	
隐血(ERY)	-		阴性	
小圆上皮细胞(SRC)	0	个/u1	0--0	
维生素 C	-		阴性	
异常红细胞	0	个/u1	0--3	
红细胞（正常）	0	个/u1	0--6	
鳞状上皮细胞	0	个/u1	0--0	
粘液丝	0	个/u1	0--0	
颜色(Colour)	淡黄色			
尿葡萄糖(GLU)	-		阴性	
酮体(KET)	-		阴性	
比重(SG)	1.010		1.003--1.030	
酸碱度(PH)	7.5		4.5--8.0	
尿蛋白质(PRO)	-		阴性	
尿胆原(URO)	-		阴性	
亚硝酸盐(NIT)	-		阴性	
红细胞(尿)(RBC)	0	个/u1	0--6	
尿白细胞(LEU)	-		阴性	

*小结:

结晶偏高(59 /HP)

操作员：祁佳佳 检查日期:2026-06-27 检查医生:

血常规（五分类）				
项目名称	检查结果	单位	参考值	提示
白细胞(WBC)	5.44	10 ⁹ /L	3.5--9.5	
淋巴细胞绝对值(LY#)	1.70	10 ⁹ /L	1.1--3.2	
淋巴细胞百分比(LY%)	31.2	%	20--50	
中性粒细胞绝对值(GR#)	3.28	10 ⁹ /L	1.8--6.3	
中性粒细胞百分比(GR%)	60.4	%	40--75	
嗜碱性粒细胞绝对值(BA#)	0.02	10 ⁹ /L	0--0.06	
嗜碱性粒细胞百分比(BA%)	0.3	%	0--1.0	
嗜酸性粒细胞绝对值(E0#)	0.20	10 ⁹ /L	0.02--0.52	
嗜酸性粒细胞百分比(E0%)	3.6	%	0.4--8	
血小板(PLT)	179	10 ⁹ /L	125--350	
血小板分布宽度(PDW)	15.1	f1	9.0--17	
平均血小板体积(MPV)	12.2	f1	6.0--14.0	
血小板压积(PCT)	0.218	%	0.11--0.28	
红细胞(RBC)	5.19	10 ¹² /L	3.8--5.1	↑
血红蛋白	145	g/L	115--150	
红细胞压积(HCT)	44.2	%	35--45	
红细胞平均体积(MCV)	85.1	f1	82--100	
平均血红蛋白含量(MCH)	27.9	pg	27--34	
平均血红蛋白浓度(MCHC)	328	g/L	316--354	
单核细胞绝对值(MO#)	0.24	10 ⁹ /L	0.1--0.6	
单核细胞百分比(MO%)	4.5	%	3--10	
红细胞分布宽度标准差(RDW-SD)	42.4	f1	35--56	
红细胞分布宽度变异系数(RDW-CV)	14.1	%	11.6--16.6	

大血小板比率	39.4	%	11--45	
大血小板数目	70	$10^9/L$	30--90	
未成熟粒细胞数目	0.00	$10^9/L$	0--0.6	
未成熟粒细胞百分比	0.0	%	0--10	
有核红细胞数目	0.000	$10^9/L$	0--9999	
有核红细胞百分比	0.00	/100WBC	0--9999	

*小结:

红细胞(RBC)偏高 ($5.19 \times 10^{12}/L$)

操作员：祁佳佳 检查日期:2026-06-27 检查医生:

肾功三项				
项目名称	检查结果	单位	参考值	提示
肌酐(CREA)	78.80	$\mu\text{mol}/L$	41--73	↑
尿酸(UA)	207.00	$\mu\text{mol}/L$	140--340	
尿素测定(Urea)	5.52	mmol/L	2.6--7.5	

*小结:

肌酐(CREA)偏高 ($78.80 \mu\text{mol}/L$)

操作员：刘慧芳 检查日期:2026-06-27 检查医生:

空腹血糖				
项目名称	检查结果	单位	参考值	提示
葡萄糖(GLU)	6.28	mmol/L	3.89--6.1	↑

*小结:

葡萄糖(GLU)偏高 ($6.28 \text{ mmol}/L$)

操作员：刘慧芳 检查日期:2026-06-27 检查医生:

心肌酶（五项）				
项目名称	检查结果	单位	参考值	提示
乳酸脱氢酶(LDH)	201.00	U/L	120--250	
门冬氨酸氨基转移酶(AST)	20.00	U/L	13--35	

肌酸激酶 (CK)	401.00	U/L	40--200	↑
肌酸激酶同工酶 (CK-Mb (M))	18	U/L	0--25	
α-羟丁酸脱氢酶	157.00	U/L	72--182	

***小结:**

肌酸激酶 (CK) 偏高 (401.00 U/L)

操作员：刘慧芳 检查日期:2026-06-27 检查医生:

血脂四项

项目名称	检查结果	单位	参考值	提示
动脉硬化指数	1.61		1.31--3.19	
总胆固醇 (CHOL)	4.06	mmol/L	2.59--5.2	
甘油三脂 (TG)	0.99	mmol/L	0.7--1.7	
低密度脂蛋白 (LDL)	2.00	mmol/L	0--3.37	
高密度脂蛋白 (HDL)	1.24	mmol/L	0.77--1.55	

***小结:**

未见异常

操作员：刘慧芳 检查日期:2026-06-27 检查医生:

肝功能三项

项目名称	检查结果	单位	参考值	提示
γ-谷氨酰转肽酶 (GGT)	20.0	U/L	7--45	
丙氨酸氨基转移酶 (ALT)	26.00	U/L	7--40	
门冬氨酸氨基转移酶 (AST)	20.00	U/L	13--35	
谷草比谷丙	0.77		0.4--2.5	

***小结:**

未见异常

操作员：刘慧芳 检查日期:2026-06-27 检查医生:

体检科 12导联心电图报告

支晨华 女 45岁

体检号:395606

病床号:

诊断结果:

1. 窦性心动过缓
2. T波低平(I,aVL)

诊断医生:

张立生

HR : 51 ↓ bpm [60 ~ 100bpm]
P : 72ms [0 ~ 110ms]
PR : 184ms [120 ~ 200ms]
QRS : 88ms [60 ~ 100ms]
QT/QTc : 470/433ms [320 ~ 440/0 ~ 460ms]
P/QRS/T : 43/0/64deg. [0 ~ 75/-30 ~ 90/0 ~ 75deg]
RV5/SV1 : 1.37/2/0.85mV [0.0 ~ 2.5/0.0 ~ 2.0mV]



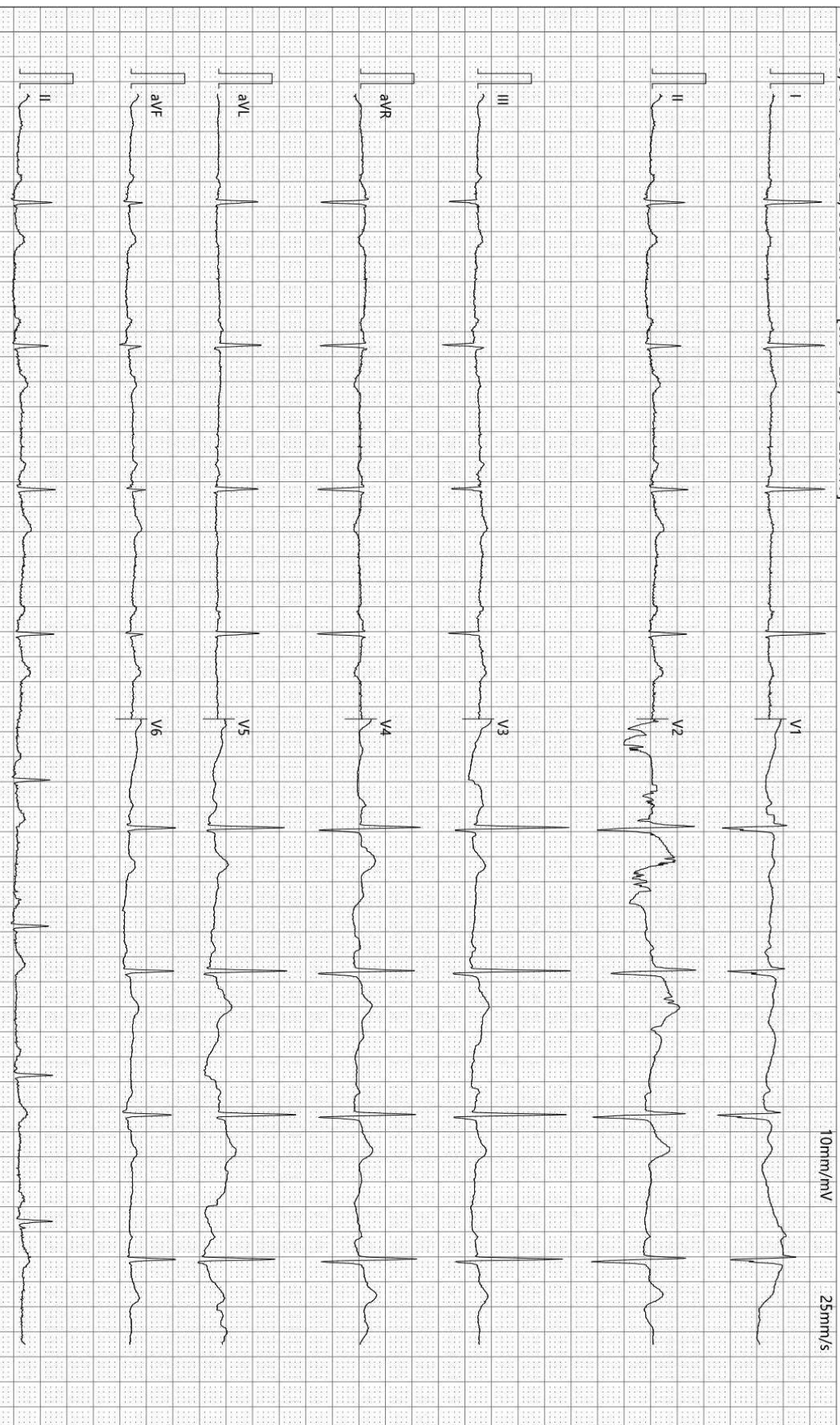

检查时间:2026-06-27 08:44:20

诊断时间:2026-06-27 09:01:44

SEMIP V1.90

仅供临床参考

Rich 大同瑞慈康复医院
超声诊断图文报告

流水号: 2209090584

超声号: 2204687

姓名: 支晨华

年龄: 45 岁

性别: 女

检查设备: Vivid E95

体检号: 395606

申请医院: 本院

体检科室: 体检科

检查部位: 颈部血管彩超

经典图像:



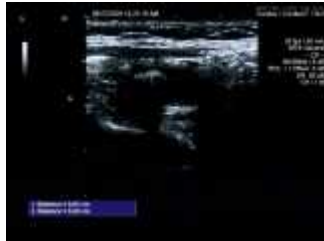

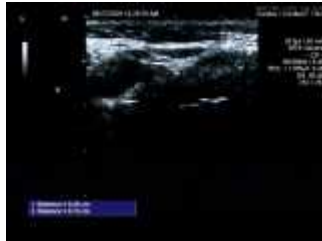

影像所见:

右锁骨下动脉起始处内中膜局部增厚, 厚约 1.6mm, 左侧颈总动脉内中膜局部增厚, 厚约 1.2mm, 双侧颈总动脉均探及数个斑块, 大者位于膨大处, 呈混合回声斑, 左侧大小约 6.2*2.0mm, 右侧大小约 2.8*1.3mm, 双侧颈内、颈外动脉起始段内中膜不增厚, 内壁欠光滑, 管壁未见明确强回声斑。CDFI: 血流充盈好。PW: 频谱形态正常。

双侧椎动脉走行正常, 椎动脉内径正常, 管壁不厚, 管腔内为无回声, CDFI: 血流充盈好。PW: 频谱正常。

内径 mm	流速 cm/s	RI	
左侧椎动脉	2.9	38.6	0.57
右侧椎动脉	3.1	34.9	0.59

影像诊断:

- 右锁骨下动脉、左侧颈总动脉内中膜局部增厚
- 双侧颈总动脉多发斑块形成

报告医师: 李菊蓉

检查日期: 2026-06-27

审核医师:

报告日期: 2026-06-27



注: 本报告仅供临床医生参考!

地址: 大同市魏都大道 79 号。如有疑问, 请致电: 0352---2830580



大同瑞慈康复医院

超声诊断图文报告

流水号: 2209090584

超声号: 2204690

姓名: 支晨华

年龄: 45 岁

性别: 女

检查设备: Vivid E95

体检号: 395606

申请医院: 本院

体检科室: 体检科

检查部位: 乳腺彩超

经典图像:



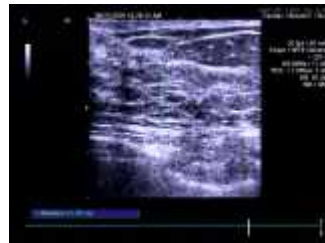

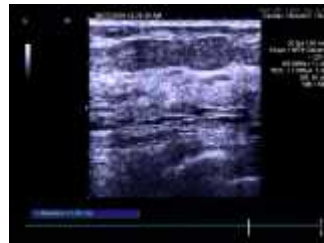

影像所见:

双侧乳腺腺体层次清晰, 右乳腺体厚 1.1cm, 左乳腺体厚 1.4cm, 乳导管未见扩张, 未见明显占位性病变, CDFI: 未见异常血流信号。

双侧腋下未见明显肿大淋巴结。

影像诊断:

双侧乳腺未见明显异常

报告医师: 李菊蓉

检查日期: 2026-06-27

审核医师:

报告日期: 2026-06-27



医学影像

注: 本报告仅供临床医生参考!

地址: 大同市魏都大道 79 号。若有疑问, 请致电: 0352---2830580

Rich 大同瑞慈康复医院
超声诊断图文报告

流水号: 2209090584

超声号: 2204692

姓名: 支晨华

年龄: 45 岁

性别: 女

检查设备: Vivid E95

体检号: 395606

申请医院: 本院

体检科室: 体检科

检查部位: 全腹彩超

经典图像:



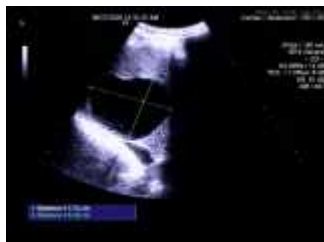

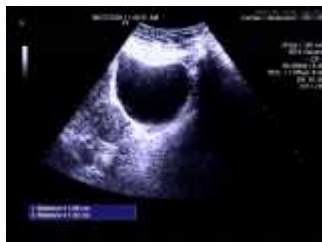

影像所见:

肝脏大小形态正常, 包膜光滑完整, 肝实质内探及数个囊性回声, 大者位于右后叶, 大小约 7.7*6.2cm, 边界清, 内透声好, 内可见数个高回声分隔, 余实质回声细腻、增强, 肝内管道系统走行欠清晰, 门静脉及肝内胆管不扩张。

胆囊切除术后, 胆总管内径宽约 0.5cm, 超声探查长度约 2.4cm, 其内未见明显异常。

胰腺大小形态正常, 实质回声均匀, 主胰管不扩张。

脾脏大小形态正常, 实质回声均匀, 脾门静脉不宽。

双肾大小形态正常, 皮髓质分界清晰, 集合系统未见分离, 双侧输尿管未见扩张。

膀胱充盈佳, 未见明显异常。

绝经后子宫, 大小约 3.6*3.0*2.8cm, 肌壁回声欠均匀, 前壁探及低回声结节, 大小约 1.7*1.3cm, 边界清, 内膜线清晰, 厚 0.3cm, 宫颈厚约 1.8cm, 双侧附件区未见异常。

影像诊断:

1. 肝囊肿多发
2. 轻度脂肪肝
3. 胆囊切除术后胆总管未见扩张
4. 子宫肌瘤

报告医师: 李菊蓉

检查日期: 2026-06-27

审核医师:

报告日期: 2026-06-27



医学影像

注: 本报告仅供临床医生参考!

地址: 大同市魏都大道 79 号。若有疑问, 请致电: 0352---2830580

姓名: 支晨华

年龄: 45 岁

性别: 女

检查设备: 西门子数字 X 线摄影

体检号: 395606

申请医院: 本院

体检科室: 体检科

检查部位: 胸部正位片

经典图像:



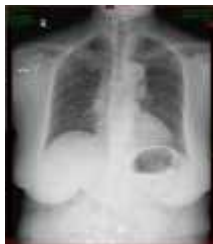

影像所见:

胸廓对称。气管居中，纵隔无移位。双肺野清晰。肺门影未见增大。心脏大小、形态正常。双膈面光滑，肋膈角锐利。

影像诊断:

胸部平片未见异常。

报告医师:

检查日期: 2026-06-27

审核医师:

报告日期: 2026-06-27