



检 查 结 果

姓 名	陈喜军不检
性 别	男
联 系 电 话	13753150760
体 检 日 期	2023-03-19

检验报告

ID 号: 2209050546

影像号: CT20230318126

姓名: 陈喜军不检

年龄: 53 岁

性别: 男

检查设备: 西门子量子双源 CT

体检号: 394300

申请医院: 本院

体检科室: 体检科

检查部位: 脑部双源 CT

经典图像:



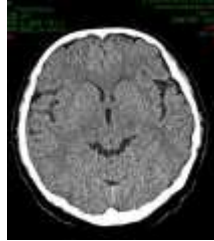

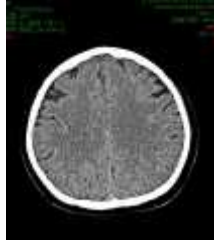

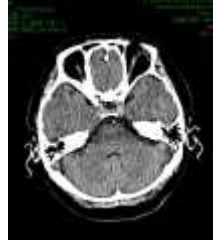

影像所见:

颅脑结构双侧对称, 脑实质内未见异常密度。中线结构居中。脑沟、裂、池及脑室系统等未见异常。

影像诊断:

颅脑未见明显异常

报告医师: 剧艳军

检查日期: 2023-03-19

审核医师: 剧艳军

报告日期: 2023-03-19

ID 号: 2209050546

影像号: CT20230318127

姓名: 陈喜军不检

年龄: 53 岁

性别: 男

检查设备: 西门子量子双源 CT

体检号: 394300

申请医院: 本院

体检科室: 体检科

检查部位: 肺部双源 CT

经典图像:



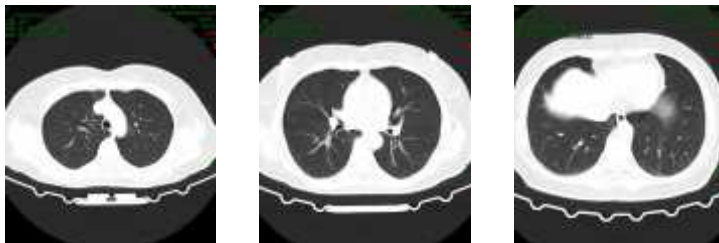

影像所见:

胸廓对称, 骨性肋骨完整, 胸壁软组织结构良好, 两肺支气管血管纹理走行分布良好, 支气管束结构清晰, 双肺通气良好, 两肺中下叶间质线状粘连带。肺门结构未见异常。纵隔无偏移, 段以上支气管通畅。心影及大血管形态结构正常, 纵隔内未见肿大淋巴结。胸膜未见异常。

影像诊断:

两肺中下叶纤维间质粘连

报告医师: 剧艳军

检查日期: 2023-03-19

审核医师: 剧艳军

报告日期: 2023-03-19