



检 查 结 果

姓 名	王海贞
性 别	女 年龄 41 岁
联系电话	13994432607
体检日期	2026-08-24

检验报告

尿液分析+尿沉渣

项目名称	检查结果	单位	参考值	提示
白细胞尿	3	个/u1	0--13	
上皮细胞(EC)	7	/HP	0--28	
管型(CAST)	0	个/u1	0--1	
霉菌（尿）	0	/HP	0--0	
结晶	10	/HP	0--10	
透明度(CLA)	清亮			
胆红素(BIL)	-		阴性	
隐血(ERY)	+-		阴性	
小圆上皮细胞(SRC)	0	个/u1	0--0	
维生素 C	-		阴性	
异常红细胞	0	个/u1	0--3	
红细胞（正常）	6	个/u1	0--6	
鳞状上皮细胞	7	/HP	0--0	↑
粘液丝	0	/HP	0--0	
颜色(Colour)	0 淡黄色			
尿葡萄糖(GLU)	-		阴性	
酮体(KET)	-		阴性	
比重(SG)	1.015		1.003--1.030	
酸碱度(PH)	8.0		4.5--8.0	
尿蛋白质(PRO)	-		阴性	
尿胆原(URO)	-		阴性	
亚硝酸盐(NIT)	-		阴性	
红细胞(尿)(RBC)	6	个/u1	0--6	
尿白细胞(LEU)	-		阴性	

*小结:

隐血 (ERY)+- 鳞状上皮细胞偏高 (7 /HP)

操作员：黄璐瑶 检查日期:2026-08-24 检查医生：

血常规（五分类）				
项目名称	检查结果	单位	参考值	提示
白细胞 (WBC)	6.05	10 ⁹ /L	3.5--9.5	
淋巴细胞绝对值 (LY#)	1.99	10 ⁹ /L	1.1--3.2	
淋巴细胞百分比 (LY%)	32.9	%	20--50	
中性粒细胞绝对值 (GR#)	3.73	10 ⁹ /L	1.8--6.3	
中性粒细胞百分比 (GR%)	61.6	%	40--75	
嗜碱性粒细胞绝对值 (BA#)	0.01	10 ⁹ /L	0--0.06	
嗜碱性粒细胞百分比 (BA%)	0.2	%	0--1.0	
嗜酸性粒细胞绝对值 (EO#)	0.07	10 ⁹ /L	0.02--0.52	
嗜酸性粒细胞百分比 (EO%)	1.1	%	0.4--8	
血小板 (PLT)	255	10 ⁹ /L	125--350	
血小板分布宽度 (PDW)	10.6	f1	9.0--17	
平均血小板体积 (MPV)	9.7	f1	6.0--14.0	
血小板压积 (PCT)	0.246	%	0.11--0.28	
红细胞 (RBC)	4.60	10 ¹² /L	3.8--5.1	
血红蛋白	138	g/L	115--150	
红细胞压积 (HCT)	41.1	%	35--45	
红细胞平均体积 (MCV)	89.4	f1	82--100	
平均血红蛋白含量 (MCH)	29.9	pg	27--34	
平均血红蛋白浓度 (MCHC)	335	g/L	316--354	
单核细胞绝对值 (MO#)	0.25	10 ⁹ /L	0.1--0.6	
单核细胞百分比 (MO%)	4.2	%	3--10	
红细胞分布宽度标准差 (RDW-SD)	43.1	f1	35--56	
红细胞分布宽度变异系数 (RDW-CV)	13.6	%	11.6--16.6	

大血小板比率	21.1	%	11--45	
大血小板数目	54	$10^9/L$	30--90	
未成熟粒细胞数目	0.00	$10^9/L$	0--0.6	
未成熟粒细胞百分比	0.0	%	0--10	
有核红细胞数目	0.000	$10^9/L$	0--9999	
有核红细胞百分比	0.00	/100WBC	0--9999	

***小结:**

未见异常

操作员：荆鹏山 检查日期:2026-08-24 检查医生:

生殖道微生态				
项目名称	检查结果	单位	参考值	提示
线索细胞	-			
清洁度	II			
上皮细胞(白带)	++			
滴虫	-			
G-球菌	-			
霉菌	-			
G-杆菌	++			
G+杆菌	-			
G+球菌	-			

***小结:**

上皮细胞(白带)++/HP G-杆菌++

操作员：祁佳佳 检查日期:2026-08-25 检查医生:

生化 2(特殊级)				
项目名称	检查结果	单位	参考值	提示
碳酸氢根(HCO3)	24.10	mmol/L	22--29	
总蛋白(T PROT)	73.9	g/L	65--85	

白蛋白(ALB)	42.00	g/L	40--55	
球蛋白(GLB)	31.90	g/L	15--35	
白蛋白/球蛋白(ALB/GLB)	1.32		1.0--2.5	
γ-谷氨酰转肽酶(GGT)	13.0	U/L	7--45	
碱性磷酸酶(ALP)	57.0	U/L	35--100	
肌酐(CREA)	51.16	umol/L	41--73	
尿酸(UA)	180.00	umol/L	140--340	
钾(K)	3.81	mmol/L	3.5--5.3	
钠(Na)	139.5	mmol/L	137--147	
氯(Cl)	105.3	mmol/L	99--110	
钙(Ca)	2.38	mmol/L	2.11--2.52	
乳酸脱氢酶(LDH)	155.00	U/L	120--250	
淀粉酶(AMY)	59.00	IU/L	35--135	
葡萄糖(GLU)	5.09	mmol/L	3.89--6.1	
总胆红素(TBIL)	14.60	umol/L	0--21	
直接胆红素(DBIL)	3.6	umol/L	0--8.0	
间接胆红素(IBIL)	11.00	umol/L	0--17.39	
丙氨酸氨基转移酶(ALT)	16.00	U/L	7--40	
门冬氨酸氨基转移酶(AST)	19.00	U/L	13--35	
尿素测定(Urea)	4.43	mmol/L	2.6--7.5	
肌酸激酶(CK)	76.00	U/L	40--200	
α-羟丁酸脱氢酶	110.00	U/L	72--182	
同型半胱氨酸	8.10	umol/L	0--15	
C反应蛋白	0.50	mg/L	0--3	
酮体	0.06	mmol/L	0.00--0.28	
D-二聚体	0.04	ug/ml	0--0.8	
动脉硬化指数	1.41		1.31--3.19	
谷草比谷丙	1.19		0.4--2.5	

高敏肌钙蛋白（TnI）	3.56	pg/ml	0-11.8	
总胆固醇（CHOL）	4.23	mmol/L	2.59--5.2	
甘油三脂（TG）	1.08	mmol/L	0.7--1.7	
低密度脂蛋白（LDL）	2.08	mmol/L	0--3.37	
高密度脂蛋白（HDL）	1.47	mmol/L	0.77--1.55	

***小结：**
未见异常

操作员：刘慧芳 检查日期:2026-08-24 检查医生：

（女）肿瘤三项				
项目名称	检查结果	单位	参考值	提示
糖类抗原 125 测定（CA125）	9.38	U/ml	0--35	
癌胚抗原（CEA）	1.32	ng/ml	0--5	
甲胎蛋白（AFP）	1.80	ng/ml	0--7	

***小结：**
未见异常

操作员：孙钰 检查日期:2026-08-24 检查医生：

大同现代医学检验实验室

液基薄层细胞学图文报告

ID: 2026132949

病理号: 118052

姓名: 王海贞

性别: 女

年龄: 41岁

送检科室:

电话号码: 13994432607

床号:

病历号:

体检号: 2209020522

送检医院: 大同瑞慈康复体检

送检日期: 2026-08-24

末次月经:

送检医生:

采样日期:

报告日期: 2026-08-24

标本满意度: 满意

细胞量: >40%

红细胞: ☐

经期样本: ☐

颈管细胞: ☒

化生细胞: ☐

鳞状细胞: ☒

宫颈柱状细胞: ☒

未见上皮内病变/恶性细胞: ☒

正常范围内: ☒

良性反应性改变: ☒
 炎症: ☒ 轻度: ☒
 放疗: ☐ 中度: ☐
 妊娠: ☐ 重度: ☐
 萎缩性: ☐
 宫内避孕器: ☐
 其他: ☐

病原体: 滴虫感染: ☐ 念珠菌感染: ☐ 细菌感染: ☐

提示 HPV 感染: ☐ 疱疹病毒感染: ☐

鳞状上皮细胞分析:

非典型鳞状细胞: ☐
 倾向上皮内瘤变: ☐ 上皮内低度病变: ☐ 鳞癌: ☐
 倾向良性反应性改变: ☐
 不能明确意义(ASC-US): ☐ 上皮内高度病变: ☐ CIN2: ☐
 不排除高度病变(ASC-H): ☐ CIN3: ☐

腺上皮细胞分析:

非典型腺细胞: ☐ 宫内膜: ☐ 非典型腺细胞(宫颈管): ☐ 倾向原位腺癌: ☐
 来源不明: ☐ 不能明确意义: ☐
 倾向良性反应性改变: ☐

腺癌: ☐ 宫颈管: ☐ 炎细胞: ☐ 轻度: ☐
 宫内膜: ☐ 中度: ☐ 可疑腺癌: ☐
 其它: ☐ 重度: ☐

诊断意见: 未见上皮内病变或恶性细胞(NILM)。

建议:

报告医师: 张荣生

地址: 大同市魏都大道79号, 本报告医师签字后有效
咨询: 0352-2830587 4006-122-995

妇科细胞学是筛查项目, 出于技术原因, 可能会有假阴性结果, 本检测仅对来样负责, 如果对结果有疑义, 请在收到报告7天内与我们联系。

体检科 12导联心电图报告

王海贞

女

41岁

ID:2209020522

申请科室:体检科

体检号:167059

病床号:

HR: 75bpm
QT/QTc:350/393ms

P: 99ms
P/QRS/T :77 ↑ /70/55deg.

PR: 154ms
RV5/SV1 :0.778/1.106mV

QRS: 65ms



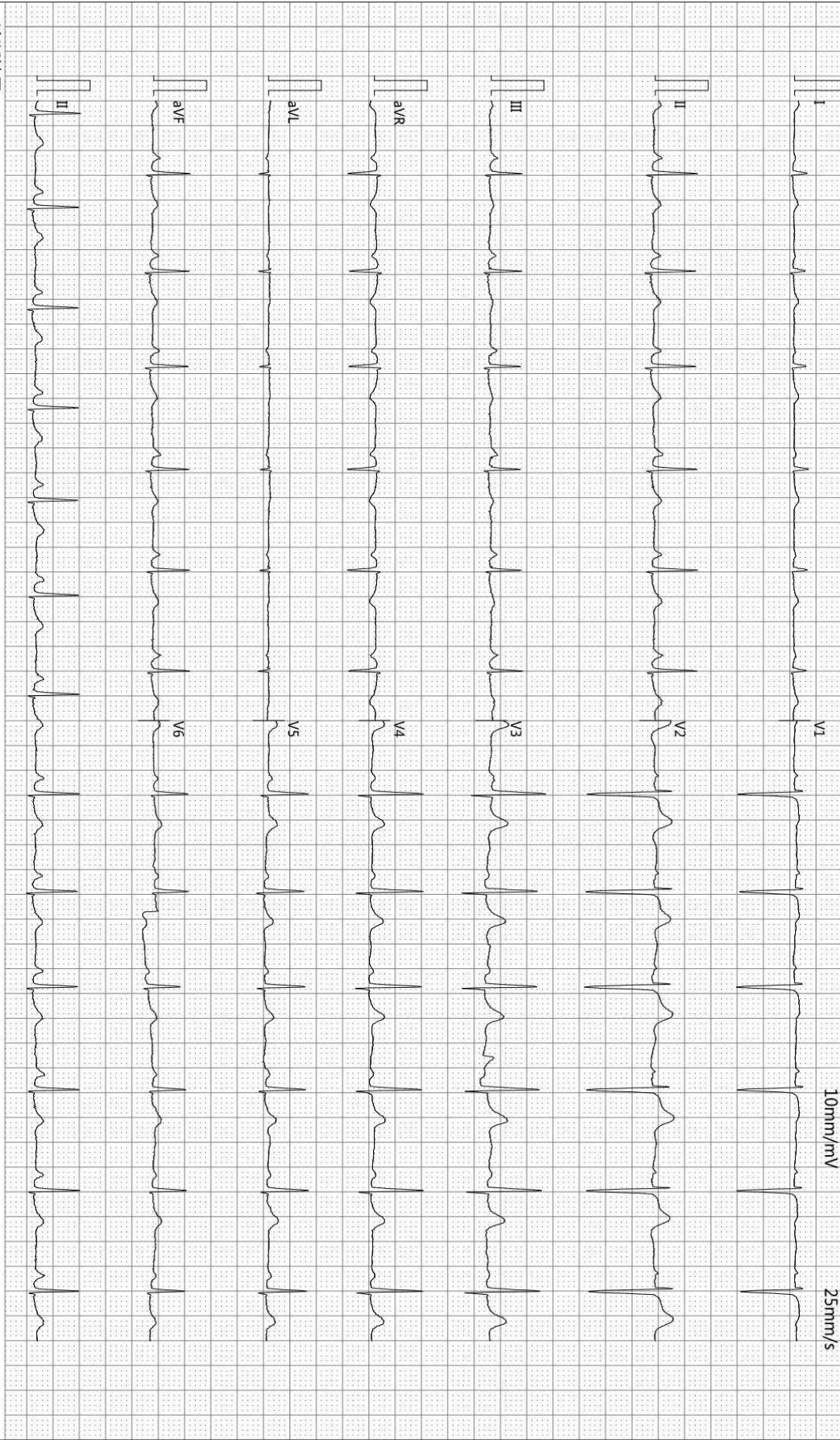

诊断结果:

- 1 窦性心律
- 2 正常心电图

-35Hz AC50

检查:2026-08-24 11:05:01

打印:2026-08-24 11:21:17

报告需医生确认: 高春玲

仅供临床参考

Rich 大同瑞慈康复医院
超声诊断图文报告

流水号: 2209020522

超声号: 2259838

姓名: 王海贞

年龄: 41 岁

性别: 女

检查设备: Vivid E95

体检号: 167059

申请医院: 本院

体检科室: 体检科

检查部位: 甲状腺彩超

经典图像:



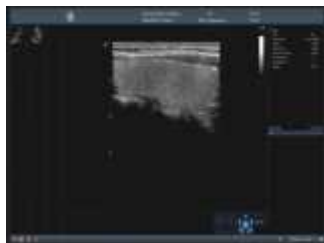

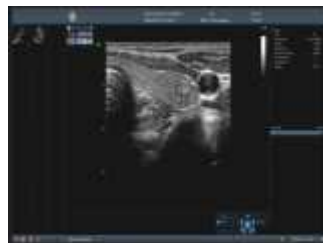

影像所见:

甲状腺双侧叶形态正常, 包膜完整, 于左侧叶下极探及低回声结节, 大小约 0.27*0.28cm, 形态规则, 边边缘欠光滑, 余实质回声均匀, CDFI: 未见异常血流信号。

双侧颈部未见明显肿大淋巴结。

影像诊断:

甲状腺左侧叶结节 TI-RADS4a 建议复查

报告医师:

检查日期: 2026-08-24

审核医师:

报告日期: 2026-08-24



医学影像

注: 本报告仅供临床医生参考!

地址: 大同市魏都大道 79 号。如有疑问, 请致电: 0352---2830580

Rich 大同瑞慈康复医院
超声诊断图文报告

流水号: 2209020522

超声号: 2259842

姓名: 王海贞

年龄: 41 岁

性别: 女

检查设备: Vivid E95

体检号: 167059

申请医院: 本院

体检科室: 体检科

检查部位: 颈部血管彩超

经典图像:



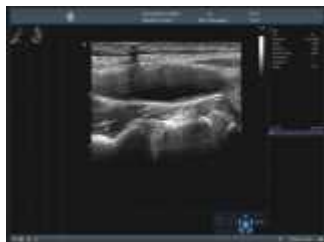

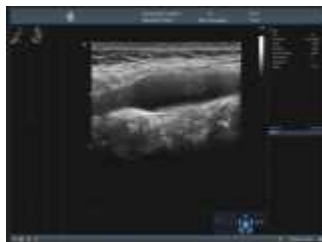

影像所见:

右锁骨下动脉起始处、双侧颈总动脉、颈内、颈外动脉起始段内中膜不增厚, 内壁欠光滑, 管壁未见明确强回声斑。CDFI: 血流充盈好。PW: 频谱形态正常。 双侧椎动脉走行正常, 椎动脉内径正常, 管壁不厚, 管腔内为无回声, CDFI: 血流充盈好。PW: 频谱正常。

影像诊断:

双侧颈动脉、椎动脉未见明显异常

报告医师:

检查日期: 2026-08-24

审核医师:

报告日期: 2026-08-24



医学影像

注: 本报告仅供临床医生参考!

地址: 大同市魏都大道 79 号。若有疑问, 请致电: 0352---2830580

Rich 大同瑞慈康复医院
超声诊断图文报告

流水号: 2209020522

超声号: 2259844

姓名: 王海贞

年龄: 41 岁

性别: 女

检查设备: Vivid E95

体检号: 167059

申请医院: 本院

体检科室: 体检科

检查部位: 乳腺彩超

经典图像:



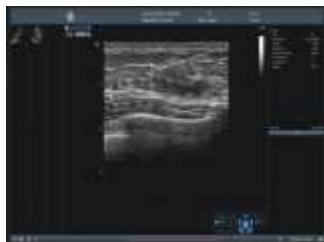

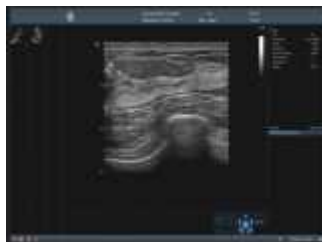

影像所见:

双侧乳腺腺体层次清晰, 右乳腺体厚 0.6cm, 左乳腺体厚 0.7cm, 乳导管未见扩张, 未见明显占位性病变, CDFI: 未见异常血流信号。

双侧腋下未见明显肿大淋巴结。

影像诊断:

双侧乳腺未见明显异常

报告医师:

检查日期: 2026-08-24

审核医师:

报告日期: 2026-08-24



医学影像

注: 本报告仅供临床医生参考!

地址: 大同市魏都大道 79 号。若有疑问, 请致电: 0352---2830580

Rich 大同瑞慈康复医院
超声诊断图文报告

流水号: 2209020522

超声号: 2259840

姓名: 王海贞

年龄: 41 岁

性别: 女

检查设备: Vivid E95

体检号: 167059

申请医院: 本院

体检科室: 体检科

检查部位: 全腹彩超

经典图像:



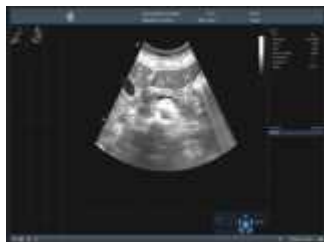

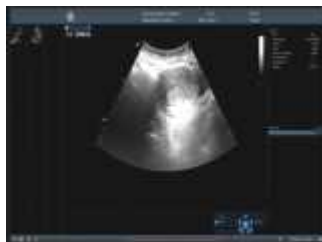

影像所见:

肝脏大小形态正常, 包膜光滑完整, 实质回声均匀, 肝内管道系统走行清晰, 门静脉及肝内胆管不扩张。

胆囊大小形态正常, 壁不厚、光滑, 囊内透声好, 肝外胆管不扩张。

胰腺大小形态正常, 实质回声均匀, 主胰管不扩张。

脾脏大小形态正常, 实质回声均匀, 脾门静脉不宽。

双肾大小形态正常, 皮髓质分界清晰, 集合系统未见分离, 双侧输尿管未见扩张。

膀胱充盈欠佳。

前位子宫, 大小约 5.0*4.2*4.3cm, 肌壁回声均匀, 内膜线清晰, 厚 0.6cm, 宫颈厚约 2.3cm, 双侧附件区未见异常。

影像诊断:

肝、胆、脾、胰、双肾、子宫、双侧附件区未见明显异常

报告医师:

检查日期: 2026-08-24

审核医师:

报告日期: 2026-08-24



医学影像

注: 本报告仅供临床医生参考!

地址: 大同市魏都大道 79 号。若有疑问, 请致电: 0352---2830580

ID 号: 2209020522

影像号: CT20260824170

姓名: 王海贞

年龄: 41 岁

性别: 女

检查设备: 西门子量子双源 CT

体检号: 167059

申请医院: 本院

体检科室: 体检科

检查部位: CT 检查

经典图像:



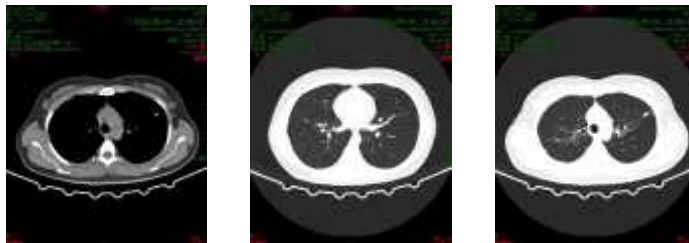

影像所见:

双侧胸廓对称, 气管居中。气管及支气管未见狭窄及阻塞。双上肺可见条索状、结节状高密度, 边界清晰, 左肺上叶膨胀不全。双肺门不大, 形态自然。心脏及大血管大小、形态未见异常。纵隔内未见肿块及肿大淋巴结。胸膜无增厚, 胸膜腔内无积液。胸壁软组织及骨骼未见病变征象。

影像诊断:

双上肺局限性纤维化灶、钙化灶, 左肺上叶膨胀不全

报告医师: 张剑峰

检查日期: 2026-08-25

审核医师:

报告日期: 2026-08-25