



检 查 结 果

姓 名	范培照
性 别	男 年龄 58 岁
联系电话	15132368341
体检日期	2026-07-12

检验报告

尿常规

项目名称	检查结果	单位	参考值	提示
胆红素(BIL)	-		阴性	
隐血(ERY)	-		阴性	
小圆上皮细胞(SRC)	0	个/u1	0--0	
维生素 C	-		阴性	
异常红细胞	0	个/u1	0--3	
红细胞（正常）	0	个/u1	0--6	
鳞状上皮细胞	4	/HP	0--0	↑
粘液丝	1	/HP	0--0	↑
尿葡萄糖(GLU)	-		阴性	
酮体(KET)	-		阴性	
比重(SG)	1.025		1.003--1.030	
酸碱度(PH)	5.0		4.5--8.0	
尿蛋白质(PRO)	-		阴性	
尿胆原(URO)	-		阴性	
亚硝酸盐(NIT)	-		阴性	
尿白细胞(LEU)	-		阴性	

***小结:**
鳞状上皮细胞偏高(4 /HP) 粘液丝偏高(1 /HP)
操作员：黄璐瑶 检查日期:2026-07-12 检查医生:祁佳佳

血常规（五分类）

项目名称	检查结果	单位	参考值	提示
白细胞(WBC)	6.35	10 ⁹ /L	3.5--9.5	
淋巴细胞绝对值(LY#)	1.68	10 ⁹ /L	1.1--3.2	

淋巴细胞百分比 (LY%)	26.4	%	20--50	
中性粒细胞绝对值 (GR#)	4.05	$10^9/L$	1.8--6.3	
中性粒细胞百分比 (GR%)	63.9	%	40--75	
嗜碱性粒细胞绝对值 (BA#)	0.01	$10^9/L$	0--0.06	
嗜碱性粒细胞百分比 (BA%)	0.2	%	0--1.0	
嗜酸性粒细胞绝对值 (EO#)	0.22	$10^9/L$	0.02--0.52	
嗜酸性粒细胞百分比 (EO%)	3.4	%	0.4--8	
血小板 (PLT)	245	$10^9/L$	125--350	
血小板分布宽度 (PDW)	9.2	f1	9.0--17	
平均血小板体积 (MPV)	8.4	f1	6.0--14.0	
血小板压积 (PCT)	0.205	%	0.11--0.28	
红细胞 (RBC)	4.56	$10^{12}/L$	4.3--5.8	
血红蛋白	134	g/L	130--175	
红细胞压积 (HCT)	40.5	%	40--50	
红细胞平均体积 (MCV)	89.0	f1	82--100	
平均血红蛋白含量 (MCH)	29.3	pg	27--34	
平均血红蛋白浓度 (MCHC)	330	g/L	316--354	
单核细胞绝对值 (MO#)	0.39	$10^9/L$	0.1--0.6	
单核细胞百分比 (MO%)	6.1	%	3--10	
红细胞分布宽度标准差 (RDW-SD)	46.3	f1	35--56	
红细胞分布宽度变异系数 (RDW-CV)	14.6	%	10.6--16.6	
大血小板比率	15.5	%	11--45	
大血小板数目	38	$10^9/L$	30--90	
未成熟粒细胞数目	0.00	$10^9/L$	0--0.6	
未成熟粒细胞百分比	0.0	%	0--10	
有核红细胞数目	0.000	$10^9/L$	0--9999	
有核红细胞百分比	0.00	/100WBC	0--9999	

*小结:

未见异常

操作员：黄璐瑶 检查日期:2026-07-12 检查医生:祁佳佳

尿沉渣

项目名称	检查结果	单位	参考值	提示
白细胞尿	1	个/u1	0--13	
上皮细胞(EC)	4	/HP	0--28	
管型(CAST)	0	个/u1	0--1	
霉菌(尿)	0	/HP	0--0	
结晶	0	/HP	0--10	
透明度(CLA)	清亮			
胆红素(BIL)	-		阴性	
颜色(Colour)	淡黄色			
红细胞(尿)(RBC)	0	个/u1	0--6	

*小结:

未见异常

操作员：黄璐瑶 检查日期:2026-07-12 检查医生:祁佳佳

生化 1(特殊级)

项目名称	检查结果	单位	参考值	提示
碳酸氢根(HCO3)	25.50	mmol/L	22--29	
总蛋白(T PROT)	82.1	g/L	65--85	
白蛋白(ALB)	44.60	g/L	40--55	
球蛋白(GLB)	37.50	g/L	15--35	↑
白蛋白/球蛋白(ALB/GLB)	1.19		1.0--2.5	
碱性磷酸酶(ALP)	80.0	U/L	45--125	
肌酐(CREA)	64.20	umol/L	57--97	
尿酸(UA)	167.00	umol/L	200--420	↓
钾(K)	4.11	mmol/L	3.5--5.3	

钠 (Na)	141.8	mmol/L	137--147	
氯 (Cl)	101.4	mmol/L	99--110	
钙 (Ca)	2.42	mmol/L	2.11--2.52	
乳酸脱氢酶 (LDH)	225.00	U/L	120--250	
淀粉酶 (AMY)	89.00	IU/L	35--135	
葡萄糖 (GLU)	5.21	mmol/L	3.89--6.1	
总胆红素 (TBIL)	11.80	umol/L	0--26	
直接胆红素 (DBIL)	2.7	umol/L	0--8.0	
间接胆红素 (IBIL)	9.10	umol/L	0--17.39	
丙氨酸氨基转移酶 (ALT)	52.00	U/L	9--50	↑
门冬氨酸氨基转移酶 (AST)	55.00	U/L	15--40	↑
尿素测定 (Urea)	6.50	mmol/L	3.1--8.0	
肌酸激酶 (CK)	56.00	U/L	50--310	
α-羟丁酸脱氢酶	160.00	U/L	72--182	
C 反应蛋白	0.90	mg/L	0--3	
动脉硬化指数	1.75		1.31--3.19	
谷草比谷丙	1.06		0.4--2.5	
总胆固醇 (CHOL)	4.28	mmol/L	2.59--5.2	
甘油三脂 (TG)	2.68	mmol/L	0.7--1.7	↑
低密度脂蛋白 (LDL)	2.27	mmol/L	0--3.37	
高密度脂蛋白 (HDL)	1.30	mmol/L	0.77--1.55	

***小结:**

球蛋白 (GLB) 偏高 (37.50 g/L) 尿酸 (UA) 偏低 (167.00 umol/L) 丙氨酸氨基转移酶 (ALT) 偏高 (52.00 U/L) 门冬氨酸氨基转移酶 (AST) 偏高 (55.00 U/L) 甘油三脂 (TG) 偏高 (2.68 mmol/L)

操作员：孙钰 检查日期:2026-07-12 检查医生:
.....

体检科 12导联心电图报告

范培照 男 58岁 ID:2208290523 申请科室:体检科 体检号:393204 病床号:

HR : 78bpm 特征描述值: 1.II、V3~V6导联P波直立,aVR导联P波倒置; P-P间期差<120 ms, PR间期≥120ms

P : 99ms 诊断结果: 1.窦性心律

PR : 135ms 2.T波异常

QRS : 86ms

QT/QTc : 384/439ms

P/QRS/T : 69/12/-11deg.

RV5/SV1 : 0.803/1.054mV

诊断医生:

韩桂珍



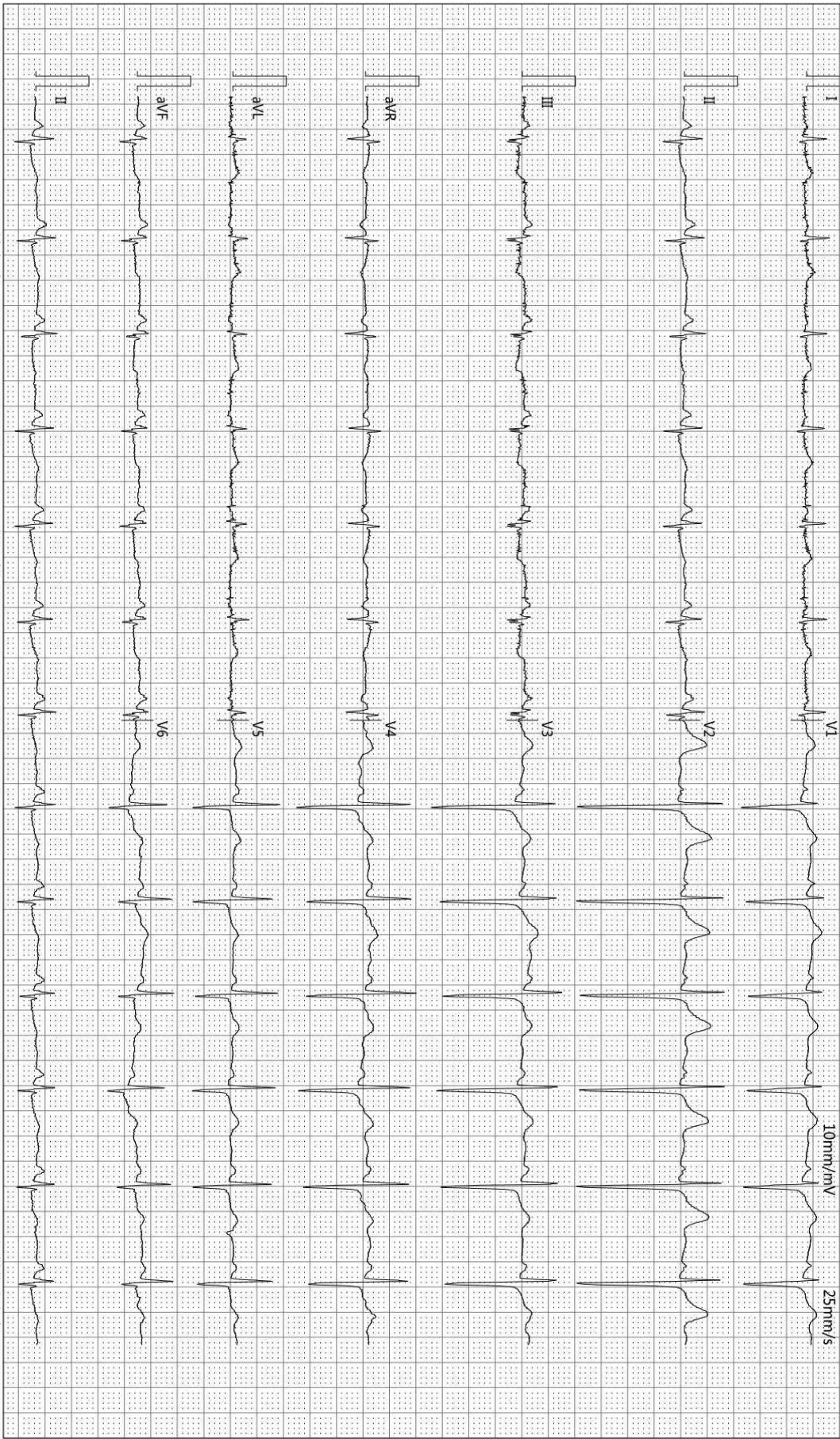

-100Hz AC50 检查时间:2026-07-12 08:54:49 诊断时间:2026-07-12 09:11:40 SEMIP V1.90 仅供临床参考

Text



大同瑞慈健康体检

颅内多普勒血流图（TCD）检查报告单

姓 名：范培照	性 别：男	年 龄：58 岁	检查号：2208290523
申请科室：体检科	申请医师：李菊蓉	检查类型：颅内血管	床号：



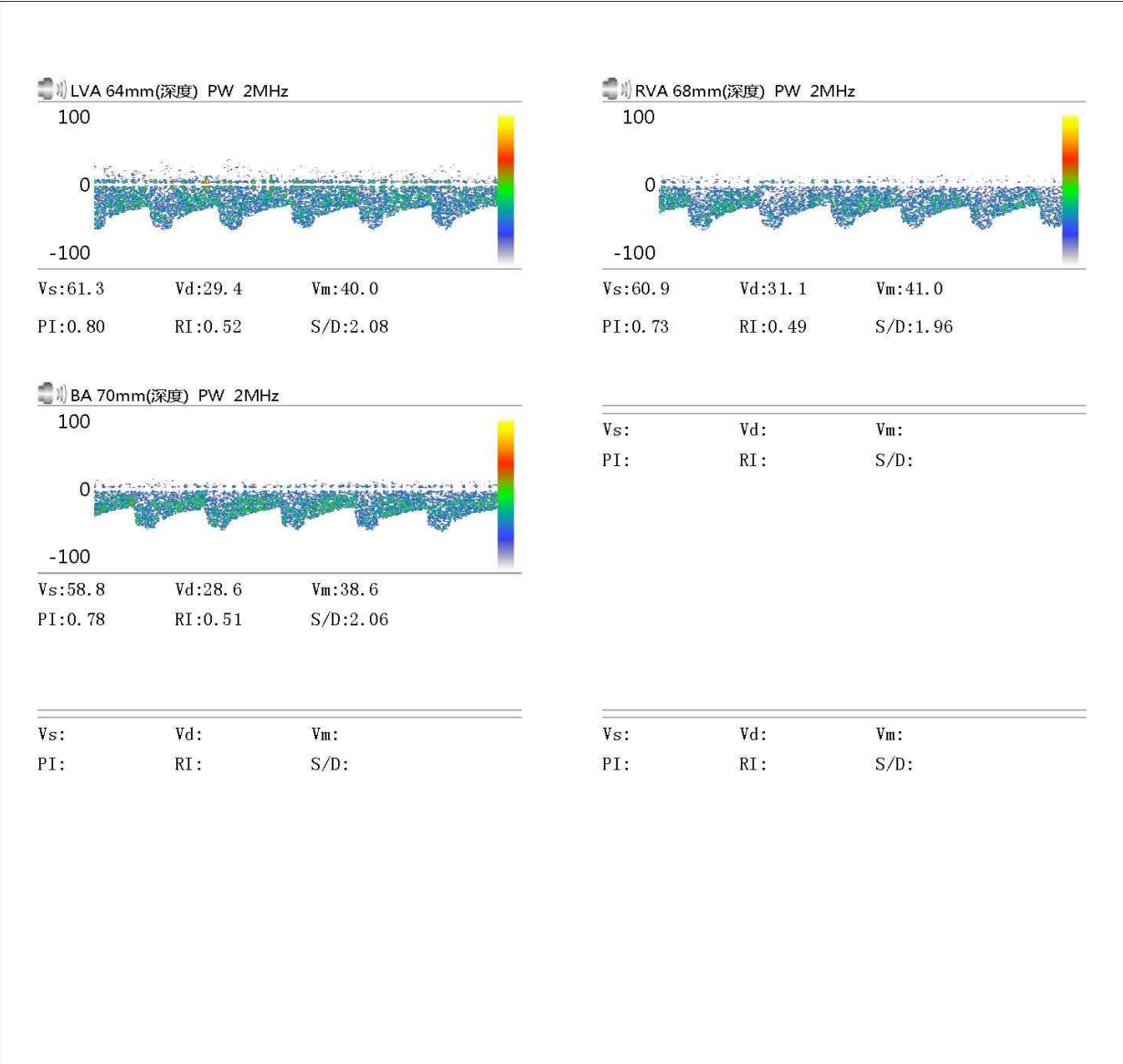

医生意见

结论：椎-基底动脉脑血管超声未见异常。

李菊蓉

Rich 大同瑞慈康复医院
超声诊断图文报告

流水号: 2208290523

超声号: 2215321

姓名: 范培照

年龄: 58 岁

性别: 男

检查设备: Vivid E95

体检号: 393204

申请医院: 本院

体检科室: 体检科

检查部位: 颈部血管彩超

经典图像:



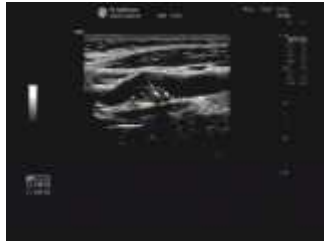

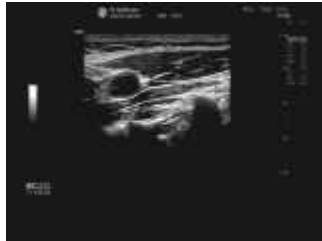

影像所见:

右侧颈总动脉膨大处探及大小约 15.8*5.3mm 混合斑, 左侧颈总动脉内中膜局部增厚, 较厚处约 1.2mm, 右锁骨下动脉起始处、双侧颈内、颈外动脉起始段内中膜不增厚, 内壁欠光滑, 管壁未见明确强回声斑。CDFI: 血流充盈好。PW: 频谱形态正常。 双侧椎动脉走行正常, 椎动脉内径正常, 管壁不厚, 管腔内为无回声, CDFI: 血流充盈好。PW: 频谱正常。

影像诊断:

右侧颈总动脉膨大处斑块形成

左侧颈总动脉内中膜局部增厚

报告医师:

检查日期: 2026-07-12

审核医师:

报告日期: 2026-07-12



注: 本报告仅供临床医生参考!

地址: 大同市魏都大道 79 号。若有疑问, 请致电: 0352---2830580



流水号: 2208290523

超声号: 2215323

姓名: 范培照

年龄: 58 岁

性别: 男

检查设备: Vivid E95

体检号: 393204

申请医院: 本院

体检科室: 体检科

检查部位: 全腹彩超

经典图像:



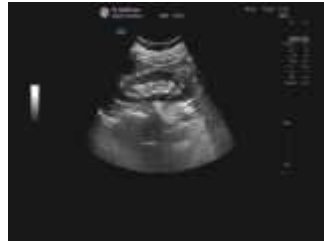

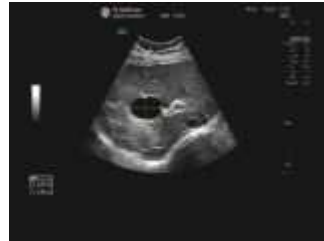

影像所见:

肝脏大小形态正常, 包膜光滑完整, 右叶探及大小约 4.8*2.9cm 囊性回声, 形态规则, 内透声好, 余实质回声均匀, 肝内管道系统走行清晰, 门静脉及肝内胆管不扩张。

胆囊大小形态正常, 壁不厚、光滑, 囊内透声好, 肝外胆管不扩张。

胰腺大小形态正常, 实质回声均匀, 主胰管不扩张。

脾脏大小形态正常, 实质回声均匀, 脾门静脉不宽。

双肾大小形态正常, 皮髓质分界清晰, 集合系统未见分离, 双侧输尿管未见扩张。

影像诊断:

肝囊肿

报告医师:

检查日期: 2026-07-12

审核医师:

报告日期: 2026-07-12



医学影像

注: 本报告仅供临床医生参考!

地址: 大同市魏都大道 79 号。若有疑问, 请致电: 0352---2830580

ID 号: 2208290523

影像号: CT20260712006

姓名: 范培照

年龄: 58 岁

性别: 男

检查设备: 西门子量子双源 CT

体检号: 393204

申请医院: 本院

体检科室: 体检科

检查部位: CT 检查二

经典图像:



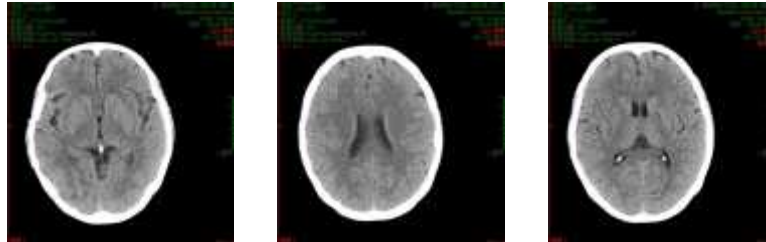

影像所见:

双侧大脑半球对称, 脑实质未见异常, 脑室无扩张, 脑沟裂无增宽, 脑中线居中。脑干、小脑未见异常。颅骨未见异常。

影像诊断:

颅脑 CT 平扫未见异常

报告医师: 张剑峰

检查日期: 2026-07-13

审核医师:

报告日期: 2026-07-13

姓名: 范培照

年龄: 58 岁

性别: 男

检查设备: 西门子数字 X 线摄影

体检号: 393204

申请医院: 本院

体检科室: 体检科

检查部位: 胸部正位片

经典图像:



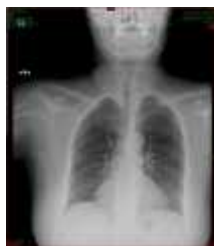

影像所见:

胸廓对称。气管居中, 纵隔无移位。双肺野清晰。肺门影未见增大。心脏大小、形态正常。双膈面光滑, 肋膈角锐利。

影像诊断:

胸部平片未见异常。

报告医师:

检查日期: 2026-07-12

审核医师:

报告日期: 2026-07-12