



检 查 结 果

姓 名	杜月霞
性 别	女 年龄 56 岁
联系电话	13613409778
体检日期	2026-08-18

检验报告

尿液分析+尿沉渣

项目名称	检查结果	单位	参考值	提示
白细胞尿	68	个/u1	0--13	↑
上皮细胞(EC)	25	/HP	0--28	
管型(CAST)	0	个/u1	0--1	
霉菌（尿）	0	/HP	0--0	
结晶	8	/HP	0--10	
透明度(CLA)	清亮			
胆红素(BIL)	-		阴性	
隐血(ERY)	-		阴性	
小圆上皮细胞(SRC)	0	个/u1	0--0	
维生素 C	-		阴性	
异常红细胞	0	个/u1	0--3	
红细胞（正常）	0	个/u1	0--6	
鳞状上皮细胞	25	/HP	0--0	↑
粘液丝	0	/HP	0--0	
颜色(Colour)	淡黄色			
尿葡萄糖(GLU)	-		阴性	
酮体(KET)	-		阴性	
比重(SG)	1.020		1.003--1.030	
酸碱度(PH)	6.0		4.5--8.0	
尿蛋白质(PRO)	-		阴性	
尿胆原(URO)	-		阴性	
亚硝酸盐(NIT)	1+		阴性	
红细胞(尿)(RBC)	0	个/u1	0--6	
尿白细胞(LEU)	2+		阴性	

*小结:

白细胞尿偏高(68 个/u1) 鳞状上皮细胞偏高(25 /HP) 亚硝酸盐(NIT)1+ 尿白细胞(LEU)2+
操作员：祁佳佳 检查日期:2026-08-18 检查医生:

血常规（五分类）				
项目名称	检查结果	单位	参考值	提示
白细胞(WBC)	6.08	10 ⁹ /L	3.5--9.5	
淋巴细胞绝对值(LY#)	2.38	10 ⁹ /L	1.1--3.2	
淋巴细胞百分比(LY%)	39.1	%	20--50	
中性粒细胞绝对值(GR#)	3.22	10 ⁹ /L	1.8--6.3	
中性粒细胞百分比(GR%)	53.0	%	40--75	
嗜碱性粒细胞绝对值(BA#)	0.01	10 ⁹ /L	0--0.06	
嗜碱性粒细胞百分比(BA%)	0.2	%	0--1.0	
嗜酸性粒细胞绝对值(E0#)	0.09	10 ⁹ /L	0.02--0.52	
嗜酸性粒细胞百分比(E0%)	1.5	%	0.4--8	
血小板(PLT)	236	10 ⁹ /L	125--350	
血小板分布宽度(PDW)	11.0	f1	9.0--17	
平均血小板体积(MPV)	9.8	f1	6.0--14.0	
血小板压积(PCT)	0.230	%	0.11--0.28	
红细胞(RBC)	4.71	10 ¹² /L	3.8--5.1	
血红蛋白	141	g/L	115--150	
红细胞压积(HCT)	41.7	%	35--45	
红细胞平均体积(MCV)	88.5	f1	82--100	
平均血红蛋白含量(MCH)	29.9	pg	27--34	
平均血红蛋白浓度(MCHC)	338	g/L	316--354	
单核细胞绝对值(MO#)	0.38	10 ⁹ /L	0.1--0.6	
单核细胞百分比(MO%)	6.2	%	3--10	
红细胞分布宽度标准差(RDW-SD)	44.1	f1	35--56	
红细胞分布宽度变异系数(RDW-CV)	14.1	%	11.6--16.6	

大血小板比率	22.4	%	11--45	
大血小板数目	53	$10^9/L$	30--90	
未成熟粒细胞数目	0.00	$10^9/L$	0--0.6	
未成熟粒细胞百分比	0.0	%	0--10	
有核红细胞数目	0.002	$10^9/L$	0--9999	
有核红细胞百分比	0.03	/100WBC	0--9999	

***小结:**

未见异常

操作员：祁佳佳 检查日期:2026-08-18 检查医生:

糖化血红蛋白

项目名称	检查结果	单位	参考值	提示
糖化血红蛋白	7.3	%	4.1--6.0	↑

***小结:**

糖化血红蛋白偏高(7.3 %)

操作员：黄璐瑶 检查日期:2026-08-18 检查医生:

生化 1(特殊级)

项目名称	检查结果	单位	参考值	提示
碳酸氢根(HCO3)	24.20	mmol/L	22--29	
总蛋白(T PROT)	76.5	g/L	65--85	
白蛋白(ALB)	45.80	g/L	40--55	
球蛋白(GLB)	30.70	g/L	15--35	
白蛋白/球蛋白(ALB/GLB)	1.49		1.0--2.5	
碱性磷酸酶(ALP)	78.0	U/L	50--135	
肌酐(CREA)	64.36	umol/L	41--73	
尿酸(UA)	274.00	umol/L	140--340	
钾(K)	4.33	mmol/L	3.5--5.3	
钠(Na)	141.9	mmol/L	137--147	

氯 (Cl)	103.4	mmol/L	99--110	
钙 (Ca)	2.34	mmol/L	2.11--2.52	
乳酸脱氢酶 (LDH)	195.00	U/L	120--250	
淀粉酶 (AMY)	55.00	IU/L	35--135	
葡萄糖 (GLU)	6.90	mmol/L	3.89--6.1	↑
总胆红素 (TBIL)	13.20	umol/L	0--21	
直接胆红素 (DBIL)	2.9	umol/L	0--8.0	
间接胆红素 (IBIL)	10.30	umol/L	0--17.39	
丙氨酸氨基转移酶 (ALT)	35.00	U/L	7--40	
门冬氨酸氨基转移酶 (AST)	22.00	U/L	13--35	
尿素测定 (Urea)	6.16	mmol/L	2.6--7.5	
肌酸激酶 (CK)	112.00	U/L	40--200	
α-羟丁酸脱氢酶	113.00	U/L	72--182	
C 反应蛋白	0.90	mg/L	0--3	
动脉硬化指数	3.65		1.31--3.19	↑
谷草比谷丙	0.63		0.4--2.5	
总胆固醇 (CHOL)	5.34	mmol/L	2.59--5.2	↑
甘油三脂 (TG)	2.53	mmol/L	0.7--1.7	↑
低密度脂蛋白 (LDL)	3.10	mmol/L	0--3.37	
高密度脂蛋白 (HDL)	0.85	mmol/L	0.77--1.55	

***小结:**

葡萄糖 (GLU) 偏高 (6.90 mmol/L) 动脉硬化指数偏高 (3.65) 总胆固醇 (CHOL) 偏高 (5.34 mmol/L) 甘油三脂 (TG) 偏高 (2.53 mmol/L)

操作员：孙钰 检查日期:2026-08-18 检查医生：
.....

体检科 12号联心电图报告

杜月霞

女

56岁

ID:2208250585

申请科室:体检科

体检号:393013

病床号:

HR: 65bpm

QT/QTc:428/445ms

P: 114 ↑ms

P/QRS/T :21/70/41deg.

PR: 173ms

RV5/SV1 :1.200/0.583mV

QRS: 88ms



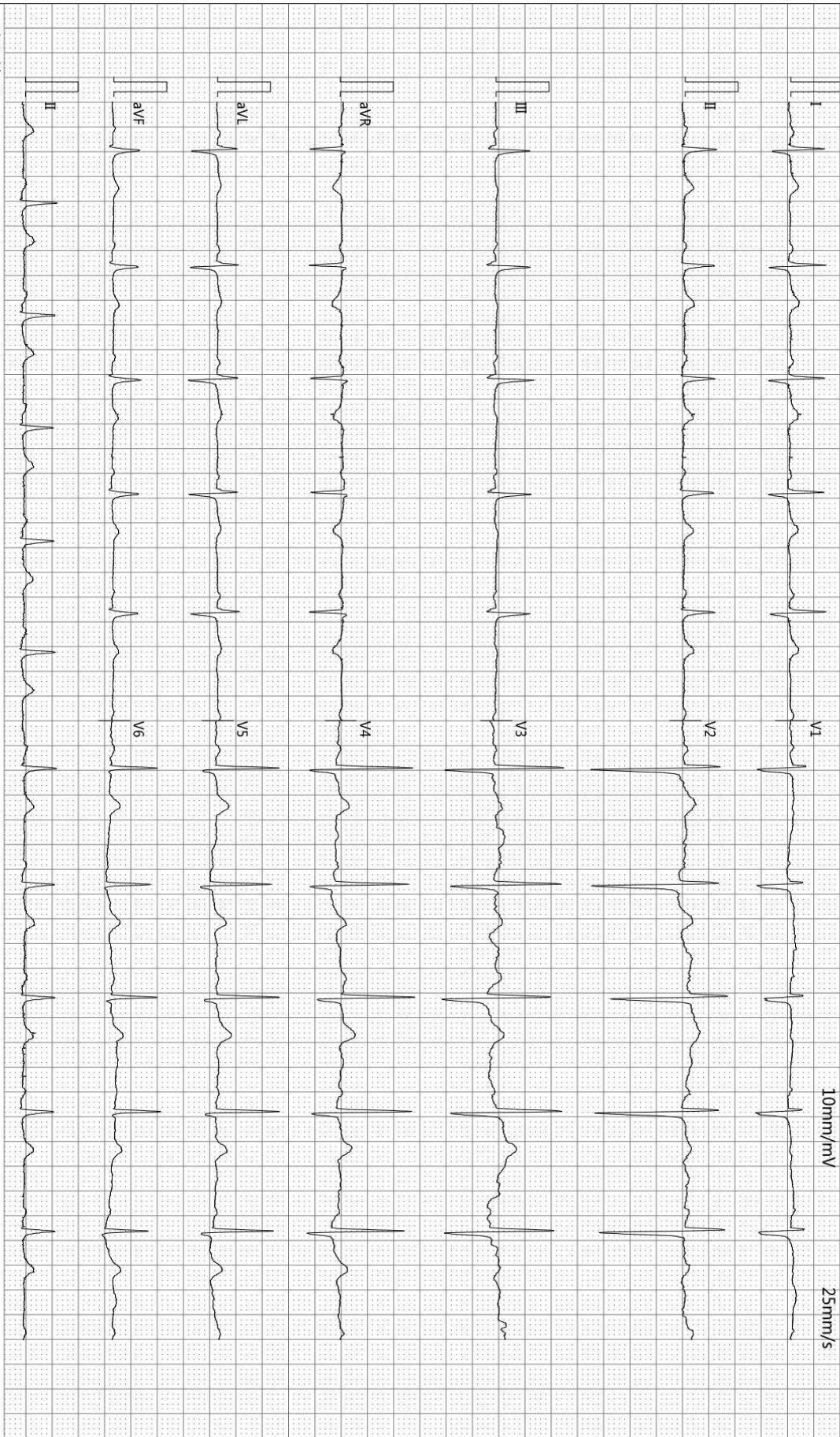

诊断结果:

1.窦性心律

2.正常心电图

-35Hz AC50

检查:2026-08-18 08:58:06

打印:2026-08-18 09:19:52

报告需医生确认:

SE-1515 V1.40

SEMP V1.90

仅供临床参考

Rich 大同瑞慈康复医院
超声诊断图文报告

流水号: 2208250585

超声号: 2251451

姓名: 杜月霞

年龄: 56 岁

性别: 女

检查设备: Vivid E95

体检号: 393013

申请医院: 本院

体检科室: 体检科

检查部位: 心脏彩超

经典图像:



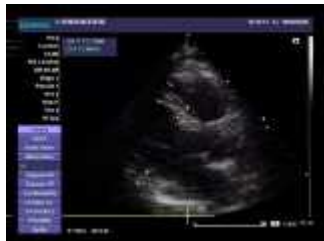

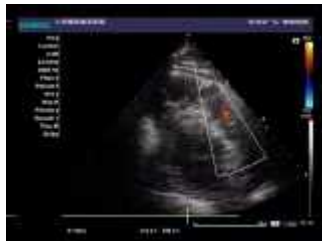

影像所见:

超声测量 (单位: mm)

升主动脉内径 34 (21-36) 左房内径 35 (22-39) 室间隔 12 (8-11)

左室内径 48 (37-54) 左室后壁 12 (8-11) EF60% (50-80%)

右室内径 25 (25-40) 右房内径 28 (25-42) FS32% (28-41%)

主肺动脉内径 20 (15-25)

升主动脉内径正常, 心脏各腔室大小正常, 左室壁对称性肥厚, 左室壁未见明显节段性运动异常, 肺动脉瓣、主动脉瓣可见少量返流信号, 余各瓣膜及启闭功能未见明显异常, 舒张期二尖瓣口血流频谱 $E/A < 1$, 心包腔未见积液。

影像诊断:

1. 肺动脉瓣、主动脉瓣少量返流
2. 左室壁对称性肥厚
3. 左室舒张功能减低

报告医师: 蔡爱花

检查日期: 2026-08-18

审核医师: 蔡爱花

报告日期: 2026-08-18



医学影像

注: 本报告仅供临床医生参考!

地址: 大同市魏都大道 79 号。若有疑问, 请致电: 0352---2830580

Rich 大同瑞慈康复医院
超声诊断图文报告

流水号: 2208250585

超声号: 2251447

姓名: 杜月霞

年龄: 56 岁

性别: 女

检查设备: Vivid E95

体检号: 393013

申请医院: 本院

体检科室: 体检科

检查部位: 甲状腺彩超

经典图像:



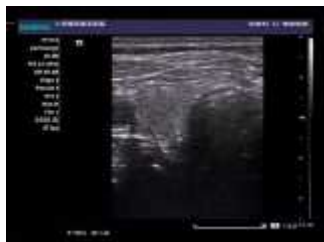

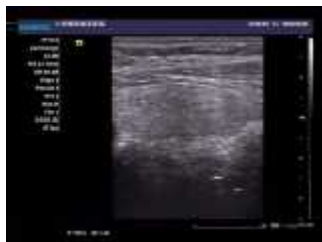

影像所见:

甲状腺双侧叶形态正常, 包膜完整, 实质回声均匀, CDFI: 未见异常血流信号。

双侧颈部未见明显肿大淋巴结。

影像诊断:

甲状腺双侧叶未见异常

报告医师: 蔡爱花

检查日期: 2026-08-18

审核医师: 蔡爱花

报告日期: 2026-08-18



医学影像

注: 本报告仅供临床医生参考!

地址: 大同市魏都大道 79 号。若有疑问, 请致电: 0352---2830580

Rich 大同瑞慈康复医院
超声诊断图文报告

流水号: 2208250585

超声号: 2251449

姓名: 杜月霞

年龄: 56 岁

性别: 女

检查设备: Vivid E95

体检号: 393013

申请医院: 本院

体检科室: 体检科

检查部位: 颈部血管彩超

经典图像:



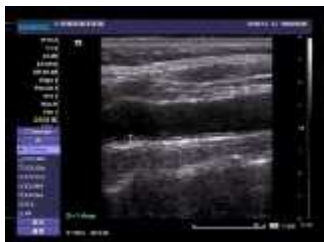

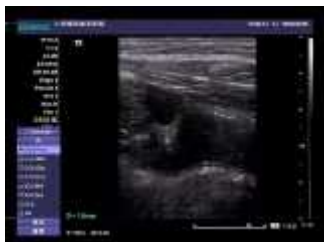

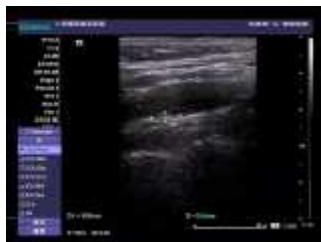

影像所见:

左侧颈总动脉内中膜增厚, 厚约 1.4mm, 右锁骨下动脉起始处内中膜增厚, 厚约 1.5mm, 右侧颈总动脉可见范围约 8.0*2.4mm 混合回声斑, 双侧颈内、颈外动脉起始段内中膜不增厚, 内壁欠光滑, 管壁未见明确强回声斑。CDFI: 血流充盈好。PW: 频谱形态正常。 双侧椎动脉走行正常, 椎动脉内径正常, 管壁不厚, 管腔内为无回声, CDFI: 血流充盈好。PW: 频谱正常。

影像诊断:

1. 左侧颈总动脉、右锁骨下动脉起始处内中膜增厚
2. 右侧颈总动脉粥样硬化斑块形成

报告医师: 蔡爱花

检查日期: 2026-08-18

审核医师: 蔡爱花

报告日期: 2026-08-18



注: 本报告仅供临床医生参考!

地址: 大同市魏都大道 79 号。若有疑问, 请致电: 0352---2830580



大同瑞慈康复医院

超声诊断图文报告

流水号: 2208250585

超声号: 2251453

姓名: 杜月霞

年龄: 56 岁

性别: 女

检查设备: Vivid E95

体检号: 393013

申请医院: 本院

体检科室: 体检科

检查部位: 乳腺彩超

经典图像:



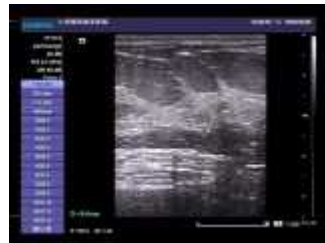

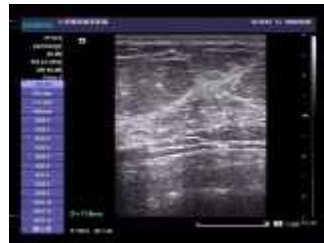

影像所见:

双侧乳腺腺体层次清晰, 右乳腺体厚 1.1cm, 左乳腺体厚 0.9cm, 乳导管未见扩张, 未见明显占位性病变, CDFI: 未见异常血流信号。

双侧腋下未见明显肿大淋巴结。

影像诊断:

双侧乳腺未见明显异常

报告医师: 蔡爱花

检查日期: 2026-08-18

审核医师: 蔡爱花

报告日期: 2026-08-18



医学影像

注: 本报告仅供临床医生参考!

地址: 大同市魏都大道 79 号。若有疑问, 请致电: 0352---2830580



大同瑞慈康复医院

超声诊断图文报告

流水号: 2208250585

超声号: 2251455

姓名: 杜月霞

年龄: 56 岁

性别: 女

检查设备: Vivid E95

体检号: 393013

申请医院: 本院

体检科室: 体检科

检查部位: 全腹彩超

经典图像:



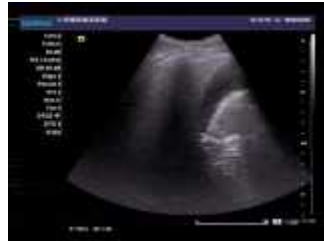

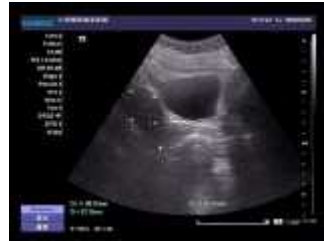

影像所见:

肝脏大小形态正常, 包膜光滑完整, 实质回声细腻、增强, 后方回声伴衰减, 肝内管道系统走行欠清晰, 门静脉及肝内胆管不扩张。

胆囊大小形态正常, 壁不厚、光滑, 囊内透声好, 肝外胆管不扩张。

胰腺大小形态正常, 实质回声均匀, 主胰管不扩张。

脾脏大小形态正常, 实质回声均匀, 脾门静脉不宽。

双肾大小形态正常, 皮髓质分界清晰, 集合系统未见分离, 双侧输尿管未见扩张。

膀胱充盈佳, 未见明显异常。

绝经后子宫, 大小约 $3.8 \times 3.1 \times 3.3$ cm, 肌壁回声均匀, 内膜线清晰, 厚 0.3 cm, 宫颈厚约 2.7 cm, 双侧附件区未见异常。

影像诊断:

中度脂肪肝

报告医师: 蔡爱花

检查日期: 2026-08-18

审核医师: 蔡爱花

报告日期: 2026-08-18



医学影像

注: 本报告仅供临床医生参考!

地址: 大同市魏都大道 79 号。若有疑问, 请致电: 0352---2830580

ID 号: 2208250585

影像号: CT20260818089

姓名: 杜月霞

年龄: 56 岁

性别: 女

检查设备: 西门子量子双源 CT

体检号: 393013

申请医院: 本院

体检科室: 体检科

检查部位: 肺部双源 CT

经典图像:



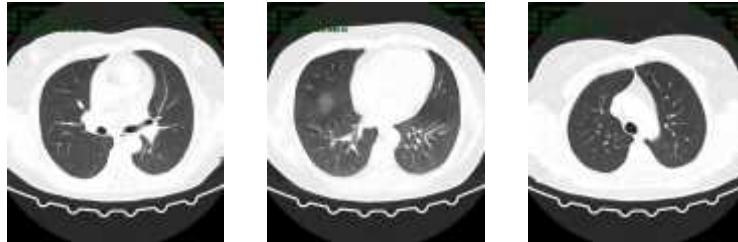

影像所见:

双侧胸廓对称, 气管居中。气管及支气管未见狭窄及阻塞。右肺下叶内基底段 (IM171) 见实性结节, 大小约为 $2.5\text{cm} \times 2.1\text{cm}$ 。双肺门不大, 形态自然。心脏及大血管大小、形态未见异常。纵隔内未见肿块及肿大淋巴结。胸膜无增厚, 胸膜腔内无积液。胸壁软组织及骨骼未见病变征象。

影像诊断:

1. 右肺下叶内基底段结节, 建议 CT 增强检查
2. 冠状动脉钙化

报告医师:

检查日期: 2026-08-18

审核医师:

报告日期: 2026-08-18

ID 号: 2208250585

影像号: MR20260818040

姓名: 杜月霞

年龄: 56 岁

性别: 女

检查设备: 西门子 1.5T 磁共振

体检号: 393013

申请医院: 本院

体检科室: 体检科

检查部位: 颅脑 MRI

经典图像:



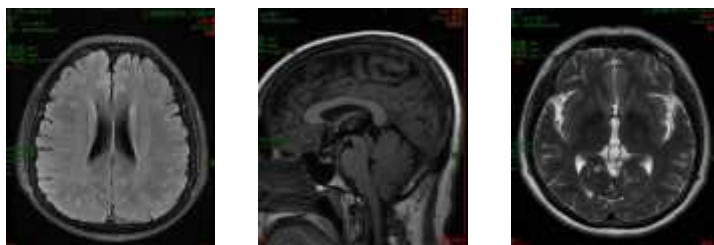

影像所见:

双侧额叶皮髓质交界区见多发斑点状长 T1 长 T2 信号, T2FLAIR 呈高信号, DWI 未见高信号。脑干、双侧小脑半球未见异常信号及占位征象, 脑室、脑池无扩大, 脑沟、脑裂无增宽, 中线结构居中。

影像诊断:

双侧额叶皮髓质交界区多发缺血灶

报告医师: 穆丽萍

检查日期: 2026-08-19

审核医师:

报告日期: 2026-08-19