



检 查 结 果

姓 名	心电图 1
性 别	男 年龄 22 岁
联系电话	无
体检日期	2022-08-25

检验报告

心电图1 男

22岁

ID:2208250008

申请科室:瑞慈体检科

体检号:393042

病床号:

HR : 55bpm
P : 108ms
PR : 160ms
QRS : 108ms
QT/QTc : 394/378ms
P/QRS/T : 66/50/40deg.
RV5/SV1 : 1.652/0.272mV

诊断结果:

- 1.窦性心动过缓
- 2.房性期前收缩
- 3.轻度ST段抬高(V3,V4)
- 4.T波高尖(V3)

诊断医生:李菊蓉



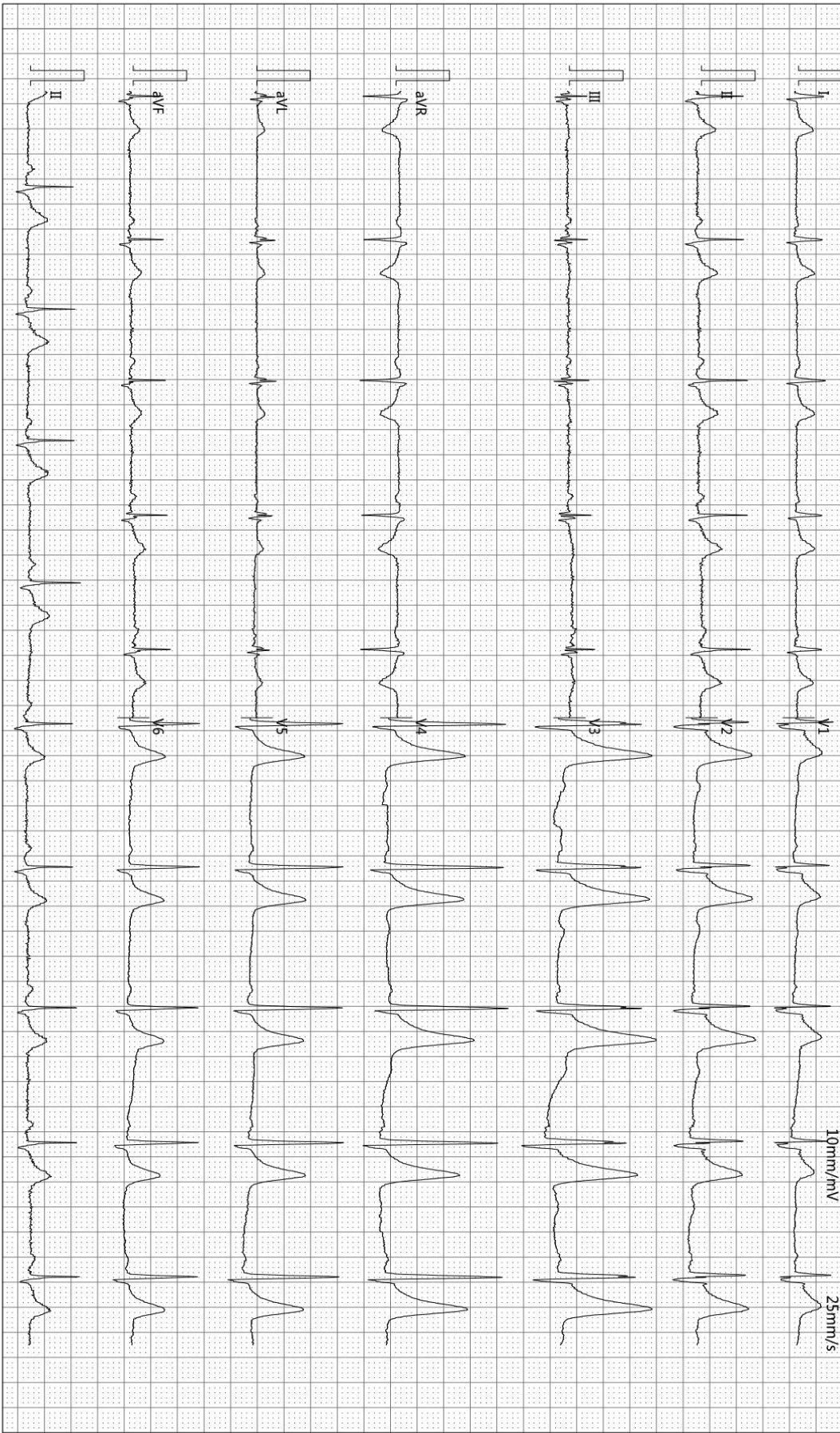

大同现代医院集团 12导联心电图报告

心电图1 男 22岁 ID:2208250008 申请科室:瑞慈体检科 体检号:393042 病床号:

HR : 55bpm
P : 108ms
PR : 160ms
QRS : 108ms
QT/QTc : 394/378ms
P/QRS/T : 66/50/40deg.
RV5/SV1 : 1.652/0.272mV

诊断结果:
1.窦性心动过缓
2.房性期前收缩
3.轻度ST段抬高(V3,V4)
4.T波高尖(V3)

诊断医生:李菊蓉



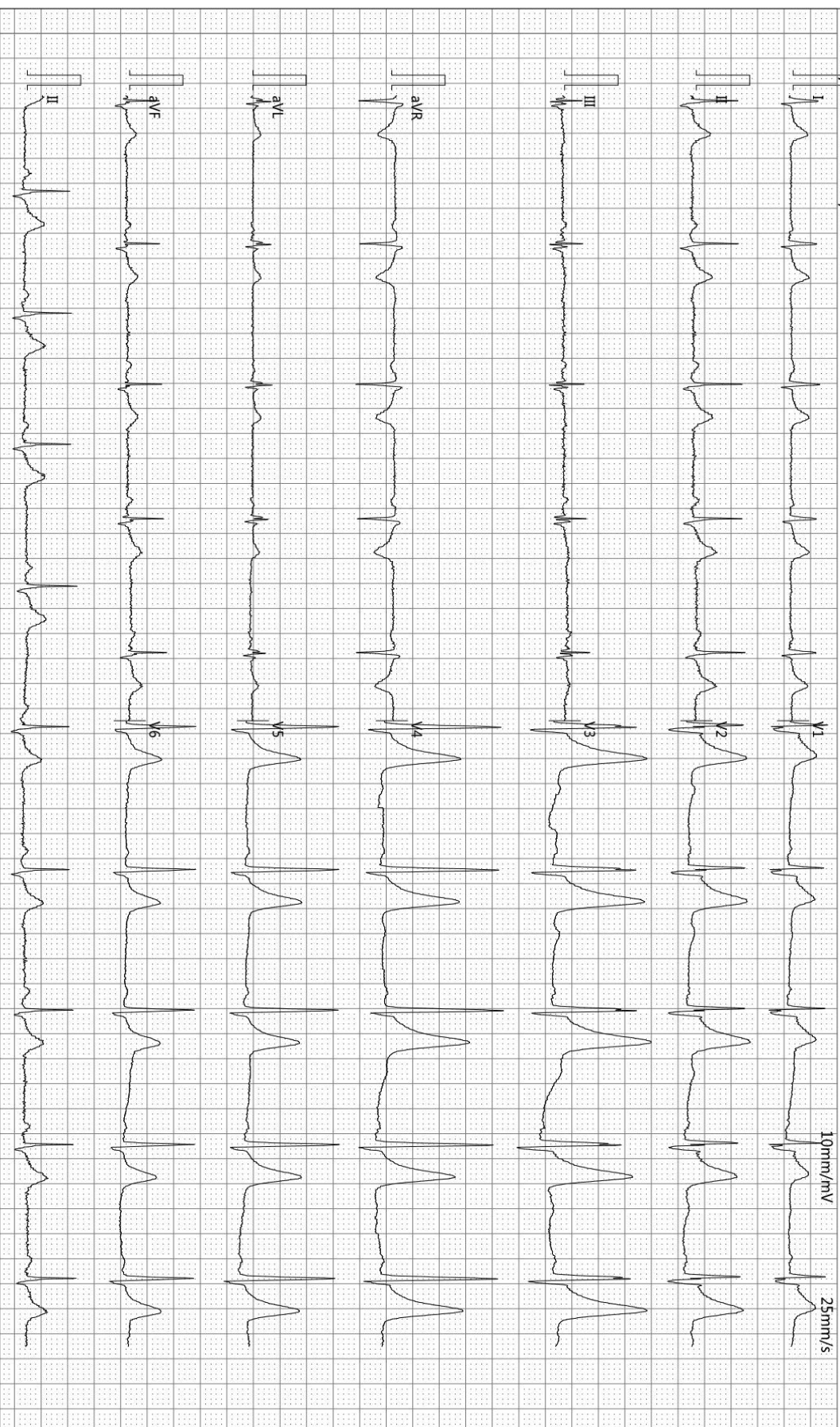

-35Hz AC50

检查时间:2022-08-25 11:30:11

诊断时间:2022-08-25 11:35:15

SEMIP V1.90

仅供临床参考

心电图1 男

22岁

ID:2208250008

申请科室:瑞慈体检科

体检号:393042

病床号:

HR : 55bpm
P : 108ms
PR : 160ms
QRS : 108ms
QT/QTc : 394/378ms
P/QRS/T : 66/50/40deg.
RV5/SV1 : 1.652/0.272mV

诊断结果:

- 1.窦性心动过缓
- 2.房性期前收缩
- 3.轻度ST段抬高(V3,V4)
- 4.T波高尖(V3)

诊断医生:蒋聪明



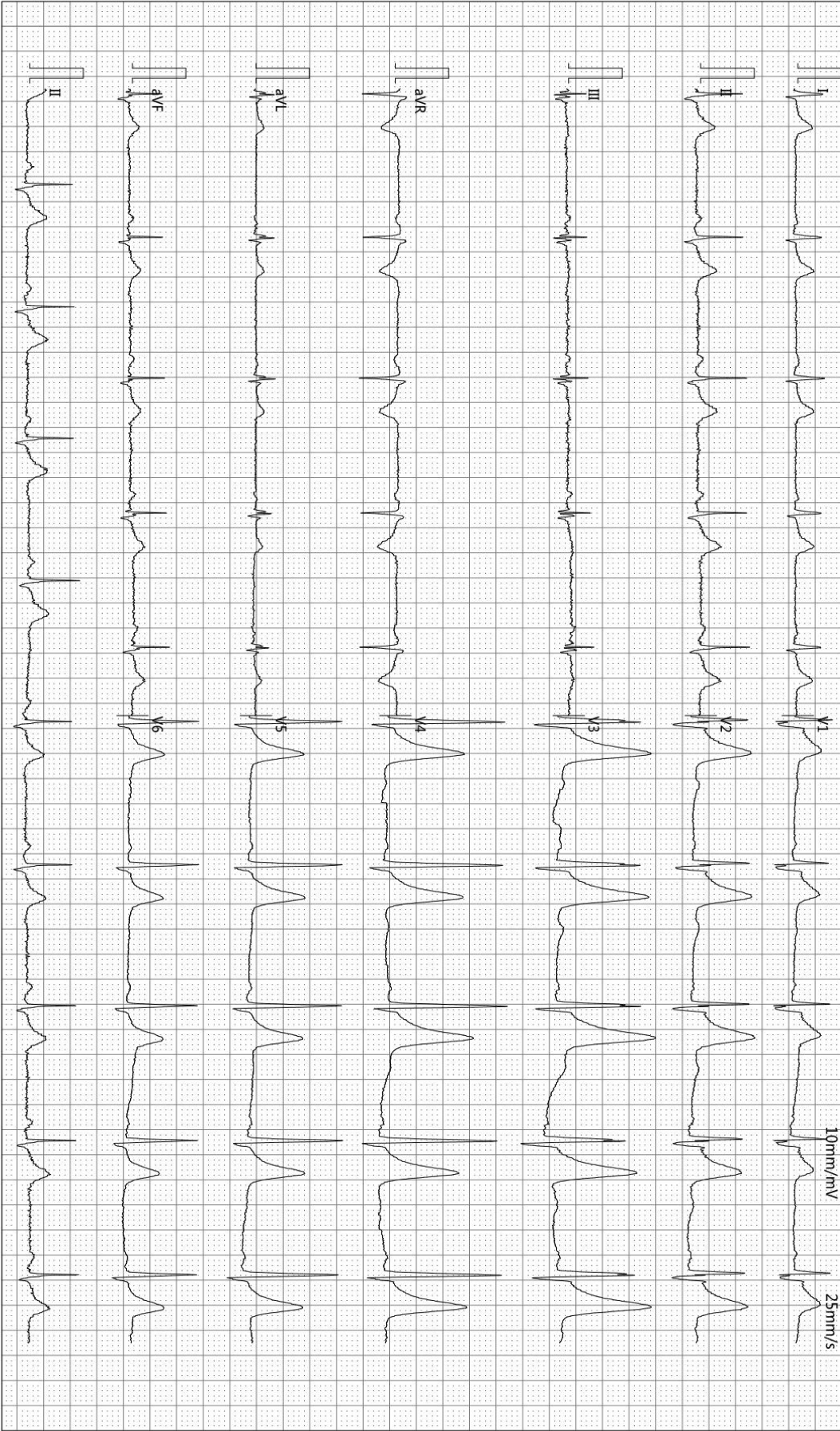

-35Hz AC50

检查时间:2022-08-25 11:30:11

诊断时间:2022-08-25 11:35:15

SEMIP V1.90

仅供临床参考