



检 查 结 果

姓 名	张海贵
性 别	男 年龄 51 岁
联系电话	13994345148
体检日期	2026-08-15

检验报告

尿液分析+尿沉渣

项目名称	检查结果	单位	参考值	提示
白细胞尿	3	个/u1	0--13	
上皮细胞(EC)	1	/HP	0--28	
管型(CAST)	0	个/u1	0--1	
霉菌（尿）	0	/HP	0--0	
结晶	0	/HP	0--10	
透明度(CLA)	清亮			
胆红素(BIL)	-		阴性	
隐血(ERY)	-		阴性	
小圆上皮细胞(SRC)	0	个/u1	0--0	
维生素 C	-		阴性	
异常红细胞	0	个/u1	0--3	
红细胞（正常）	0	个/u1	0--6	
鳞状上皮细胞	1	/HP	0--0	↑
粘液丝	1	/HP	0--0	↑
颜色(Colour)	淡黄色			
尿葡萄糖(GLU)	-		阴性	
酮体(KET)	-		阴性	
比重(SG)	1.020		1.003--1.030	
酸碱度(PH)	6.5		4.5--8.0	
尿蛋白质(PRO)	-		阴性	
尿胆原(URO)	-		阴性	
亚硝酸盐(NIT)	-		阴性	
红细胞(尿)(RBC)	0	个/u1	0--6	
尿白细胞(LEU)	-		阴性	

*小结:

鳞状上皮细胞偏高(1 /HP) 粘液丝偏高(1 /HP)

操作员：荆鹏山 检查日期:2026-08-15 检查医生:

血常规（五分类）				
项目名称	检查结果	单位	参考值	提示
白细胞(WBC)	5.54	10 ⁹ /L	3.5--9.5	
淋巴细胞绝对值(LY#)	1.72	10 ⁹ /L	1.1--3.2	
淋巴细胞百分比(LY%)	31.0	%	20--50	
中性粒细胞绝对值(GR#)	3.10	10 ⁹ /L	1.8--6.3	
中性粒细胞百分比(GR%)	56.0	%	40--75	
嗜碱性粒细胞绝对值(BA#)	0.01	10 ⁹ /L	0--0.06	
嗜碱性粒细胞百分比(BA%)	0.1	%	0--1.0	
嗜酸性粒细胞绝对值(E0#)	0.22	10 ⁹ /L	0.02--0.52	
嗜酸性粒细胞百分比(E0%)	4.0	%	0.4--8	
血小板(PLT)	202	10 ⁹ /L	125--350	
血小板分布宽度(PDW)	12.8	f1	9.0--17	
平均血小板体积(MPV)	11.0	f1	6.0--14.0	
血小板压积(PCT)	0.222	%	0.11--0.28	
红细胞(RBC)	5.03	10 ¹² /L	4.3--5.8	
血红蛋白	154	g/L	130--175	
红细胞压积(HCT)	45.6	%	40--50	
红细胞平均体积(MCV)	90.6	f1	82--100	
平均血红蛋白含量(MCH)	30.6	pg	27--34	
平均血红蛋白浓度(MCHC)	337	g/L	316--354	
单核细胞绝对值(MO#)	0.49	10 ⁹ /L	0.1--0.6	
单核细胞百分比(MO%)	8.9	%	3--10	
红细胞分布宽度标准差(RDW-SD)	43.9	f1	35--56	
红细胞分布宽度变异系数(RDW-CV)	13.7	%	11.6--16.6	

大血小板比率	31.2	%	11--45	
大血小板数目	63	10 ⁹ /L	30--90	
未成熟粒细胞数目	0.00	10 ⁹ /L	0--0.6	
未成熟粒细胞百分比	0.0	%	0--10	
有核红细胞数目	0.000	10 ⁹ /L	0--9999	
有核红细胞百分比	0.00	/100WBC	0--9999	

*小结:
未见异常

操作员：荆鹏山 检查日期:2026-08-15 检查医生:

肿瘤标志物六项（男芯）				
项目名称	检查结果	单位	参考值	提示
鳞状细胞癌相关抗原测定（SCC）	1.06	ug/L	0--2.5	
糖类抗原 724（CA-724）	5.39	U/ml	0--6.9	
前列腺特异性抗原（PSA）	1.00	ng/ml	0--4.0	
癌胚抗原（CEA）	2.08	ng/ml	0--5	
甲胎蛋白（AFP）	2.74	ng/ml	0--20	
游离前列腺特异抗原（FPSA）	0.28	ng/ml	0--0.93	

*小结:
未见异常

操作员：黄璐瑶 检查日期:2026-08-15 检查医生:

生化 1(特殊级)				
项目名称	检查结果	单位	参考值	提示
碳酸氢根(HCO3)	22.30	mmol/L	22--29	
总蛋白(T PROT)	73.6	g/L	65--85	
白蛋白(ALB)	45.10	g/L	40--55	
球蛋白(GLB)	28.50	g/L	15--35	
白蛋白/球蛋白(ALB/GLB)	1.58		1.0--2.5	

碱性磷酸酶 (ALP)	61.0	U/L	45--125	
肌酐 (CREA)	69.30	umol/L	57--97	
尿酸 (UA)	282.00	umol/L	200--420	
钾 (K)	4.01	mmol/L	3.5--5.3	
钠 (Na)	142.2	mmol/L	137--147	
氯 (Cl)	104.8	mmol/L	99--110	
钙 (Ca)	2.40	mmol/L	2.11--2.52	
乳酸脱氢酶 (LDH)	191.00	U/L	120--250	
淀粉酶 (AMY)	189.00	IU/L	35--135	↑
葡萄糖 (GLU)	5.55	mmol/L	3.89--6.1	
总胆红素 (TBIL)	11.00	umol/L	0--26	
直接胆红素 (DBIL)	3.0	umol/L	0--8.0	
间接胆红素 (IBIL)	8.00	umol/L	0--17.39	
丙氨酸氨基转移酶 (ALT)	27.00	U/L	9--50	
门冬氨酸氨基转移酶 (AST)	23.00	U/L	15--40	
尿素测定 (Urea)	6.23	mmol/L	3.1--8.0	
肌酸激酶 (CK)	122.00	U/L	50--310	
α-羟丁酸脱氢酶	120.00	U/L	72--182	
C 反应蛋白	0.30	mg/L	0--3	
动脉硬化指数	1.74		1.31--3.19	
谷草比谷丙	0.85		0.4--2.5	
总胆固醇 (CHOL)	4.52	mmol/L	2.59--5.2	
甘油三脂 (TG)	1.79	mmol/L	0.7--1.7	↑
低密度脂蛋白 (LDL)	2.17	mmol/L	0--3.37	
高密度脂蛋白 (HDL)	1.25	mmol/L	0.77--1.55	

***小结:**

淀粉酶 (AMY) 偏高 (189.00 IU/L) 甘油三脂 (TG) 偏高 (1.79 mmol/L)

操作员：孙钰 检查日期:2026-08-15 检查医生:
.....

体检科 12导联心电图报告

张海贵

男

51岁

ID:2208090593

申请科室:体检科

体检号:391748

病床号:

HR: 77bpm

QT/QTc:370/420ms

P: 109ms

P/QRS/T: 68/61/51deg.

PR: 163ms

RV5/SV1: 2.042/1.340mV

QRS: 96ms



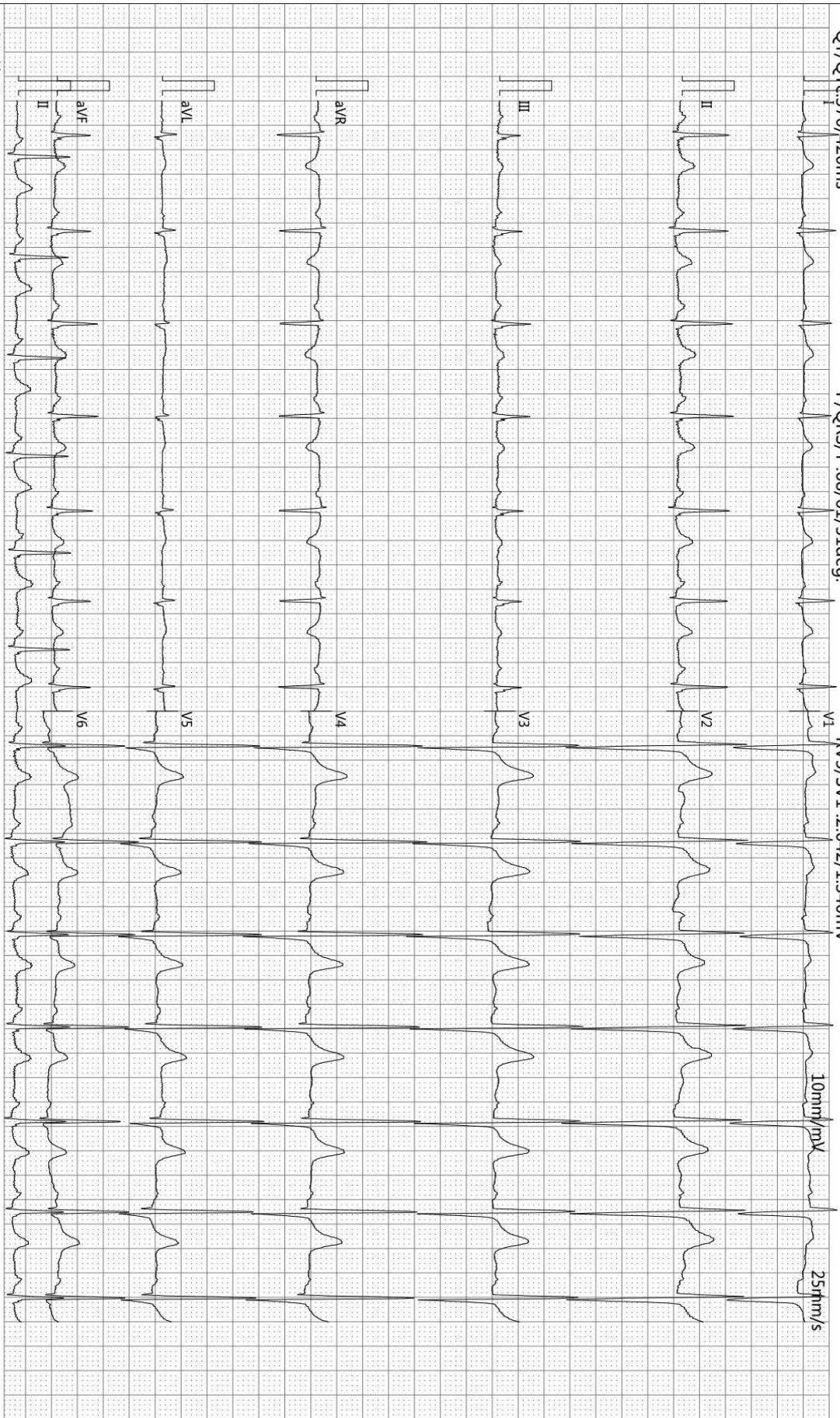

诊断结果:

1.窦性心律

2.正常心电图

-35Hz AC50

检查:2026-08-15 07:57:34

打印:2026-08-15 08:19:50

报告需医生确认:

SE-1515 V1.40

SEMP V1.90

仅供临床参考

大同瑞慈康复医院

¹⁴C卡式呼气试验检验报告

姓 名	张海贵	年 龄	51	性 别	男
住院号		日 期	2026-08-15	联系电话	13994345148
申请医生		样品编号	1	编 号	2208090593

¹⁴C呼气试验



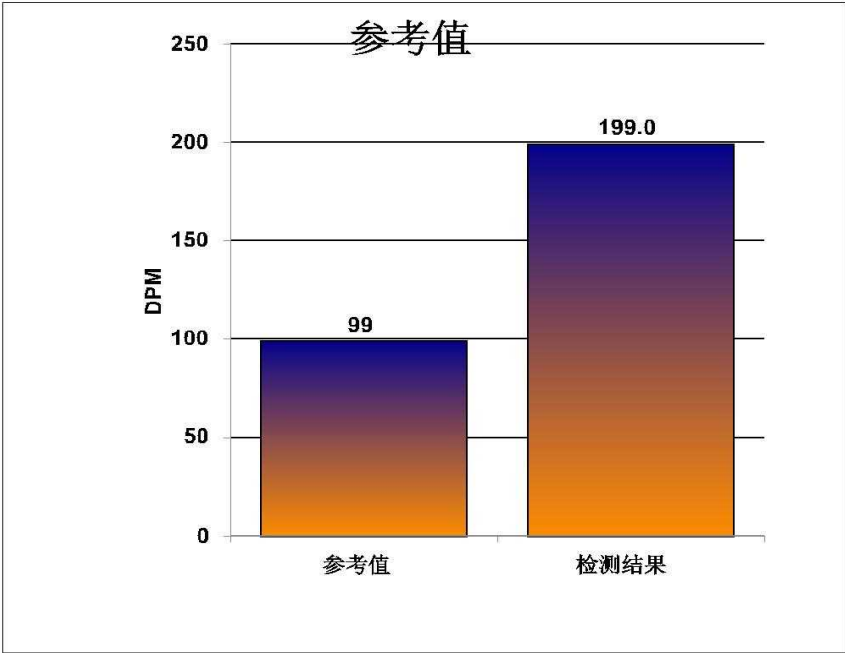

阳性参考值 (Disintegrations Per Minute(DPM)):

DPM值:	dpm>2499	阳性++++
	1199<dpm≤2499	阳性+++
	499<dpm≤1499	阳性++
	149<dpm≤499	阳性+
	99<dpm≤149	阳性
	dpm≤99	阴性
检测结果:DPM= 199 阳性+		

本检查结果仅供临床参考，仅针对本次检查，不作医疗证明

温馨提示: 幽门螺杆菌（HP）感染是导致胃病的罪魁祸首，也是世界卫生组织认定的胃癌第一类致癌源，及时诊断并根除HP感染是治愈胃病，防止复发，有效阻断向胃癌发展的重要前提！

检测医生: 宋晓宁

Rich 大同瑞慈康复医院
超声诊断图文报告

流水号: 2208090593

超声号: 2247929

姓名: 张海贵

年龄: 51 岁

性别: 男

检查设备: Vivid E95

体检号: 391748

申请医院: 本院

体检科室: 体检科

检查部位: 甲状腺彩超

经典图像:



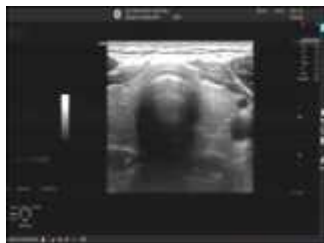

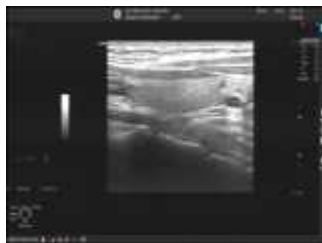

影像所见:

甲状腺双侧叶形态正常, 包膜完整, 左侧叶实质内探及大小约 0.3*0.2cm 囊性结节, 形态规则, 边界清, 余实质回声均匀, CDFI: 未见异常血流信号。

双侧颈部未见明显肿大淋巴结。

影像诊断:

甲状腺左侧叶结节 TI-RADSII 级定期复查

报告医师:

检查日期: 2026-08-15

审核医师:

报告日期: 2026-08-15



医学影像

注: 本报告仅供临床医生参考!

地址: 大同市魏都大道 79 号。如有疑问, 请致电: 0352---2830580



大同瑞慈康复医院

超声诊断图文报告

流水号: 2208090593

超声号: 2247934

姓名: 张海贵

年龄: 51 岁

性别: 男

检查设备: Vivid E95

体检号: 391748

申请医院: 本院

体检科室: 体检科

检查部位: 颈部血管彩超

经典图像:



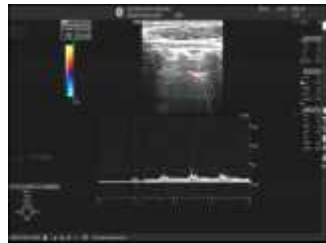

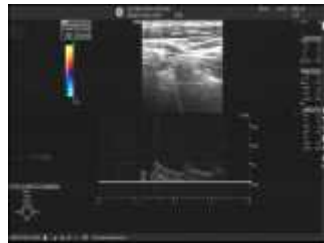

影像所见:

右锁骨下动脉起始处、双侧颈总动脉、颈内、颈外动脉起始段内中膜不增厚, 内壁欠光滑, 管壁未见明确强回声斑。CDFI: 血流充盈好。PW: 频谱形态正常。

双侧椎动脉走行正常, 椎动脉内径正常, 管壁不厚, 管腔内为无回声, CDFI: 血流充盈好。PW: 频谱正常。

影像诊断:

双侧颈动脉、椎动脉未见明显异常

报告医师:

检查日期: 2026-08-15

审核医师:

报告日期: 2026-08-15



医学影像

注: 本报告仅供临床医生参考!

地址: 大同市魏都大道 79 号。若有疑问, 请致电: 0352---2830580

Rich 大同瑞慈康复医院
超声诊断图文报告

流水号: 2208090593

超声号: 2247937

姓名: 张海贵

年龄: 51 岁

性别: 男

检查设备: Vivid E95

体检号: 391748

申请医院: 本院

体检科室: 体检科

检查部位: 全腹彩超

经典图像:



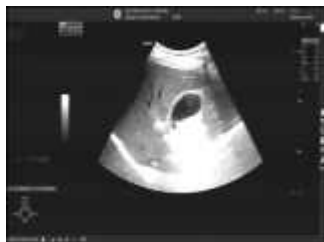

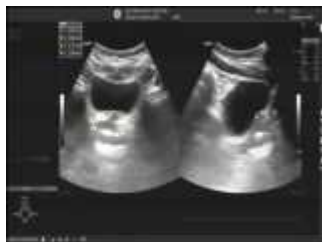

影像所见:

肝脏大小形态正常, 包膜光滑完整, 实质回声均匀, 肝内管道系统走行清晰, 门静脉及肝内胆管不扩张。

胆囊大小形态正常, 壁不厚、光滑, 囊壁探及直径约 0.3cm 高回声凸起, 后无声影, 囊内透声好, 肝外胆管不扩张。

胰腺大小形态正常, 实质回声均匀, 主胰管不扩张。

脾脏大小形态正常, 实质回声均匀, 脾门静脉不宽。

双肾大小形态正常, 皮髓质分界清晰, 集合系统未见分离, 双侧输尿管未见扩张。

膀胱充盈佳, 未见明显异常。

前列腺形态正常, 大小约 2.9*3.7*2.7cm, 实质回声欠均匀, 其内探及数个强回声斑, 大者直径约 1.1cm。

影像诊断:

1. 胆囊息肉
2. 前列腺钙化斑

报告医师:

检查日期: 2026-08-15

审核医师:

报告日期: 2026-08-15



医学影像

注: 本报告仅供临床医生参考!

地址: 大同市魏都大道 79 号。如有疑问, 请致电: 0352---2830580

ID 号: 2208090593

影像号: CT20260815087

姓名: 张海贵

年龄: 51 岁

性别: 男

检查设备: 西门子量子双源 CT

体检号: 391748

申请医院: 本院

体检科室: 体检科

检查部位: 颈椎双源 CT

经典图像:



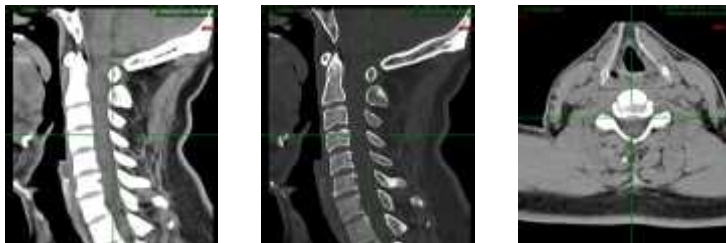

影像所见:

颈椎生理曲度变直, 序列整齐。颈椎椎体形态及密度未见异常。颈 5-6 椎间盘层面椎体后正中见局限性软组织密度影, 硬膜囊轻度受压, 双侧椎间孔及椎管未见狭窄。硬膜囊内未见异常密度影。黄韧带未见肥厚。椎旁软组织未见异常。

影像诊断:

1. 颈 5-6 椎间盘突出 (中央型)
2. 颈椎生理曲度变直

报告医师:

检查日期: 2026-08-15

审核医师:

报告日期: 2026-08-15

ID 号: 2208090593

影像号: CT20260814041

姓名: 张海贵

年龄: 51 岁

性别: 男

检查设备: 西门子量子双源 CT

体检号: 391748

申请医院: 本院

体检科室: 体检科

检查部位: 腰椎双源 CT

经典图像:



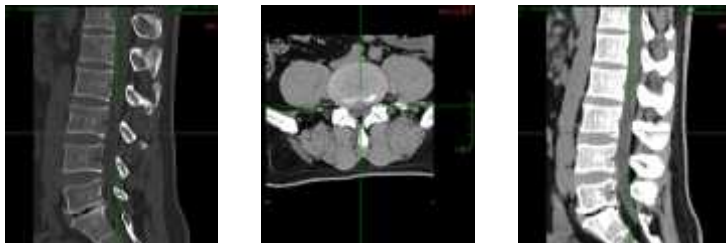

影像所见:

腰椎生理曲度存在, 序列整齐, 腰 1-腰 5 椎体边缘稍变尖。腰 4-5、腰 5-骶 1 椎间盘层面见超出椎体边缘环形软组织密度影及超出椎体后缘正中局限性软组织密度影, 硬膜囊受压, 双侧椎间孔变窄。硬膜囊内未见异常密度影。黄韧带无肥厚。椎旁软组织未见异常。

影像诊断:

1. 腰 4-5、腰 5-骶 1 椎间盘膨出
2. 腰椎退行性改变

报告医师:

检查日期: 2026-08-15

审核医师:

报告日期: 2026-08-15

ID 号: 2208090593

影像号: CT20260814043

姓名: 张海贵

年龄: 51 岁

性别: 男

检查设备: 西门子量子双源 CT

体检号: 391748

申请医院: 本院

体检科室: 体检科

检查部位: 肺部双源 CT

经典图像:



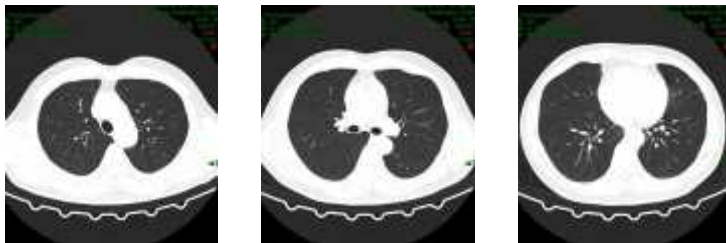

影像所见:

双侧胸廓对称, 气管居中。气管及支气管未见狭窄及阻塞。左肺下叶前内基底段 (IM317) 见实性结节, 大小约为 $0.4\text{cm} \times 0.2\text{cm}$ 。双肺门不大, 形态自然。心脏及大血管大小、形态未见异常。纵隔内未见肿块及肿大淋巴结。胸膜无增厚, 胸膜腔内无积液。胸壁软组织及骨骼未见病变征象。

影像诊断:

左肺下叶前内基底段微小结节, 考虑硬结灶

报告医师:

检查日期: 2026-08-15

审核医师:

报告日期: 2026-08-15

ID 号: 2208090593

影像号: CT20260814042

姓名: 张海贵

年龄: 51 岁

性别: 男

检查设备: 西门子量子双源 CT

体检号: 391748

申请医院: 本院

体检科室: 体检科

检查部位: CT 检查

经典图像:



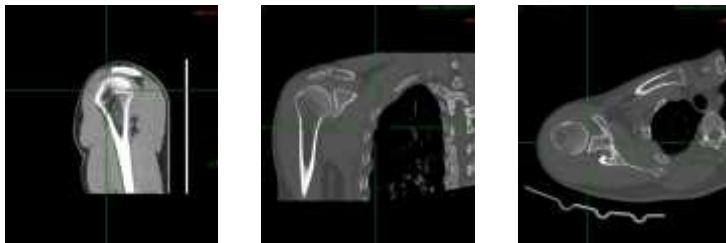

影像所见:

右侧肩关节在位, 关节间隙规整, 各关节组成骨皮质连续, 纹理自然。软组织影层次清楚。

影像诊断:

右肩关节 CT 平扫骨质未见异常

报告医师:

检查日期: 2026-08-15

审核医师:

报告日期: 2026-08-15