



检 查 结 果

姓 名	钻石 VIP-21
性 别	女 年龄 0 岁
联系电话	
体检日期	2023-02-19

检验报告

ID 号: 2208060532

影像号: CT20230218196

姓名: 钻石 VIP-21

年龄: 0 岁

性别: 女

检查设备: 西门子量子双源 CT

体检号: 391317

申请医院: 本院

体检科室: 体检科

检查部位: CT 检查二

经典图像:



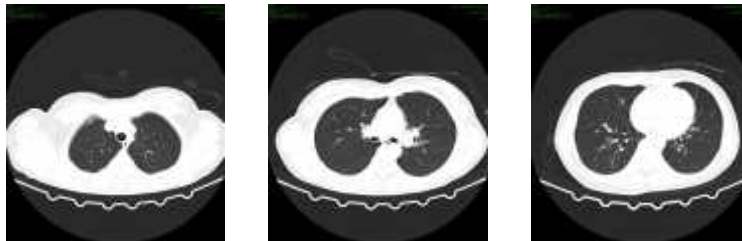

影像所见:

双侧胸廓对称, 气管居中。气管及支气管未见狭窄及阻塞。双肺支气管血管束形态、结构、走行正常, 肺内未见异常密度。双肺门不大, 形态自然。心脏及大血管大小、形态未见异常。纵隔内未见肿块及肿大淋巴结。胸膜无增厚, 胸膜腔内无积液。胸壁软组织及骨骼未见病变征象。

影像诊断:

胸部 CT 平扫未见异常

报告医师: 李珍

检查日期: 2023-02-19

审核医师: 李珍

报告日期: 2023-02-19

