



2208040598

# 大同瑞慈健康体检

## 报 告 册

体检编号	390988	工号	2
姓名	王乐贵 1		
性别	男	年龄	53 岁
单位	广灵县项目推进中心		
部门	广灵县项目推进中心		
联系电话	13994365894		
体检日期	2025-05-27		

尊敬的王乐贵 1 先生您好！

首先,瑞慈健康体检全体员工欢迎您的光临,并对您的信任表示衷心的感谢！

您于 2025-05-27 (体检编号: 390988) 完成健康检查,本机构的各科医生已根据您的体检项目及结果,汇总成此份健康体检报告,并经总检医生审核。据此提出对您健康状况的综合分析及建议。

瑞慈健康体检倡导“大健康、大康复”,提出“健康是第一财富 (Rich)”的人文理念。希望您仔细阅读并妥善地保管此份健康体检报告,并认真关注报告中的提示与建议,若您对报告内容有任何疑问,可直接与瑞慈健康体检客服部联系,进一步咨询。

健康体检咨询电话: 0352-2824444

客户服务咨询电话: 0352-2830597

400-6112995

瑞慈健康体检报告由下列内容组成:

第一部分:主检报告

第二部分:分科分项结果

第三部分:检验报告

第四部分:附表

## 主检报告

### 检查综述

### 医生建议

汇总医生： 丁昊炜

主检日期： 2025-05-28

主检医生：

## 分科结果

## 检验报告

ID号: 2208040598

影像号: CT20250527028

姓名: 王乐贵 1

年龄: 53 岁

性别: 男

检查设备: 西门子量子双源 CT

体检号: 390988

申请医院: 本院

体检科室: 体检科

检查部位: 冠状动脉 CTA

## 经典图像:



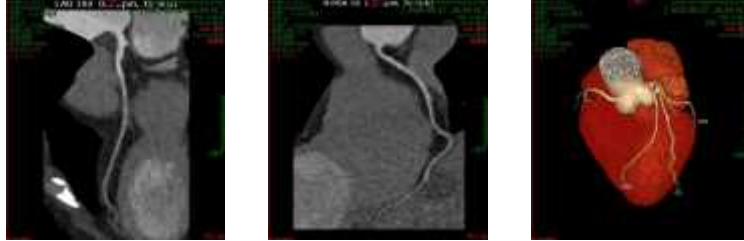

## 影像所见:

冠状动脉起源正常, 冠状动脉发育呈右优势型。

左冠状动脉主干、前降支、对角支及回旋支管壁光滑, 未见钙化及非钙化斑块, 管腔未见狭窄及闭塞。

右冠状动脉、后降支及左室后支管壁光滑, 未见钙化及非钙化斑块, 管腔未见狭窄及闭塞。

## 影像诊断:

双源 CT 冠状动脉成像未见病变征象

[提示] 冠状动脉狭窄程度表述: 轻度 (25-49%) 中度 (50-69%) 重度 (70-99%) 闭塞 (100%)

报告医师: 张剑峰

检查日期: 2025-05-27

审核医师: 苗来生

报告日期: 2025-05-27

