



检 查 结 果

姓 名	王银香-T
性 别	女 年龄 42 岁
联系电话	13403429785
体检日期	2023-07-05

检验报告

生殖道微生态

项目名称	检查结果	单位	参考值	提示
线索细胞	-			
清洁度	II			
上皮细胞(白带)	+			
滴虫	-			
G-球菌	-			
霉菌	-			
G-杆菌	-			
G+杆菌	++			
G+球菌	-			

*小结:

清洁度 II 上皮细胞(白带)+ G+杆菌++

操作员：刘慧芳 检查日期:2025-10-22 检查医生:

大同现代医学检验实验室

液基薄层细胞学图文报告

ID: 2025121847

病理号: 110051

姓名: 王银香-T

性别: 女

年龄: 42岁

送检科室:

电话号码: 13403429785

床号:

病历号:

体检号: 2207270756

送检医院: 大同瑞慈康复体检

送检日期: 2025-10-22

末次月经:

送检医生:

采样日期:

报告日期: 2025-10-22

标本满意度: 满意

细胞量: >40%

红细胞: ☐

经期样本: ☐

颈管细胞: ☒

化生细胞: ☐

鳞状细胞: ☒

宫颈柱状细胞: ☒

未见上皮内病变/恶性细胞: ☒

正常范围内: ☒

良性反应性改变: ☒
炎症: ☒ 轻度: ☒
放疗: ☐ 中度: ☐
妊娠: ☐ 重度: ☐
萎缩性: ☐
宫内避孕器: ☐
其他: ☐

病原体: 滴虫感染: ☐ 念珠菌感染: ☐ 细菌感染: ☐

提示 HPV 感染: ☐ 疱疹病毒感染: ☐

鳞状上皮细胞分析:

非典型鳞状细胞: ☐
倾向上皮内瘤变: ☐ 上皮内低度病变: ☐ 鳞癌: ☐
倾向良性反应性改变: ☐
不能明确意义(ASC-US): ☐ 上皮内高度病变: ☐ CIN2: ☐
不除外高度病变(ASC-H): ☐ CIN3: ☐

腺上皮细胞分析:

非典型腺细胞: ☐ 宫内膜: ☐ 非典型腺细胞(宫颈管): ☐ 倾向原位腺癌: ☐
来源不明: ☐ 不能明确意义: ☐
倾向良性反应性改变: ☐

腺癌: ☐ 宫颈管: ☐ 炎细胞: ☐ 轻度: ☐
宫内膜: ☐ 中度: ☐ 可疑腺癌: ☐
其它: ☐ 重度: ☐

诊断意见: 未见上皮内病变或恶性细胞(NILM)。

建议:

报告医师: 张荣生

地址: 大同市魏都大道79号, 本报告医师签字后有效

咨询: 0352-2830587 4006-122-995

妇科细胞学是筛查项目, 出于技术原因, 可能会有假阴性结果, 本检测仅对来样负责, 如果对结果有疑义, 请在收到报告7天内与我们联系。

ID 号: 2207270756

影像号: CT20230705076

姓名: 王银香-T

年龄: 42 岁

性别: 女

检查设备: 西门子量子双源 CT

体检号: 390303

申请医院: 本院

体检科室: 体检科

检查部位: 肺部双源 CT

经典图像:



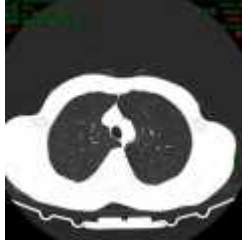

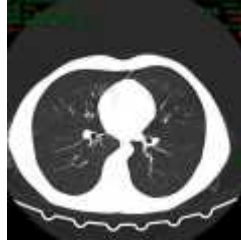

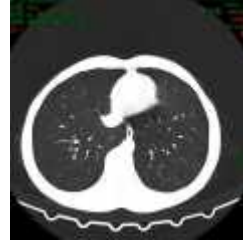

影像所见:

胸廓对称, 骨性肋骨完整, 胸壁软组织结构良好, 两肺支气管血管纹理走行分布良好, 支气管束结构清晰, 双肺通气良好。肺门结构未见异常。纵隔无偏移, 段以上支气管通畅。心影及大血管形态结构正常, 纵隔内未见肿大淋巴结。胸膜未见异常。

影像诊断:

胸部未见明显异常

报告医师: 剧艳军

检查日期: 2023-07-05

审核医师: 剧艳军

报告日期: 2023-07-05

ID 号: 2207270756

影像号: CT20230705077

姓名: 王银香-T

年龄: 42 岁

性别: 女

检查设备: 西门子量子双源 CT

体检号: 390303

申请医院: 本院

体检科室: 体检科

检查部位: CT 检查二

经典图像:



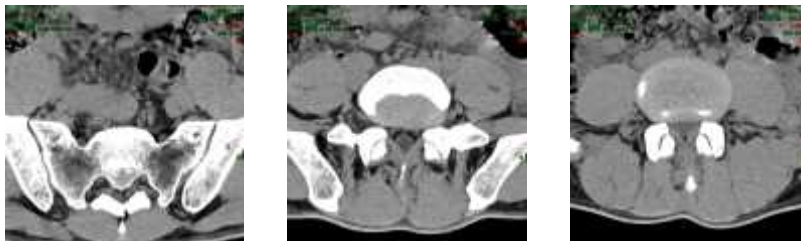

影像所见:

腰椎曲度变直, 序列整齐, L2-4 椎体边缘唇样骨质增生, 附件骨质结构完整, 形态良好, L5/S1、L4/5 椎间盘软组织轻度膨出, 压迫硬膜囊, 侧隐窝未见明显狭窄, 椎管内脊髓密度形态未见异常。

影像诊断:

腰椎骨质增生

L5/S1、L4/5 椎间盘轻度膨出

报告医师: 剧艳军

检查日期: 2023-07-05

审核医师: 剧艳军

报告日期: 2023-07-05