



检 查 结 果

姓 名	王晓华 1
性 别	男 年龄 55 岁
联系电话	13834457388
体检日期	2026-07-07

检验报告

同型半胱氨酸

项目名称	检查结果	单位	参考值	提示
同型半胱氨酸	11.90	umol/L	0--20	

*小结:

未见异常

操作员：孙钰 检查日期:2026-07-07 检查医生:

生化 1(特殊级)

项目名称	检查结果	单位	参考值	提示
碳酸氢根(HCO3)	24.20	mmol/L	22--29	
总蛋白(T PROT)	79.1	g/L	65--85	
白蛋白(ALB)	44.10	g/L	40--55	
球蛋白(GLB)	35.00	g/L	15--35	
白蛋白/球蛋白(ALB/GLB)	1.26		1.0--2.5	
碱性磷酸酶(ALP)	98.0	U/L	45--125	
肌酐(CREA)	56.10	umol/L	57--97	↓
尿酸(UA)	256.00	umol/L	200--420	
钾(K)	4.36	mmol/L	3.5--5.3	
钠(Na)	142.5	mmol/L	137--147	
氯(Cl)	106.2	mmol/L	99--110	
钙(Ca)	2.42	mmol/L	2.11--2.52	
乳酸脱氢酶(LDH)	209.00	U/L	120--250	
淀粉酶(AMY)	58.00	IU/L	35--135	
葡萄糖(GLU)	4.99	mmol/L	3.89--6.1	
总胆红素(TBIL)	10.80	umol/L	0--26	
直接胆红素(DBIL)	2.3	umol/L	0--8.0	

间接胆红素 (IBIL)	8.50	umol/L	0--17.39	
丙氨酸氨基转移酶 (ALT)	58.00	U/L	9--50	↑
门冬氨酸氨基转移酶 (AST)	26.00	U/L	15--40	
尿素测定 (Urea)	6.30	mmol/L	3.1--8.0	
肌酸激酶 (CK)	66.00	U/L	50--310	
α-羟丁酸脱氢酶	161.00	U/L	72--182	
C 反应蛋白		mg/L		
动脉硬化指数	2.64		1.31--3.19	
谷草比谷丙	0.45		0.4--2.5	
总胆固醇 (CHOL)	5.22	mmol/L	2.59--5.2	↑
甘油三脂 (TG)	2.32	mmol/L	0.7--1.7	↑
低密度脂蛋白 (LDL)	3.11	mmol/L	0--3.37	
高密度脂蛋白 (HDL)	1.18	mmol/L	0.77--1.55	

***小结:**

肌酐 (CREA) 偏低 (56.10 umol/L) 丙氨酸氨基转移酶 (ALT) 偏高 (58.00 U/L) 总胆固醇 (CHOL) 偏高 (5.22 mmol/L) 甘油三脂 (TG) 偏高 (2.32 mmol/L)

操作员：孙钰 检查日期:2026-07-07 检查医生:
.....

体检科 12导联心电图报告

王晓华1 男 55岁 ID:2207270564 申请科室:体检科 体检号:390127 病床号:

HR: 63bpm P: 109ms PR: 153ms QRS: 76ms
QT/QTc:417/430ms P/QRS/T :37/15/27deg. RV5/SV1 :0.767/0.114mV



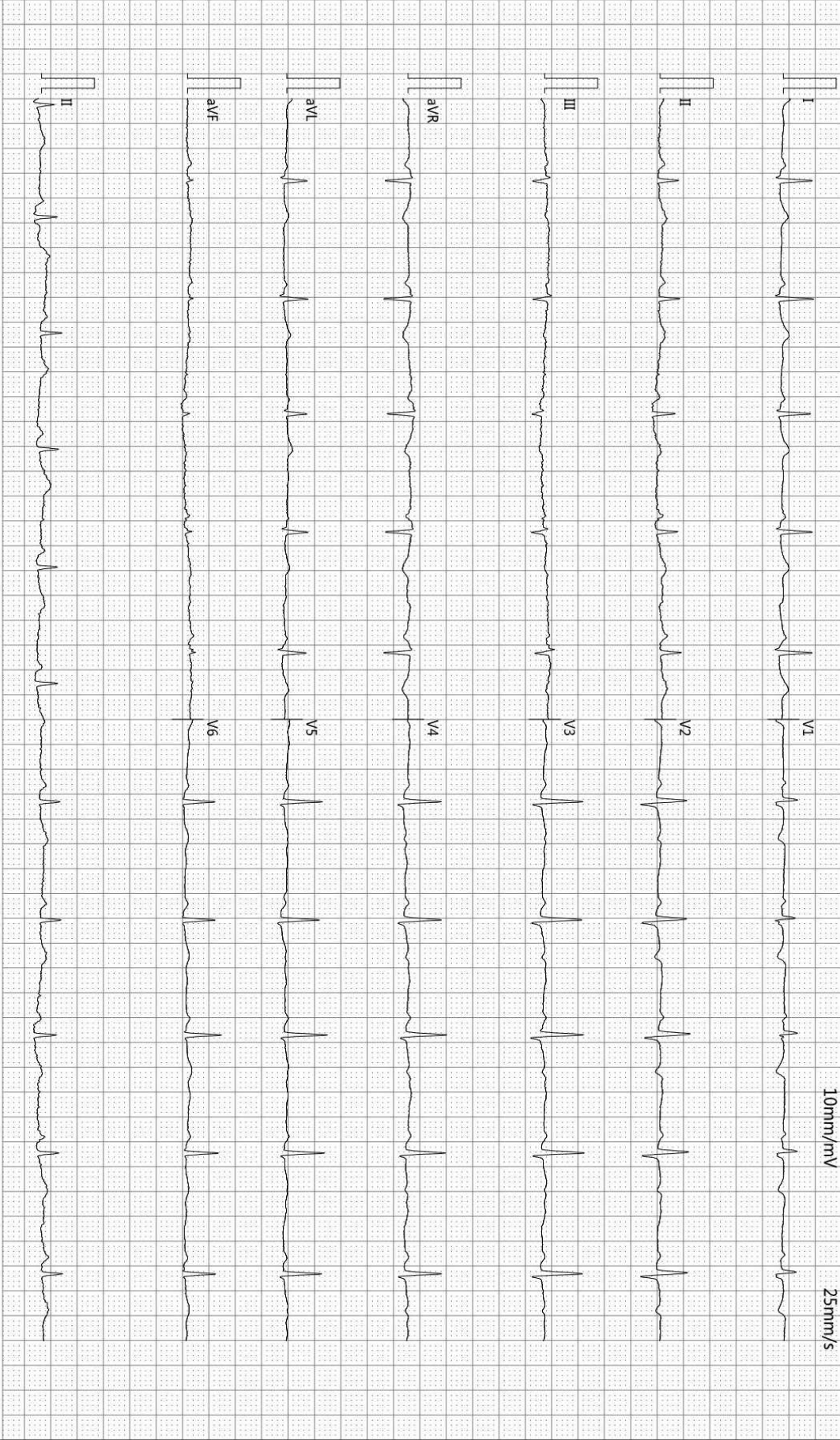

诊断结果:

1. 窦性心律
2. T波改变(V1,V2V3,V4)
3. 胸导低电压

0.00-25Hz ACS0 检查:2026-07-07 10:17:30 打印:2026-07-07 10:26:23 报告需医生确认: 仅供临床参考

Text



大同瑞慈健康体检

颅内多普勒血流图（TCD）检查报告单

姓 名：王晓华1	性 别：男	年 龄：55 岁	检查号：2207270564
申请科室：体检科	申请医师：李菊蓉	检查类型：颅内血管	床号：



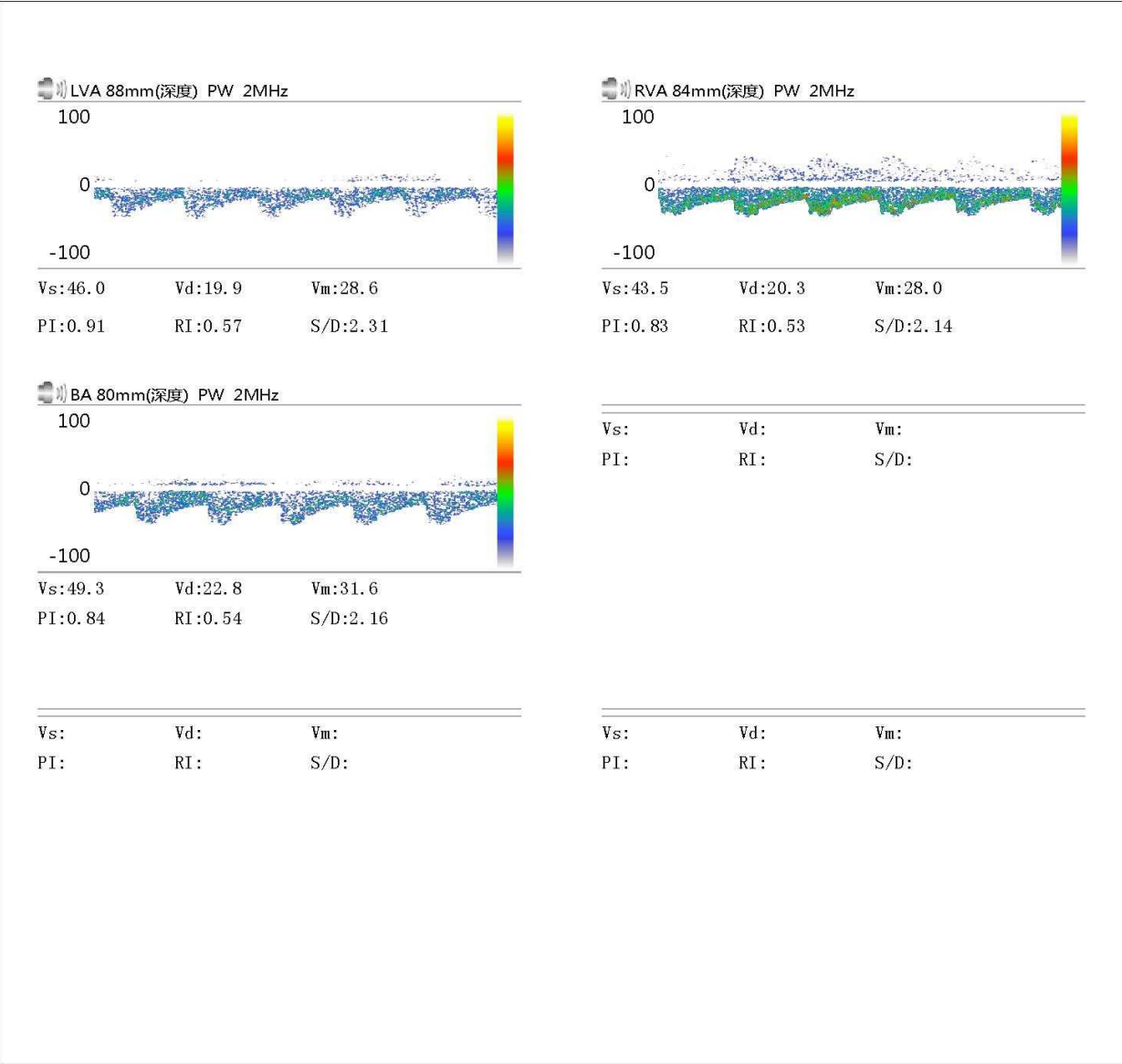

医生意见

结论：椎-基底动脉脑血管超声未见异常。

李菊蓉

大同瑞慈康复医院

¹⁴C呼气试验检验报告

姓 名	王晓华1	年龄	55	性别	男
住院号	0	日期	2026/7/7 10:41:18	电话	13834457388
送检医生	曹居杰	样品编号	9838	编号	2207270564

¹⁴C呼气试验



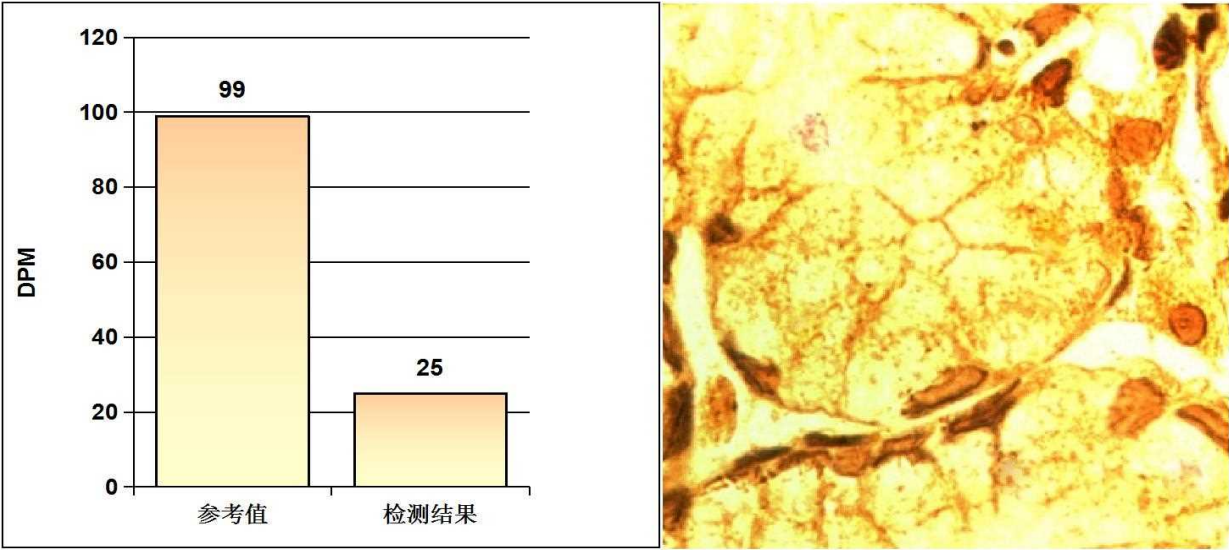

阳性参考值 (Disintegrations Per Minute(DPM)):

DPM值:	dpm> 2499	阳性++++
	1499<dpm≤2499	阳性+++
	499<dpm≤1499	阳性++
	149<dpm≤499	阳性+
	dpm≤99	阴性
	99<dpm≤149	不确定

检测结果: dpm= 25 阴性

检测者: 宋晓宁

大同瑞慈康复医院
双能X线骨密度检查报告单

姓名:	王晓华1	年龄:	56.4岁	申请科室:	
生日:	1970/01/29	体重:	70.0 kg	住院号:	
身高:	154.0 cm	种族:	亚裔人	检查ID:	
性别:	女性			检查日期:	2026/07/07



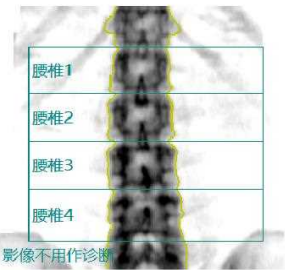

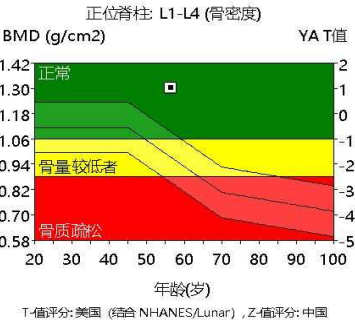

区域	骨密度 (g/cm ²)	YA T值	AM Z值	骨矿盐量 (BMC)	面积 (cm ²)
腰椎1	1.132	0.0	2.0	12.57	11.10
腰椎2	1.245	0.4	2.4	15.06	12.09
腰椎3	1.393	1.6	3.3	18.62	13.36
腰椎4	1.392	1.6	3.0	21.20	15.23
L1-L4	1.302	1.0	2.7	67.44	51.78

诊断意见:
腰椎正位: L1、L2、L3、L4骨密度正常

注: 绝经后女性及50岁以上男性BMD报告原则: $T \leq -2.5$ 骨质疏松, $-2.5 < T < -1.0$ 骨量减少, $-1.0 \leq T$ 正常骨密度。
绝经前女性及50岁以下男性BMD报告原则: $Z > -2.0$ 骨密度在同龄人范围内, $Z \leq -2.0$ 骨密度低于同龄人范围。



操作者:

Rich 大同瑞慈康复医院
超声诊断图文报告

流水号: 2207270564

超声号: 2211406

姓名: 王晓华 1

年龄: 55 岁

性别: 男

检查设备: Vivid E95

体检号: 390127

申请医院: 本院

体检科室: 体检科

检查部位: 甲状腺彩超

经典图像:



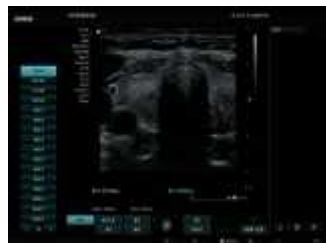

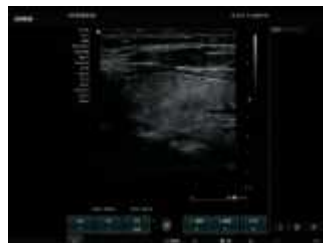

影像所见:

甲状腺双侧叶形态正常, 包膜完整, 右侧叶大小约 4.3*1.5*1.5cm, 左侧叶大小约 4.2*1.7*1.5cm, 峡部厚约 0.2cm, 实质回声不均匀增粗, 呈蜂窝样改变, CDFI: 未见异常血流信号。

双侧颈部未见明显肿大淋巴结。

影像诊断:

甲状腺双侧叶弥漫性病变建议结合甲功

报告医师: 蔡爱花

检查日期: 2026-07-07

审核医师: 蔡爱花

报告日期: 2026-07-07



注: 本报告仅供临床医生参考!

地址: 大同市魏都大道 79 号。如有疑问, 请致电: 0352---2830580

Rich 大同瑞慈康复医院
超声诊断图文报告

流水号: 2207270564

超声号: 2211413

姓名: 王晓华 1

年龄: 55 岁

性别: 男

检查设备: Vivid E95

体检号: 390127

申请医院: 本院

体检科室: 体检科

检查部位: 颈部血管彩超

经典图像:



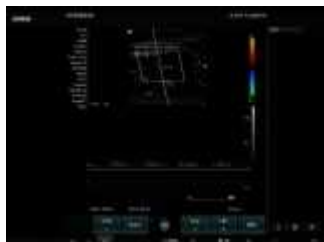

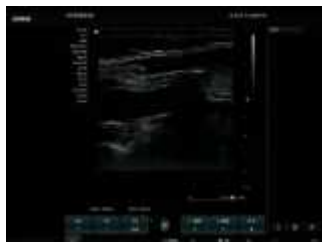

影像所见:

右锁骨下动脉起始处、双侧颈总动脉、颈内、颈外动脉起始段内中膜不增厚, 内壁欠光滑, 管壁未见明确强回声斑。CDFI: 血流充盈好。PW: 频谱形态正常。 双侧椎动脉走行正常, 椎动脉内径正常, 管壁不厚, 管腔内为无回声, CDFI: 血流充盈好。PW: 频谱正常。

影像诊断:

双侧颈动脉、椎动脉未见明显异常

报告医师: 蔡爱花

检查日期: 2026-07-07

审核医师: 蔡爱花

报告日期: 2026-07-07



医学影像

注: 本报告仅供临床医生参考!

地址: 大同市魏都大道 79 号。若有疑问, 请致电: 0352---2830580

Rich 大同瑞慈康复医院
超声诊断图文报告

流水号: 2207270564

超声号: 2211417

姓名: 王晓华 1

年龄: 55 岁

性别: 男

检查设备: Vivid E95

体检号: 390127

申请医院: 本院

体检科室: 体检科

检查部位: 全腹彩超

经典图像:



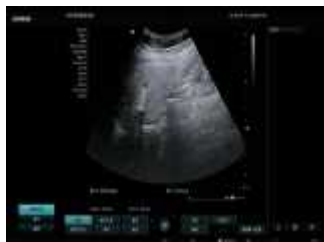

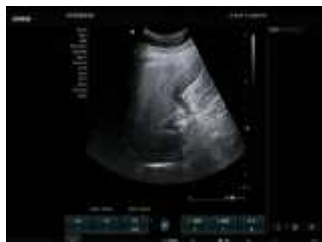

影像所见:

肝脏大小形态正常, 包膜光滑完整, 于肝内探及囊性结构, 大小约 1.1*0.7cm, 边界清, 内透声好, 余实质回声细腻、增强, 肝内管道系统走行欠清晰, 门静脉及肝内胆管不扩张。

胆囊大小形态正常, 壁不厚、光滑, 囊内透声好, 肝外胆管不扩张。

胰腺大小形态正常, 实质回声均匀, 主胰管不扩张。

脾脏大小形态正常, 实质回声均匀, 脾门静脉不宽。

双肾大小形态正常, 皮髓质分界清晰, 集合系统未见分离, 双侧输尿管未见扩张。

影像诊断:

1. 肝囊肿
2. 轻-中度脂肪肝

报告医师: 蔡爱花

检查日期: 2026-07-07

审核医师: 蔡爱花

报告日期: 2026-07-07



注: 本报告仅供临床医生参考!

地址: 大同市魏都大道 79 号。若有疑问, 请致电: 0352---2830580

ID 号: 2207270564

影像号: CT20260707010

姓名: 王晓华 1

年龄: 55 岁

性别: 男

检查设备: 西门子量子双源 CT

体检号: 390127

申请医院: 本院

体检科室: 体检科

检查部位: CT 检查

经典图像:



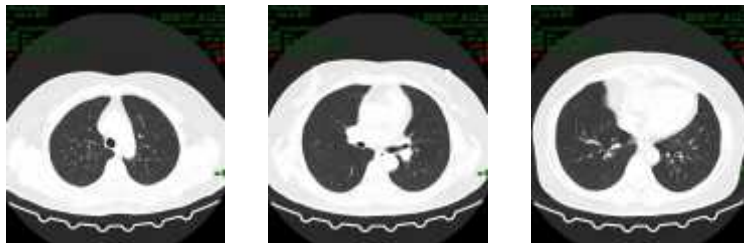

影像所见:

双侧胸廓对称, 气管居中。气管及支气管未见狭窄及阻塞。双肺支气管血管束形态、结构、走行正常, 肺内未见异常密度。双肺门不大, 形态自然。心脏及大血管大小、形态未见异常。纵隔内未见肿块及肿大淋巴结。胸膜无增厚, 胸膜腔内无积液。胸壁软组织及骨骼未见病变征象。

影像诊断:

胸部 CT 平扫未见异常

报告医师:

检查日期: 2026-07-07

审核医师:

报告日期: 2026-07-07