



检 查 结 果

姓 名	梁大勇
性 别	男 年龄 34 岁
联系电话	15235229350
体检日期	2026-07-10

检验报告

尿液分析+尿沉渣

项目名称	检查结果	单位	参考值	提示
白细胞尿	1	个/u1	0--13	
上皮细胞(EC)	1	/HP	0--28	
管型(CAST)	0	个/u1	0--1	
霉菌（尿）	0	/HP	0--0	
结晶	0	/HP	0--10	
透明度(CLA)	清亮			
胆红素(BIL)	-		阴性	
隐血(ERY)	-		阴性	
小圆上皮细胞(SRC)	0	个/u1	0--0	
维生素 C	-		阴性	
异常红细胞	0	个/u1	0--3	
红细胞（正常）	3	个/u1	0--6	
鳞状上皮细胞	1	/HP	0--0	↑
粘液丝	2	/HP	0--0	↑
颜色(Colour)	淡黄色			
尿葡萄糖(GLU)	-		阴性	
酮体(KET)	-		阴性	
比重(SG)	1.025		1.003--1.030	
酸碱度(PH)	6.5		4.5--8.0	
尿蛋白质(PRO)	-		阴性	
尿胆原(URO)	-		阴性	
亚硝酸盐(NIT)	-		阴性	
红细胞(尿)(RBC)	3	个/u1	0--6	
尿白细胞(LEU)	-		阴性	

*小结:

鳞状上皮细胞偏高(1 /HP) 粘液丝偏高(2 /HP)

操作员：黄璐瑶 检查日期:2026-07-10 检查医生：

血常规（五分类）				
项目名称	检查结果	单位	参考值	提示
白细胞(WBC)	6.07	10 ⁹ /L	3.5--9.5	
淋巴细胞绝对值(LY#)	2.56	10 ⁹ /L	1.1--3.2	
淋巴细胞百分比(LY%)	42.2	%	20--50	
中性粒细胞绝对值(GR#)	2.96	10 ⁹ /L	1.8--6.3	
中性粒细胞百分比(GR%)	48.7	%	40--75	
嗜碱性粒细胞绝对值(BA#)	0.01	10 ⁹ /L	0--0.06	
嗜碱性粒细胞百分比(BA%)	0.2	%	0--1.0	
嗜酸性粒细胞绝对值(E0#)	0.14	10 ⁹ /L	0.02--0.52	
嗜酸性粒细胞百分比(E0%)	2.3	%	0.4--8	
血小板(PLT)	210	10 ⁹ /L	125--350	
血小板分布宽度(PDW)	12.5	f1	9.0--17	
平均血小板体积(MPV)	10.9	f1	6.0--14.0	
血小板压积(PCT)	0.229	%	0.11--0.28	
红细胞(RBC)	5.62	10 ¹² /L	4.3--5.8	
血红蛋白	149	g/L	130--175	
红细胞压积(HCT)	47.2	%	40--50	
红细胞平均体积(MCV)	84.0	f1	82--100	
平均血红蛋白含量(MCH)	26.5	pg	27--34	↓
平均血红蛋白浓度(MCHC)	315	g/L	316--354	↓
单核细胞绝对值(MO#)	0.40	10 ⁹ /L	0.1--0.6	
单核细胞百分比(MO%)	6.6	%	3--10	
红细胞分布宽度标准差(RDW-SD)	47.8	f1	35--56	
红细胞分布宽度变异系数(RDW-CV)	16.0	%	10.6--16.6	

大血小板比率	32.0	%	11--45	
大血小板数目	67	$10^9/L$	30--90	
未成熟粒细胞数目	0.00	$10^9/L$	0--0.6	
未成熟粒细胞百分比	0.0	%	0--10	
有核红细胞数目	0.000	$10^9/L$	0--9999	
有核红细胞百分比	0.00	/100WBC	0--9999	

***小结:**
平均血红蛋白含量(MCH) 偏低(26.5 pg) 平均血红蛋白浓度(MCHC) 偏低(315 g/L)
操作员：祁佳佳 检查日期:2026-07-10 检查医生:

血型检测				
项目名称	检查结果	单位	参考值	提示
ABO 血型	A 型			
RH 血型	阳性			*

***小结:**
未见异常
操作员：祁佳佳 检查日期:2026-07-10 检查医生:

糖化血红蛋白				
项目名称	检查结果	单位	参考值	提示
糖化血红蛋白	5.8	%	4.1--6.0	

***小结:**
未见异常
操作员：祁佳佳 检查日期:2026-07-10 检查医生:

生化 1(特殊级)				
项目名称	检查结果	单位	参考值	提示
碳酸氢根(HCO3)	26.90	mmol/L	22--29	
总蛋白(T PROT)	83.5	g/L	65--85	
白蛋白(ALB)	48.50	g/L	40--55	

球蛋白 (GLB)	35.00	g/L	15--35	
白蛋白/球蛋白 (ALB/GLB)	1.39		1.0--2.5	
碱性磷酸酶 (ALP)	49.0	U/L	45--125	
肌酐 (CREA)	80.30	umol/L	57--97	
尿酸 (UA)	321.00	umol/L	200--420	
钾 (K)	3.95	mmol/L	3.5--5.3	
钠 (Na)	141.8	mmol/L	137--147	
氯 (Cl)	102.7	mmol/L	99--110	
钙 (Ca)	2.44	mmol/L	2.11--2.52	
乳酸脱氢酶 (LDH)	193.00	U/L	120--250	
淀粉酶 (AMY)	67.00	IU/L	35--135	
葡萄糖 (GLU)	4.93	mmol/L	3.89--6.1	
总胆红素 (TBIL)	15.90	umol/L	0--26	
直接胆红素 (DBIL)	3.2	umol/L	0--8.0	
间接胆红素 (IBIL)	12.70	umol/L	0--17.39	
丙氨酸氨基转移酶 (ALT)	28.00	U/L	9--50	
门冬氨酸氨基转移酶 (AST)	28.00	U/L	15--40	
尿素测定 (Urea)	5.20	mmol/L	3.1--8.0	
肌酸激酶 (CK)	246.00	U/L	50--310	
α-羟丁酸脱氢酶	168.00	U/L	72--182	
C 反应蛋白	0.50	mg/L	0--3	
动脉硬化指数	1.69		1.31--3.19	
谷草比谷丙	1.00		0.4--2.5	
总胆固醇 (CHOL)	3.85	mmol/L	2.59--5.2	
甘油三脂 (TG)	1.06	mmol/L	0.7--1.7	
低密度脂蛋白 (LDL)	2.22	mmol/L	0--3.37	
高密度脂蛋白 (HDL)	1.31	mmol/L	0.77--1.55	

***小结:**

未见异常

姓名：梁大勇 性别：男 年龄：34 登记流水：2207230515 体检日期：2026-07-10

操作员：孙钰 检查日期:2026-07-10 检查医生：

体检科 12导联心电图报告

梁大勇 男 34岁 体检号:389715

病床号:

诊断结果:

窦性心律不齐

诊断医生:

张云生

HR : 72bpm [60 ~ 100bpm]
P : 108ms [0 ~ 110ms]
PR : 155ms [120 ~ 200ms]
QRS : 103 ↑ ms [60 ~ 100ms]
QT/QTc : 379/416ms [320 ~ 440/0 ~ 450ms]
P/QRS/T : 75/77/50deg. [0 ~ 75/-30 ~ 90/0 ~ 75deg]
RV5/SV1 : 1.451/0.375mV [0.0 ~ 2.5/0.0 ~ 2.0mV]



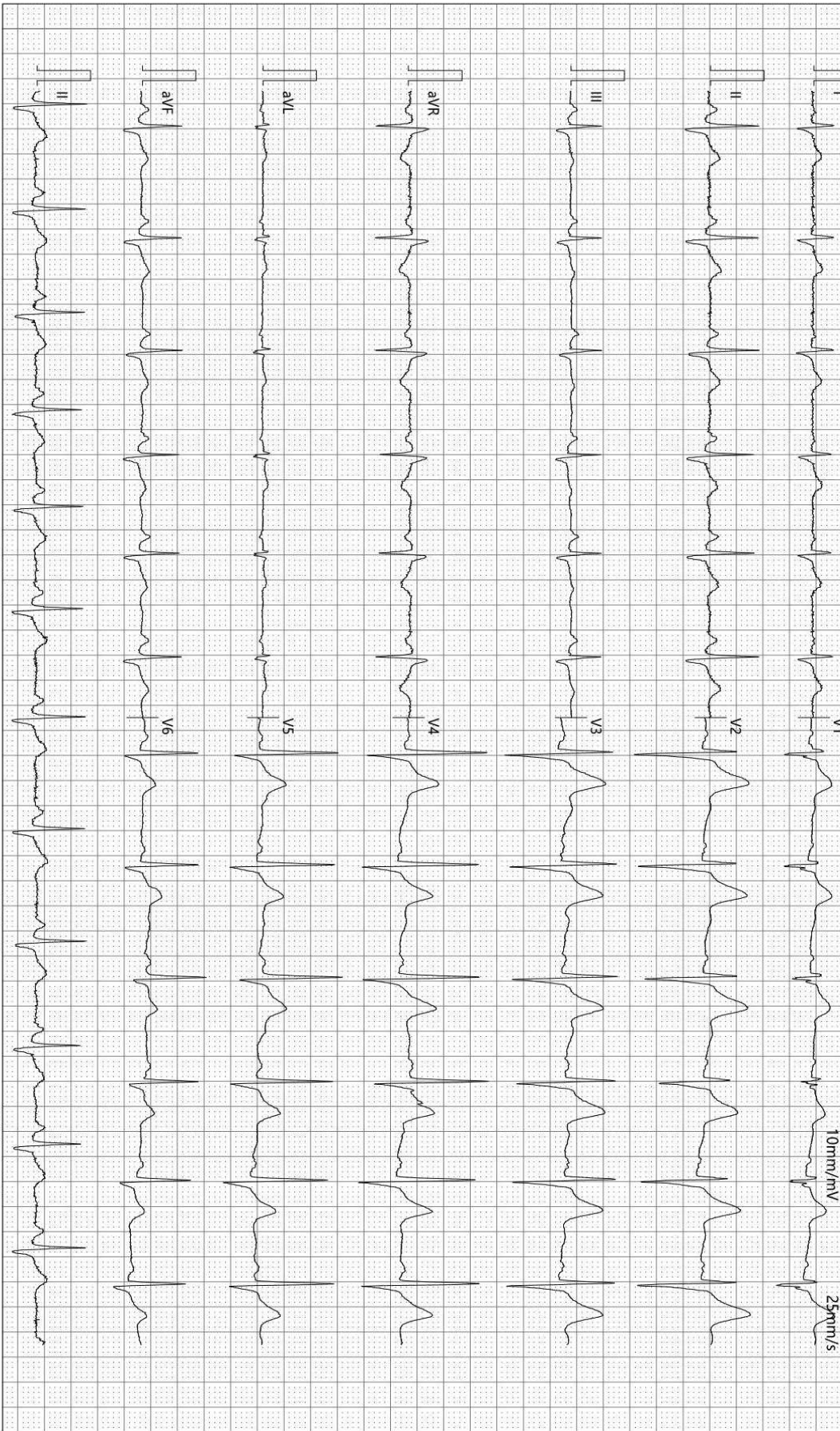

检查时间:2026-07-10 08:51:13

诊断时间:2026-07-10 10:12:45

SEMIP V1.90

仅供临床参考

大同瑞慈康复医院

¹⁴C呼气试验检验报告

姓 名	梁大勇	年龄	34	性别	男
住院号	0	日期	2026/7/10 9:51:23	电话	15235229350
送检医生	曹居杰	样品编号	9874	编号	2207230515

¹⁴C呼气试验



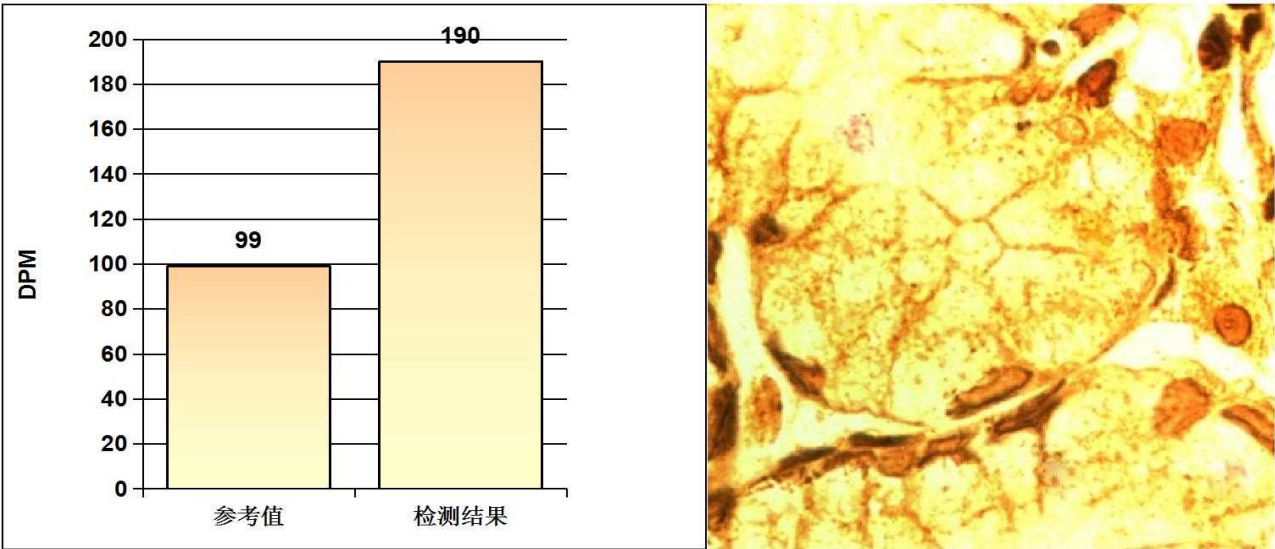

阳性参考值 (Disintegrations Per Minute(DPM)):

DPM值:	dpm> 2499	阳性++++
	1499< dpm≤2499	阳性+++
	499< dpm≤1499	阳性++
	149< dpm≤499	阳性+
	dpm≤99	阴性
	99< dpm≤149	不确定

检测结果: dpm= 190 阳性+

检测者: 宋晓宁

Rich 大同瑞慈康复医院
超声诊断图文报告

流水号: 2207230515

超声号: 2213920

姓名: 梁大勇

年龄: 34 岁

性别: 男

检查设备: Vivid E95

体检号: 389715

申请医院: 本院

体检科室: 体检科

检查部位: 心脏彩超

经典图像:



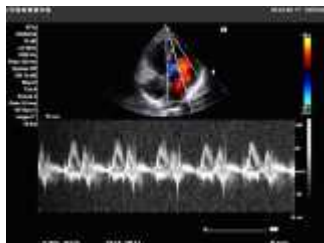

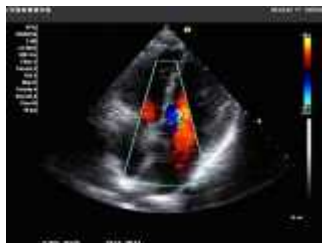

影像所见:

超声测量 (单位: mm)

升主动脉内径 31 (21-36)

左房内径 27 (22-39)

室间隔 9 (8-11)

左室内径 51 (37-54)

左室后壁 9 (8-11)

EF66% (50-80%)

右室内径 33 (25-40)

右房内径 35 (25-42)

FS36% (28-41%)

主肺动脉内径 20 (15-25)

升主动脉内径正常, 心脏各腔室大小正常, 室间隔厚度正常, 左室壁未见明显节段性运动异常, 各瓣膜及启闭功能未见明显异常, 舒张期二尖瓣口血流频谱 E/A>1, 心包腔未见积液。

影像诊断:

心脏结构及功能未见明显异常

报告医师: 李菊蓉

检查日期: 2026-07-10

审核医师:

报告日期: 2026-07-10



医学影像

注: 本报告仅供临床医生参考!

地址: 大同市魏都大道 79 号。如有疑问, 请致电: 0352---2830580

Rich 大同瑞慈康复医院
超声诊断图文报告

流水号: 2207230515

超声号: 2213926

姓名: 梁大勇

年龄: 34 岁

性别: 男

检查设备: Vivid E95

体检号: 389715

申请医院: 本院

体检科室: 体检科

检查部位: 甲状腺彩超

经典图像:



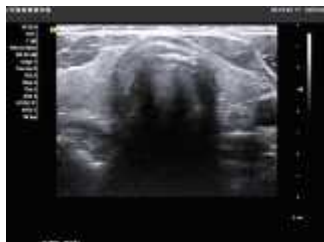

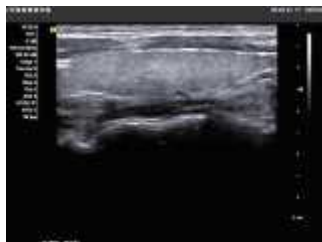

影像所见:

甲状腺双侧叶形态正常, 包膜完整, 实质回声均匀, CDFI: 未见异常血流信号。

双侧颈部未见明显肿大淋巴结。

影像诊断:

甲状腺双侧叶未见异常

报告医师: 李菊蓉

检查日期: 2026-07-10

审核医师:

报告日期: 2026-07-10



医学影像

注: 本报告仅供临床医生参考!

地址: 大同市魏都大道 79 号。若有疑问, 请致电: 0352---2830580

Rich 大同瑞慈康复医院
超声诊断图文报告

流水号: 2207230515

超声号: 2213930

姓名: 梁大勇

年龄: 34 岁

性别: 男

检查设备: Vivid E95

体检号: 389715

申请医院: 本院

体检科室: 体检科

检查部位: 全腹彩超

经典图像:



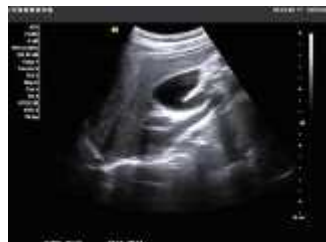

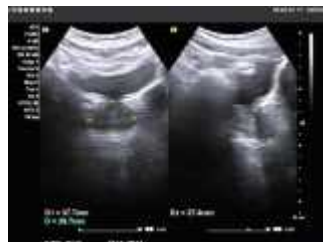

影像所见:

肝脏大小形态正常, 包膜光滑完整, 实质回声均匀, 肝内管道系统走行清晰, 门静脉及肝内胆管不扩张。

胆囊大小形态正常, 壁不厚、光滑, 囊内透声好, 肝外胆管不扩张。

胰腺大小形态正常, 实质回声均匀, 主胰管不扩张。

脾脏大小形态正常, 实质回声均匀, 脾门静脉不宽。

双肾大小形态正常, 皮髓质分界清晰, 集合系统未见分离, 双侧输尿管未见扩张。

膀胱充盈佳, 未见明显异常。

前列腺形态正常, 大小约 3.8*3.0*2.7cm, 实质回声均匀。

影像诊断:

肝、胆、脾、胰、双肾、前列腺未见明显异常

报告医师: 李菊蓉

检查日期: 2026-07-10

审核医师:

报告日期: 2026-07-10



注: 本报告仅供临床医生参考!

地址: 大同市魏都大道 79 号。若有疑问, 请致电: 0352---2830580

ID 号: 2207230515

影像号: CT20260710014

姓名: 梁大勇

年龄: 34 岁

性别: 男

检查设备: 西门子量子双源 CT

体检号: 389715

申请医院: 本院

体检科室: 体检科

检查部位: 颈椎双源 CT

经典图像:



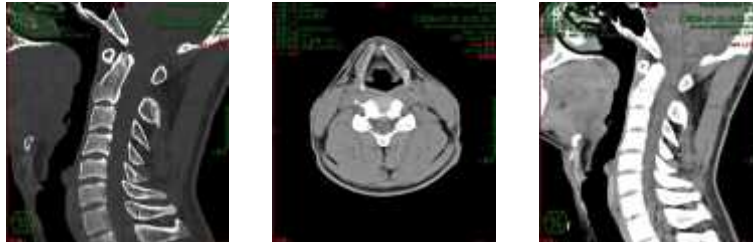

影像所见:

颈椎生理曲度正常, 序列整齐。颈 3-颈 6 椎体边缘整齐。颈 4-5 椎间盘层面椎体后正中见局限性软组织密度影, 硬膜囊轻度受压, 双侧椎间孔及椎管未见狭窄。硬膜囊内未见异常密度影。黄韧带未见肥厚。椎旁软组织未见异常。

影像诊断:

颈 4-5 椎间盘突出 (中央型)

报告医师: 张剑峰

检查日期: 2026-07-10

审核医师:

报告日期: 2026-07-10

ID 号: 2207230515

影像号: CT20260710013

姓名: 梁大勇

年龄: 34 岁

性别: 男

检查设备: 西门子量子双源 CT

体检号: 389715

申请医院: 本院

体检科室: 体检科

检查部位: 肺部双源 CT

经典图像:



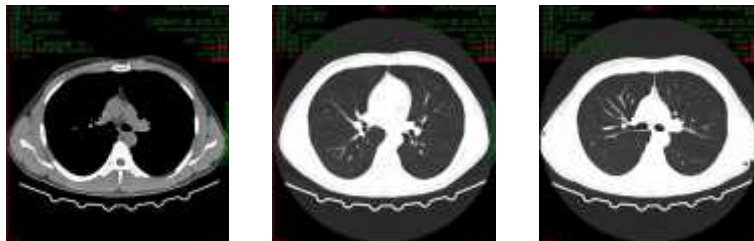

影像所见:

双侧胸廓对称, 气管居中。气管及支气管未见狭窄及阻塞。双肺支气管血管束形态、结构、走行正常, 肺内未见异常密度。双肺门不大, 形态自然。心脏及大血管大小、形态未见异常。纵隔内未见肿块及肿大淋巴结。胸膜无增厚, 胸膜腔内无积液。胸壁软组织及骨骼未见病变征象。

影像诊断:

胸部 CT 平扫未见异常

报告医师: 张剑峰

检查日期: 2026-07-10

审核医师:

报告日期: 2026-07-10