



# 检 查 结 果

|      |             |
|------|-------------|
| 姓 名  | 白海东         |
| 性 别  | 女 年龄 44 岁   |
| 联系电话 | 18536771333 |
| 体检日期 | 2026-06-25  |

检验报告

尿常规

| 项目名称        | 检查结果  | 单位   | 参考值          | 提示 |
|-------------|-------|------|--------------|----|
| 胆红素(BIL)    | -     |      | 阴性           |    |
| 隐血(ERY)     | 3+    |      | 阴性           |    |
| 小圆上皮细胞(SRC) | 0     | 个/u1 | 0--0         |    |
| 维生素 C       | -     |      | 阴性           |    |
| 异常红细胞       | 15    | 个/u1 | 0--3         | ↑  |
| 红细胞（正常）     | 6     | 个/u1 | 0--6         |    |
| 鳞状上皮细胞      | 21    | 个/u1 | 0--0         | ↑  |
| 粘液丝         | 8     | 个/u1 | 0--0         | ↑  |
| 尿葡萄糖(GLU)   | -     |      | 阴性           |    |
| 酮体(KET)     | -     |      | 阴性           |    |
| 比重(SG)      | 1.030 |      | 1.003--1.030 |    |
| 酸碱度(PH)     | 5.0   |      | 4.5--8.0     |    |
| 尿蛋白质(PRO)   | -     |      | 阴性           |    |
| 尿胆原(URO)    | -     |      | 阴性           |    |
| 亚硝酸盐(NIT)   | -     |      | 阴性           |    |
| 尿白细胞(LEU)   | +-    |      | 阴性           |    |

\*小结:

隐血(ERY) 3+ 异常红细胞偏高(15 个/u1) 鳞状上皮细胞偏高(21 /HP) 粘液丝偏高(8 /HP) 尿白细胞(LEU) +-

操作员：梁可欣 检查日期:2026-06-25 检查医生:

血常规（五分类）

| 项目名称         | 检查结果 | 单位                 | 参考值      | 提示 |
|--------------|------|--------------------|----------|----|
| 白细胞(WBC)     | 4.75 | 10 <sup>9</sup> /L | 3.5--9.5 |    |
| 淋巴细胞绝对值(LY#) | 1.71 | 10 <sup>9</sup> /L | 1.1--3.2 |    |

|                      |       |             |            |  |
|----------------------|-------|-------------|------------|--|
| 淋巴细胞百分比 (LY%)        | 35.9  | %           | 20--50     |  |
| 中性粒细胞绝对值 (GR#)       | 2.66  | $10^9/L$    | 1.8--6.3   |  |
| 中性粒细胞百分比 (GR%)       | 56.1  | %           | 40--75     |  |
| 嗜碱性粒细胞绝对值 (BA#)      | 0.01  | $10^9/L$    | 0--0.06    |  |
| 嗜碱性粒细胞百分比 (BA%)      | 0.2   | %           | 0--1.0     |  |
| 嗜酸性粒细胞绝对值 (EO#)      | 0.05  | $10^9/L$    | 0.02--0.52 |  |
| 嗜酸性粒细胞百分比 (EO%)      | 1.0   | %           | 0.4--8     |  |
| 血小板 (PLT)            | 258   | $10^9/L$    | 125--350   |  |
| 血小板分布宽度 (PDW)        | 11.2  | f1          | 9.0--17    |  |
| 平均血小板体积 (MPV)        | 10.2  | f1          | 6.0--14.0  |  |
| 血小板压积 (PCT)          | 0.264 | %           | 0.11--0.28 |  |
| 红细胞 (RBC)            | 3.96  | $10^{12}/L$ | 3.8--5.1   |  |
| 血红蛋白                 | 116   | g/L         | 115--150   |  |
| 红细胞压积 (HCT)          | 35.7  | %           | 35--45     |  |
| 红细胞平均体积 (MCV)        | 90.1  | f1          | 82--100    |  |
| 平均血红蛋白含量 (MCH)       | 29.2  | pg          | 27--34     |  |
| 平均血红蛋白浓度 (MCHC)      | 324   | g/L         | 316--354   |  |
| 单核细胞绝对值 (MO#)        | 0.32  | $10^9/L$    | 0.1--0.6   |  |
| 单核细胞百分比 (MO%)        | 6.8   | %           | 3--10      |  |
| 红细胞分布宽度标准差 (RDW-SD)  | 42.8  | f1          | 35--56     |  |
| 红细胞分布宽度变异系数 (RDW-CV) | 13.5  | %           | 11.6--16.6 |  |
| 大血小板比率               | 26.1  | %           | 11--45     |  |
| 大血小板数目               | 67    | $10^9/L$    | 30--90     |  |
| 未成熟粒细胞数目             | 0.00  | $10^9/L$    | 0--0.6     |  |
| 未成熟粒细胞百分比            | 0.0   | %           | 0--10      |  |
| 有核红细胞数目              | 0.000 | $10^9/L$    | 0--9999    |  |
| 有核红细胞百分比             | 0.00  | /100WBC     | 0--9999    |  |

\*小结:

未见异常

操作员：祁佳佳 检查日期:2026-06-25 检查医生：

同型半胱氨酸

| 项目名称   | 检查结果 | 单位     | 参考值   | 提示 |
|--------|------|--------|-------|----|
| 同型半胱氨酸 | 9.20 | umol/L | 0--15 |    |

\*小结:

未见异常

操作员：刘慧芳 检查日期:2026-06-25 检查医生：

尿沉渣

| 项目名称        | 检查结果 | 单位   | 参考值   | 提示 |
|-------------|------|------|-------|----|
| 白细胞尿        | 13   | 个/u1 | 0--13 |    |
| 上皮细胞(EC)    | 21   | /HP  | 0--28 |    |
| 管型(CAST)    | 1    | 个/u1 | 0--1  |    |
| 霉菌（尿）       | 0    | /HP  | 0--0  |    |
| 结晶          | 5    | /HP  | 0--10 |    |
| 透明度(CLA)    | 清亮   |      |       |    |
| 胆红素(BIL)    | -    |      | 阴性    |    |
| 颜色(Colour)  | 淡黄色  |      |       |    |
| 红细胞(尿)(RBC) | 21   | 个/u1 | 0--6  | ↑  |

\*小结:

红细胞(尿)(RBC)偏高(21 个/u1)

操作员：梁可欣 检查日期:2026-06-25 检查医生：

生化 1(特殊级)

| 项目名称        | 检查结果  | 单位     | 参考值    | 提示 |
|-------------|-------|--------|--------|----|
| 碳酸氢根(HCO3)  | 24.40 | mmol/L | 22--29 |    |
| 总蛋白(T PROT) | 63.6  | g/L    | 65--85 | ↓  |
| 白蛋白(ALB)    | 38.50 | g/L    | 40--55 | ↓  |

|                   |        |        |            |  |
|-------------------|--------|--------|------------|--|
| 球蛋白 (GLB)         | 25.10  | g/L    | 15--35     |  |
| 白蛋白/球蛋白 (ALB/GLB) | 1.53   |        | 1.0--2.5   |  |
| 碱性磷酸酶 (ALP)       | 74.0   | U/L    | 35--100    |  |
| 肌酐 (CREA)         | 47.30  | umol/L | 41--73     |  |
| 尿酸 (UA)           | 209.00 | umol/L | 140--340   |  |
| 钾 (K)             | 4.00   | mmol/L | 3.5--5.3   |  |
| 钠 (Na)            | 140.5  | mmol/L | 137--147   |  |
| 氯 (Cl)            | 103.7  | mmol/L | 99--110    |  |
| 钙 (Ca)            | 2.20   | mmol/L | 2.11--2.52 |  |
| 乳酸脱氢酶 (LDH)       | 158.00 | U/L    | 120--250   |  |
| 淀粉酶 (AMY)         | 85.00  | IU/L   | 35--135    |  |
| 葡萄糖 (GLU)         | 5.63   | mmol/L | 3.89--6.1  |  |
| 总胆红素 (TBIL)       | 4.20   | umol/L | 0--21      |  |
| 直接胆红素 (DBIL)      | 1.6    | umol/L | 0--8.0     |  |
| 间接胆红素 (IBIL)      | 2.60   | umol/L | 0--17.39   |  |
| 丙氨酸氨基转移酶 (ALT)    | 17.00  | U/L    | 7--40      |  |
| 门冬氨酸氨基转移酶 (AST)   | 18.00  | U/L    | 13--35     |  |
| 尿素测定 (Urea)       | 5.20   | mmol/L | 2.6--7.5   |  |
| 肌酸激酶 (CK)         | 83.00  | U/L    | 40--200    |  |
| α-羟丁酸脱氢酶          | 138.00 | U/L    | 72--182    |  |
| C 反应蛋白            | 1.10   | mg/dl  | 0--3       |  |
| 动脉硬化指数            | 1.92   |        | 1.31--3.19 |  |
| 谷草比谷丙             | 1.06   |        | 0.4--2.5   |  |
| 总胆固醇 (CHOL)       | 4.54   | mmol/L | 2.59--5.2  |  |
| 甘油三脂 (TG)         | 0.86   | mmol/L | 0.7--1.7   |  |
| 低密度脂蛋白 (LDL)      | 2.44   | mmol/L | 0--4.13    |  |
| 高密度脂蛋白 (HDL)      | 1.27   | mmol/L | 0.77--1.55 |  |

**\*小结:**

总蛋白 (T PROT) 偏低 (63.6 g/L) 白蛋白 (ALB) 偏低 (38.50 g/L)

操作员：刘慧芳    检查日期:2026-06-25    检查医生:

| 肿瘤标志物 2 项  |      |       |      |    |
|------------|------|-------|------|----|
| 项目名称       | 检查结果 | 单位    | 参考值  | 提示 |
| 癌胚抗原 (CEA) | 0.30 | ng/ml | 0--5 |    |
| 甲胎蛋白 (AFP) | 4.28 | ng/ml | 0--7 |    |

\*小结:  
未见异常

操作员：梁可欣    检查日期:2026-06-25    检查医生:

# 大同瑞慈康复医院

## <sup>14</sup>C呼气试验检验报告

|      |     |      |                   |    |             |
|------|-----|------|-------------------|----|-------------|
| 姓 名  | 白海东 | 年龄   | 44                | 性别 | 女           |
| 住院号  | 0   | 日期   | 2026/6/25 9:21:31 | 电话 | 18536771333 |
| 送检医生 | 曹居杰 | 样品编号 | 9645              | 编号 | 2207120691  |

### <sup>14</sup>C呼气试验



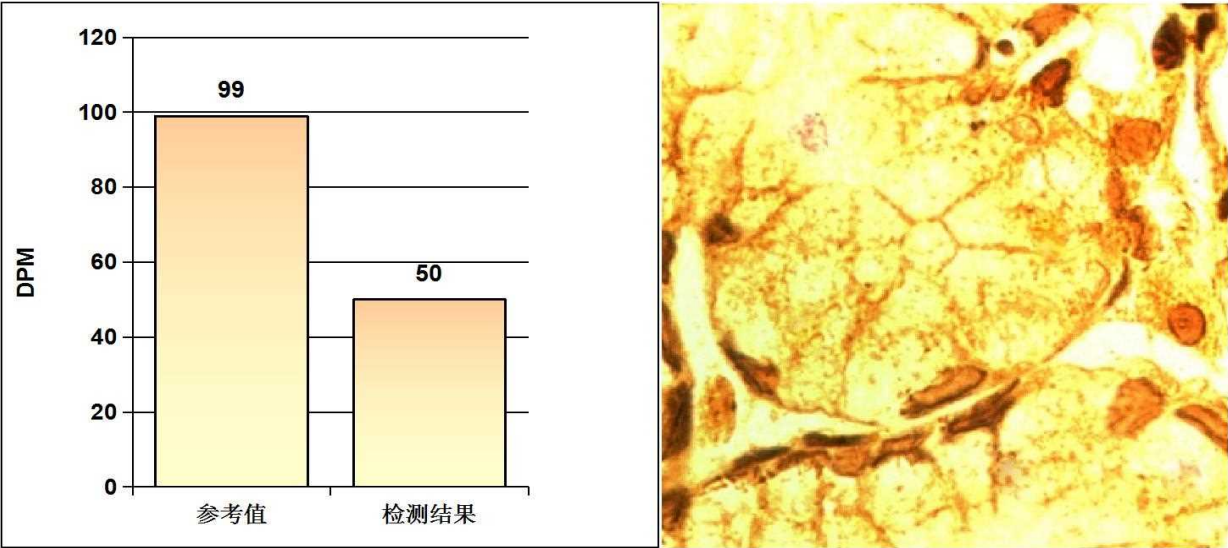

### 阳性参考值 (Disintegrations Per Minute(DPM)):

|       |               |        |
|-------|---------------|--------|
| DPM值: | dpm>2499      | 阳性++++ |
|       | 1499<dpm≤2499 | 阳性+++  |
|       | 499<dpm≤1499  | 阳性++   |
|       | 149<dpm≤499   | 阳性+    |
|       | dpm≤99        | 阴性     |
|       | 99<dpm≤149    | 不确定    |

检测结果: **dpm= 50**      **阴性**

检测者: \_\_\_\_\_ 宋晓宁

大同瑞慈康复医院  
双能X线骨密度检查报告单

|     |            |     |         |       |            |
|-----|------------|-----|---------|-------|------------|
| 姓名: | 白海东        | 年龄: | 42.6岁   | 申请科室: |            |
| 生日: | 1983/11/11 | 体重: | 66.0 kg | 住院号:  |            |
| 身高: | 159.0 cm   | 种族: | 亚裔人     | 检查ID: |            |
| 性别: | 女性         |     |         | 检查日期: | 2026/06/25 |



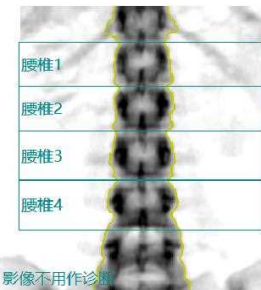

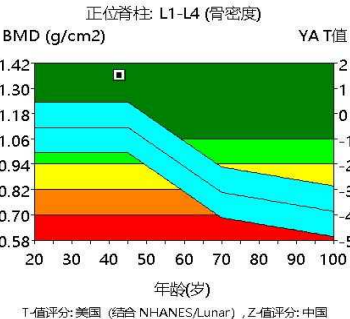

| 区域    | 骨密度 (g/cm <sup>2</sup> ) | YA T值 | AM Z值 | 骨矿盐量 (BMC) | 面积 (cm <sup>2</sup> ) |
|-------|--------------------------|-------|-------|------------|-----------------------|
| 腰椎1   | 1.252                    | 1.0   | 1.8   | 12.47      | 9.96                  |
| 腰椎2   | 1.373                    | 1.4   | 2.2   | 14.61      | 10.64                 |
| 腰椎3   | 1.383                    | 1.5   | 1.9   | 16.39      | 11.85                 |
| 腰椎4   | 1.418                    | 1.8   | 2.3   | 18.79      | 13.25                 |
| L1-L4 | 1.362                    | 1.5   | 2.1   | 62.25      | 45.70                 |

诊断意见:  
腰椎正位: L1, L2, L3、L4骨密度正常

注: 绝经后女性及50岁以上男性BMD报告原则:  $T \leq -2.5$ 骨质疏松,  $-2.5 < T < -1.0$ 骨量减少,  $-1.0 \leq T$ 正常骨密度。  
绝经前女性及50岁以下男性BMD报告原则:  $Z > -2.0$ 骨密度在同龄人范围内,  $Z \leq -2.0$ 骨密度低于同龄人范围。



操作者:

Rich 大同瑞慈康复医院  
超声诊断图文报告

流水号: 2207120691

超声号: 2202901

姓名: 白海东

年龄: 44 岁

性别: 女

检查设备: Vivid E95

体检号: 388423

申请医院: 本院

体检科室: 体检科

检查部位: 心脏彩超

经典图像:



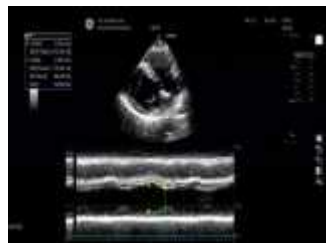

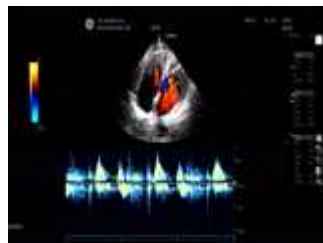

影像所见:

超声测量 (单位: mm)

升主动脉内径 28 (21-36)

左房内径 30 (22-39)

室间隔 10 (8-11)

左室内径 43 (37-54)

左室后壁 10 (8-11)

EF59% (50-80%)

右室内径 31 (25-40)

右房内径 32 (25-42)

FS31% (28-41%)

主肺动脉内径 21 (15-25)

升主动脉内径正常, 心脏各腔室大小正常, 室间隔厚度正常, 左室壁未见明显节段性运动异常, 主动脉瓣增厚、回声增强, 余瓣膜及启闭功能未见明显异常, 舒张期二尖瓣口血流频谱 E/A>1, 心包腔未见积液。

影像诊断:

主动脉瓣钙化

报告医师: 蔡爱花

检查日期: 2026-06-25

审核医师: 蔡爱花

报告日期: 2026-06-25



注: 本报告仅供临床医生参考!

地址: 大同市魏都大道 79 号。若有疑问, 请致电: 0352---2830580

Rich 大同瑞慈康复医院  
超声诊断图文报告

流水号: 2207120691

超声号: 2202895

姓名: 白海东

年龄: 44 岁

性别: 女

检查设备: Vivid E95

体检号: 388423

申请医院: 本院

体检科室: 体检科

检查部位: 甲状腺彩超

经典图像:



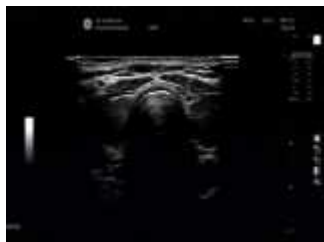

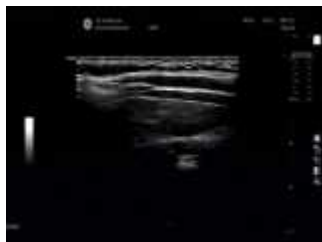

影像所见:

甲状腺双侧叶形态正常, 包膜完整, 实质回声均匀, CDFI: 未见异常血流信号。

双侧颈部未见明显肿大淋巴结。

影像诊断:

甲状腺双侧叶未见异常

报告医师: 蔡爱花

检查日期: 2026-06-25

审核医师: 蔡爱花

报告日期: 2026-06-25



医学影像

注: 本报告仅供临床医生参考!

地址: 大同市魏都大道 79 号。若有疑问, 请致电: 0352---2830580

Rich 大同瑞慈康复医院  
超声诊断图文报告

流水号: 2207120691

超声号: 2202898

姓名: 白海东

年龄: 44 岁

性别: 女

检查设备: Vivid E95

体检号: 388423

申请医院: 本院

体检科室: 体检科

检查部位: 乳腺彩超

经典图像:



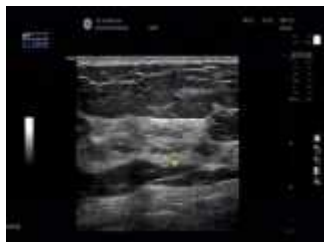

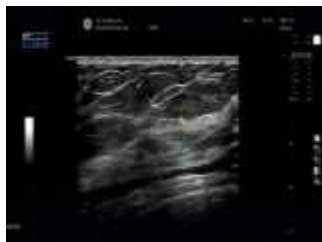

影像所见:

双侧乳腺腺体层次清晰, 右乳腺体厚 1.0cm, 左乳腺体厚 1.0cm, 乳导管未见扩张, 未见明显占位性病变, CDFI: 未见异常血流信号。

双侧腋下未见明显肿大淋巴结。

影像诊断:

双侧乳腺未见明显异常

报告医师: 蔡爱花

检查日期: 2026-06-25

审核医师: 蔡爱花

报告日期: 2026-06-25



医学影像

注: 本报告仅供临床医生参考!

地址: 大同市魏都大道 79 号。若有疑问, 请致电: 0352---2830580

Rich 大同瑞慈康复医院  
超声诊断图文报告

流水号: 2207120691

超声号: 2202905

姓名: 白海东

年龄: 44 岁

性别: 女

检查设备: Vivid E95

体检号: 388423

申请医院: 本院

体检科室: 体检科

检查部位: 全腹彩超

经典图像:



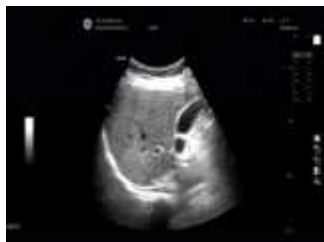

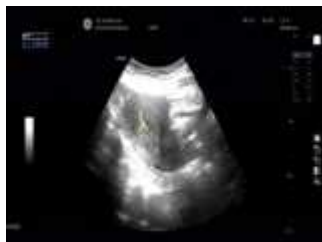

影像所见:

肝脏大小形态正常, 包膜光滑完整, 实质回声细腻、增强, 肝内管道系统走行欠清晰, 门静脉及肝内胆管不扩张。  
胆囊大小形态正常, 壁不厚、光滑, 囊内透声好, 肝外胆管不扩张。  
胰腺大小形态正常, 实质回声均匀, 主胰管不扩张。  
脾脏大小形态正常, 实质回声均匀, 脾门静脉不宽。  
双肾大小形态正常, 皮髓质分界清晰, 集合系统未见分离, 双侧输尿管未见扩张。  
膀胱充盈欠佳。  
前位子宫, 大小约 5.8\*5.8\*5.0cm, 肌壁回声均匀, 内膜三线形, 厚约 1.0cm, 宫颈厚约 3.4cm, 双侧附件区未见异常。

影像诊断:

1. 轻度脂肪肝
2. 宫颈肥大

报告医师: 蔡爱花

检查日期: 2026-06-25

审核医师: 蔡爱花

报告日期: 2026-06-25



注: 本报告仅供临床医生参考!

地址: 大同市魏都大道 79 号。若有疑问, 请致电: 0352---2830580

ID 号: 2207120691

影像号: CT20260625028

姓名: 白海东

年龄: 44 岁

性别: 女

检查设备: 西门子量子双源 CT

体检号: 388423

申请医院: 本院

体检科室: 体检科

检查部位: CT 检查

经典图像:



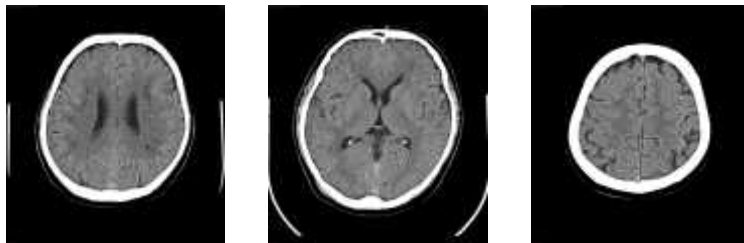

影像所见:

双侧大脑半球对称, 双侧额叶、半卵圆中心、侧脑室旁白质可见多发斑片状低密度影, 边界模糊; 脑室无扩张, 脑沟裂无增宽, 脑中线居中。脑干、小脑未见异常。颅骨未见异常。

影像诊断:

双侧额叶、半卵圆中心、侧脑室旁白质多发缺血灶及腔隙灶

报告医师: 张剑峰

检查日期: 2026-06-25

审核医师:

报告日期: 2026-06-25