



检 查 结 果

姓 名	王霄琳
性 别	女 年龄 51 岁
联系电话	15934255046
体检日期	2026-06-23

检验报告

尿常规

项目名称	检查结果	单位	参考值	提示
胆红素(BIL)	-		阴性	
隐血(ERY)	+-		阴性	
小圆上皮细胞(SRC)	0	个/u1	0--0	
维生素 C	-		阴性	
异常红细胞	0	个/u1	0--3	
红细胞（正常）	0	个/u1	0--6	
鳞状上皮细胞	0	个/u1	0--0	
粘液丝	0	个/u1	0--0	
尿葡萄糖(GLU)	-		阴性	
酮体(KET)	-		阴性	
比重(SG)	1.010		1.003--1.030	
酸碱度(PH)	5.0		4.5--8.0	
尿蛋白质(PRO)	-		阴性	
尿胆原(URO)	-		阴性	
亚硝酸盐(NIT)	-		阴性	
尿白细胞(LEU)	+-		阴性	

*小结:

隐血(ERY) +- 尿白细胞(LEU) +-

操作员：祁佳佳 检查日期:2026-06-23 检查医生:

血常规（五分类）

项目名称	检查结果	单位	参考值	提示
白细胞(WBC)	5.14	$10^9/L$	3.5--9.5	
淋巴细胞绝对值(LY#)	2.66	$10^9/L$	1.1--3.2	

淋巴细胞百分比 (LY%)	51.7	%	20--50	↑
中性粒细胞绝对值 (GR#)	2.16	$10^9/L$	1.8--6.3	
中性粒细胞百分比 (GR%)	42.0	%	40--75	
嗜碱性粒细胞绝对值 (BA#)	0.01	$10^9/L$	0--0.06	
嗜碱性粒细胞百分比 (BA%)	0.2	%	0--1.0	
嗜酸性粒细胞绝对值 (EO#)	0.04	$10^9/L$	0.02--0.52	
嗜酸性粒细胞百分比 (EO%)	0.8	%	0.4--8	
血小板 (PLT)	200	$10^9/L$	125--350	
血小板分布宽度 (PDW)	12.7	f1	9.0--17	
平均血小板体积 (MPV)	10.6	f1	6.0--14.0	
血小板压积 (PCT)	0.213	%	0.11--0.28	
红细胞 (RBC)	4.23	$10^{12}/L$	3.8--5.1	
血红蛋白	131	g/L	115--150	
红细胞压积 (HCT)	39.6	%	35--45	
红细胞平均体积 (MCV)	93.7	f1	82--100	
平均血红蛋白含量 (MCH)	31.0	pg	27--34	
平均血红蛋白浓度 (MCHC)	331	g/L	316--354	
单核细胞绝对值 (MO#)	0.27	$10^9/L$	0.1--0.6	
单核细胞百分比 (MO%)	5.3	%	3--10	
红细胞分布宽度标准差 (RDW-SD)	46.2	f1	35--56	
红细胞分布宽度变异系数 (RDW-CV)	13.9	%	11.6--16.6	
大血小板比率	29.0	%	11--45	
大血小板数目	58	$10^9/L$	30--90	
未成熟粒细胞数目	0.00	$10^9/L$	0--0.6	
未成熟粒细胞百分比	0.0	%	0--10	
有核红细胞数目	0.000	$10^9/L$	0--9999	
有核红细胞百分比	0.00	/100WBC	0--9999	

*小结:

淋巴细胞百分比 (LY%) 偏高 (51.7 %)

操作员：祁佳佳 检查日期:2026-06-23 检查医生：

同型半胱氨酸

项目名称	检查结果	单位	参考值	提示
同型半胱氨酸	7.30	umol/L	0--20	

*小结：
未见异常

操作员：梁可欣 检查日期:2026-06-23 检查医生：

尿沉渣

项目名称	检查结果	单位	参考值	提示
白细胞尿	0	个/u1	0--13	
上皮细胞 (EC)	0	/HP	0--28	
管型 (CAST)	0	个/u1	0--1	
霉菌（尿）	0	/HP	0--0	
结晶	0	/HP	0--10	
透明度 (CLA)	清亮			
胆红素 (BIL)	-		阴性	
颜色 (Colour)	淡黄色			
红细胞 (尿) (RBC)	0	个/u1	0--6	

*小结：
未见异常

操作员：祁佳佳 检查日期:2026-06-23 检查医生：

生化 1 (特殊级)

项目名称	检查结果	单位	参考值	提示
碳酸氢根 (HCO3)	28.10	mmol/L	22--29	
总蛋白 (T PROT)	61.5	g/L	65--85	↓
白蛋白 (ALB)	41.50	g/L	40--55	

球蛋白 (GLB)	20.00	g/L	15--35	
白蛋白/球蛋白 (ALB/GLB)	2.08		1.0--2.5	
碱性磷酸酶 (ALP)	116.0	U/L	50--135	
肌酐 (CREA)	52.10	umol/L	41--73	
尿酸 (UA)	224.00	umol/L	140--340	
钾 (K)	3.96	mmol/L	3.5--5.3	
钠 (Na)	140.8	mmol/L	137--147	
氯 (Cl)	102.4	mmol/L	99--110	
钙 (Ca)	2.40	mmol/L	2.11--2.52	
乳酸脱氢酶 (LDH)	125.00	U/L	120--250	
淀粉酶 (AMY)	29.00	IU/L	35--135	↓
葡萄糖 (GLU)	5.87	mmol/L	3.89--6.1	
总胆红素 (TBIL)	8.60	umol/L	0--21	
直接胆红素 (DBIL)	2.2	umol/L	0--8.0	
间接胆红素 (IBIL)	6.40	umol/L	0--17.39	
丙氨酸氨基转移酶 (ALT)	18.00	U/L	7--40	
门冬氨酸氨基转移酶 (AST)	18.00	U/L	13--35	
尿素测定 (Urea)	5.75	mmol/L	2.6--7.5	
肌酸激酶 (CK)	109.00	U/L	40--200	
α-羟丁酸脱氢酶	88.00	U/L	72--182	
C 反应蛋白	1.50	mg/dl	0--3	
动脉硬化指数	2.95		1.31--3.19	
谷草比谷丙	1.00		0.4--2.5	
总胆固醇 (CHOL)	5.03	mmol/L	2.59--5.2	
甘油三脂 (TG)	1.15	mmol/L	0.7--1.7	
低密度脂蛋白 (LDL)	3.19	mmol/L	0--4.13	
高密度脂蛋白 (HDL)	1.08	mmol/L	0.77--1.55	

***小结:**

总蛋白 (T PROT) 偏低 (61.5 g/L) 淀粉酶 (AMY) 偏低 (29.00 IU/L)

操作员：梁可欣 检查日期:2026-06-23 检查医生:

肿瘤标志物 2 项				
项目名称	检查结果	单位	参考值	提示
癌胚抗原 (CEA)	0.93	ng/ml	0--5	
甲胎蛋白 (AFP)	2.10	ng/ml	0--7	

*小结:
未见异常

操作员：王小雪 检查日期:2026-06-23 检查医生:

大同现代医学检验实验室

液基薄层细胞学图文报告

ID: 2026130759

病理号: 116470

姓名: 王霄琳

性别: 女

年龄: 51岁

送检科室:

电话号码: 15934255046

床号:

病历号:

体检号: 2207120661

送检医院: 大同瑞慈康复体检 送检日期: 2026-06-23

末次月经:

送检医生:

采样日期:

报告日期: 2026-06-23

标本满意度: 满意

细胞量: >45%

红细胞: ☐

经期样本: ☐

颈管细胞: ☒

化生细胞: ☐

鳞状细胞: ☒

宫颈柱状细胞: ☒

未见上皮内病变/恶性细胞: ☒

正常范围内: ☒

良性反应性改变: ☒

炎症:

☒

轻度: ☒

中度: ☐

重度: ☐

放疗:

☐

妊娠:

☐

萎缩性:

☐

宫内避孕器:

☐

其他:

☐

病原体: 滴虫感染: ☐

念珠菌感染: ☐

细菌感染: ☐

提示 HPV 感染: ☐

疱疹病毒感染: ☐

鳞状上皮细胞分析:

非典型鳞状细胞: ☐

倾向上皮内瘤变:

☐

上皮内低度病变: ☐

鳞癌: ☐

倾向良性反应性改变:

☐

不能明确意义(ASC-US)

☐

上皮内高度病变: ☐

CIN2: ☐

CIN3: ☐

不排除高度病变(ASC-H)

☐

腺上皮细胞分析:

非典型腺细胞: ☐

宫内膜:

☐

非典型腺细胞(宫颈管): ☐

倾向原位腺癌: ☐

不能明确意义: ☐

倾向良性反应性改变: ☐

来源不明: ☐

腺癌: ☐

宫颈管:

☐

宫内膜:

☐

其它:

☐

炎细胞: ☐

轻度: ☐

中度: ☐

重度: ☐

可疑腺癌: ☐

诊断意见: 未见上皮内病变或恶性细胞(NILM)。

建议:

报告医师: 张荣生

地址: 大同市魏都大道79号, 本报告医师签字后有效

咨询: 0352-2830587 4006-122-995

妇科细胞学是筛查项目, 出于技术原因, 可能会有假阴性结果, 本检测仅对来样负责, 如果对结果有疑义, 请在收到报告7天内与我们联系。

体检科 12导联心电图报告

王雪琳 女 51岁 ID:2207120661 申请科室:体检科 体检号:388394 病床号:

HR: 66bpm QT/QTc:397/419ms P: 102ms P/QRS/T: -49/49/19deg. PR: 148ms RV5/SV1: 1.294/0.231mV QRS: 133 ↑ ms

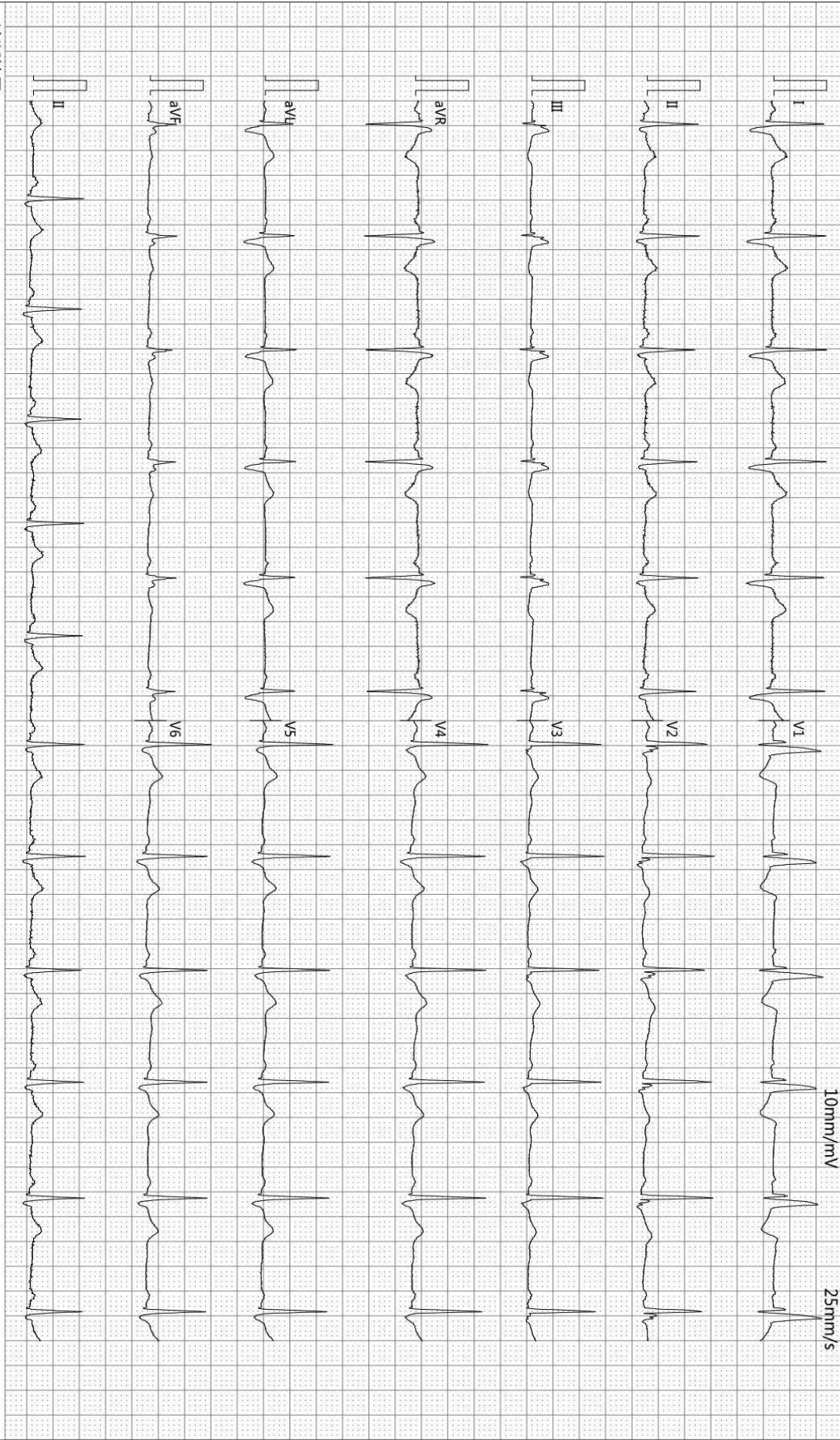

诊断结果:

- 1. 窦性心律
- 2. 完全性右束支阻滞

大同瑞慈康复医院
双能X线骨密度检查报告单

姓名:	王霄琳	年龄:	57.7岁	申请科室:	
生日:	1968/09/05	体重:	69.0 kg	住院号:	
身高:	156.0 cm	种族:	亚裔人	检查ID:	
性别:	女性			检查日期:	2026/06/23



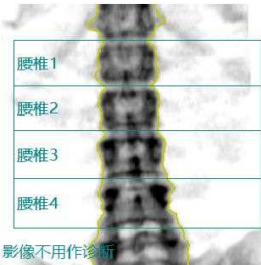

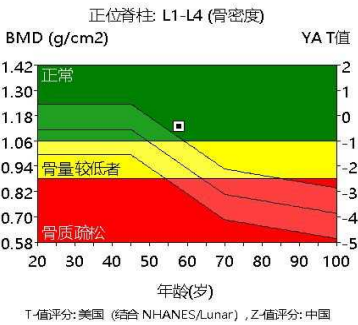

区域	骨密度 (g/cm ²)	YA T值	AM Z值	骨矿盐量 (BMC)	面积 (cm ²)
腰椎1	0.994	-1.1	1.0	10.52	10.59
腰椎2	1.077	-1.0	1.2	11.59	10.76
腰椎3	1.229	0.2	2.0	14.96	12.17
腰椎4	1.181	-0.2	1.4	17.78	15.06
L1-L4	1.129	-0.4	1.4	54.86	48.59

诊断意见:

腰椎正位: L1 骨量减少, L2L3L4骨密度同龄人正常范围内

注: 绝经后女性及50岁以上男性BMD报告原则: $T \leq -2.5$ 骨质疏松, $-2.5 < T < -1.0$ 骨量减少, $-1.0 \leq T$ 正常骨密度。
绝经前女性及50岁以下男性BMD报告原则: $Z > -2.0$ 骨密度在同龄人范围内, $Z \leq -2.0$ 骨密度低于同龄人范围。



操作者: 梁文光

Rich 大同瑞慈康复医院
超声诊断图文报告

流水号: 2207120661

超声号: 2201062

姓名: 王霄琳

年龄: 51 岁

性别: 女

检查设备: Vivid E95

体检号: 388394

申请医院: 本院

体检科室: 体检科

检查部位: 心脏彩超

经典图像:



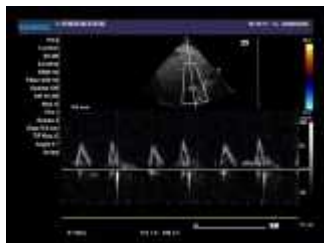

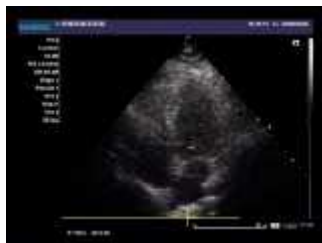

影像所见:

超声测量 (单位: mm)

升主动脉内径 28 (21-36)

左房内径 30 (22-39)

室间隔 10 (8-11)

左室内径 48 (37-54)

左室后壁 9 (8-11)

EF65% (50-80%)

右室内径 25 (25-40)

右房内径 28 (25-42)

FS36% (28-41%)

主肺动脉内径 20 (15-25)

升主动脉内径正常, 心脏各腔室大小正常, 室间隔厚度正常, 左室壁未见明显节段性运动异常, 各瓣膜及启闭功能未见明显异常, 舒张期二尖瓣口血流频谱 E/A<1, 心包腔未见积液。

影像诊断:

左室舒张功能减低

报告医师: 李菊蓉

检查日期: 2026-06-23

审核医师:

报告日期: 2026-06-23



注: 本报告仅供临床医生参考!

地址: 大同市魏都大道 79 号。若有疑问, 请致电: 0352---2830580

Rich 大同瑞慈康复医院
超声诊断图文报告

流水号: 2207120661

超声号: 2201048

姓名: 王霄琳

年龄: 51 岁

性别: 女

检查设备: Vivid E95

体检号: 388394

申请医院: 本院

体检科室: 体检科

检查部位: 甲状腺彩超

经典图像:



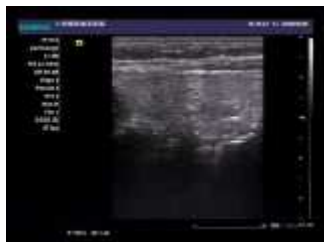

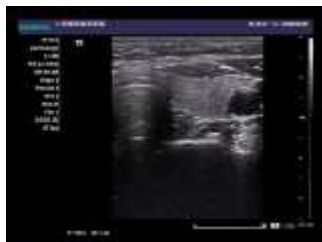

影像所见:

甲状腺双侧叶形态正常, 包膜完整, 实质回声均匀, CDFI: 未见异常血流信号。
双侧颈部未见明显肿大淋巴结。

影像诊断:

甲状腺双侧叶未见异常

报告医师: 李菊蓉

检查日期: 2026-06-23

审核医师:

报告日期: 2026-06-23



医学影像

注: 本报告仅供临床医生参考!

地址: 大同市魏都大道 79 号。若有疑问, 请致电: 0352---2830580

Rich 大同瑞慈康复医院
超声诊断图文报告

流水号: 2207120661

超声号: 2201054

姓名: 王霄琳

年龄: 51 岁

性别: 女

检查设备: Vivid E95

体检号: 388394

申请医院: 本院

体检科室: 体检科

检查部位: 颈部血管彩超

经典图像:



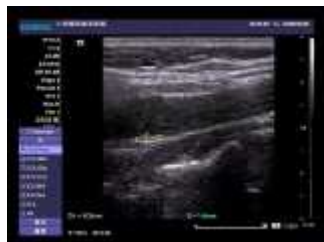

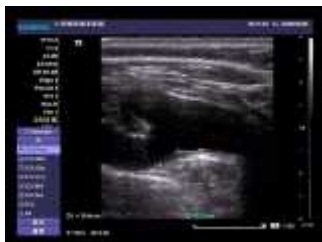

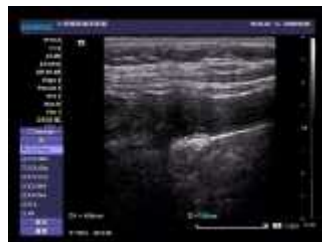

影像所见:

左侧颈总动脉可见范围约 5.2*1.4mm 强回声斑, 右锁骨下动脉起始处可见范围约 9.4*2.1mm 混合回声斑, 右侧颈总动脉可见范围约 4.5*1.4mm 强回声斑, 双侧颈内、颈外动脉起始段内中膜不增厚, 内壁欠光滑, 管壁未见明确强回声斑。CDFI: 血流充盈好。PW: 频谱形态正常。 双侧椎动脉走行正常, 椎动脉内径正常, 管壁不厚, 管腔内为无回声, CDFI: 血流充盈好。PW: 频谱正常。

影像诊断:

双侧颈总动脉、右锁骨下动脉起始处粥样硬化斑块形成

报告医师: 李菊蓉

检查日期: 2026-06-23

审核医师:

报告日期: 2026-06-23



注: 本报告仅供临床医生参考!

地址: 大同市魏都大道 79 号。若有疑问, 请致电: 0352---2830580

Rich 大同瑞慈康复医院
超声诊断图文报告

流水号: 2207120661

超声号: 2201059

姓名: 王霄琳

年龄: 51 岁

性别: 女

检查设备: Vivid E95

体检号: 388394

申请医院: 本院

体检科室: 体检科

检查部位: 乳腺彩超

经典图像:



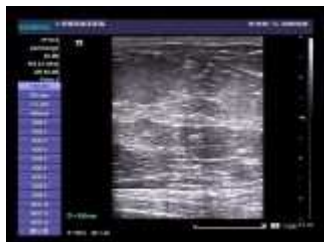

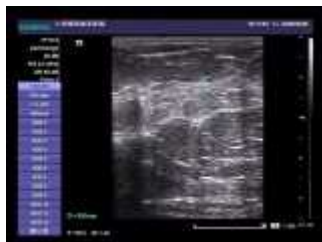

影像所见:

双侧乳腺腺体层次清晰, 右乳腺体厚 1.0cm, 左乳腺体厚 1.0cm, 乳导管未见扩张, 未见明显占位性病变, CDFI: 未见异常血流信号。

双侧腋下未见明显肿大淋巴结。

影像诊断:

双侧乳腺未见明显异常

报告医师: 李菊蓉

检查日期: 2026-06-23

审核医师:

报告日期: 2026-06-23



医学影像

注: 本报告仅供临床医生参考!

地址: 大同市魏都大道 79 号。若有疑问, 请致电: 0352---2830580



大同瑞慈康复医院

超声诊断图文报告

流水号: 2207120661

超声号: 2201065

姓名: 王霄琳

年龄: 51 岁

性别: 女

检查设备: Vivid E95

体检号: 388394

申请医院: 本院

体检科室: 体检科

检查部位: 全腹彩超

经典图像:



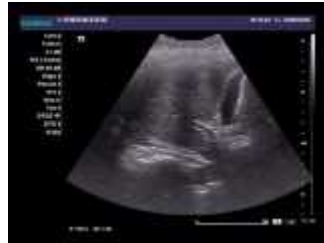

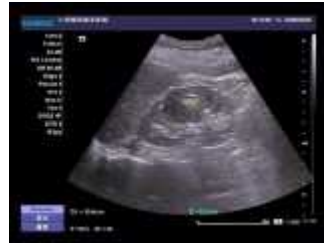

影像所见:

肝脏大小形态正常, 包膜光滑完整, 实质回声细腻、增强, 肝内管道系统走行欠清晰, 门静脉及肝内胆管不扩张。

胆囊大小形态正常, 壁不厚、光滑, 囊内透声好, 肝外胆管不扩张。

胰腺大小形态正常, 实质回声均匀, 主胰管不扩张。

脾脏大小形态正常, 实质回声均匀, 脾门静脉不宽。

双肾大小形态正常, 皮髓质分界清晰, 集合系统未见分离, 双侧输尿管未见扩张。于右肾实质内可见大小约 0.6*0.5cm 囊性回声。

膀胱充盈佳, 未见明显异常。

绝经后子宫, 大小约 4.1*2.8*4.1cm, 肌壁回声均匀, 内膜线清晰, 厚 0.3cm, 宫颈厚约 2.3cm, 双侧附件区未见异常。

影像诊断:

1. 轻度脂肪肝
2. 右肾囊肿

报告医师: 李菊蓉

检查日期: 2026-06-23

审核医师:

报告日期: 2026-06-23



医学影像

注: 本报告仅供临床医生参考!

地址: 大同市魏都大道 79 号。若有疑问, 请致电: 0352---2830580

ID 号: 2207120661

影像号: CT20260622147

姓名: 王霄琳

年龄: 51 岁

性别: 女

检查设备: 西门子量子双源 CT

体检号: 388394

申请医院: 本院

体检科室: 体检科

检查部位: CT 检查

经典图像:



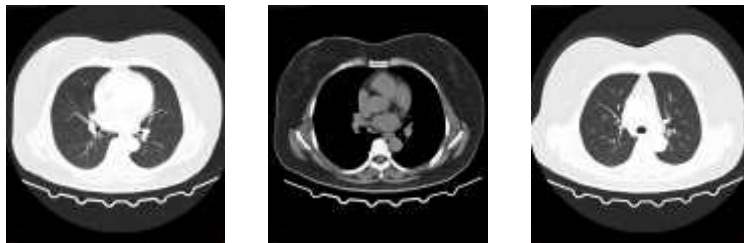

影像所见:

双侧胸廓对称, 气管居中。气管及支气管未见狭窄及阻塞。右肺中叶可见条索状高密度影; 右肺下叶内基底段 (IM201) 见实性结节, 大小约为 $1.1\text{cm} \times 0.9\text{cm}$ 。双肺门不大, 形态自然。心脏及大血管大小、形态未见异常。纵隔内未见肿块及肿大淋巴结。胸膜无增厚, 胸膜腔内无积液。胸壁软组织及骨骼未见病变征象。

影像诊断:

1. 右肺下叶内基底段实性结节, 建议随诊复查 (三个月)
2. 右肺中叶局限性纤维化

报告医师: 张剑峰

检查日期: 2026-06-23

审核医师:

报告日期: 2026-06-23