



检 查 结 果

姓 名	白鹭 1
性 别	女 年龄 34 岁
联系电话	13835226579
体检日期	2026-06-17

检验报告

血流变

项目名称	检查结果	单位	参考值	提示
全血粘度高切 200/s	3.36	mpas	3.36--4.32	
全血粘度中切 100/s	3.62	mpas	3.43--4.59	
全血粘度中切 50/s	4.04	mpas	3.85--5.45	
全血还原粘度高切	5.01	mpas	3.69--8.74	
全血还原粘度低切	41.68	mpas	26.87--47.57	
血浆粘度	1.39	mpas	1.26--1.70	
血沉 (ESR)	2.50	mm/h	0--20	
红细胞压积	0.39	L/L	0.35--0.45	
红细胞聚集指数	5.28		3.19--5.33	
红细胞变形指数	0.76		0.53--1.11	
红细胞刚性指数	3.60		2.17--6.94	
血沉方程 K 值	7.54	mm/h	0--80.48	
全血粘度 1/s	17.65	mpas	13.79--17.91	
全血高切相对指数	2.41		1.9--3.4	
全血低切相对指数	12.70		8.1--14.2	

*小结:

未见异常

操作员：祁佳佳 检查日期:2026-06-17 检查医生:

尿常规

项目名称	检查结果	单位	参考值	提示
胆红素 (BIL)	-		阴性	
隐血 (ERY)	-		阴性	
小圆上皮细胞 (SRC)	0	个/u1	0--0	

维生素 C	-		阴性	
异常红细胞	0	个/u1	0--3	
红细胞（正常）	0	个/u1	0--6	
鳞状上皮细胞	1	个/u1	0--0	↑
粘液丝	0	个/u1	0--0	
尿葡萄糖 (GLU)	-		阴性	
酮体 (KET)	-		阴性	
比重 (SG)	1.015		1.003--1.030	
酸碱度 (PH)	6.5		4.5--8.0	
尿蛋白质 (PRO)	-		阴性	
尿胆原 (URO)	-		阴性	
亚硝酸盐 (NIT)	-		阴性	
尿白细胞 (LEU)	+-		阴性	

***小结：**
鳞状上皮细胞偏高(1 /HP) 尿白细胞 (LEU) +-
操作人员：祁佳佳 检查日期:2026-06-17 检查医生：
.....

生化系列				
项目名称	检查结果	单位	参考值	提示
总蛋白(T PROT)	67.7	g/L	65--85	
白蛋白(ALB)	45.40	g/L	40--55	
球蛋白(GLB)	22.30	g/L	15--35	
白蛋白/球蛋白(ALB/GLB)	2.04		1.0--2.5	
碱性磷酸酶(ALP)	43.0	U/L	35--100	
肌酐(CREA)	55.20	umol/L	41--73	
尿酸(UA)	236.00	umol/L	140--340	
乳酸脱氢酶(LDH)	171.00	U/L	120--250	
淀粉酶(AMY)	46.00	IU/L	35--135	
葡萄糖(GLU)	4.91	mmol/L	3.89--6.1	

总胆红素 (TBIL)	12.10	umol/L	0--21	
直接胆红素 (DBIL)	3.6	umol/L	0--8.0	
间接胆红素 (IBIL)	8.50	umol/L	0--17.39	
丙氨酸氨基转移酶 (ALT)	31.00	U/L	7--40	
门冬氨酸氨基转移酶 (AST)	26.00	U/L	13--35	
尿素测定 (Urea)	6.10	mmol/L	2.6--7.5	
肌酸激酶 (CK)	62.00	U/L	40--200	
α-羟丁酸脱氢酶	144.00	U/L	72--182	
C 反应蛋白	1.00	mg/dl	0--3	
动脉硬化指数	0.71		1.31--3.19	↓
谷草比谷丙	0.84		0.4--2.5	
总胆固醇 (CHOL)	3.75	mmol/L	2.59--5.2	
甘油三脂 (TG)	0.80	mmol/L	0.7--1.7	
低密度脂蛋白 (LDL)	1.25	mmol/L	0--4.13	
高密度脂蛋白 (HDL)	1.77	mmol/L	0.77--1.55	↑

***小结:**

动脉硬化指数偏低 (0.71) 高密度脂蛋白 (HDL) 偏高 (1.77 mmol/L)

操作员：梁可欣 检查日期:2026-06-17 检查医生:

血常规（五分类）				
项目名称	检查结果	单位	参考值	提示
白细胞 (WBC)	5.24	10 ⁹ /L	3.5--9.5	
淋巴细胞绝对值 (LY#)	2.01	10 ⁹ /L	1.1--3.2	
淋巴细胞百分比 (LY%)	38.4	%	20--50	
中性粒细胞绝对值 (GR#)	2.99	10 ⁹ /L	1.8--6.3	
中性粒细胞百分比 (GR%)	56.9	%	40--75	
嗜碱性粒细胞绝对值 (BA#)	0.01	10 ⁹ /L	0--0.06	
嗜碱性粒细胞百分比 (BA%)	0.2	%	0--1.0	
嗜酸性粒细胞绝对值 (EO#)	0.06	10 ⁹ /L	0.02--0.52	

嗜酸性粒细胞百分比 (EO%)	1.2	%	0.4--8	
血小板 (PLT)	240	$10^9/L$	125--350	
血小板分布宽度 (PDW)	11.6	f1	9.0--17	
平均血小板体积 (MPV)	10.3	f1	6.0--14.0	
血小板压积 (PCT)	0.247	%	0.11--0.28	
红细胞 (RBC)	4.42	$10^{12}/L$	3.8--5.1	
血红蛋白	129	g/L	115--150	
红细胞压积 (HCT)	39.8	%	35--45	
红细胞平均体积 (MCV)	90.0	f1	82--100	
平均血红蛋白含量 (MCH)	29.2	pg	27--34	
平均血红蛋白浓度 (MCHC)	324	g/L	316--354	
单核细胞绝对值 (MO#)	0.17	$10^9/L$	0.1--0.6	
单核细胞百分比 (MO%)	3.3	%	3--10	
红细胞分布宽度标准差 (RDW-SD)	44.6	f1	35--56	
红细胞分布宽度变异系数 (RDW-CV)	13.9	%	10.6--16.6	
大血小板比率	27.8	%	11--45	
大血小板数目	67	$10^9/L$	30--90	
未成熟粒细胞数目	0.00	$10^9/L$	0--0.6	
未成熟粒细胞百分比	0.0	%	0--10	
有核红细胞数目	0.000	$10^9/L$	0--9999	
有核红细胞百分比	0.00	/100WBC	0--9999	

***小结:**

未见异常

操作员：祁佳佳 检查日期:2026-06-17 检查医生:

甲状腺功能系列				
项目名称	检查结果	单位	参考值	提示
甲状腺球蛋白 (TG)	12.20	ng/ml	3.5--77	

促甲状腺素 (TSH)	4.20	uIU/ml	0.3--4.5	
甲状腺过氧化物酶抗体	0.05	IU/ml	0--10	
游离三碘甲状腺原氨酸 (FT3)	2.60	pmol/L	2.0--4.2	
游离甲状腺素 (FT4)	12.70	pmol/L	9.0--17.5	

*小结:

未见异常

操作员：孙钰 检查日期:2026-06-17 检查医生:

尿沉渣				
项目名称	检查结果	单位	参考值	提示
白细胞尿	0	个/u1	0--13	
上皮细胞 (EC)	1	/HP	0--28	
管型 (CAST)	0	个/u1	0--1	
霉菌（尿）	0	/HP	0--0	
结晶	0	/HP	0--10	
透明度 (CLA)	清亮			
胆红素 (BIL)	-		阴性	
颜色 (Colour)	淡黄色			
红细胞 (尿) (RBC)	0	个/u1	0--6	

*小结:

未见异常

操作员：祁佳佳 检查日期:2026-06-17 检查医生:

人乳头瘤病毒检查 (HPV)				
项目名称	检查结果	单位	参考值	提示
HPV 高危亚型 16	阳性 (+)		阴性	*
HPV 高危亚型 18	阴性 (-)		阴性	
HPV 高危亚型 31	阴性 (-)		阴性	
HPV 高危亚型 26	阴性 (-)		阴性	

HPV 高危亚型 33	阴性 (-)		阴性	
HPV 高危亚型 35	阴性 (-)		阴性	
HPV 高危亚型 39	阴性 (-)		阴性	
HPV 高危亚型 45	阴性 (-)		阴性	
HPV 高危亚型 51	阴性 (-)		阴性	
HPV 高危亚型 52	阴性 (-)		阴性	
HPV 高危亚型 53	阴性 (-)		阴性	
HPV 高危亚型 56	阴性 (-)		阴性	
HPV 高危亚型 58	阴性 (-)		阴性	
HPV 高危亚型 59	阴性 (-)		阴性	
HPV 高危亚型 66	阴性 (-)		阴性	
HPV 高危亚型 68	阴性 (-)		阴性	
HPV 高危亚型 73	阴性 (-)		阴性	
HPV 高危亚型 82	阴性 (-)		阴性	
HPV 低危亚型 6	阴性 (-)		阴性	
HPV 低危亚型 11	阴性 (-)		阴性	
HPV 低危亚型 42	阴性 (-)		阴性	
HPV 低危亚型 43	阴性 (-)		阴性	
HPV 低危亚型 81	阴性 (-)		阴性	

***小结:**
HPV 高危亚型 16(阳性(+))

操作员：赵伟 检查日期:2026-06-18 检查医生:

.....

(女) 肿瘤三项				
项目名称	检查结果	单位	参考值	提示
糖类抗原 125 测定 (CA125)	4.87	U/ml	0--35	
癌胚抗原(CEA)	1.23	ng/ml	0--5	
甲胎蛋白(AFP)	2.44	ng/ml	0--7	

未见异常

操作员：孙钰 检查日期:2026-06-17 检查医生：

大同现代医学检验实验室

液基薄层细胞学图文报告

ID: 2026130594

病理号: 116342

姓名: 白鹭 1

性别: 女

年龄: 34 岁

送检科室:

电话号码: 13835226579

床号:

病历号:

体检号: 2207090987

送检医院: 大同瑞慈康复体检

送检日期: 2026-06-17

末次月经:

送检医生:

采样日期:

报告日期: 2026-06-17

标本满意度: 满意

细胞量: >40%

红细胞: ☐

经期样本: ☐

颈管细胞: ☒

化生细胞: ☐

鳞状细胞: ☒

宫颈柱状细胞: ☒

未见上皮内病变/恶性细胞: ☒

正常范围内: ☒

良性反应性改变: ☒

- 炎症: ☒
 - 轻度: ☒
 - 中度: ☐
 - 重度: ☐
- 放疗: ☐
- 妊娠: ☐
- 萎缩性: ☐
- 宫内避孕器: ☐
- 其他: ☐

病原体: 滴虫感染: ☐ 念珠菌感染: ☐ 细菌感染: ☐

提示 HPV 感染: ☐ 疱疹病毒感染: ☐

鳞状上皮细胞分析:

非典型鳞状细胞: ☐

- 倾向上皮内瘤变: ☐
- 倾向良性反应性改变: ☐
- 不能明确意义(ASC-US): ☐
- 不排除高度病变(ASC-H): ☐

上皮内低度病变: ☐ 鳞癌: ☐

上皮内高度病变: ☐

- CIN2: ☐
- CIN3: ☐

腺上皮细胞分析:

非典型腺细胞: ☐

- 宫内膜: ☐
- 来源不明: ☐

非典型腺细胞(宫颈管): ☐

- 倾向原位腺癌: ☐
- 不能明确意义: ☐
- 倾向良性反应性改变: ☐

腺癌: ☐

- 宫颈管: ☐
- 宫内膜: ☐
- 其它: ☐

炎细胞: ☐

- 轻度: ☐
- 中度: ☐
- 重度: ☐

可疑腺癌: ☐

诊断意见: 未见上皮内病变或恶性细胞 (NILM)。

建议:

报告医师: 张荣生

地址: 大同市魏都大道 79 号, 本报告医师签字后有效
咨询: 0352-2830587 4006-122-995

妇科细胞学是筛查项目, 出于技术原因, 可能会有假阴性结果, 本检测仅对来样负责, 如果对结果有疑义, 请在收到报告 7 天内与我们联系。

体检科 12导联心电图报告

白鹭1 女 34岁 ID:2207090987 申请科室:体检科 体检号:387888 病床号:

HR: 69bpm
QT/QTc:388/418ms
P: 111 ↑ ms
P/QRS/T: .55/23/15deg.
PR: 188ms
RV5/SV1: 0.978/0.269mV
QRS: 80ms



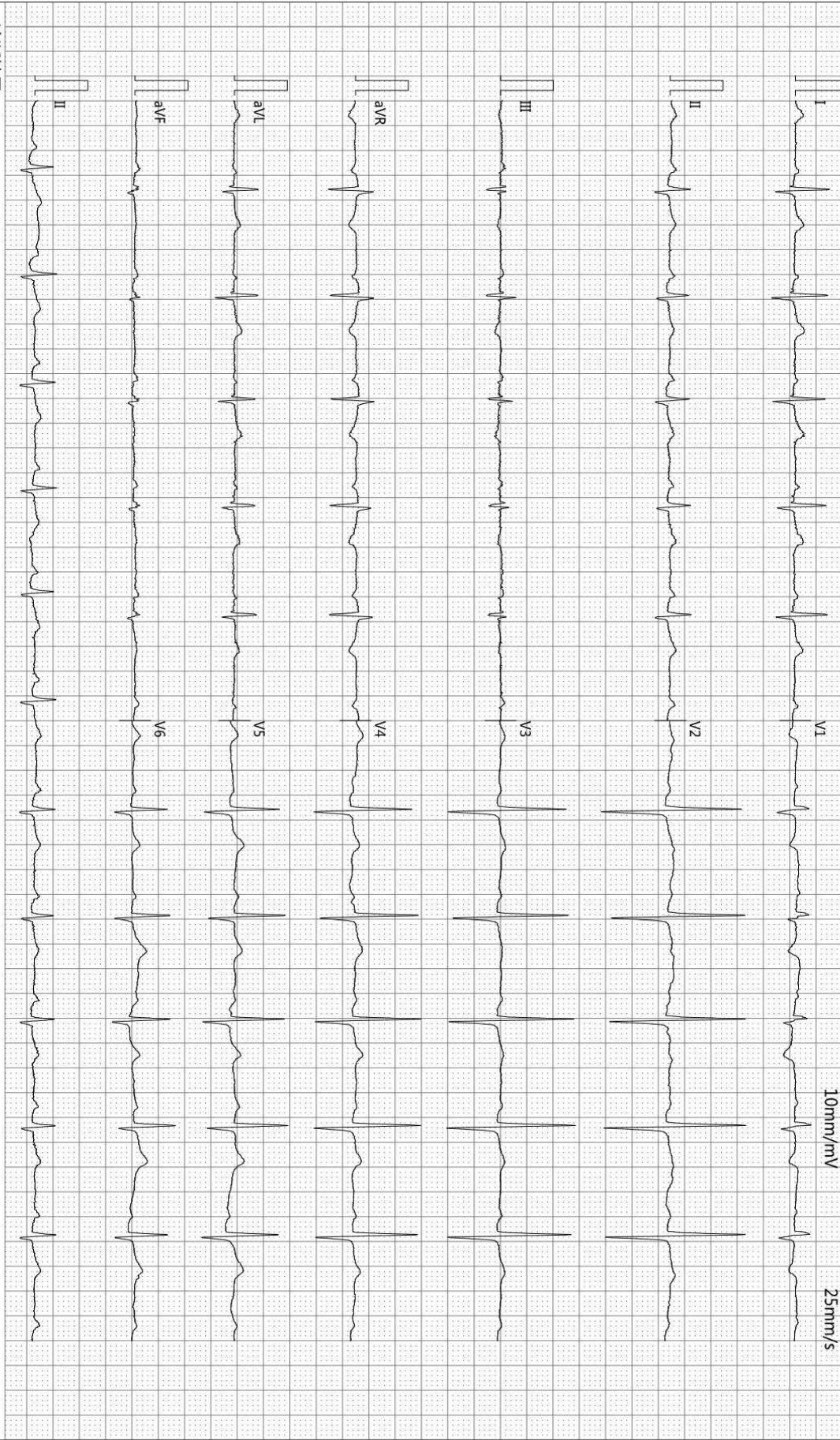

诊断结果:

- 1.窦性心律
- 2.T波改变(V1,V2,V3)

大同瑞慈康复医院

¹⁴C呼气试验检验报告

姓 名	白鹭1	年龄	34	性别	女
住院号	0	日期	2026/6/17 11:45:57	电话	13835226579
送检医生	曹居杰	样品编号	9610	编号	2207090987

¹⁴C呼气试验



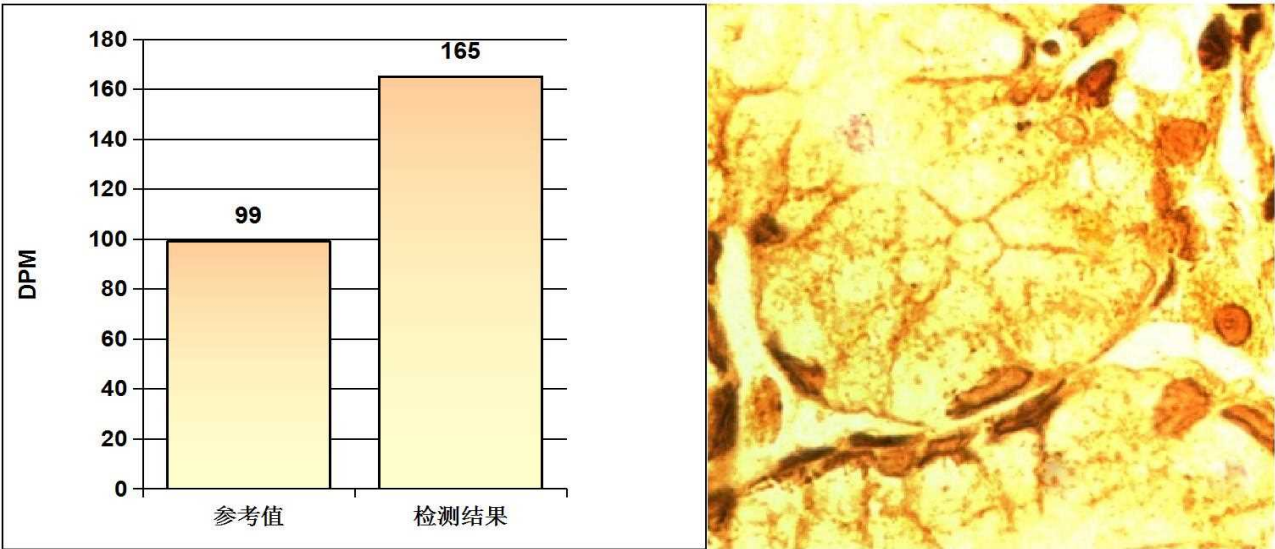

阳性参考值 (Disintegrations Per Minute(DPM)):

DPM值:	dpm> 2499	阳性++++
	1499< dpm≤2499	阳性+++
	499< dpm≤1499	阳性++
	149< dpm≤499	阳性+
	dpm≤99	阴性
	99< dpm≤149	不确定

检测结果: **dpm= 165** **阳性+**

检测者: 宋晓宁

Rich 大同瑞慈康复医院
超声诊断图文报告

流水号: 2207090987

超声号: 2197514

姓名: 白鹭 1

年龄: 34 岁

性别: 女

检查设备: Vivid E95

体检号: 387888

申请医院: 本院

体检科室: 体检科

检查部位: 甲状腺彩超

经典图像:



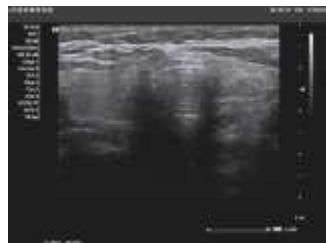

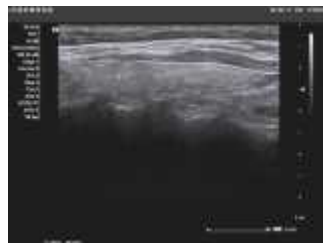

影像所见:

甲状腺双侧叶形态正常, 包膜完整, 实质回声均匀, CDFI: 未见异常血流信号。
双侧颈部未见明显肿大淋巴结。

影像诊断:

甲状腺双侧叶未见异常

报告医师:

检查日期: 2026-06-17

审核医师:

报告日期: 2026-06-17



医学影像

注: 本报告仅供临床医生参考!

地址: 大同市魏都大道 79 号。如有疑问, 请致电: 0352---2830580



大同瑞慈康复医院

超声诊断图文报告

流水号: 2207090987

超声号: 2197520

姓名: 白鹭 1

年龄: 34 岁

性别: 女

检查设备: Vivid E95

体检号: 387888

申请医院: 本院

体检科室: 体检科

检查部位: 颈部血管彩超

经典图像:



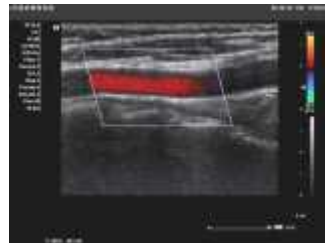

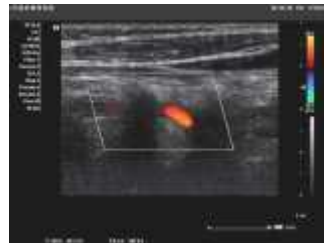

影像所见:

右锁骨下动脉起始处、双侧颈总动脉、颈内、颈外动脉起始段内中膜不增厚, 内壁欠光滑, 管壁未见明确强回声斑。CDFI: 血流充盈好。PW: 频谱形态正常。 双侧椎动脉走行正常, 椎动脉内径正常, 管壁不厚, 管腔内为无回声, CDFI: 血流充盈好。PW: 频谱正常。

影像诊断:

双侧颈动脉、椎动脉未见明显异常

报告医师:

检查日期: 2026-06-17

审核医师:

报告日期: 2026-06-17



医学影像

注: 本报告仅供临床医生参考!

地址: 大同市魏都大道 79 号。若有疑问, 请致电: 0352---2830580

Rich 大同瑞慈康复医院
超声诊断图文报告

流水号: 2207090987

超声号: 2197523

姓名: 白鹭 1

年龄: 34 岁

性别: 女

检查设备: Vivid E95

体检号: 387888

申请医院: 本院

体检科室: 体检科

检查部位: 乳腺彩超

经典图像:



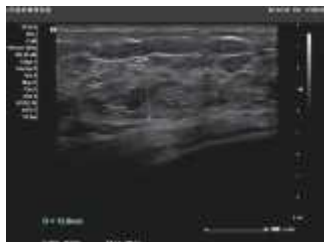

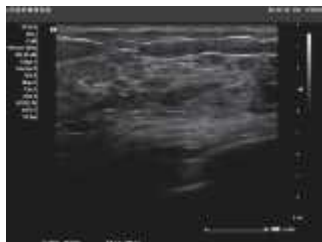

影像所见:

双侧乳腺腺体层次清晰, 右乳腺体厚 1.4cm, 左乳腺体厚 1.4cm, 乳导管未见扩张, 未见明显占位性病变, CDFI: 未见异常血流信号。

双侧腋下未见明显肿大淋巴结。

影像诊断:

双侧乳腺未见明显异常

报告医师:

检查日期: 2026-06-17

审核医师:

报告日期: 2026-06-17



医学影像

注: 本报告仅供临床医生参考!

地址: 大同市魏都大道 79 号。若有疑问, 请致电: 0352---2830580

Rich 大同瑞慈康复医院
超声诊断图文报告

流水号: 2207090987

超声号: 2197532

姓名: 白鹭 1

年龄: 34 岁

性别: 女

检查设备: Vivid E95

体检号: 387888

申请医院: 本院

体检科室: 体检科

检查部位: 全腹彩超

经典图像:



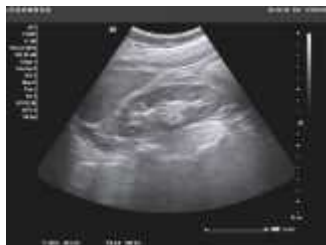

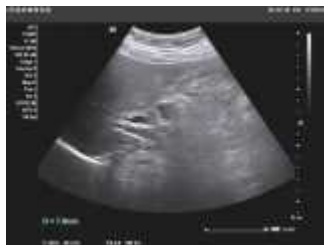

影像所见:

肝脏大小形态正常, 包膜光滑完整, 实质回声细腻增强, 肝内管道系统走行欠清晰, 门静脉及肝内胆管不扩张。
胆囊切除术后, 肝外胆管不扩张, 宽约 0.8cm。
胰腺大小形态正常, 实质回声均匀, 主胰管不扩张。
脾脏大小形态正常, 实质回声均匀, 脾门静脉不宽。
双肾大小形态正常, 皮髓质分界清晰, 集合系统未见分离, 双侧输尿管未见扩张。
膀胱充盈佳, 未见明显异常。
绝经后子宫, 大小形态改变, 肌壁回声均匀, 内膜线清晰, 厚 0.3cm, 宫颈厚约 2.1cm, 双侧附件区未见异常。

影像诊断:

1. 轻度脂肪肝
2. 胆囊切除术后, 肝外胆管不扩张

报告医师:

检查日期: 2026-06-17

审核医师:

报告日期: 2026-06-17



医学影像

注: 本报告仅供临床医生参考!

地址: 大同市魏都大道 79 号。若有疑问, 请致电: 0352---2830580

ID 号: 2207090987

影像号: CT20260616120

姓名: 白鹭 1

年龄: 34 岁

性别: 女

检查设备: 西门子量子双源 CT

体检号: 387888

申请医院: 本院

体检科室: 体检科

检查部位: 肺部双源 CT

经典图像:



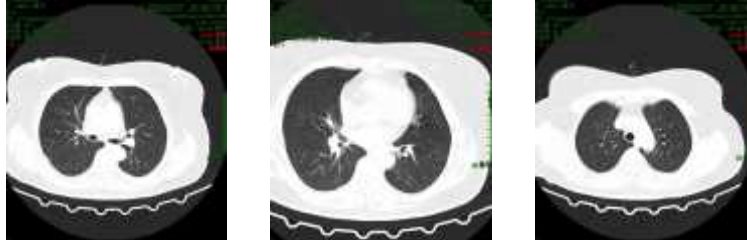

影像所见:

双侧胸廓对称, 气管居中。气管及支气管未见狭窄及阻塞。双肺支气管血管束形态、结构、走行正常, 肺内未见异常密度。双肺门不大, 形态自然。心脏及大血管大小、形态未见异常。纵隔内未见肿块及肿大淋巴结。胸膜无增厚, 右侧胸膜腔少量积液。胸壁软组织及骨骼未见病变征象。

影像诊断:

右侧胸腔少量积液

报告医师:

检查日期: 2026-06-17

审核医师:

报告日期: 2026-06-17

ID 号: 2207090987

影像号: MR20260616053

姓名: 白鹭 1

年龄: 34 岁

性别: 女

检查设备: 西门子 1.5T 磁共振

体检号: 387888

申请医院: 本院

体检科室: 体检科

检查部位: MR 检查二

经典图像:



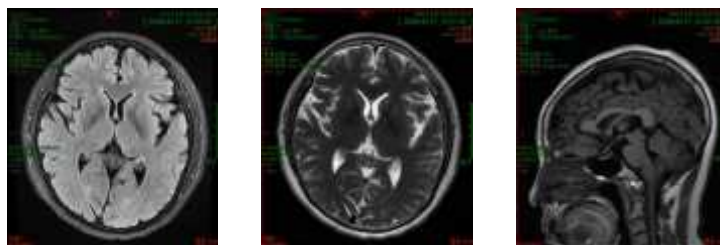

影像所见:

双侧大脑半球对称, 皮髓质分界清, 未见异常信号。脑干、双侧小脑半球未见异常信号及占位征象。脑室、脑池无扩大, 脑沟、脑裂无增宽。中线结构居中。

影像诊断:

头颅 MRI 扫描未见异常

报告医师: 陈江莲

检查日期: 2026-06-17

审核医师:

报告日期: 2026-06-17