



检 查 结 果

姓 名	李素花-T
性 别	女 年龄 51 岁
联系电话	15343524109
体检日期	2023-06-18

检验报告

尿常规

项目名称	检查结果	单位	参考值	提示
胆红素(BIL)	-		阴性	
隐血(ERY)	-		阴性	
小圆上皮细胞(SRC)	0	个/u1	0--0	
维生素 C	-		阴性	
异常红细胞	0	个/u1	0--3	
红细胞（正常）	0	个/u1	0--6	
鳞状上皮细胞	0	/HP	0--0	
粘液丝	0	/HP	0--0	
尿葡萄糖(GLU)	-		阴性	
酮体(KET)	-		阴性	
比重(SG)	1.015		1.003--1.030	
酸碱度(PH)	6.0		4.5--8.0	
尿蛋白质(PRO)	-		阴性	
尿胆原(URO)	-		阴性	
亚硝酸盐(NIT)	-		阴性	
尿白细胞(LEU)	-		阴性	

*小结:

未见异常

操作员：康建忠 检查日期:2023-06-18 检查医生:

血常规（五分类）

项目名称	检查结果	单位	参考值	提示
白细胞(WBC)	5.51	$10^9/L$	3.5--9.5	
淋巴细胞绝对值(LY#)	1.42	$10^9/L$	1.1--3.2	

淋巴细胞百分比 (LY%)	25.8	%	20--50	
中性粒细胞绝对值 (GR#)	3.47	$10^9/L$	1.8--6.3	
中性粒细胞百分比 (GR%)	62.9	%	40--75	
嗜碱性粒细胞绝对值 (BA#)	0.04	$10^9/L$	0--0.06	
嗜碱性粒细胞百分比 (BA%)	0.7	%	0--1.0	
嗜酸性粒细胞绝对值 (EO#)	0.22	$10^9/L$	0.02--0.52	
嗜酸性粒细胞百分比 (EO%)	4.1	%	0.4--8.0	
血小板 (PLT)	174	$10^9/L$	125--350	
血小板分布宽度 (PDW)	16.6	f1	15--17	
平均血小板体积 (MPV)	11.2	f1	6.0--14.0	
血小板压积 (PCT)	0.195	%	0.11--0.28	
红细胞 (RBC)	4.98	$10^{12}/L$	3.8--5.1	
血红蛋白	161	g/L	115--150	↑
红细胞压积 (HCT)	48.0	%	35--45	↑
红细胞平均体积 (MCV)	96.4	f1	82--100	
平均血红蛋白含量 (MCH)	32.4	pg	27--34	
平均血红蛋白浓度 (MCHC)	336	g/L	316--354	
单核细胞绝对值 (MO#)	0.36	$10^9/L$	0.1--0.60	
单核细胞百分比 (MO%)	6.5	%	3--10	
红细胞分布宽度标准差 (RDW-SD)	44.6	f1	35--56	
红细胞分布宽度变异系数 (RDW-CV)	12.6	%	10.6--16.6	
大血小板比率	34.8	%	11--45	
大血小板数目	60	$10^9/L$	30--90	
未成熟粒细胞数目	0.01	$10^9/L$	0--999	
未成熟粒细胞百分比	0.2	%	0--100	
有核红细胞数目	0.000	$10^9/L$	0--9999	
有核红细胞百分比	0.00	/100WBC	0--9999	

*小结:

血红蛋白偏高(161 g/L) 红细胞压积(HCT)偏高(48.0 %)

操作员：康建忠 检查日期:2023-06-18 检查医生：

肾功三项

项目名称	检查结果	单位	参考值	提示
肌酐(CREA)	77.00	umol/L	41--73	↑
尿酸(UA)	325.00	umol/L	140--340	
尿素测定(Urea)	4.10	mmol/L	2.6--7.5	

*小结:

肌酐(CREA)偏高(77.00 umol/L)

操作员：梁可欣 检查日期:2023-06-18 检查医生：

空腹血糖

项目名称	检查结果	单位	参考值	提示
葡萄糖(GLU)	5.66	mmol/L	3.89--6.1	

*小结:

未见异常

操作员：梁可欣 检查日期:2023-06-18 检查医生：

尿沉渣

项目名称	检查结果	单位	参考值	提示
白细胞尿	4	个/u1	0--13	
上皮细胞(EC)	0	/HP	0--28	
管型(CAST)	0	个/u1	0--1	
霉菌(尿)	0	/HP	0--0	
结晶	0	/HP	0--10	
透明度(CLA)	清亮			
胆红素(BIL)	-		阴性	
颜色(Colour)	淡黄色			
红细胞(尿)(RBC)	0	个/u1	0--6	

*小结：
未见异常

操作员：康建忠 检查日期:2023-06-18 检查医生：

血脂四项				
项目名称	检查结果	单位	参考值	提示
动脉硬化指数	3.44		1.31--3.19	↑
总胆固醇(CHOL)	4.63	mmol/L	2.59--5.2	
甘油三脂(TG)	4.09	mmol/L	0.7--1.7	↑
低密度脂蛋白(LDL)	2.79	mmol/L	0--4.13	
高密度脂蛋白(HDL)	0.81	mmol/L	0.77--1.55	

*小结：
动脉硬化指数偏高(3.44) 甘油三脂(TG)偏高(4.09 mmol/L)
操作员：梁可欣 检查日期:2023-06-18 检查医生：

肝功能三项				
项目名称	检查结果	单位	参考值	提示
γ-谷氨酰转肽酶(GGT)	70.0	U/L	7--45	↑
丙氨酸氨基转移酶(ALT)	50.00	U/L	7--40	↑
门冬氨酸氨基转移酶(AST)	22.00	U/L	13--35	
谷草比谷丙	0.44		0.4--2.5	

*小结：
γ-谷氨酰转肽酶(GGT)偏高(70.0 U/L) 丙氨酸氨基转移酶(ALT)偏高(50.00 U/L)
操作员：梁可欣 检查日期:2023-06-18 检查医生：

大同现代医学检验实验室

液基薄层细胞学图文报告

ID: 2026132084

病理号: 117422

姓名: 李素花-T

性别: 女

年龄: 51岁

送检科室:

电话号码: 15343524109

床号:

病历号:

体检号: 2207080640

送检医院: 大同瑞慈康复体检 送检日期: 2026-08-03

末次月经:

送检医生:

采样日期:

报告日期: 2026-08-03

标本满意度: 满意

细胞量: >40%

红细胞: ☐

经期样本: ☐

颈管细胞: ☒

化生细胞: ☐

鳞状细胞: ☒

宫颈柱状细胞: ☒

未见上皮内病变/恶性细胞: ☒

正常范围内: ☒

良性反应性改变: ☒
 炎症: ☒ 轻度: ☒
 放疗: ☐ 中度: ☐
 妊娠: ☐ 重度: ☐
 萎缩性: ☐
 宫内避孕器: ☐
 其他: ☐

病原体: 滴虫感染: ☐ 念珠菌感染: ☐ 细菌感染: ☐

提示 HPV 感染: ☐ 疱疹病毒感染: ☐

鳞状上皮细胞分析:

非典型鳞状细胞: ☐
 倾向上皮内瘤变: ☐ 上皮内低度病变: ☐ 鳞癌: ☐
 倾向良性反应性改变: ☐
 不能明确意义(ASC-US): ☐ 上皮内高度病变: ☐ CIN2: ☐
 不排除高度病变(ASC-H): ☐ CIN3: ☐

腺上皮细胞分析:

非典型腺细胞: ☐ 宫内膜: ☐ 非典型腺细胞(宫颈管): ☐ 倾向原位腺癌: ☐
 来源不明: ☐ 不能明确意义: ☐
 倾向良性反应性改变: ☐

腺癌: ☐ 宫颈管: ☐ 轻度: ☐
 宫内膜: ☐ 中度: ☐ 可疑腺癌: ☐
 其它: ☐ 重度: ☐

诊断意见: 未见上皮内病变或恶性细胞(NILM)。

建议:

报告医师: 张荣生

地址: 大同市魏都大道79号, 本报告医师签字后有效
咨询: 0352-2830587 4006-122-995

妇科细胞学是筛查项目, 出于技术原因, 可能会有假阴性结果, 本检测仅对来样负责, 如果对结果有疑义, 请在收到报告7天内与我们联系。

大同瑞慈康复医院 12导联心电图报告

李素花-T 女 51岁 ID:2207080640 申请科室:瑞慈体检科 体检号:387274 病床号:

HR: 77bpm
QT/QTc:356/404ms
P: 112ms
P/QR5/T: 60/69/60deg.
PR: 182ms
RV5/SV1: 1.278/0.750mV
QRS: 82ms



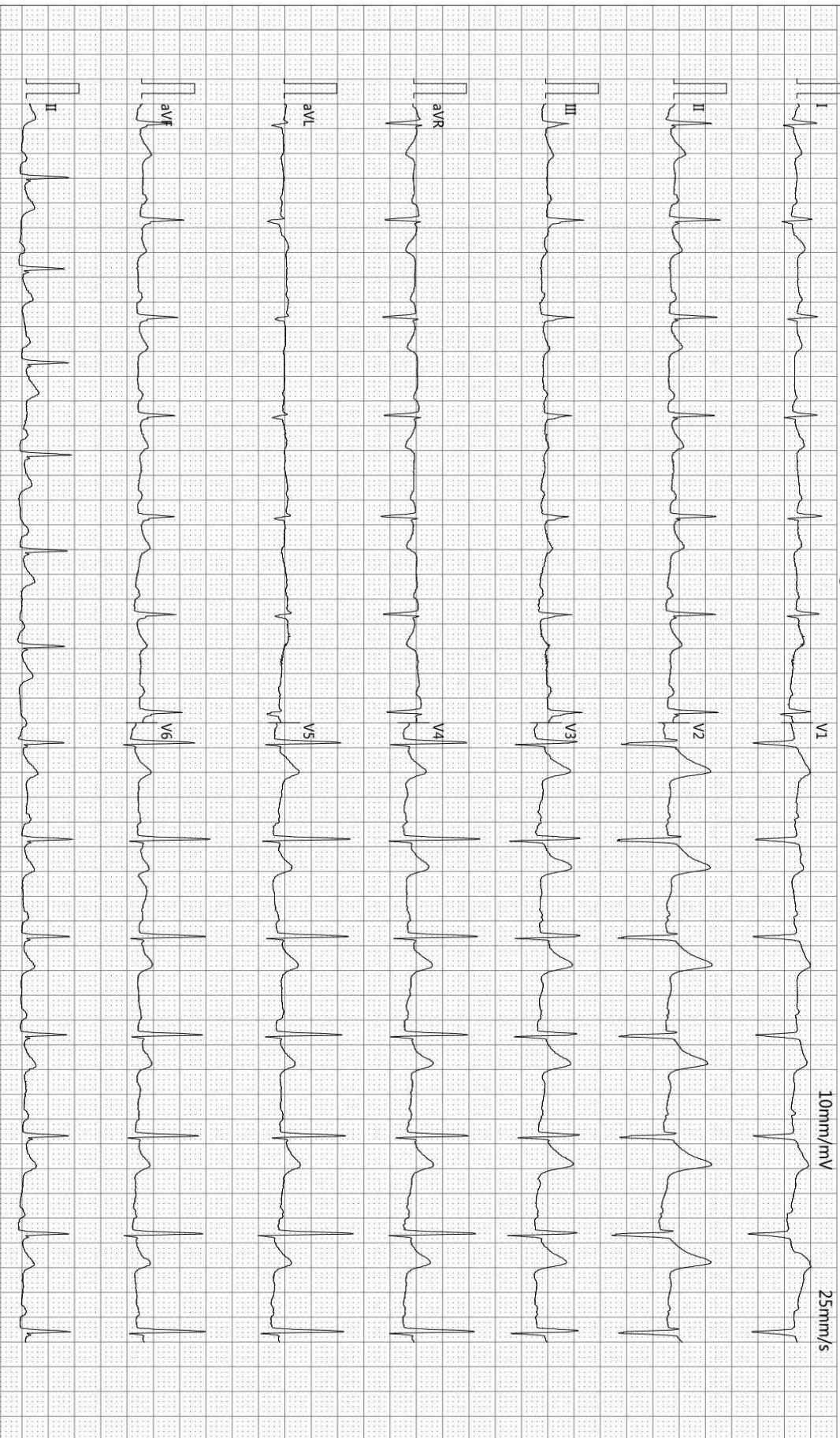

诊断结果:

- 1 窦性心律
- 2 正常心电图

-35Hz AC50

检查:2023-06-18 10:23:49

打印:2023-06-18 10:31:14

报告需医生确认:

SE-1515 V1.40

SEMIP V1.90

仅供临床参考

Text



大同瑞慈健康体检

颅内多普勒血流图（TCD）检查报告单

姓 名: 李素花-T	性 别: 女	年 龄: 51 岁	检查号: 2207080640
申请科室: 体检科	申请医师: 李菊蓉	检查类型: 颅内血管	床号:



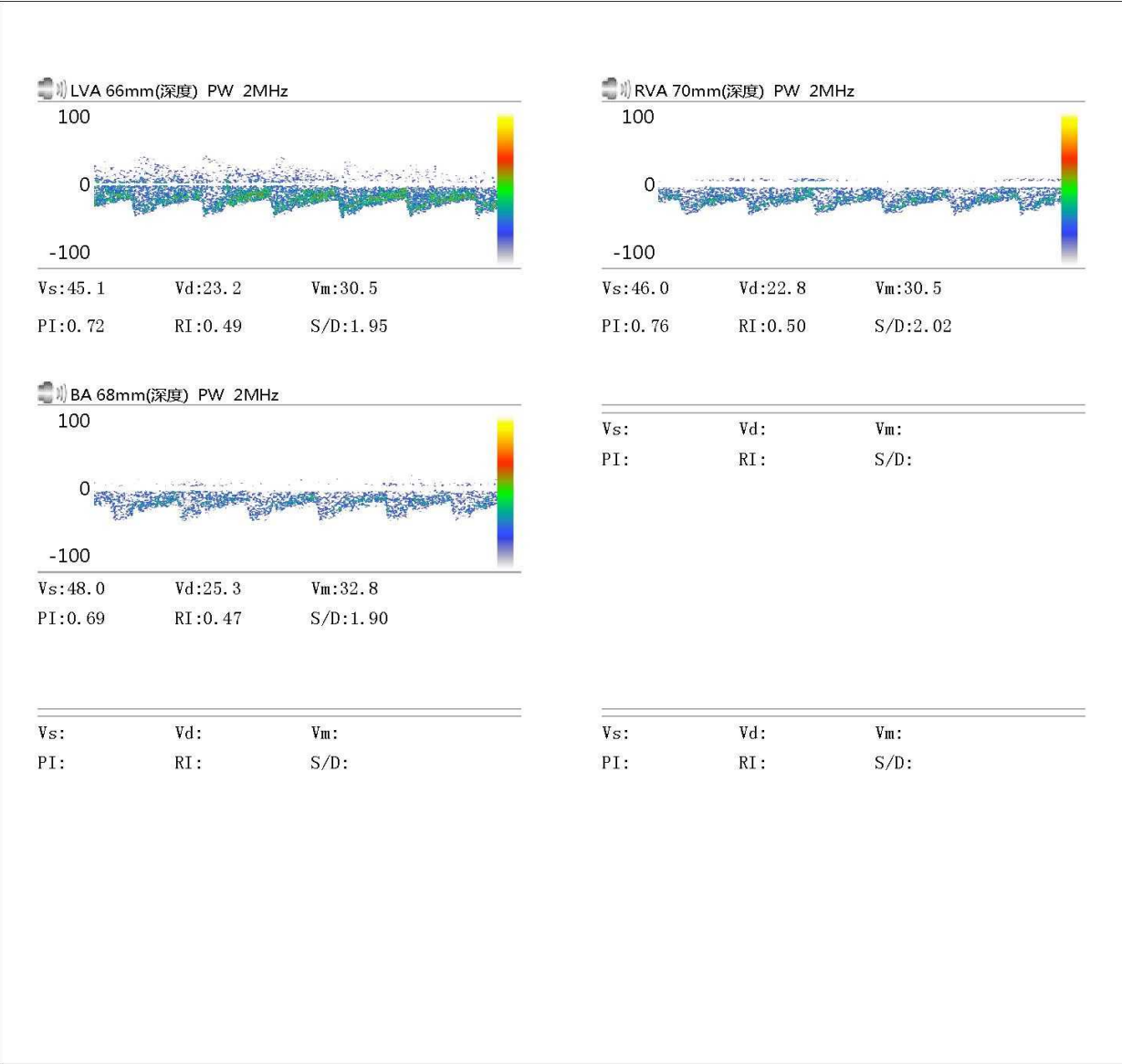

医生意见
结论: 椎-基底动脉脑血管超声未见异常。

李菊蓉

Rich 大同瑞慈康复医院
超声诊断图文报告

流水号: 2207080640

超声号: 1308562

姓名: 李素花-T

年龄: 51 岁

性别: 女

检查设备: Vivid E95

体检号: 387274

申请医院: 本院

体检科室: 体检科

检查部位: 甲状腺彩超

经典图像:



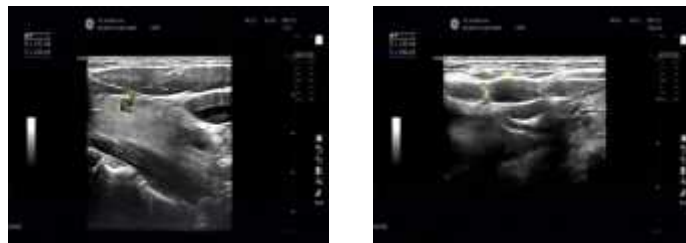

影像所见:

甲状腺双侧叶形态正常, 包膜完整, 于左侧叶探及低回声结节, 大小约 0.5*0.4cm, 边界清, 形态尚规则, 结节内可见不规则片状钙化, 另于右侧叶探及数个低回声结节, 较大者约 0.4*0.3cm, 边界清, 形态规则, 余实质回声均匀, CDFI: 未见异常血流信号。

双侧颈部探及数个低回声结节, 左侧较大者约 1.6*0.6cm, 右侧较大者约 1.4*0.4cm。

影像诊断:

1. 甲状腺双侧叶结节 TI-RADS3a
2. 双侧颈部多发淋巴结肿大

报告医师:

检查日期: 2023-06-18

审核医师:

报告日期: 2023-06-18



注: 本报告仅供临床医生参考!

地址: 大同市魏都大道 79 号。若有疑问, 请致电: 0352---2830580



大同瑞慈康复医院

超声诊断图文报告

流水号: 2207080640

超声号: 2234706

姓名: 李素花-T

年龄: 51 岁

性别: 女

检查设备: Vivid E95

体检号: 387274

申请医院: 本院

体检科室: 体检科

检查部位: 乳腺彩超

经典图像:



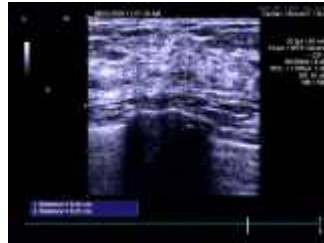

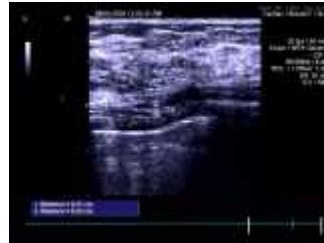

影像所见:

双侧乳腺腺体层次清晰, 结构紊乱, 右乳腺体厚 1.1cm, 左乳腺体厚 1.3cm, 乳导管未见扩张, 左乳 10 点位腺体内探及囊性结节, 大小约 0.4*0.2cm, 边界清, 内透声好, 右乳 11 点位腺体内探及低回声结节, 大小约 0.4*0.2cm, 边界清, 形态规则。

双侧腋下未见明显肿大淋巴结。

影像诊断:

1. 双乳腺体结构紊乱
2. 左乳结节 BI-RADS2 级
3. 右乳结节 BI-RADS3 级

报告医师: 郭丽霞

检查日期: 2026-08-01

审核医师:

报告日期: 2026-08-01



医学影像

注: 本报告仅供临床医生参考!

地址: 大同市魏都大道 79 号。若有疑问, 请致电: 0352---2830580

Rich 大同瑞慈康复医院
超声诊断图文报告

流水号: 2207080640

超声号: 1308565

姓名: 李素花-T

年龄: 51 岁

性别: 女

检查设备: Vivid E95

体检号: 387274

申请医院: 本院

体检科室: 体检科

检查部位: 全腹彩超

经典图像:



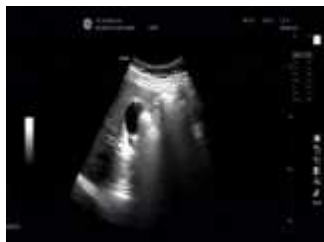

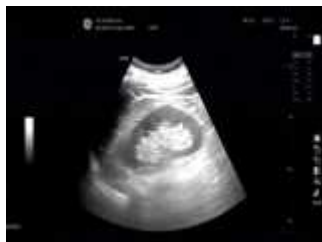

影像所见:

肝脏大小形态正常, 包膜光滑完整, 实质回声细腻、增强, 肝内管道系统走行欠清晰, 门静脉及肝内胆管不扩张。
胆囊大小形态正常, 壁不厚、欠光滑, 囊壁探及点状强回声, 后伴彗尾征, 囊内透声好, 肝外胆管不扩张。
胰腺大小形态正常, 实质回声均匀, 主胰管不扩张。
脾脏大小形态正常, 实质回声均匀, 脾门静脉不宽。
双肾大小形态正常, 皮髓质分界清晰, 集合系统未见分离, 双侧输尿管未见扩张。

影像诊断:

1. 脂肪肝
2. 胆囊壁附壁结晶

报告医师: 李菊蓉

检查日期: 2023-07-03

审核医师:

报告日期: 2023-07-03



医学影像

注: 本报告仅供临床医生参考!

地址: 大同市魏都大道 79 号。若有疑问, 请致电: 0352---2830580

ID 号: 2207080640

影像号: CT20230618088

姓名: 李素花-T

年龄: 51 岁

性别: 女

检查设备: 西门子量子双源 CT

体检号: 387274

申请医院: 本院

体检科室: 体检科

检查部位: CT 检查二

经典图像:



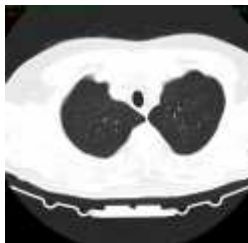

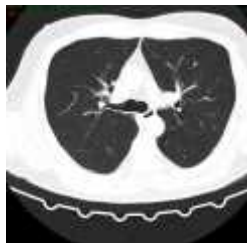

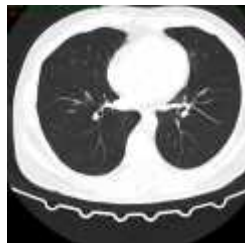

影像所见:

胸廓对称, 骨性肋骨完整, 胸壁软组织结构良好, 两肺支气管血管纹理走行分布良好, 支气管束结构清晰, 双肺通气良好。肺门结构未见异常。纵隔无偏移, 段以上支气管通畅。心影及大血管形态结构正常, 纵隔内未见肿大淋巴结。胸膜未见异常。

影像诊断:

胸部未见明显异常

报告医师: 剧艳军

检查日期: 2023-06-21

审核医师: 剧艳军

报告日期: 2023-06-21