



检 查 结 果

姓 名	杨树俊
性 别	男 年龄 63 岁
联系电话	18001312110
体检日期	2026-06-18

检验报告

尿常规

项目名称	检查结果	单位	参考值	提示
胆红素(BIL)	-		阴性	
隐血(ERY)	1+		阴性	
小圆上皮细胞(SRC)	0	个/u1	0--0	
维生素 C	-		阴性	
异常红细胞	0	个/u1	0--3	
红细胞（正常）	2	个/u1	0--6	
鳞状上皮细胞	0	个/u1	0--0	
粘液丝	2	个/u1	0--0	↑
尿葡萄糖(GLU)	-		阴性	
酮体(KET)	-		阴性	
比重(SG)	1.030		1.003--1.030	
酸碱度(PH)	5.0		4.5--8.0	
尿蛋白质(PRO)	-		阴性	
尿胆原(URO)	-		阴性	
亚硝酸盐(NIT)	-		阴性	
尿白细胞(LEU)	-		阴性	

*小结:

隐血(ERY) 1+ 粘液丝偏高(2 /HP)

操作员：黄璐瑶 检查日期:2026-06-18 检查医生：

血常规（五分类）

项目名称	检查结果	单位	参考值	提示
白细胞(WBC)	7.27	10 ⁹ /L	3.5--9.5	
淋巴细胞绝对值(LY#)	2.04	10 ⁹ /L	1.1--3.2	

淋巴细胞百分比 (LY%)	28.1	%	20--50	
中性粒细胞绝对值 (GR#)	4.55	$10^9/L$	1.8--6.3	
中性粒细胞百分比 (GR%)	62.5	%	40--75	
嗜碱性粒细胞绝对值 (BA#)	0.01	$10^9/L$	0--0.06	
嗜碱性粒细胞百分比 (BA%)	0.2	%	0--1.0	
嗜酸性粒细胞绝对值 (EO#)	0.20	$10^9/L$	0.02--0.52	
嗜酸性粒细胞百分比 (EO%)	2.7	%	0.4--8	
血小板 (PLT)	163	$10^9/L$	125--350	
血小板分布宽度 (PDW)	13.0	f1	9.0--17	
平均血小板体积 (MPV)	11.6	f1	6.0--14.0	
血小板压积 (PCT)	0.189	%	0.11--0.28	
红细胞 (RBC)	5.13	$10^{12}/L$	4.3--5.8	
血红蛋白	157	g/L	130--175	
红细胞压积 (HCT)	47.1	%	40--50	
红细胞平均体积 (MCV)	91.8	f1	82--100	
平均血红蛋白含量 (MCH)	30.7	pg	27--34	
平均血红蛋白浓度 (MCHC)	334	g/L	316--354	
单核细胞绝对值 (MO#)	0.47	$10^9/L$	0.1--0.6	
单核细胞百分比 (MO%)	6.5	%	3--10	
红细胞分布宽度标准差 (RDW-SD)	44.0	f1	35--56	
红细胞分布宽度变异系数 (RDW-CV)	13.5	%	11.6--16.6	
大血小板比率	33.6	%	11--45	
大血小板数目	55	$10^9/L$	30--90	
未成熟粒细胞数目	0.01	$10^9/L$	0--0.6	
未成熟粒细胞百分比	0.1	%	0--10	
有核红细胞数目	0.002	$10^9/L$	0--9999	
有核红细胞百分比	0.03	/100WBC	0--9999	

*小结:

未见异常

操作员：祁佳佳 检查日期:2026-06-18 检查医生：

肾功三项

项目名称	检查结果	单位	参考值	提示
肌酐(CREA)	78.00	umol/L	57--111	
尿酸(UA)	450.00	umol/L	200--420	↑
尿素测定(Urea)	7.50	mmol/L	3.6--9.5	

*小结:

尿酸(UA)偏高(450.00 umol/L)

操作员：刘慧芳 检查日期:2026-06-18 检查医生：

空腹血糖

项目名称	检查结果	单位	参考值	提示
葡萄糖(GLU)	5.52	mmol/L	3.89--6.1	

*小结:

未见异常

操作员：刘慧芳 检查日期:2026-06-18 检查医生：

尿沉渣

项目名称	检查结果	单位	参考值	提示
白细胞尿	1	个/u1	0--13	
上皮细胞(EC)	0	/HP	0--28	
管型(CAST)	0	个/u1	0--1	
霉菌(尿)	0	/HP	0--0	
结晶	0	/HP	0--10	
透明度(CLA)	清亮			
胆红素(BIL)	-		阴性	
颜色(Colour)	淡黄色			
红细胞(尿)(RBC)	2	个/u1	0--6	

*小结:

未见异常

操作员：黄璐瑶 检查日期:2026-06-18 检查医生:

血脂四项				
项目名称	检查结果	单位	参考值	提示
动脉硬化指数	3.56		1.31--3.19	↑
总胆固醇(CHOL)	4.94	mmol/L	2.59--5.2	
甘油三脂(TG)	1.66	mmol/L	0.7--1.7	
低密度脂蛋白(LDL)	3.13	mmol/L	0--4.13	
高密度脂蛋白(HDL)	0.88	mmol/L	0.77--1.55	

*小结:

动脉硬化指数偏高(3.56)

操作员：刘慧芳 检查日期:2026-06-18 检查医生:

肝功能三项				
项目名称	检查结果	单位	参考值	提示
γ-谷氨酰转肽酶(GGT)	22.0	U/L	10--60	
丙氨酸氨基转移酶(ALT)	32.00	U/L	9--50	
门冬氨酸氨基转移酶(AST)	29.00	U/L	15--40	
谷草比谷丙	0.91		0.4--2.5	

*小结:

未见异常

操作员：刘慧芳 检查日期:2026-06-18 检查医生:

体检科 12号联心电图报告

杨树俊

男

63岁

ID:2207080577

申请科室:体检科

体检号:147668

病床号:

HR: 51 bpm

P: 108ms

PR: 190ms

QRS: 119 ms

QT/QTc: 436/405ms

P/QRS/T: 60/-24/68deg.

RV5/SV1: 0.769/2.092 mV

10mm/mV 25mm/s



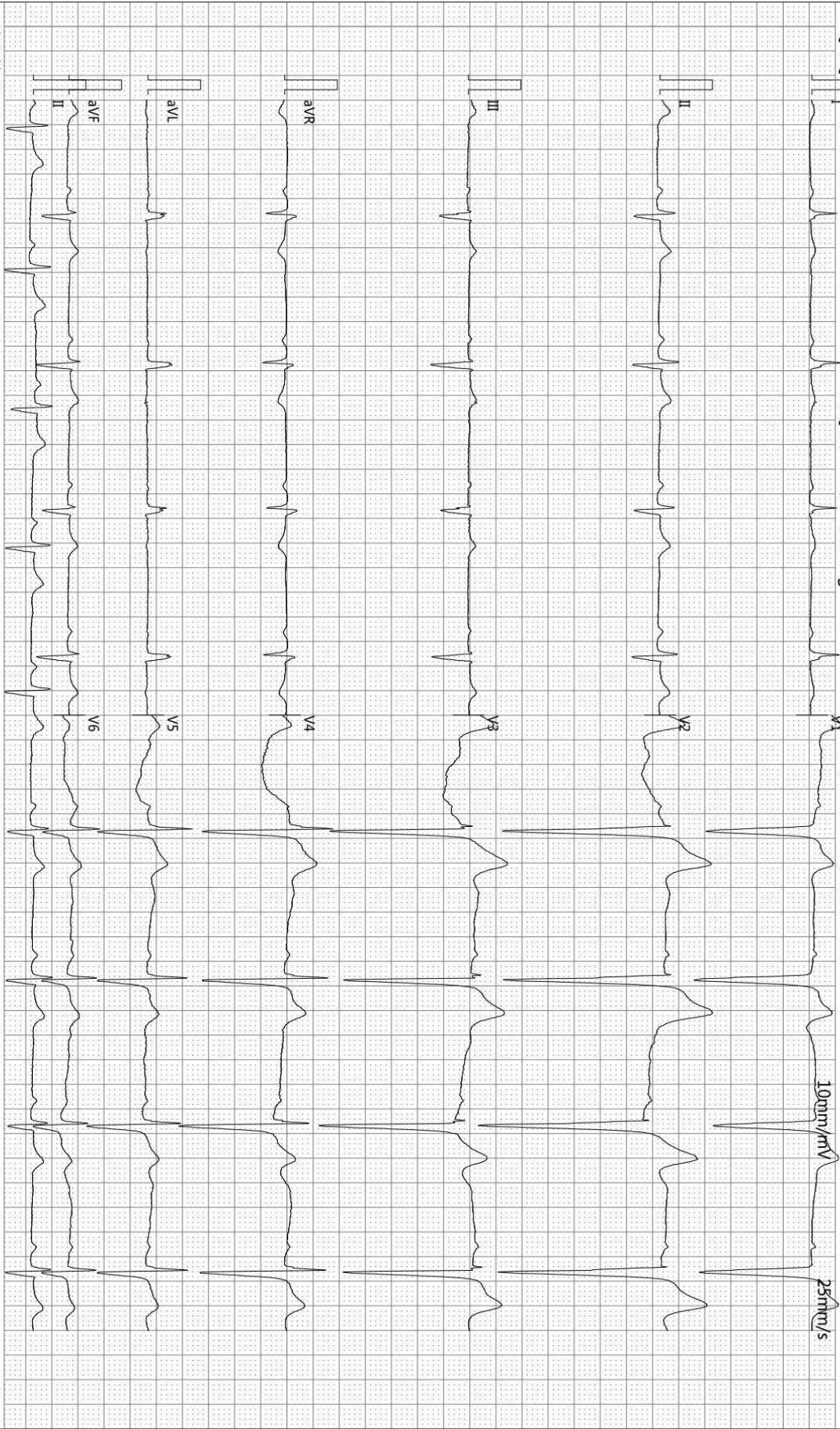

诊断结果:

1. 窦性心动过缓
2. 心电轴左偏
3. 顺时针转位

-35Hz AC50

检查:2026-06-18 08:50:24

打印:2026-06-18 09:27:10

报告需医生确认:

SE-1515 V1.40

SEMP V1.90

仅供临床参考

Text



大同瑞慈健康体检

颅内多普勒血流图（TCD）检查报告单

姓 名：杨树俊	性 别：男	年 龄：63 岁	检查号：2207080577
申请科室：体检科	申请医师：李菊蓉	检查类型：颅内血管	床号：



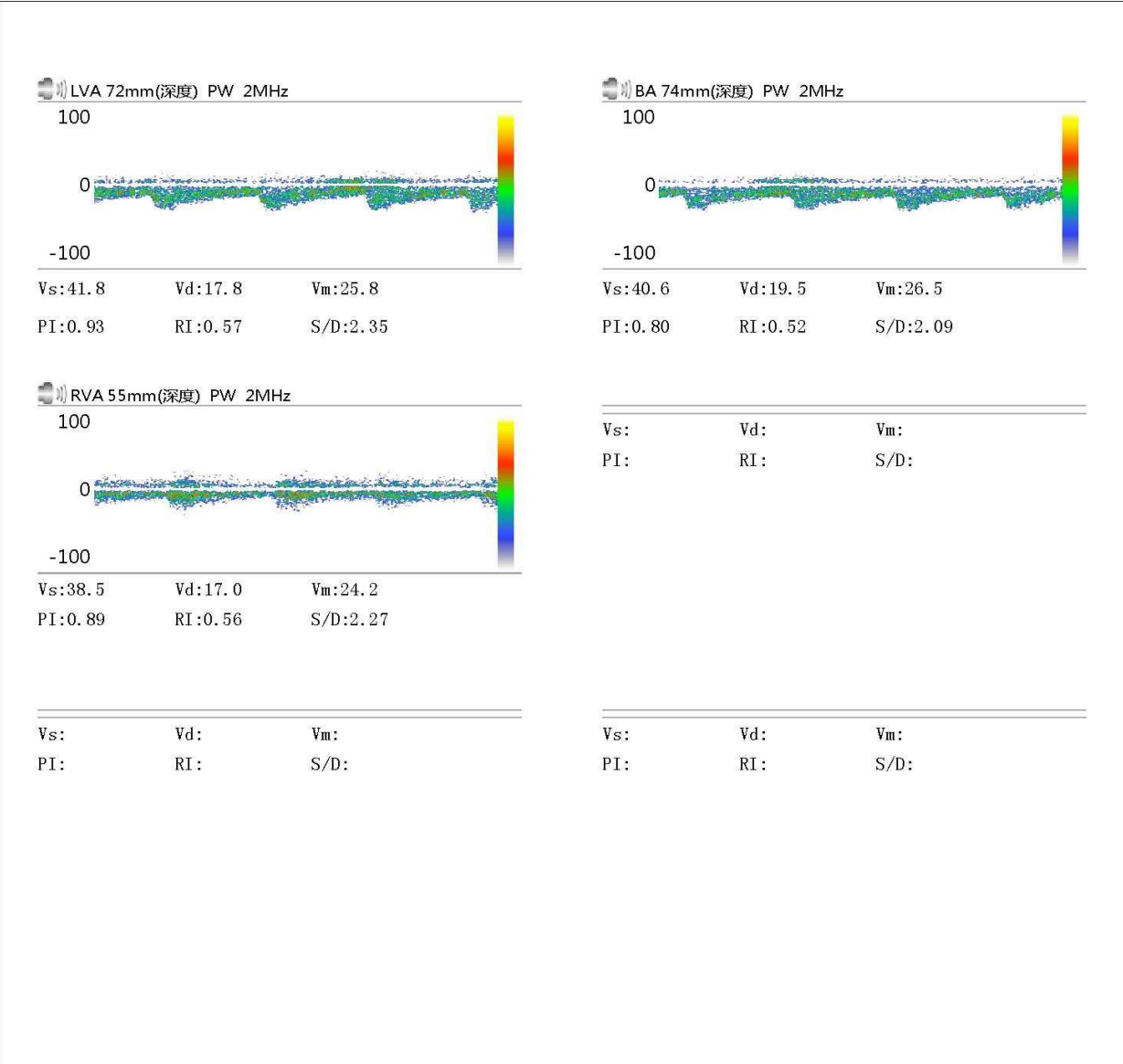

医生意见

结论：椎-基底动脉脑血管超声未见异常。

李菊蓉

大同瑞慈健康体检
动脉阻塞与僵硬度检测报告单

病历号：2207080577 检查号：12833
姓 名：杨树俊 性 别：男 年 龄：63 岁
身 高：178.0 cm 体 重：95.0 kg BMI：30.0



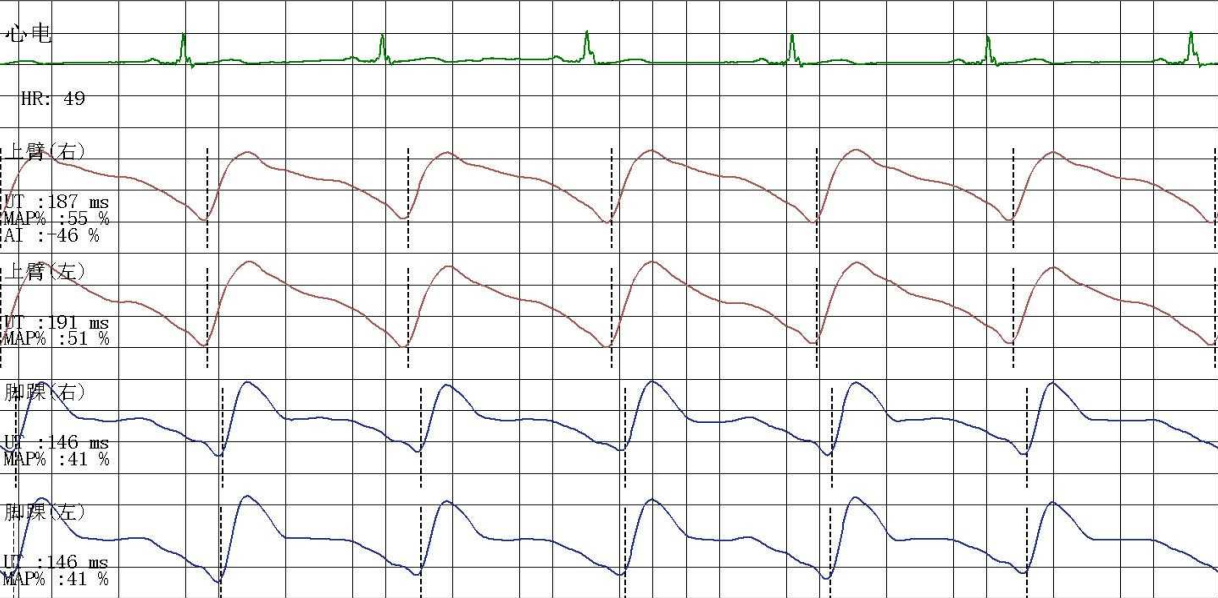

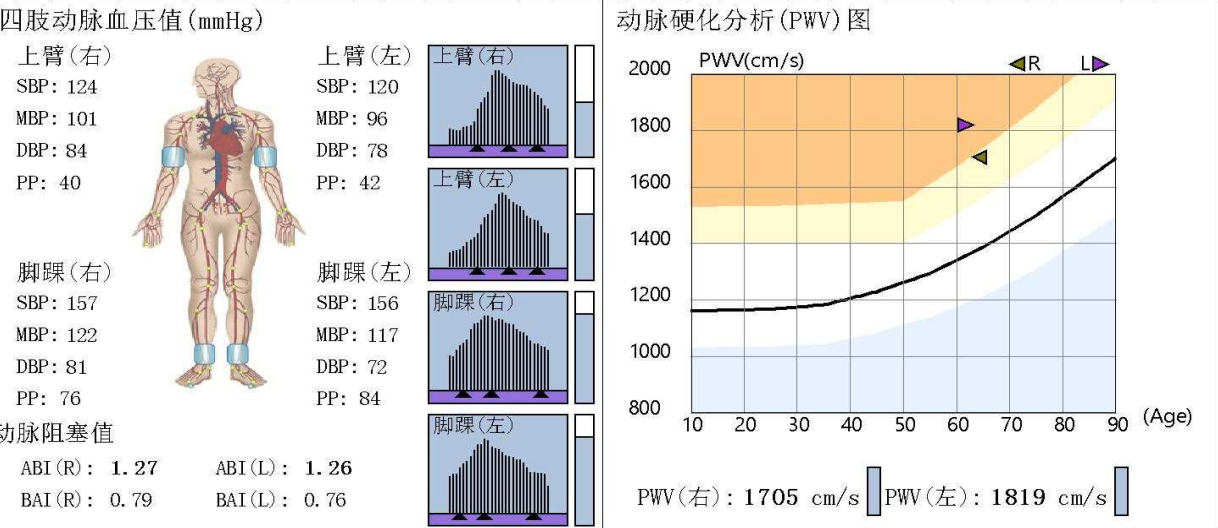

动脉阻塞值

ABI(R): 1.27	ABI(L): 1.26
BAI(R): 0.79	BAI(L): 0.76

检查所见

双侧上肢血压正常；双侧上肢血压无明显差异；双侧上肢脉压正常；双侧下肢血压无明显差异；双侧下肢脉压增大；
双侧下肢静态ABI在正常范围；
左侧baPWV增快；右侧baPWV增快；
四肢动脉脉搏波形未见异常。

诊断所见

双侧下肢静态ABI未见异常；
双侧外周动脉僵硬度增高。

操作者：邢秀彬

Rich 大同瑞慈康复医院
超声诊断图文报告

流水号: 2207080577

超声号: 2198539

姓名: 杨树俊

年龄: 63 岁

性别: 男

检查设备: Vivid E95

体检号: 147668

申请医院: 本院

体检科室: 体检科

检查部位: 甲状腺彩超

经典图像:



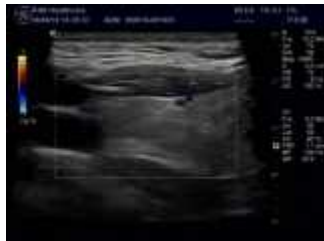

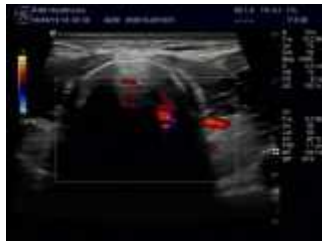

影像所见:

甲状腺双侧叶形态正常, 包膜完整, 实质回声均匀, CDFI: 未见异常血流信号。
双侧颈部未见明显肿大淋巴结。

影像诊断:

甲状腺双侧叶未见异常

报告医师: 李菊蓉

检查日期: 2026-06-18

审核医师:

报告日期: 2026-06-18



医学影像

注: 本报告仅供临床医生参考!

地址: 大同市魏都大道 79 号。若有疑问, 请致电: 0352---2830580

Rich 大同瑞慈康复医院
超声诊断图文报告

流水号: 2207080577

超声号: 2198545

姓名: 杨树俊

年龄: 63 岁

性别: 男

检查设备: Vivid E95

体检号: 147668

申请医院: 本院

体检科室: 体检科

检查部位: 颈部血管彩超

经典图像:



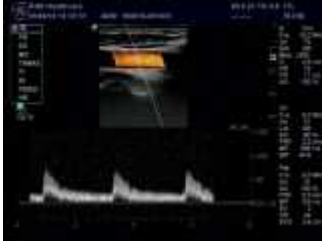

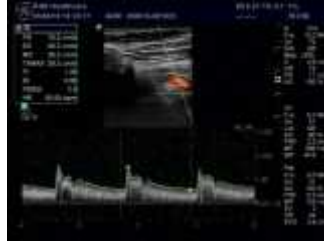

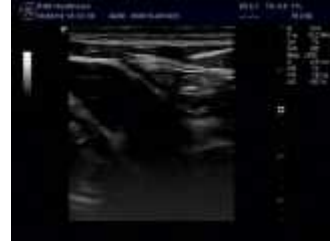

影像所见:

右锁骨下动脉起始处、双侧颈总动脉、颈内、颈外动脉起始段内中膜不增厚, 内壁欠光滑, 管壁未见明确强回声斑。CDFI: 血流充盈好。PW: 频谱形态正常。 双侧椎动脉走行正常, 椎动脉内径正常, 管壁不厚, 管腔内为无回声, CDFI: 血流充盈好。PW: 频谱正常。

影像诊断:

双侧颈动脉、椎动脉未见明显异常

报告医师: 李菊蓉

检查日期: 2026-06-18

审核医师:

报告日期: 2026-06-18



医学影像

注: 本报告仅供临床医生参考!

地址: 大同市魏都大道 79 号。若有疑问, 请致电: 0352---2830580

Rich 大同瑞慈康复医院
超声诊断图文报告

流水号: 2207080577

超声号: 2198547

姓名: 杨树俊

年龄: 63 岁

性别: 男

检查设备: Vivid E95

体检号: 147668

申请医院: 本院

体检科室: 体检科

检查部位: 全腹彩超

经典图像:



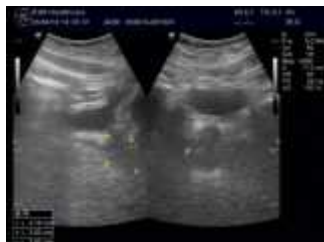

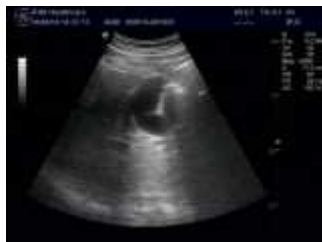

影像所见:

肝脏大小形态正常, 包膜光滑完整, 实质回声致密、增强, 肝内管道系统走行欠清晰, 门静脉及肝内胆管不扩张。
胆囊大小形态正常, 壁不厚、光滑, 囊内透声好, 肝外胆管不扩张。
胰腺大小形态正常, 实质回声均匀, 主胰管不扩张。
脾脏大小形态正常, 实质回声均匀, 脾门静脉不宽。
双肾大小形态正常, 皮髓质分界清晰, 集合系统未见分离, 双侧输尿管未见扩张。
膀胱充盈欠佳。
前列腺形态饱满, 体积增大, $4.1 \times 3.0 \times 3.9\text{cm}$, 实质回声欠均匀, 其内探及强回声斑, 直径约 0.4cm 。

影像诊断:

脂肪肝 (轻-中度)
前列腺增生伴钙化斑

报告医师: 李菊蓉

检查日期: 2026-06-18

审核医师:

报告日期: 2026-06-18



医学影像

注: 本报告仅供临床医生参考!

地址: 大同市魏都大道 79 号。若有疑问, 请致电: 0352---2830580

ID 号: 2207080577

影像号: CT20260618068

姓名: 杨树俊

年龄: 63 岁

性别: 男

检查设备: 西门子量子双源 CT

体检号: 147668

申请医院: 本院

体检科室: 体检科

检查部位: CT 检查二

经典图像:



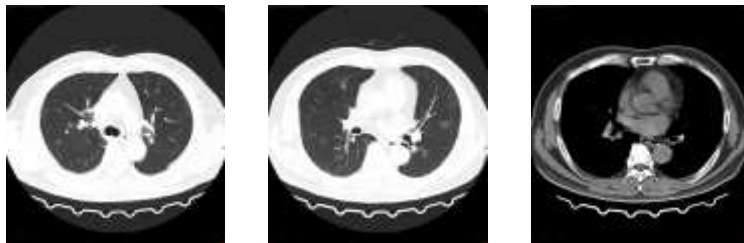

影像所见:

双侧胸廓对称, 气管居中。气管及支气管未见狭窄及阻塞。右肺下叶胸膜下可见斑片状磨玻璃密度影, 双肺门不大, 形态自然。心脏及大血管大小、形态未见异常。纵隔内未见肿块及肿大淋巴结。胸膜无增厚, 胸膜腔内无积液。胸壁软组织及骨骼未见病变征象。

影像诊断:

右肺下叶胸膜下间质性炎症

报告医师: 张剑峰

检查日期: 2026-06-18

审核医师:

报告日期: 2026-06-18