



检 查 结 果

姓 名	帖梅山
性 别	男 年龄 61 岁
联系电话	13546064585
体检日期	2026-06-26

检验报告

尿常规

项目名称	检查结果	单位	参考值	提示
胆红素(BIL)	-		阴性	
隐血(ERY)	+-		阴性	
小圆上皮细胞(SRC)	0	个/u1	0--0	
维生素 C	-		阴性	
异常红细胞	0	个/u1	0--3	
红细胞（正常）	1	个/u1	0--6	
鳞状上皮细胞	14	个/u1	0--0	↑
粘液丝	0	个/u1	0--0	
尿葡萄糖(GLU)	-		阴性	
酮体(KET)	-		阴性	
比重(SG)	1.025		1.003--1.030	
酸碱度(PH)	5.0		4.5--8.0	
尿蛋白质(PRO)	-		阴性	
尿胆原(URO)	-		阴性	
亚硝酸盐(NIT)	-		阴性	
尿白细胞(LEU)	-		阴性	

*小结:

隐血(ERY) +- 鳞状上皮细胞偏高(14 /HP)

操作员：黄璐瑶 检查日期:2026-06-26 检查医生:

血常规（五分类）

项目名称	检查结果	单位	参考值	提示
白细胞(WBC)	4.22	10 ⁹ /L	3.5--9.5	
淋巴细胞绝对值(LY#)	1.68	10 ⁹ /L	1.1--3.2	

淋巴细胞百分比 (LY%)	39.8	%	20--50	
中性粒细胞绝对值 (GR#)	2.16	$10^9/L$	1.8--6.3	
中性粒细胞百分比 (GR%)	51.4	%	40--75	
嗜碱性粒细胞绝对值 (BA#)	0.01	$10^9/L$	0--0.06	
嗜碱性粒细胞百分比 (BA%)	0.2	%	0--1.0	
嗜酸性粒细胞绝对值 (EO#)	0.02	$10^9/L$	0.02--0.52	
嗜酸性粒细胞百分比 (EO%)	0.4	%	0.4--8	
血小板 (PLT)	297	$10^9/L$	125--350	
血小板分布宽度 (PDW)	11.3	f1	9.0--17	
平均血小板体积 (MPV)	10.0	f1	6.0--14.0	
血小板压积 (PCT)	0.296	%	0.11--0.28	↑
红细胞 (RBC)	4.21	$10^{12}/L$	4.3--5.8	↓
血红蛋白	115	g/L	130--175	↓
红细胞压积 (HCT)	36.8	%	40--50	↓
红细胞平均体积 (MCV)	87.4	f1	82--100	
平均血红蛋白含量 (MCH)	27.4	pg	27--34	
平均血红蛋白浓度 (MCHC)	313	g/L	316--354	↓
单核细胞绝对值 (MO#)	0.35	$10^9/L$	0.1--0.6	
单核细胞百分比 (MO%)	8.2	%	3--10	
红细胞分布宽度标准差 (RDW-SD)	47.1	f1	35--56	
红细胞分布宽度变异系数 (RDW-CV)	15.3	%	10.6--16.6	
大血小板比率	26.1	%	11--45	
大血小板数目	77	$10^9/L$	30--90	
未成熟粒细胞数目	0.00	$10^9/L$	0--0.6	
未成熟粒细胞百分比	0.0	%	0--10	
有核红细胞数目	0.000	$10^9/L$	0--9999	
有核红细胞百分比	0.00	/100WBC	0--9999	

*小结:

血小板压积(PCT)偏高(0.296 %) 红细胞(RBC)偏低($4.21 \times 10^{12}/L$) 血红蛋白偏低(115 g/L) 红细胞压积(HCT)偏低(36.8 %) 平均血红蛋白浓度(MCHC)偏低(313 g/L)

操作员：祁佳佳 检查日期:2026-06-26 检查医生：

血 HP 检测

项目名称	检查结果	单位	参考值	提示
幽门螺旋杆菌抗体检测	阳性 (+)		阴性 (-)	*

*小结:

幽门螺旋杆菌抗体检测阳性

操作员：祁佳佳 检查日期:2026-06-26 检查医生：

肾功三项

项目名称	检查结果	单位	参考值	提示
肌酐(CREA)	53.90	umol/L	57--111	↓
尿酸(UA)	263.00	umol/L	200--420	
尿素测定(Urea)	6.30	mmol/L	3.6--9.5	

*小结:

肌酐(CREA)偏低(53.90 umol/L)

操作员：梁可欣 检查日期:2026-06-26 检查医生：

空腹血糖

项目名称	检查结果	单位	参考值	提示
葡萄糖(GLU)	4.75	mmol/L	3.89--6.1	

*小结:

未见异常

操作员：梁可欣 检查日期:2026-06-26 检查医生：

同型半胱氨酸

项目名称	检查结果	单位	参考值	提示
同型半胱氨酸	10.70	umol/L	0--20	

*小结:

未见异常

操作员：梁可欣 检查日期:2026-06-26 检查医生：

尿沉渣

项目名称	检查结果	单位	参考值	提示
白细胞尿	6	个/u1	0--13	
上皮细胞(EC)	14	/HP	0--28	
管型(CAST)	0	个/u1	0--1	
霉菌(尿)	0	/HP	0--0	
结晶	1	/HP	0--10	
透明度(CLA)	清亮			
胆红素(BIL)	-		阴性	
颜色(Colour)	淡黄色			
红细胞(尿)(RBC)	1	个/u1	0--6	

*小结:

未见异常

操作员：黄璐瑶 检查日期:2026-06-26 检查医生：

血脂四项

项目名称	检查结果	单位	参考值	提示
动脉硬化指数	1.50		1.31--3.19	
总胆固醇(CHOL)	4.23	mmol/L	2.59--5.2	
甘油三脂(TG)	0.54	mmol/L	0.7--1.7	↓
低密度脂蛋白(LDL)	2.03	mmol/L	0--4.13	
高密度脂蛋白(HDL)	1.35	mmol/L	0.77--1.55	

*小结:

甘油三脂(TG)偏低(0.54 mmol/L)

操作员：梁可欣 检查日期:2026-06-26 检查医生：

肝功能三项

项目名称	检查结果	单位	参考值	提示
γ-谷氨酰转肽酶 (GGT)	15.0	U/L	10--60	
丙氨酸氨基转移酶 (ALT)	32.00	U/L	9--50	
门冬氨酸氨基转移酶 (AST)	19.00	U/L	15--40	
谷草比谷丙	0.59		0.4--2.5	

*小结:

未见异常

操作员：梁可欣 检查日期:2026-06-26 检查医生:

体检科 12导联心电图报告

帖梅山

男

61岁

体检号:386149

病床号:

诊断结果:

- 1.窦性心律
2.正常心电图

诊断医生:

张立生

HR : 65bpm [60~100bpm]
P : 105ms [0~110ms]
PR : 144ms [120~200ms]
QRS : 76ms [60~100ms]
QT/QTc : 377/392ms [320~440/0~450ms]
P/QRS/T : 64/50/44deg. [0~75/-30~90/0~75deg]
RV5/SV1 : 1.540/0.268mV [0.0~2.5/0.0~2.0mV]



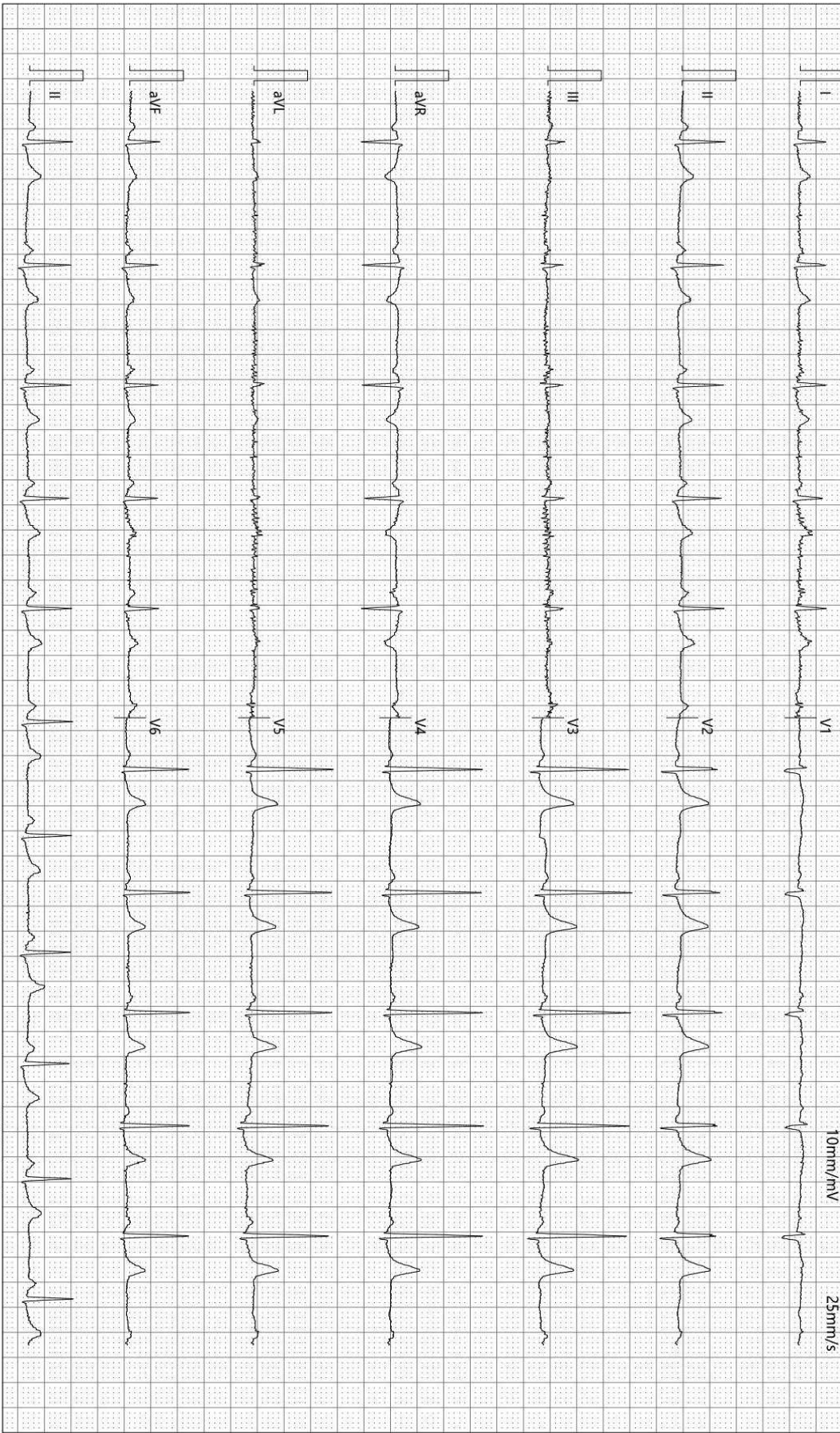

检查时间:2026-06-26 10:52:22

诊断时间:2026-06-26 10:59:00

SEMIP V1.90

仅供临床参考

Text



大同瑞慈健康体检

颅内多普勒血流图（TCD）检查报告单

姓 名：帖梅山	性 别：男	年 龄：61 岁	检查号：2206281077
申请科室：体检科	申请医师：李菊蓉	检查类型：颅内血管	床号：

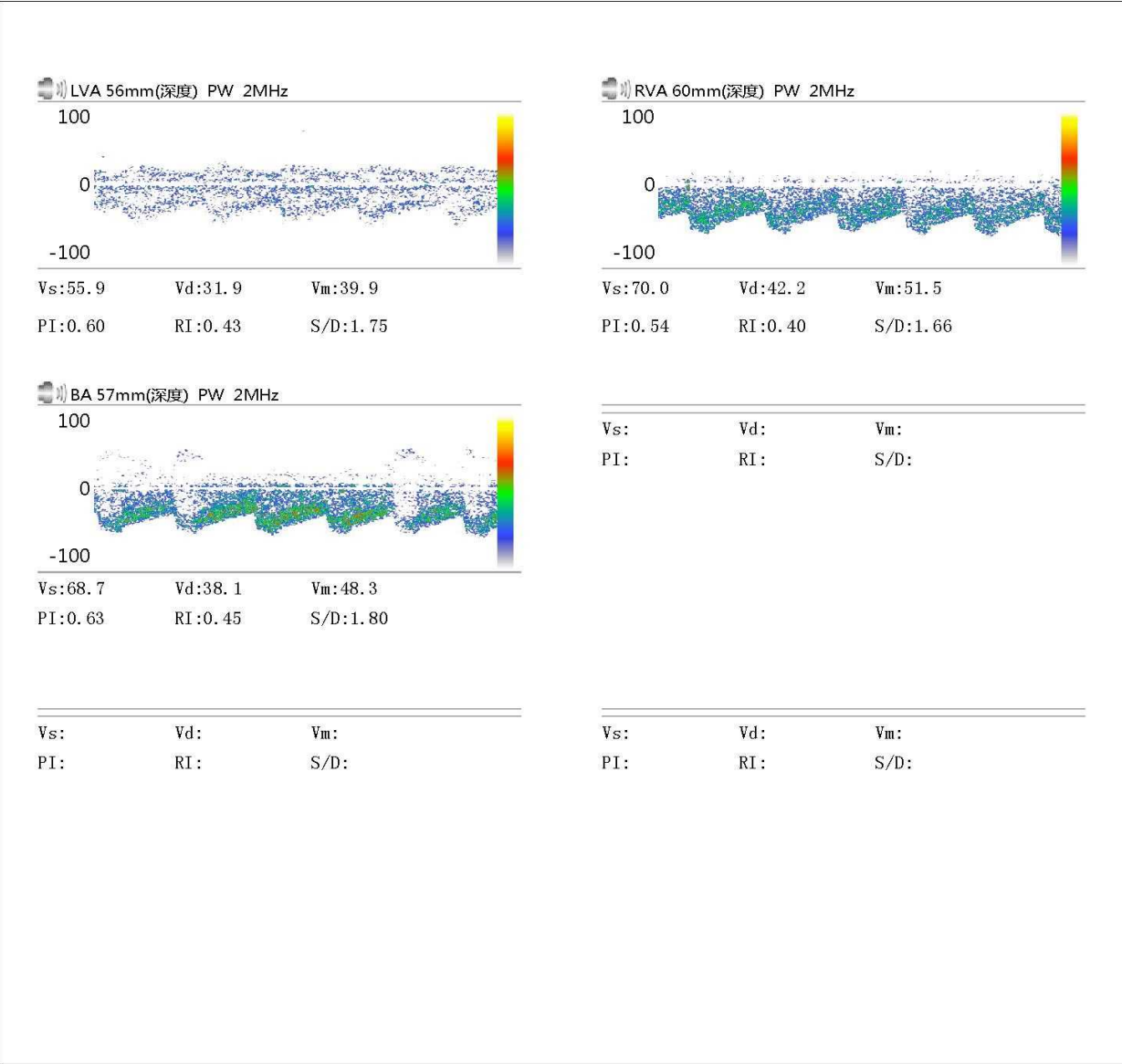

医生意见
结论：椎-基底动脉脑血管超声未见异常。

李菊蓉

大同瑞慈康复医院
双能X线骨密度检查报告单

姓名:	帖梅山	年龄:	40.5岁	申请科室:	
生日:	1985/11/25	体重:	60.0 kg	住院号:	
身高:	163.0 cm	种族:	亚裔人	检查ID:	
性别:	女性			检查日期:	2026/06/26



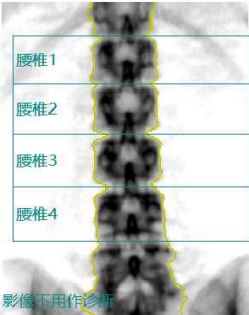

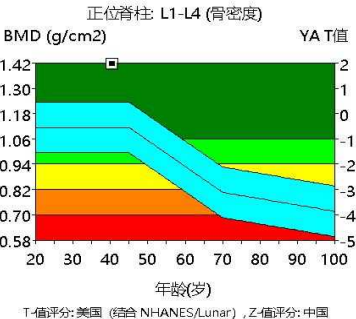

区域	骨密度 (g/cm ²)	YA T值	AM Z值	骨矿盐量 (BMC)	面积 (cm ²)
腰椎1	1.312	1.5	2.3	16.13	12.30
腰椎2	1.337	1.1	1.9	16.73	12.52
腰椎3	1.495	2.5	2.9	20.38	13.63
腰椎4	1.504	2.5	3.0	22.56	14.99
L1-L4	1.418	2.0	2.5	75.80	53.44

诊断意见:
腰椎正位: L1、L2、L3、L4骨密度同龄人正常范围内

注: 绝经后女性及50岁以上男性BMD报告原则: $T \leq -2.5$ 骨质疏松, $-2.5 < T < -1.0$ 骨量减少, $-1.0 \leq T$ 正常骨密度。
绝经前女性及50岁以下男性BMD报告原则: $Z > -2.0$ 骨密度在同龄人范围内, $Z \leq -2.0$ 骨密度低于同龄人范围。



操作者: 李星宇

大同瑞慈健康体检 动脉阻塞与僵硬度检测报告单		病历号：2206281077 检查号：12916 姓 名：帖梅山 性 别：男 年 龄：61 岁 身 高：163.0 cm 体 重：60.0 kg BMI：22.6	
心电 HR: 61			
上臂(右) UT : 201 ms MAP% : 56 % AI : 55 %			
上臂(左) UT : 204 ms MAP% : 56 %			
脚踝(右) UT : 137 ms MAP% : 51 %			
脚踝(左) UT : 144 ms MAP% : 50 %			
四肢动脉血压值(mmHg) 上臂(右) SBP: 112 MBP: 93 DBP: 74 PP: 38 上臂(左) SBP: 107 MBP: 78 DBP: 60 PP: 47 脚踝(右) SBP: 140 MBP: 97 DBP: 65 PP: 75 脚踝(左) SBP: 133 MBP: 96 DBP: 66 PP: 67 动脉阻塞值 ABI(R): 1.25 ABI(L): 1.19 BAI(R): 0.80 BAI(L): 0.76		动脉硬化分析(PWV) 图 PWV(右): 1417 cm/s PWV(左): 1419 cm/s	
检查所见 双侧上肢血压正常；双侧上肢血压无明显差异；双侧上肢脉压正常；双侧下肢血压无明显差异；双侧下肢脉压增大； 双侧下肢静态ABI在正常范围； 双侧baPWV正常范围； 四肢动脉脉搏波形未见异常。		诊断所见 外周动脉检测未见异常。	

操作者：邢秀彬

检查日期：2026-06-26

地址：大同市平城区魏都大道79号

高血压判断依据《中国高血压防治指南》(第三版)
ABI判断依据《2011版美国心脏协会/美国心脏病学周围动脉疾病指南》
电话：

Rich 大同瑞慈康复医院
超声诊断图文报告

流水号: 2206281077

超声号: 2204191

姓名: 帖梅山

年龄: 61 岁

性别: 男

检查设备: Vivid E95

体检号: 386149

申请医院: 本院

体检科室: 体检科

检查部位: 心脏彩超

经典图像:



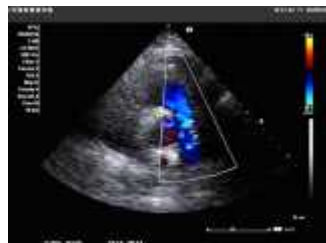

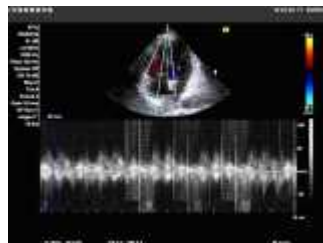

影像所见:

超声测量 (单位: mm)

升主动脉内径 25 (21-36)

左房内径 25 (22-39)

室间隔 8 (8-11)

左室内径 43 (37-54)

左室后壁 7 (8-11)

EF66% (50-80%)

右室内径 25 (25-40)

右房内径 30 (25-42)

FS36% (28-41%)

主肺动脉内径 20 (15-25)

升主动脉内径正常, 心脏各腔室大小正常, 室间隔厚度正常, 左室壁未见明显节段性运动异常, 三尖瓣瓣口可见少量反流信号, 余瓣膜及启闭功能未见明显异常, 舒张期二尖瓣口血流频谱 $E/A > 1$, 心包腔未见积液。

影像诊断:

三尖瓣少量反流

报告医师: 李菊蓉

检查日期: 2026-06-26

审核医师:

报告日期: 2026-06-26



医学影像

注: 本报告仅供临床医生参考!

地址: 大同市魏都大道 79 号。若有疑问, 请致电: 0352---2830580

Rich 大同瑞慈康复医院
超声诊断图文报告

流水号: 2206281077

超声号: 2204187

姓名: 帖梅山

年龄: 61 岁

性别: 男

检查设备: Vivid E95

体检号: 386149

申请医院: 本院

体检科室: 体检科

检查部位: 甲状腺彩超

经典图像:



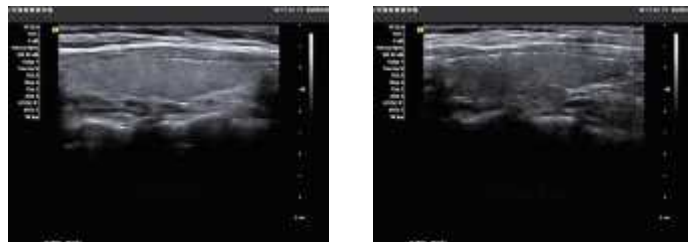

影像所见:

甲状腺双侧叶形态正常, 包膜完整, 实质回声均匀, CDFI: 未见异常血流信号。
双侧颈部未见明显肿大淋巴结。

影像诊断:

甲状腺双侧叶未见异常

报告医师: 李菊蓉

检查日期: 2026-06-26

审核医师:

报告日期: 2026-06-26



注: 本报告仅供临床医生参考!

地址: 大同市魏都大道 79 号。若有疑问, 请致电: 0352---2830580



大同瑞慈康复医院

超声诊断图文报告

流水号: 2206281077

超声号: 2204189

姓名: 帖梅山

年龄: 61 岁

性别: 男

检查设备: Vivid E95

体检号: 386149

申请医院: 本院

体检科室: 体检科

检查部位: 颈部血管彩超

经典图像:



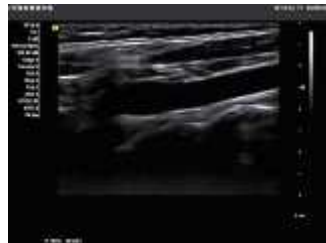

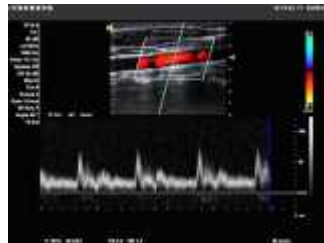

影像所见:

右锁骨下动脉起始处、双侧颈总动脉、颈内、颈外动脉起始段内中膜不增厚, 内壁欠光滑, 管壁未见明确强回声斑。CDFI: 血流充盈好。PW: 频谱形态正常。 双侧椎动脉走行正常, 椎动脉内径正常, 管壁不厚, 管腔内为无回声, CDFI: 血流充盈好。PW: 频谱正常。

影像诊断:

双侧颈动脉、椎动脉未见明显异常

报告医师: 李菊蓉

检查日期: 2026-06-26

审核医师:

报告日期: 2026-06-26



医学影像

注: 本报告仅供临床医生参考!

地址: 大同市魏都大道 79 号。若有疑问, 请致电: 0352---2830580



大同瑞慈康复医院

超声诊断图文报告

流水号: 2206281077

超声号: 2204193

姓名: 帖梅山

年龄: 61 岁

性别: 男

检查设备: Vivid E95

体检号: 386149

申请医院: 本院

体检科室: 体检科

检查部位: 全腹彩超

经典图像:



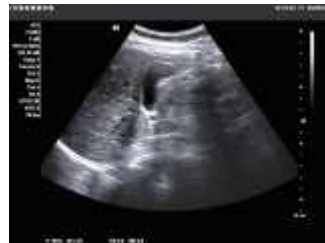

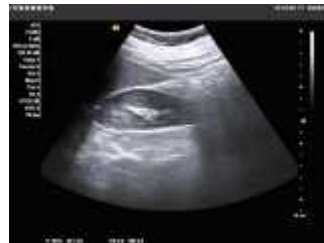

影像所见:

肝脏大小形态正常, 包膜光滑完整, 实质回声均匀, 肝内管道系统走行清晰, 门静脉及肝内胆管不扩张。

胆囊大小形态正常, 壁不厚、光滑, 囊内透声好, 肝外胆管不扩张。

胰腺大小形态正常, 实质回声均匀, 主胰管不扩张。

脾脏大小形态正常, 实质回声均匀, 脾门静脉不宽。

双肾大小形态正常, 皮髓质分界清晰, 集合系统未见分离, 双侧输尿管未见扩张。

影像诊断:

肝、胆、胰、脾、双肾未见明显异常

报告医师: 李菊蓉

检查日期: 2026-06-26

审核医师:

报告日期: 2026-06-26



医学影像

注: 本报告仅供临床医生参考!

地址: 大同市魏都大道 79 号。若有疑问, 请致电: 0352---2830580

ID 号: 2206281077

影像号: CT20260626084

姓名: 帖梅山

年龄: 61 岁

性别: 男

检查设备: 西门子量子双源 CT

体检号: 386149

申请医院: 本院

体检科室: 体检科

检查部位: CT 检查

经典图像:



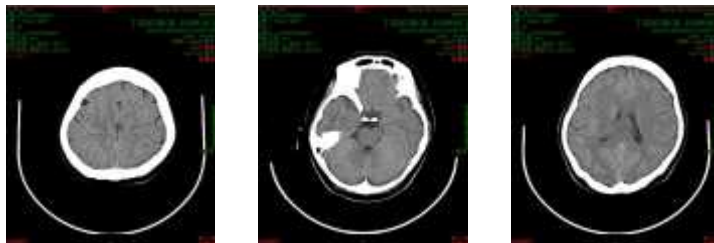

影像所见:

双侧大脑半球对称, 脑实质未见异常, 脑室无扩张, 脑沟裂无增宽, 脑中线居中。脑干、小脑未见异常。颅骨未见异常。

影像诊断:

颅脑 CT 平扫未见异常

报告医师: 张剑峰

检查日期: 2026-06-26

审核医师:

报告日期: 2026-06-26