



2206281008

大同瑞慈健康体检

报 告 册

体检编号	219106	工号	144
姓名	肖志英		
性别	男	年龄	45岁
单位	大同市税务局		
部门	市税务局机关		
联系电话	18035219596		
体检日期	2025-02-26		

尊敬的肖志英先生您好！

首先，瑞慈健康体检全体员工欢迎您的光临，并对您的信任表示衷心的感谢！

您于 2025-02-26 （体检编号：219106）完成健康检查，本机构的各科医生已根据您的体检项目及结果，汇总成此份健康体检报告，并经总检医生审核。据此提出对您健康状况的综合分析及建议。

瑞慈健康体检倡导“大健康、大康复”，提出“健康是第一财富（Rich）”的人文理念。希望您仔细阅读并妥善地保管此份健康体检报告，并认真关注报告中的提示与建议，若您对报告内容有任何疑问，可直接与瑞慈健康体检客服部联系，进一步咨询。

健康体检咨询电话：0352-2824444

客户服务咨询电话：0352-2830597

400-6112995

瑞慈健康体检报告由下列内容组成：

第一部分：主检报告

第二部分：分科分项结果

第三部分：检验报告

第四部分：附表

主检报告

检查综述

1、【头、颈部血管 CTA】 大脑前交通动脉瘤介入栓塞术后改变

医生建议

【大脑前交通动脉瘤介入栓塞术后改变】：

(1) 建议脑外科定期复查。

汇总医生： 丁昊炜

主检日期： 2025-02-27

主检医生：

分科结果

检验报告

ID号: 2206281008

影像号: CT20250226042

姓名: 肖志英

年龄: 45岁

性别: 男

检查设备: 西门子量子双源 CT

体检号: 219106

申请医院: 本院

体检科室: 体检科

检查部位: 头、颈部血管 CTA

经典图像:



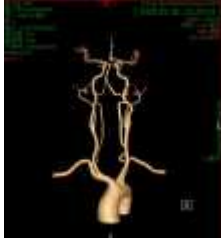

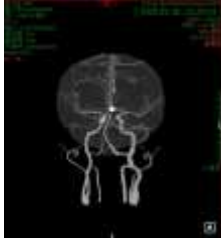

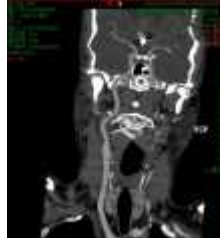

影像所见:

双侧颈总动脉、颈内、外动脉管壁光滑, 管腔通畅, 未见狭窄及闭塞。

大脑前交通动脉区见高密度金属影。双侧大脑前动脉、大脑中动脉显示清楚, 管壁光滑, 管腔通畅, 未见狭窄及闭塞。

双侧椎动脉、基底动脉及大脑后动脉显示清楚, 管壁光滑, 管腔通畅, 未见狭窄及闭塞。
颅内未见异常血管影。

影像诊断:

大脑前交通动脉瘤介入栓塞术后改变

报告医师: 张剑峰

检查日期: 2025-02-26

审核医师: 叶道斌

报告日期: 2025-02-26

