



检 查 结 果

姓 名	张建勋 1
性 别	男 年龄 56 岁
联系电话	13935222668
体检日期	2026-07-14

检验报告

尿常规

项目名称	检查结果	单位	参考值	提示
胆红素(BIL)	-		阴性	
隐血(ERY)	-		阴性	
小圆上皮细胞(SRC)	0	个/u1	0--0	
维生素 C	+-		阴性	
异常红细胞	0	个/u1	0--3	
红细胞（正常）	3	个/u1	0--6	
鳞状上皮细胞	3	/HP	0--0	↑
粘液丝	0	/HP	0--0	
尿葡萄糖(GLU)	-		阴性	
酮体(KET)	-		阴性	
比重(SG)	1.015		1.003--1.030	
酸碱度(PH)	6.5		4.5--8.0	
尿蛋白质(PRO)	-		阴性	
尿胆原(URO)	-		阴性	
亚硝酸盐(NIT)	-		阴性	
尿白细胞(LEU)	-		阴性	

*小结:

维生素 C+- 鳞状上皮细胞偏高(3 /HP)

操作员：祁佳佳 检查日期:2026-07-14 检查医生:

甲状腺功能八项

项目名称	检查结果	单位	参考值	提示
甲状腺球蛋白(TG)	35.90	ng/ml	3.5--77	
总甲状腺素(T4)	98.20	ng/ml	50--130	

促甲状腺素 (TSH)	4.07	uIU/ml	0.3--4.5	
促甲状腺受体抗体 (TRAb)	0.25	IU/L	0--1.5	
甲状腺过氧化物酶抗体	0.40	IU/ml	0--10	
总三碘甲状腺原氨酸 (T3)	1.41	ng/ml	0.75--2.10	
游离三碘甲状腺原氨酸 (FT3)	3.37	pg/ml	2.0--4.2	
游离甲状腺素 (FT4)	13.00	pg/ml	9.0--17.5	

***小结:**

未见异常

操作员：梁可欣 检查日期:2026-07-15 检查医生:

血常规（五分类）				
项目名称	检查结果	单位	参考值	提示
白细胞 (WBC)	5.54	10 ⁹ /L	3.5--9.5	
淋巴细胞绝对值 (LY#)	1.80	10 ⁹ /L	1.1--3.2	
淋巴细胞百分比 (LY%)	32.5	%	20--50	
中性粒细胞绝对值 (GR#)	3.30	10 ⁹ /L	1.8--6.3	
中性粒细胞百分比 (GR%)	59.4	%	40--75	
嗜碱性粒细胞绝对值 (BA#)	0.01	10 ⁹ /L	0--0.06	
嗜碱性粒细胞百分比 (BA%)	0.2	%	0--1.0	
嗜酸性粒细胞绝对值 (EO#)	0.09	10 ⁹ /L	0.02--0.52	
嗜酸性粒细胞百分比 (EO%)	1.7	%	0.4--8	
血小板 (PLT)	207	10 ⁹ /L	125--350	
血小板分布宽度 (PDW)	10.3	f1	9.0--17	
平均血小板体积 (MPV)	9.4	f1	6.0--14.0	
血小板压积 (PCT)	0.194	%	0.11--0.28	
红细胞 (RBC)	4.75	10 ¹² /L	4.3--5.8	
血红蛋白	133	g/L	130--175	
红细胞压积 (HCT)	40.3	%	40--50	

红细胞平均体积 (MCV)	84.8	f1	82--100	
平均血红蛋白含量 (MCH)	28.1	pg	27--34	
平均血红蛋白浓度 (MCHC)	331	g/L	316--354	
单核细胞绝对值 (MO#)	0.34	10 ⁹ /L	0.1--0.6	
单核细胞百分比 (MO%)	6.2	%	3--10	
红细胞分布宽度标准差 (RDW-SD)	43.2	f1	35--56	
红细胞分布宽度变异系数 (RDW-CV)	14.5	%	11.6--16.6	
大血小板比率	20.7	%	11--45	
大血小板数目	43	10 ⁹ /L	30--90	
未成熟粒细胞数目	0.00	10 ⁹ /L	0--0.6	
未成熟粒细胞百分比	0.0	%	0--10	
有核红细胞数目	0.000	10 ⁹ /L	0--9999	
有核红细胞百分比	0.00	/100WBC	0--9999	

***小结:**
未见异常

操作员：祁佳佳 检查日期:2026-07-14 检查医生:

血 HP 检测				
项目名称	检查结果	单位	参考值	提示
幽门螺旋杆菌抗体检测	阴性 (-)		阴性 (-)	

***小结:**
未见异常

操作员：祁佳佳 检查日期:2026-07-14 检查医生:

肾功三项				
项目名称	检查结果	单位	参考值	提示
肌酐 (CREA)	55.50	umol/L	57--97	↓
尿酸 (UA)	289.00	umol/L	200--420	
尿素测定 (Urea)	5.50	mmol/L	3.1--8.0	

*小结:

肌酐(CREA)偏低(55.50 $\mu\text{mol/L}$)

操作员：孙钰 检查日期:2026-07-14 检查医生:

空腹血糖				
项目名称	检查结果	单位	参考值	提示
葡萄糖(GLU)	5.67	mmol/L	3.89--6.1	

*小结:

未见异常

操作员：孙钰 检查日期:2026-07-14 检查医生:

同型半胱氨酸				
项目名称	检查结果	单位	参考值	提示
同型半胱氨酸	8.80	$\mu\text{mol/L}$	0--20	

*小结:

未见异常

操作员：孙钰 检查日期:2026-07-14 检查医生:

尿沉渣				
项目名称	检查结果	单位	参考值	提示
白细胞尿	1	个/u1	0--13	
上皮细胞(EC)	3	/HP	0--28	
管型(CAST)	0	个/u1	0--1	
霉菌(尿)	0	/HP	0--0	
结晶	2	/HP	0--10	
透明度(CLA)	清亮			
胆红素(BIL)	-		阴性	
颜色(Colour)	淡黄色			
红细胞(尿)(RBC)	3	个/u1	0--6	

*小结:

未见异常

操作员：祁佳佳 检查日期:2026-07-14 检查医生：

血脂四项

项目名称	检查结果	单位	参考值	提示
动脉硬化指数	3.13		1.31--3.19	
总胆固醇(CHOL)	5.34	mmol/L	2.59--5.2	↑
甘油三脂(TG)	2.27	mmol/L	0.7--1.7	↑
低密度脂蛋白(LDL)	3.32	mmol/L	0--3.37	
高密度脂蛋白(HDL)	1.06	mmol/L	0.77--1.55	

*小结:

总胆固醇(CHOL) 偏高(5.34 mmol/L) 甘油三脂(TG) 偏高(2.27 mmol/L)

操作员：孙钰 检查日期:2026-07-14 检查医生：

肝功能三项

项目名称	检查结果	单位	参考值	提示
γ-谷氨酰转肽酶(GGT)	15.0	U/L	10--60	
丙氨酸氨基转移酶(ALT)	33.00	U/L	9--50	
门冬氨酸氨基转移酶(AST)	26.00	U/L	15--40	
谷草比谷丙	0.79		0.4--2.5	

*小结:

未见异常

操作员：孙钰 检查日期:2026-07-14 检查医生：

体检科 12导联心电图报告

张建勋1

男

56岁

ID:2206280952

申请科室:体检科

体检号:326251

病床号:

HR: 81bpm

QT/QTc:366/425ms

P: 113 ↑ ms

P/QRS/T :70/15/37deg.

PR: 163ms

RV5/SV1 :1.353/1.215mV

QRS: 81ms



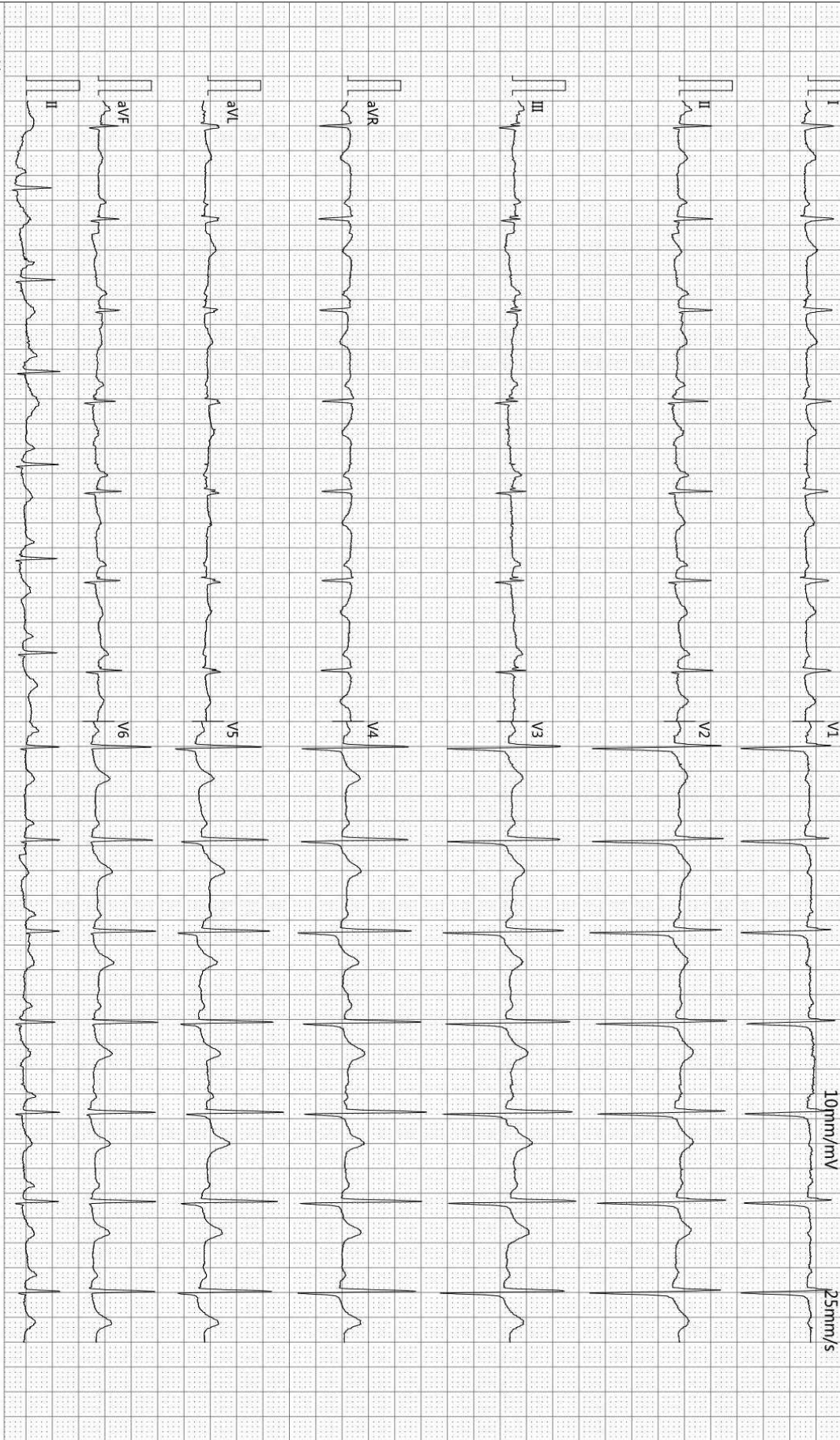

诊断结果:

1.窦性心律

2.正常心电图

-35Hz AC50

检查:2026-07-14 09:36:14

打印:2026-07-14 09:45:13

报告需医生确认:

SE-1515 V1.40

SEMP V1.90

仅供临床参考

Text



大同瑞慈健康体检

颅内多普勒血流图（TCD）检查报告单

姓 名: 张建勋1	性 别: 男	年 龄: 56 岁	检查号: 2206280952
申请科室: 体检科	申请医师: 李菊蓉	检查类型: 颅内血管	床号:



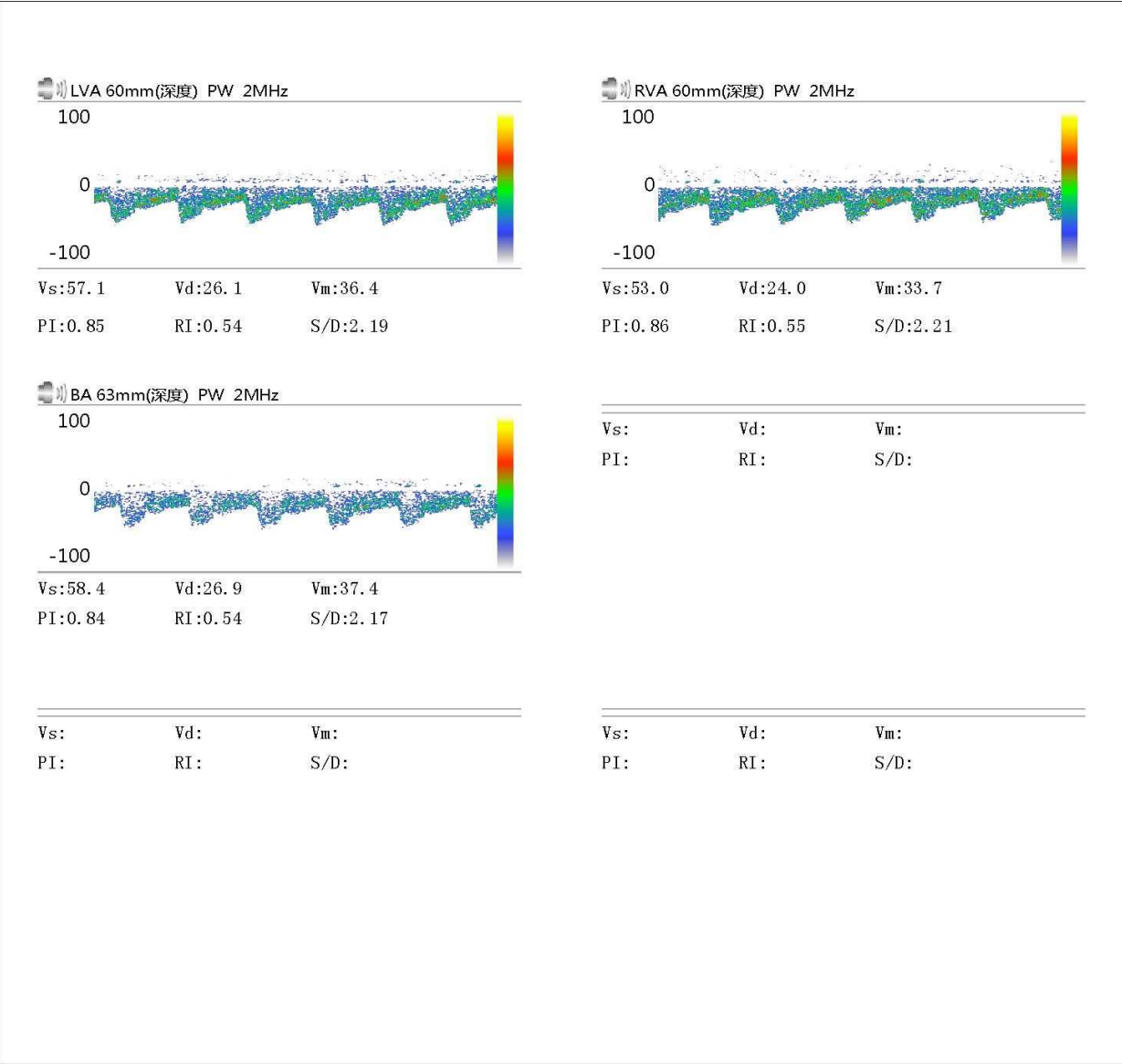

医生意见

结论: 椎-基底动脉脑血管超声未见异常。

李菊蓉

大同瑞慈康复医院
双能X线骨密度检查报告单

姓名:	张建勋-1	年龄:	61.9岁	申请科室:	
生日:	1964/07/17	体重:	74.0 kg	住院号:	
身高:	166.0 cm	种族:	亚裔人	检查ID:	
性别:	女性			检查日期:	2026/07/14



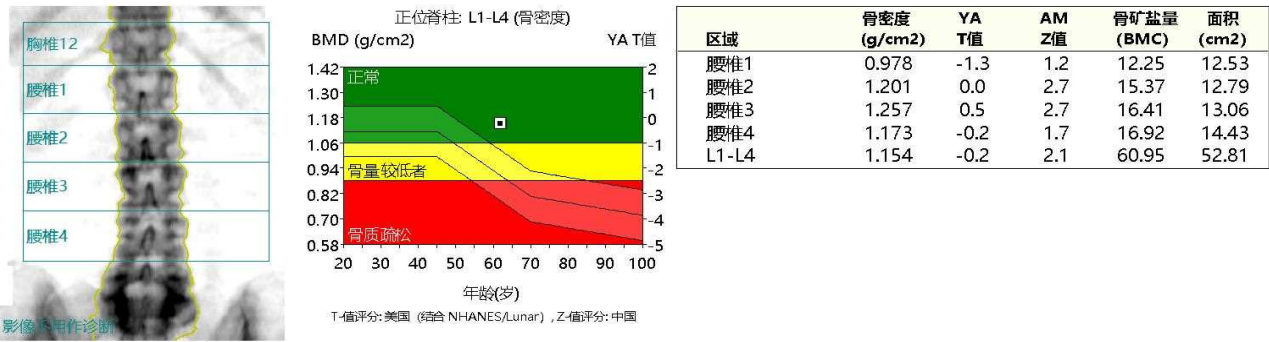

诊断意见:
腰椎正位: L1 骨量减少、L2、L3、L4骨密度同龄人正常范围内

注: 绝经后女性及50岁以上男性BMD报告原则: $T \leq -2.5$ 骨质疏松, $-2.5 < T < -1.0$ 骨量减少, $-1.0 \leq T$ 正常骨密度。
绝经前女性及50岁以下男性BMD报告原则: $Z > -2.0$ 骨密度在同龄人范围内, $Z \leq -2.0$ 骨密度低于同龄人范围。



操作者: 李星宇

本报告单仅提供临床参考，不作为诊断依据

病历号: 2206280952	检查号: 13258	
姓 名: 张建勋1	性 别: 女	年 龄: 56 岁
身 高: 170.0 cm	体 重: 74.0 kg	BMI: 25.6



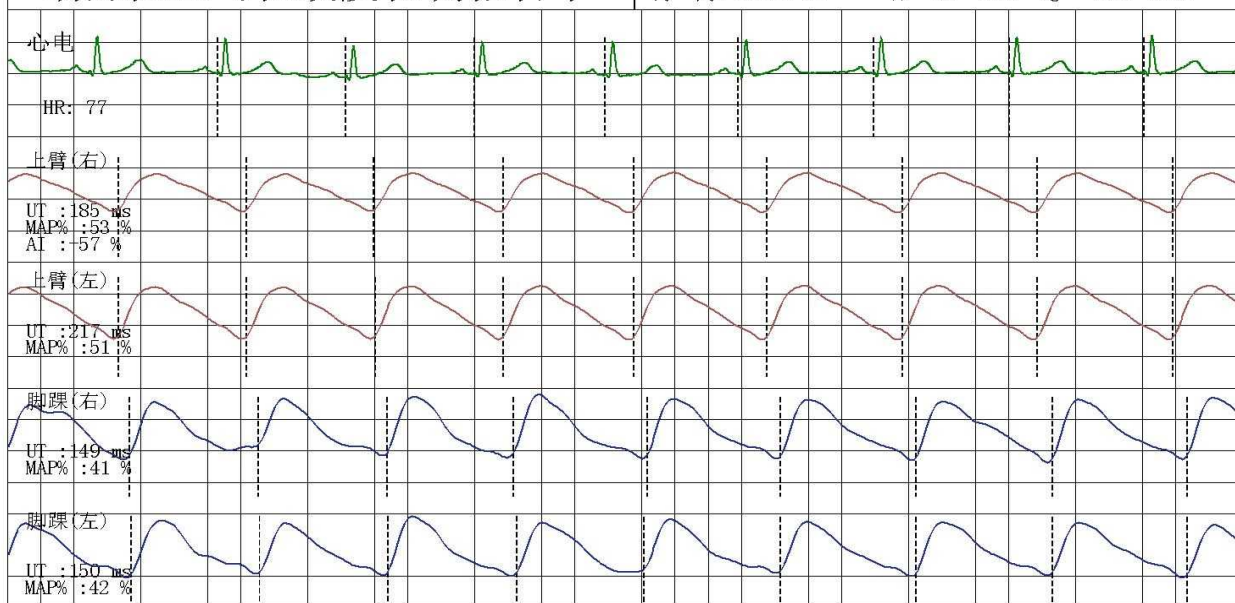

动脉硬化分析(PWV)图

上臂(右)

上臂(左)

脚踝(右)

脚踝(左)



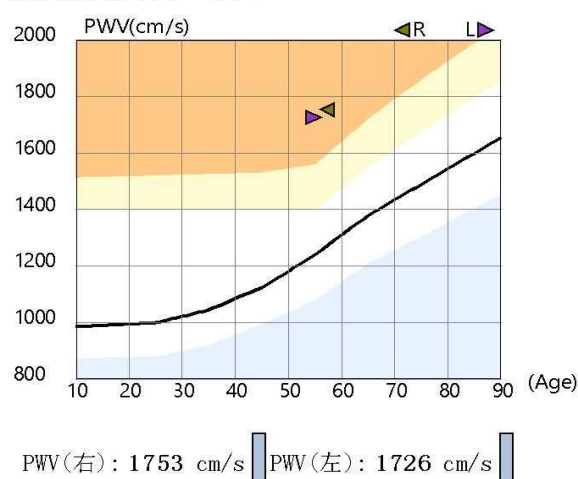

ABI (R): 1.13 ABI (L): 1.14
BAI (R): 0.88 BAI (L): 0.83

诊断所见

地址：大同市平城区魏都大道79号

高血压判断依据《中国高血压防治指南》(第三版)
ABI判断依据《2011版美国心脏协会/美国心脏病学会周围动脉疾病指南》
电话:

Rich 大同瑞慈康复医院
超声诊断图文报告

流水号: 2206280952

超声号: 2217819

姓名: 张建勋 1

年龄: 56 岁

性别: 男

检查设备: Vivid E95

体检号: 326251

申请医院: 本院

体检科室: 体检科

检查部位: 心脏彩超

经典图像:



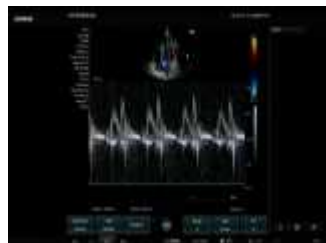

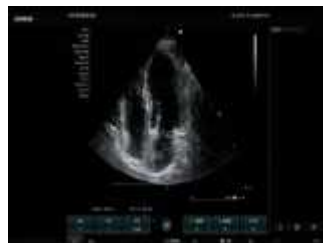

影像所见:

超声测量 (单位: mm)

升主动脉内径 23 (21-36)

左房内径 30 (22-39)

室间隔 10 (8-11)

左室内径 41 (37-54)

左室后壁 9 (8-11)

EF65% (50-80%)

右室内径 25 (25-40)

右房内径 28 (25-42)

FS35% (28-41%)

主肺动脉内径 20 (15-25)

升主动脉内径正常, 心脏各腔室大小正常, 室间隔厚度正常, 左室壁未见明显节段性运动异常, 各瓣膜及启闭功能未见明显异常, 舒张期二尖瓣口血流频谱 E/A<1, 心包腔未见积液。

影像诊断:

左室舒张功能减低

报告医师: 柴芳

检查日期: 2026-07-14

审核医师: 柴芳

报告日期: 2026-07-14



注: 本报告仅供临床医生参考!

地址: 大同市魏都大道 79 号。若有疑问, 请致电: 0352---2830580

Rich 大同瑞慈康复医院
超声诊断图文报告

流水号: 2206280952

超声号: 2217814

姓名: 张建勋 1

年龄: 56 岁

性别: 男

检查设备: Vivid E95

体检号: 326251

申请医院: 本院

体检科室: 体检科

检查部位: 甲状腺彩超

经典图像:



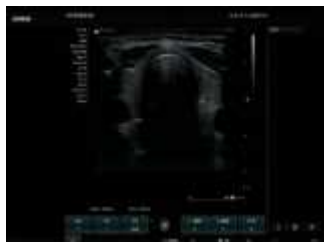

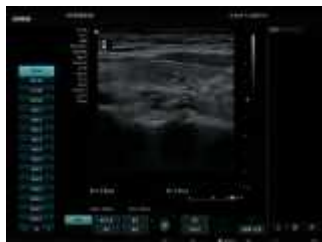

影像所见:

甲状腺双侧叶形态正常, 包膜完整, 右侧叶实质内探及大小约 0.3*0.2cm 囊性结节, 形态规则, 边界清, 余实质回声均匀, CDFI: 未见异常血流信号。

双侧颈部未见明显肿大淋巴结。

影像诊断:

甲状腺右侧叶结节 TI-RADSII 级

报告医师: 柴芳

检查日期: 2026-07-14

审核医师: 柴芳

报告日期: 2026-07-14



医学影像

注: 本报告仅供临床医生参考!

地址: 大同市魏都大道 79 号。若有疑问, 请致电: 0352---2830580

Rich 大同瑞慈康复医院
超声诊断图文报告

流水号: 2206280952

超声号: 2217812

姓名: 张建勋 1

年龄: 56 岁

性别: 男

检查设备: Vivid E95

体检号: 326251

申请医院: 本院

体检科室: 体检科

检查部位: 颈部血管彩超

经典图像:



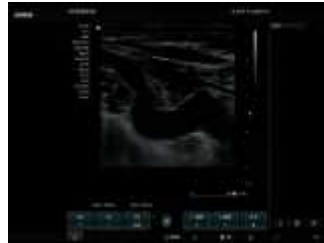

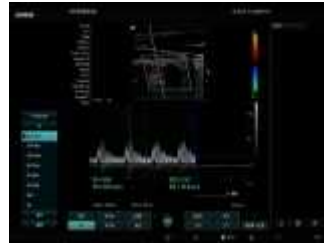

影像所见:

右锁骨下动脉起始处、双侧颈总动脉、颈内、颈外动脉起始段内中膜不增厚, 内壁欠光滑, 管壁未见明确强回声斑。CDFI: 血流充盈好。PW: 频谱形态正常。

双侧椎动脉走行正常, 椎动脉内径正常, 管壁不厚, 管腔内为无回声, CDFI: 血流充盈好。PW: 频谱正常。

内径 mm	流速 cm/s	RI		
左侧椎动脉	3.2	50.1	0.66	
右侧椎动脉	3.3	41.4	0.56	

影像诊断:

双侧颈动脉、椎动脉未见明显异常

报告医师: 柴芳

检查日期: 2026-07-14

审核医师: 柴芳

报告日期: 2026-07-14



注: 本报告仅供临床医生参考!

地址: 大同市魏都大道 79 号。如有疑问, 请致电: 0352---2830580

Rich 大同瑞慈康复医院
超声诊断图文报告

流水号: 2206280952

超声号: 2217823

姓名: 张建勋 1

年龄: 56 岁

性别: 男

检查设备: Vivid E95

体检号: 326251

申请医院: 本院

体检科室: 体检科

检查部位: 全腹彩超

经典图像:



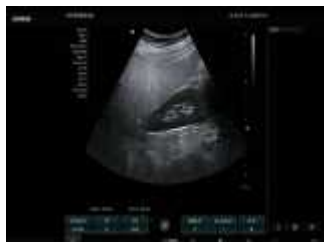

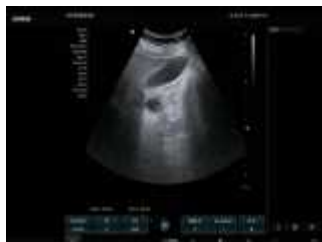

影像所见:

肝脏大小形态正常, 包膜光滑完整, 实质回声细腻、增强, 后方回声伴衰减, 肝内管道系统走行欠清晰, 门静脉及肝内胆管不扩张。

胆囊大小形态正常, 壁不厚、光滑, 囊内透声好, 肝外胆管不扩张。

胰腺大小形态正常, 实质回声均匀, 主胰管不扩张。

脾脏大小形态正常, 实质回声均匀, 脾门静脉不宽。

双肾大小形态正常, 皮髓质分界清晰, 集合系统未见分离, 双侧输尿管未见扩张。

影像诊断:

中度脂肪肝

报告医师: 柴芳

检查日期: 2026-07-14

审核医师: 柴芳

报告日期: 2026-07-14



医学影像

注: 本报告仅供临床医生参考!

地址: 大同市魏都大道 79 号。若有疑问, 请致电: 0352---2830580

ID 号: 2206280952

影像号: CT20260714034

姓名: 张建勋 1

年龄: 56 岁

性别: 男

检查设备: 西门子量子双源 CT

体检号: 326251

申请医院: 本院

体检科室: 体检科

检查部位: CT 检查

经典图像:



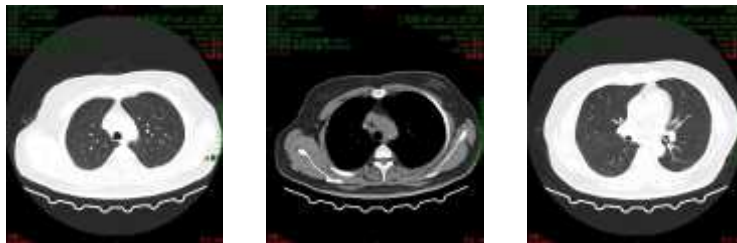

影像所见:

双侧胸廓对称, 气管居中。气管及支气管未见狭窄及阻塞。两肺可见条索状高密度, 边界清晰。双肺见多发实性结节, 较大者位于右肺斜裂 (IM226/36), 大小约为 $0.5\text{cm} \times 0.4\text{cm}$, 边界清晰。双肺门不大, 形态自然。心脏及大血管大小、形态未见异常。纵隔内未见肿块及肿大淋巴结。胸膜无增厚, 胸膜腔内无积液。胸壁软组织及骨骼未见病变征象。肝脏密度均一减低, CT 值约 32HU。

影像诊断:

1. 两肺局限性纤维化灶、硬结灶
2. 脂肪肝

报告医师: 张剑峰

检查日期: 2026-07-15

审核医师:

报告日期: 2026-07-15