



2206210825

# 大同瑞慈健康体检

## 报 告 册

体检编号	384854	工号	49
姓名	董有新		
性别	男	年龄	59岁
单位	广灵县壶泉镇人民政府		
部门	广灵县壶泉镇人民政府		
联系电话	13994351134		
体检日期	2024-05-18		

尊敬的董有新先生您好！

首先，瑞慈健康体检全体员工欢迎您的光临，并对您的信任表示衷心的感谢！

您于 2024-05-18 （体检编号：384854）完成健康检查，本机构的各科医生已根据您的体检项目及结果，汇总成此份健康体检报告，并经总检医生审核。据此提出对您健康状况的综合分析及建议。

瑞慈健康体检倡导“大健康、大康复”，提出“健康是第一财富（Rich）”的人文理念。希望您仔细阅读并妥善地保管此份健康体检报告，并认真关注报告中的提示与建议，若您对报告内容有任何疑问，可直接与瑞慈健康体检客服部联系，进一步咨询。

健康体检咨询电话：**0352-2824444**

客户服务咨询电话：**0352-2830597**

**400-6112995**

瑞慈健康体检报告由下列内容组成：

第一部分：主检报告

第二部分：分科分项结果

第三部分：检验报告

第四部分：附表

## 主检报告

### 检查综述

1、【冠状动脉 CTA】 左冠状动脉主干局限性轻度狭窄 左冠状动脉前降支近段、中段局限性中度狭窄

### 医生建议

【左冠状动脉前降支近段、中段局限性中度狭窄】：

(1) 建议心血管科诊断治疗

【左冠状动脉主干局限性轻度狭窄】：

(1) 冠状动脉是负责为心脏供血的一套动脉系统，也是保证心脏正常工作的必要条件。如果在其壁上长了斑块，引起冠状动脉的管腔狭窄或闭塞，会导致心肌缺血缺氧而引起心脏疾病。

(2) 冠状动脉分布及名称主要包括：左冠状动脉→主干→左前降支、左旋支、对角支，主要负责左心室血供；右冠状动脉→后降支、左室后支，主要负责右心室血供。临床上经常使用冠脉 CTA 来检查冠状动脉的工作状况。

(3) 冠状动脉管腔的狭窄程度及表现有以下几类：0，狭窄度 0%，没有斑块或狭窄；1，狭窄度 1%~24%，极小狭窄或有斑块但未造成轻度狭窄；2，狭窄度 25%~49%，轻度狭窄；3，狭窄度 50%~69%，中度狭窄；(4) 4A，狭窄度 70%~99%，严重狭窄；4B，狭窄度为左主干狭窄 > 50% 或三支血管 > 70% 的阻塞，严重狭窄；5，狭窄度 100%，完全闭塞。

(5) 通常出现 4A、4B、5 这三种情况，建议往心血管内科进行诊治。

汇总医生： 丁昊炜

主检日期： 2024-05-19

主检医生：

分科结果

检验报告

## 双源 CT 诊断图文报告

流水号: 2206210825

影像号: CT20240518018

姓名: 董有新

年龄: 59 岁

性别: 男

检查设备: 西门子量子双源 CT

体检号: 384854

申请医院: 本院

体检科室: 体检科

检查部位: 冠状动脉 CTA

经典图像:



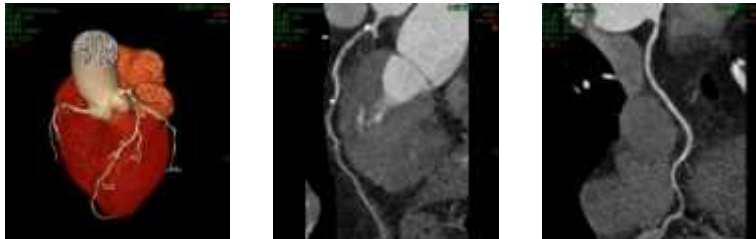

影像所见:

冠状动脉起源正常, 冠状动脉发育呈右优势型。

左冠状动脉主干管壁见混合斑块, 管腔局限性轻度狭窄, 前降支近段管壁见钙化及混合斑块, 管腔局限性中度狭窄, 中段管壁见钙化斑块, 管腔局限性中度狭窄, 对角支及回旋支管壁光滑, 未见钙化及非钙化斑块, 管腔未见狭窄及闭塞。

右冠状动脉、后降支及左室后支管壁光滑, 未见钙化及非钙化斑块, 管腔未见狭窄及闭塞。

影像诊断:

左冠状动脉主干局限性轻度狭窄

左冠状动脉前降支近段、中段局限性中度狭窄

[提示] 冠状动脉狭窄程度表述: 轻度 (25-49%) 中度 (50-69%) 重度 (70-99%) 闭塞 (100%)

报告医师: 蒋聪明

检查日期: 2024-05-18

审核医师: 叶道斌

报告日期: 2024-05-18