



2205210598

大同瑞慈健康体检

报 告 册

体检编号	380328	工号	22
姓名	徐源峰		
性别	女	年龄	60岁
单位	大同城镇集体工业联社		
部门	大同城镇集体工业联社		
联系电话	13015398697		
体检日期	2023-11-01		

尊敬的 徐源峰女士 您好！

首先，瑞慈健康体检全体员工欢迎您的光临，并对您的信任表示衷心的感谢！

您于 2023-11-01 （体检编号：380328）完成健康检查，本机构的各科医生已根据您的体检项目及结果，汇总成此份健康体检报告，并经总检医生审核。据此提出对您健康状况的综合分析及建议。

瑞慈健康体检倡导“大健康、大康复”，提出“健康是第一财富（Rich）”的人文理念。希望您仔细阅读并妥善地保管此份健康体检报告，并认真关注报告中的提示与建议，若您对报告内容有任何疑问，可直接与瑞慈健康体检客服部联系，进一步咨询。

健康体检咨询电话：**0352-2824444**

客户服务咨询电话：**0352-2830597**
400-6112995

瑞慈健康体检报告由下列内容组成：

第一部分：主检报告

第二部分：分科分项结果

第三部分：检验报告

第四部分：附表

主检报告

检查综述

- 1、【冠状动脉 CTA】左冠状动脉前降支近段局限性轻微狭窄，中段壁冠状动脉（心肌桥）回旋支中远段局限性轻微狭窄
- 2、【甲状腺彩超】甲状腺双侧叶结节 TI-RADS 3 级 建议复查
- 3、【全腹彩超】右肾切除术后，周围未见明显异常

医生建议

【心肌桥】：

(1)心肌桥是指冠状动脉先天发育异常，主干或者其分支局部走行于心肌之中，在心肌收缩过程中，受挤压而产生心肌缺血。建议心内科进一步检查及诊治。

【左冠状动脉前降支近段局限性轻微狭窄】：

(1)建议往心血管内科诊断治疗，定期复查。

【甲状腺双侧叶结节】：

(1)甲状腺结节是一种常见的甲状腺疾病，很多甲状腺疾病可表现为结节，如可由甲状腺退行性变、炎症、自身免疫性及新生物等多种病变所致。甲状腺结节在各个年龄段的男女人群中均可见到，但中年女性中较多。

(2)甲状腺结节分良性和恶性两大类，良性的占绝大多数，恶性者不足 1%，判断甲状腺结节的良恶主要依靠病史、体格检查、放射性核素扫描、穿刺细胞学检查。

(3)建议往外科就诊，进一步检查，明确诊断，结合临床诊治并定期复查。

【右肾切除术后】：

(1)建议往外科定期复查。

【左冠状动脉回旋支中远段局限性轻微狭窄】：

(1)建议心血管科诊断治疗

汇总医生： 樊兴国

主检日期： 2023-11-02

主检医生：

分科结果

检验报告

双源 CT 诊断图文报告

流水号: 2205210598

影像号: CT20231101044

姓名: 徐源峰

年龄: 60 岁

性别: 女

检查设备: 西门子量子双源 CT

体检号: 380328

申请医院: 本院

体检科室: 体检科

检查部位: 冠状动脉 CTA

经典图像:



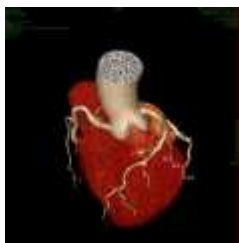

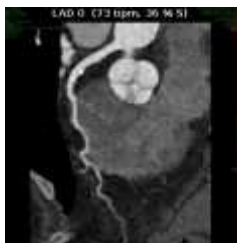

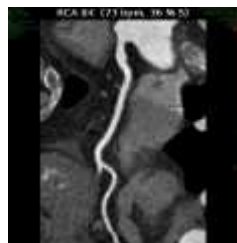

影像所见:

冠状动脉起源正常, 冠状动脉发育呈右优势型。

左冠状动脉前降支近段管壁可见钙化斑块, 管腔局限性轻微狭窄, 中段走行于心肌内; 回旋支中远段管壁可见钙化斑块, 管腔局限性轻微狭窄; 左冠状动脉主干、对角支管壁光滑, 未见钙化及非钙化斑块, 管腔未见狭窄及闭塞。

右冠状动脉、后降支及左室后支管壁光滑, 未见钙化及非钙化斑块, 管腔未见狭窄及闭塞。

影像诊断:

左冠状动脉前降支近段局限性轻微狭窄, 中段壁冠状动脉 (心肌桥)

回旋支中远段局限性轻微狭窄

[提示] 冠状动脉狭窄程度表述: 轻度 (25-49%) 中度 (50-69%) 重度 (70-99%) 闭塞 (100%)

报告医师: 张剑峰

检查日期: 2023-11-01

审核医师: 苗来生

报告日期: 2023-11-01

超声诊断图文报告

流水号: 2205210598

影像号: 1436596

姓名: 徐源峰

年龄: 60岁

性别: 女

检查设备: Vivid E95

体检号: 380328

申请医院: 本院

体检科室: 体检科

检查部位: 甲状腺彩超

经典图像:



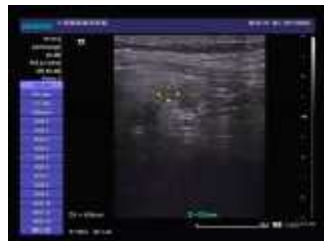

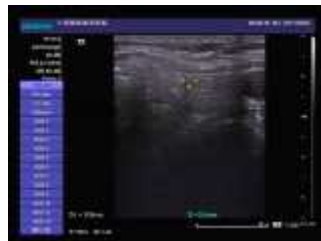

影像所见:

甲状腺双侧叶形态正常, 包膜完整, 右侧叶探及数个低回声结节, 较大约 0.5*0.3cm, 边界清, 左侧叶探及低回声结节, 大小约 0.3*0.2cm, 边界清, 余实质回声均匀, CDFI: 未见异常血流信号。

双侧颈部未见明显肿大淋巴结。

影像诊断:

甲状腺双侧叶结节 TI-RADS 3级 建议复查

报告医师: 李菊蓉

检查日期: 2023-11-01

审核医师: 李菊蓉

报告日期: 2023-11-01

超声诊断图文报告

流水号: 2205210598

影像号: 1436686

姓名: 徐源峰

年龄: 60岁

性别: 女

检查设备: Vivid E95

体检号: 380328

申请医院: 本院

体检科室: 体检科

检查部位: 全腹彩超

经典图像:



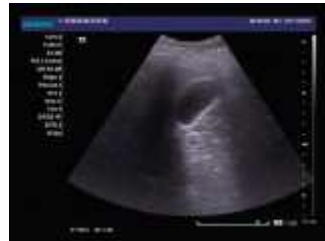

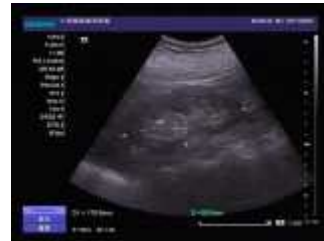

影像所见:

肝脏大小形态正常,包膜光滑完整,实质回声均匀,肝内管道系统走行清晰,门静脉及肝内胆管不扩张。

胆囊大小形态正常,壁不厚、光滑,囊内透声好,肝外胆管不扩张。

胰腺大小形态正常,实质回声均匀,主胰管不扩张。

脾脏大小形态正常,实质回声均匀,脾门静脉不宽。

右肾切除术后,左肾形态正常,大小约 11.7*5.4cm,皮髓质分界清晰,集合系统未见分离,双侧输尿管未见扩张。

膀胱充盈佳,未见明显异常。

前位子宫,大小正常,肌壁回声均匀,内膜线清晰,厚 0.3cm,宫颈厚约 2.0cm,双侧附件区未见异常。

影像诊断:

右肾切除术后,周围未见明显异常

报告医师: 李菊蓉

检查日期: 2023-11-01

审核医师: 李菊蓉

报告日期: 2023-11-01