



检 查 结 果

姓 名	王明卿
性 别	女 年龄 58 岁
联系电话	13103424169
体检日期	2026-06-25

检验报告

甲状腺功能八项

项目名称	检查结果	单位	参考值	提示
甲状腺球蛋白 (TG)	0.22	ng/ml	3.5--77	↓
总甲状腺素 (T4)	98.80	nmol/L	50--130	
促甲状腺素 (TSH)	0.09	uIU/ml	0.3--4.5	↓
促甲状腺受体抗体 (TRAb)	0.25	IU/l	0--1.5	
甲状腺过氧化物酶抗体	0.16	IU/ml	0--10	
总三碘甲状腺原氨酸 (T3)	1.22	nmol/L	0.75--2.10	
游离三碘甲状腺原氨酸 (FT3)	2.79	pmol/L	2.0--4.2	
游离甲状腺素 (FT4)	16.10	pmol/L	9.0--17.5	

***小结:**
甲状腺球蛋白 (TG) 偏低 (0.22 ng/ml) 促甲状腺素 (TSH) 偏低 (0.09 uIU/ml)
操作员：梁可欣 检查日期:2026-06-25 检查医生:

尿液分析+尿沉渣

项目名称	检查结果	单位	参考值	提示
白细胞尿	0	个/u1	0--13	
上皮细胞 (EC)	0	/HP	0--28	
管型 (CAST)	0	个/u1	0--1	
霉菌 (尿)	0	/HP	0--0	
结晶	0	/HP	0--10	
透明度 (CLA)	清亮			
胆红素 (BIL)	-		阴性	
隐血 (ERY)	1+		阴性	
小圆上皮细胞 (SRC)	0	个/u1	0--0	
维生素 C	-		阴性	

异常红细胞	0	个/u1	0—3	
红细胞（正常）	0	个/u1	0—6	
鳞状上皮细胞	0	个/u1	0—0	
粘液丝	0	个/u1	0—0	
颜色(Colour)	淡黄色			
尿葡萄糖(GLU)	—		阴性	
酮体(KET)	—		阴性	
比重(SG)	1.015		1.003—1.030	
酸碱度(PH)	7.5		4.5—8.0	
尿蛋白质(PRO)	—		阴性	
尿胆原(URO)	—		阴性	
亚硝酸盐(NIT)	—		阴性	
红细胞(尿)(RBC)	0	个/u1	0—6	
尿白细胞(LEU)	—		阴性	

*小结:

隐血(ERY)1+

操作员：梁可欣 检查日期:2026-06-25 检查医生:

血常规（五分类）				
项目名称	检查结果	单位	参考值	提示
白细胞(WBC)	5.94	10 ⁹ /L	3.5—9.5	
淋巴细胞绝对值(LY#)	1.84	10 ⁹ /L	1.1—3.2	
淋巴细胞百分比(LY%)	30.9	%	20—50	
中性粒细胞绝对值(GR#)	3.73	10 ⁹ /L	1.8—6.3	
中性粒细胞百分比(GR%)	62.9	%	40—75	
嗜碱性粒细胞绝对值(BA#)	0.01	10 ⁹ /L	0—0.06	
嗜碱性粒细胞百分比(BA%)	0.1	%	0—1.0	
嗜酸性粒细胞绝对值(E0#)	0.10	10 ⁹ /L	0.02—0.52	
嗜酸性粒细胞百分比(E0%)	1.7	%	0.4—8	

血小板 (PLT)	196	10 ⁹ /L	125--350	
血小板分布宽度 (PDW)	13.1	f1	9.0--17	
平均血小板体积 (MPV)	11.1	f1	6.0--14.0	
血小板压积 (PCT)	0.218	%	0.11--0.28	
红细胞 (RBC)	4.64	10 ¹² /L	3.8--5.1	
血红蛋白	126	g/L	115--150	
红细胞压积 (HCT)	39.4	%	35--45	
红细胞平均体积 (MCV)	85.0	f1	82--100	
平均血红蛋白含量 (MCH)	27.2	pg	27--34	
平均血红蛋白浓度 (MCHC)	320	g/L	316--354	
单核细胞绝对值 (MO#)	0.26	10 ⁹ /L	0.1--0.6	
单核细胞百分比 (MO%)	4.4	%	3--10	
红细胞分布宽度标准差 (RDW-SD)	42.5	f1	35--56	
红细胞分布宽度变异系数 (RDW-CV)	14.2	%	11.6--16.6	
大血小板比率	32.5	%	11--45	
大血小板数目	64	10 ⁹ /L	30--90	
未成熟粒细胞数目	0.00	10 ⁹ /L	0--0.6	
未成熟粒细胞百分比	0.0	%	0--10	
有核红细胞数目	0.000	10 ⁹ /L	0--9999	
有核红细胞百分比	0.00	/100WBC	0--9999	

*小结:

未见异常

操作员：祁佳佳 检查日期:2026-06-25 检查医生:

血 HP 检测				
项目名称	检查结果	单位	参考值	提示
幽门螺旋杆菌抗体检测	阴性 (-)		阴性 (-)	

*小结:

未见异常

操作员：祁佳佳 检查日期:2026-06-25 检查医生：

维生素 D

项目名称	检查结果	单位	参考值	提示
维生素 D	11.40	ng/ml	0--10.0 缺乏 @10.1--30 不足 @30.1--100 正常 @>100 过量	

*小结：
未见异常

操作员：梁可欣 检查日期:2026-06-25 检查医生：

糖化血红蛋白

项目名称	检查结果	单位	参考值	提示
糖化血红蛋白	5.8		4.1--6.0	

*小结：
未见异常

操作员：祁佳佳 检查日期:2026-06-25 检查医生：

生化 1(特殊级)

项目名称	检查结果	单位	参考值	提示
碳酸氢根(HCO3)	26.4	mmol/L	22--29	
总蛋白(T PROT)	71.4	g/L	65--85	
白蛋白(ALB)	46.40	g/L	40--55	
球蛋白(GLB)	25.00	g/L	15--35	
白蛋白/球蛋白(ALB/GLB)	1.86		1.0--2.5	
碱性磷酸酶(ALP)	87.0	U/L	50--135	
肌酐(CREA)	64.60	umol/L	41--73	
尿酸(UA)	268.00	umol/L	140--340	
钾(K)	3.82	mmol/L	3.5--5.3	

钠 (Na)	142.3	mmol/L	137--147	
氯 (Cl)	99.6	mmol/L	99--110	
钙 (Ca)	2.24	mmol/L	2.11--2.52	
乳酸脱氢酶 (LDH)	230.00	U/L	120--250	
淀粉酶 (AMY)	63.00	IU/L	35--135	
葡萄糖 (GLU)	5.01	mmol/L	3.89--6.1	
总胆红素 (TBIL)	15.80	umol/L	0--21	
直接胆红素 (DBIL)	3.7	umol/L	0--8.0	
间接胆红素 (IBIL)	12.10	umol/L	0--17.39	
丙氨酸氨基转移酶 (ALT)	19.00	U/L	7--40	
门冬氨酸氨基转移酶 (AST)	21.00	U/L	13--35	
尿素测定 (Urea)	4.77	mmol/L	2.6--7.5	
肌酸激酶 (CK)	112.00	U/L	40--200	
α-羟丁酸脱氢酶	164.00	U/L	72--182	
C 反应蛋白	5.60	mg/dl	0--3	↑
动脉硬化指数	2.78		1.31--3.19	
谷草比谷丙	1.11		0.4--2.5	
总胆固醇 (CHOL)	5.98	mmol/L	2.59--5.2	↑
甘油三脂 (TG)	2.07	mmol/L	0.7--1.7	↑
低密度脂蛋白 (LDL)	3.50	mmol/L	0--4.13	
高密度脂蛋白 (HDL)	1.26	mmol/L	0.77--1.55	

***小结:**
C 反应蛋白偏高 (5.60 mg/L) 总胆固醇 (CHOL) 偏高 (5.98 mmol/L) 甘油三脂 (TG) 偏高 (2.07 mmol/L)
操作员：刘慧芳 检查日期:2026-06-25 检查医生:
.....

体检科 12导联心电图报告

王明卿

女

58岁

ID:2205180559

申请科室:体检科

体检号:380139

病床号:

HR: 68bpm

P: 107ms

PR: 145ms

QRS: 107 ↑ ms

QT/QTc:410/437ms

P/QRS/T :73/51/38deg.

RV5/SV1 :1.339/0.255mV

10mm/mV

25mm/s



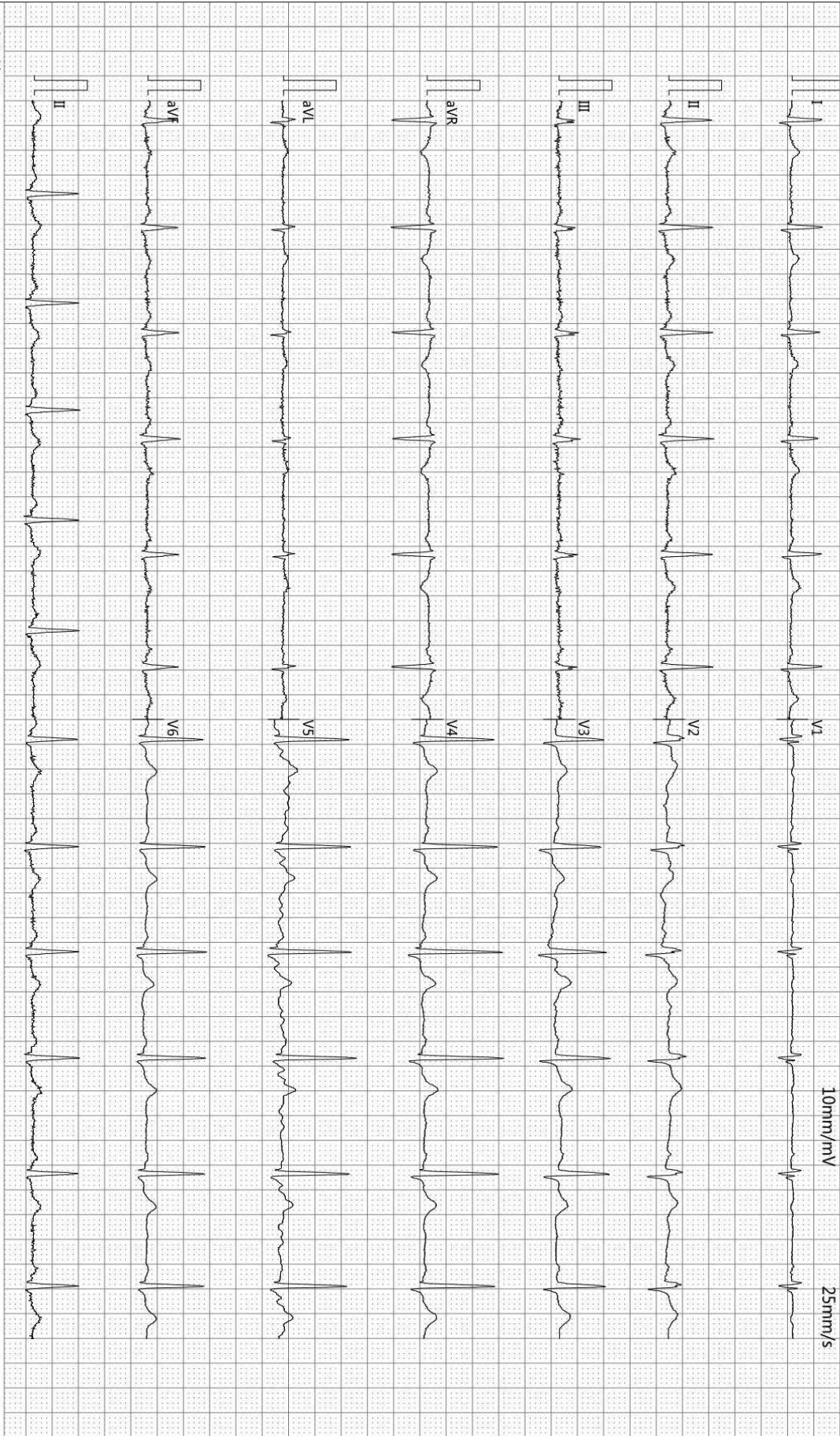

诊断结果:

1. 窦性心律

2. 不完全性右束支传导阻滞

报告需医生确认:

SE-1515 V1.40

SEMP V1.90

-100Hz AC50

检查:2026-06-25 09:08:27

打印:2026-06-25 09:22:40

仅供临床参考

Text



大同瑞慈健康体检

颅内多普勒血流图（TCD）检查报告单

姓 名：王明卿	性 别：女	年 龄：58 岁	检查号：2205180559
申请科室：体检科	申请医师：李菊蓉	检查类型：颅内血管	床号：



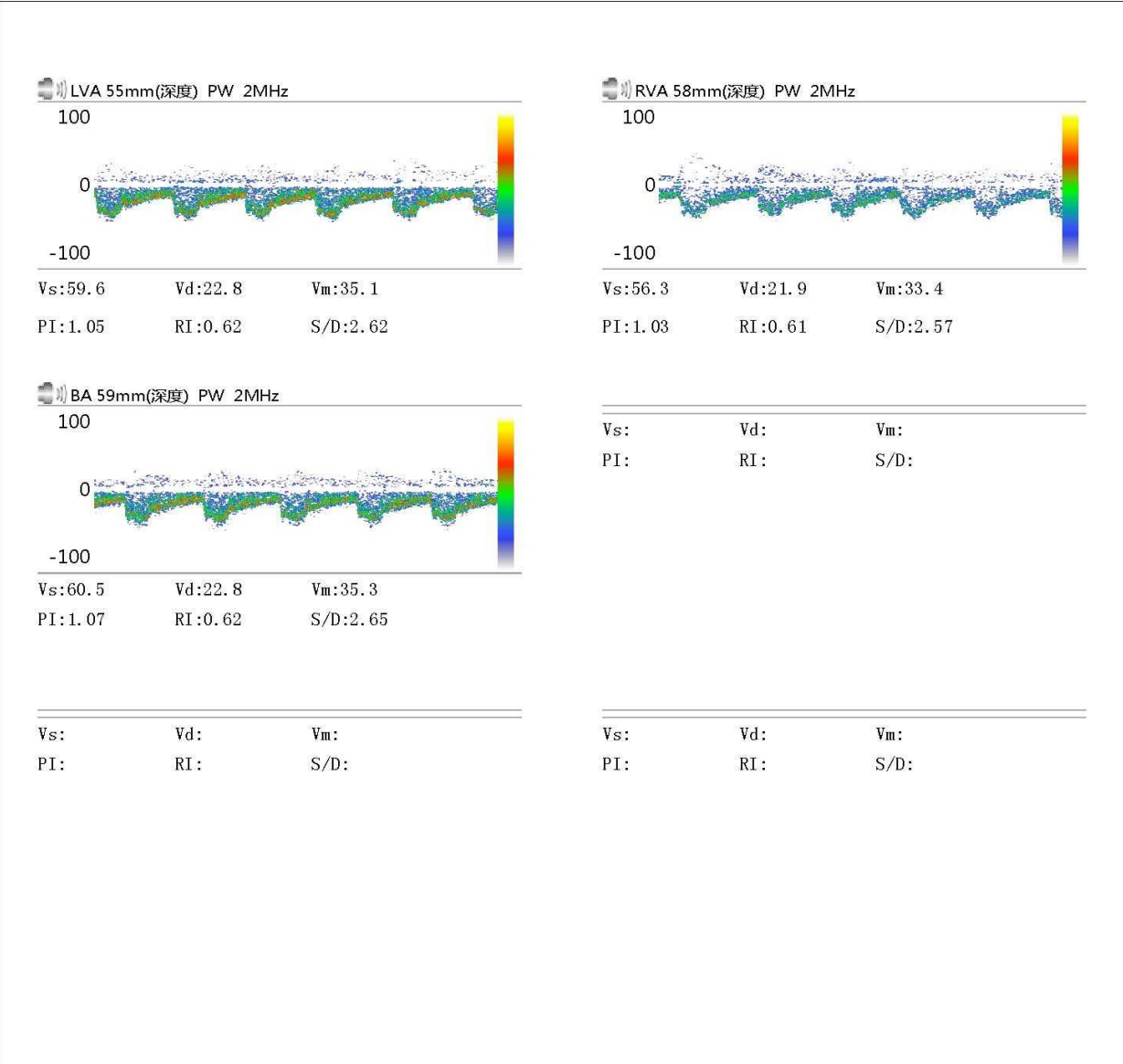

医生意见
结论：椎-基底动脉脑血管超声未见异常。

李菊蓉

大同瑞慈康复医院

双能X线骨密度检查报告单

姓名:	王明卿	年龄:	58.1岁	申请科室:	
生日:	1968/04/15	体重:	75.0 kg	住院号:	
身高:	167.0 cm	种族:	亚裔人	检查ID:	
性别:	女性			检查日期:	2026/06/25



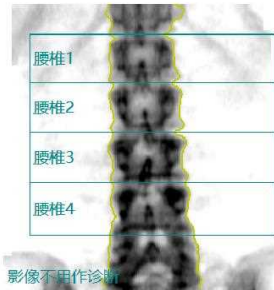

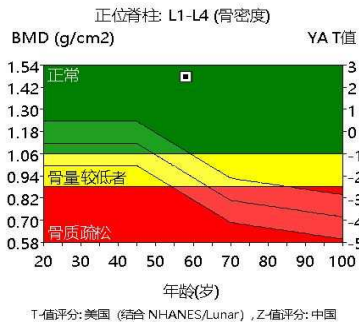

区域	骨密度 (g/cm ²)	YA T值	AM Z值	骨矿盐量 (BMC)	面积 (cm ²)
腰椎1	1.298	1.4	3.5	16.61	12.80
腰椎2	1.347	1.2	3.5	18.92	14.04
腰椎3	1.602	3.3	5.2	24.08	15.03
腰椎4	1.611	3.4	5.0	27.47	17.04
L1-L4	1.478	2.5	4.4	87.07	58.92



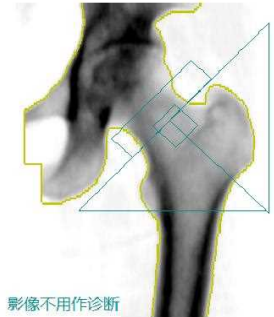

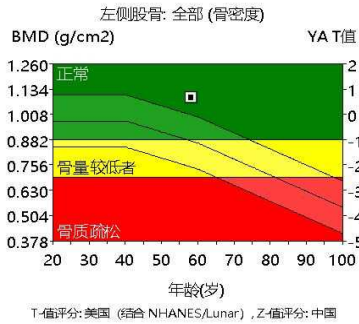

区域	骨密度 (g/cm ²)	YA T值	AM Z值	骨矿盐量 (BMC)	面积 (cm ²)
颈左	1.092	0.4	2.5	5.46	5.00
全部左	1.092	0.7	1.7	37.90	34.71



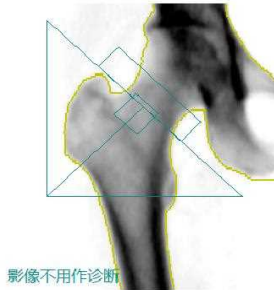

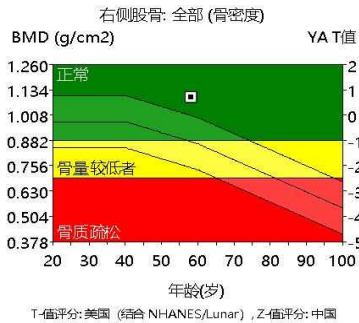

区域	骨密度 (g/cm ²)	YA T值	AM Z值	骨矿盐量 (BMC)	面积 (cm ²)
颈右	1.174	1.0	3.2	5.70	4.85
全部右	1.099	0.7	1.7	36.54	33.26

诊断意见:

腰椎正位: L1, L2, L3, L4骨密度正常

左侧股骨: 股骨颈骨密度正常、全髌骨密度 正常

右侧股骨: 股骨颈骨密度正常、全髌骨密度正常

注: 绝经后女性及50岁以上男性BMD报告原则: $T \leq -2.5$ 骨质疏松, $-2.5 < T < -1.0$ 骨量减少, $-1.0 \leq T$ 正常骨密度。
绝经前女性及50岁以下男性BMD报告原则: $Z > -2.0$ 骨密度在同龄人范围内, $Z \leq -2.0$ 骨密度低于同龄人范围。



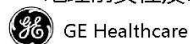

操作者:

Rich 大同瑞慈康复医院
超声诊断图文报告

流水号: 2205180559

超声号: 2202949

姓名: 王明卿

年龄: 58 岁

性别: 女

检查设备: Vivid E95

体检号: 380139

申请医院: 本院

体检科室: 体检科

检查部位: 心脏彩超

经典图像:



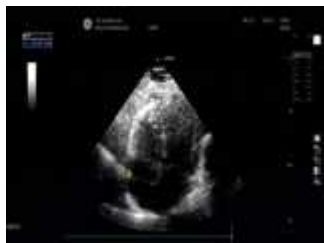

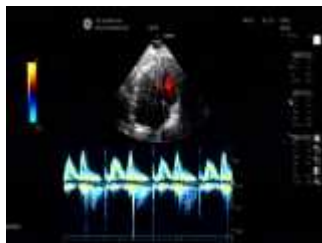

影像所见:

超声测量 (单位: mm)

升主动脉内径 28 (21-36) 左房内径 30 (22-39) 室间隔 10 (8-11)

左室内径 49 (37-54) 左室后壁 9 (8-11) EF61% (50-80%)

右室内径 28 (25-40) 右房内径 29 (25-42) FS33% (28-41%)

主肺动脉内径 20 (15-25)

升主动脉内径正常, 心脏各腔室大小正常, 室间隔厚度正常, 左室壁未见明显节段性运动异常, 主动脉瓣增厚、回声增强, 余瓣膜及启闭功能未见明显异常, 舒张期二尖瓣口血流频谱 E/A<1, 心包腔未见积液。

影像诊断:

1. 主动脉瓣钙化
2. 左室舒张功能减低

报告医师: 蔡爱花

检查日期: 2026-06-25

审核医师: 蔡爱花

报告日期: 2026-06-25



注: 本报告仅供临床医生参考!

地址: 大同市魏都大道 79 号。若有疑问, 请致电: 0352---2830580

Rich 大同瑞慈康复医院
超声诊断图文报告

流水号: 2205180559

超声号: 2202939

姓名: 王明卿

年龄: 58 岁

性别: 女

检查设备: Vivid E95

体检号: 380139

申请医院: 本院

体检科室: 体检科

检查部位: 甲状腺彩超

经典图像:



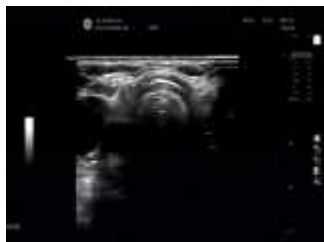

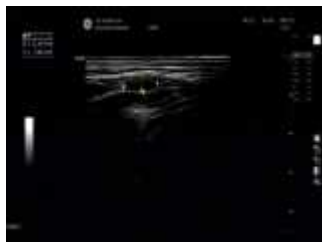

影像所见:

甲状腺双侧叶切除术后, 残余右侧叶未见明显异常回声。

右侧颈部探及低回声结节, 大小约 1.1*0.4cm, 边界清, 皮髓质分界清, 左侧颈后探及低回声结节, 大小约 1.1*0.4cm, 边界清, 皮髓质分界清。

影像诊断:

1. 甲状腺双侧叶切除术后, 残余右侧叶未见异常
2. 双侧颈部淋巴结可见

报告医师: 蔡爱花

检查日期: 2026-06-25

审核医师: 蔡爱花

报告日期: 2026-06-25



医学影像

注: 本报告仅供临床医生参考!

地址: 大同市魏都大道 79 号。若有疑问, 请致电: 0352---2830580



大同瑞慈康复医院

超声诊断图文报告

流水号: 2205180559

超声号: 2202945

姓名: 王明卿

年龄: 58 岁

性别: 女

检查设备: Vivid E95

体检号: 380139

申请医院: 本院

体检科室: 体检科

检查部位: 颈部血管彩超

经典图像:



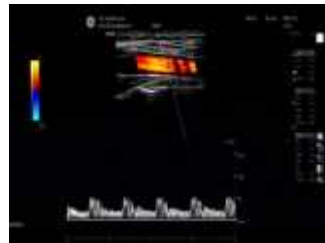

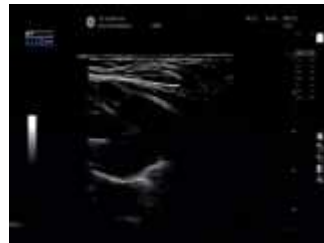

影像所见:

右锁骨下动脉起始处内中膜局部增厚, 较厚约 1.2mm, 双侧颈总动脉、颈内、颈外动脉起始段内中膜不增厚, 内壁欠光滑, 管壁未见明确强回声斑。CDFI: 血流充盈好。PW: 频谱形态正常。 双侧椎动脉走行正常, 椎动脉内径正常, 管壁不厚, 管腔内为无回声, CDFI: 血流充盈好。PW: 频谱正常。

影像诊断:

右锁骨下动脉内中膜局部增厚

报告医师: 蔡爱花

检查日期: 2026-06-25

审核医师: 蔡爱花

报告日期: 2026-06-25



医学影像

注: 本报告仅供临床医生参考!

地址: 大同市魏都大道 79 号。如有疑问, 请致电: 0352---2830580

Rich 大同瑞慈康复医院
超声诊断图文报告

流水号: 2205180559

超声号: 2202947

姓名: 王明卿

年龄: 58 岁

性别: 女

检查设备: Vivid E95

体检号: 380139

申请医院: 本院

体检科室: 体检科

检查部位: 乳腺彩超

经典图像:



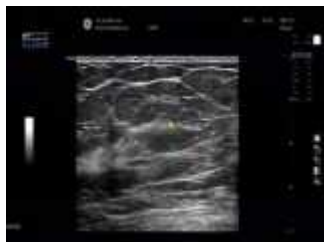

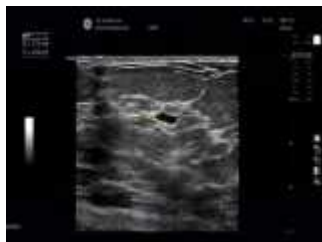

影像所见:

双侧乳腺腺体层次清晰, 右乳腺体厚 1.2cm, 左乳腺体厚 1.3cm, 左乳约 2 点位可见乳导管局部扩张, 范围约 0.7*0.2cm, 右乳导管未见扩张, 未见明显占位性病变, CDFI: 未见异常血流信号。

双侧腋下未见明显肿大淋巴结。

影像诊断:

左乳导管局部扩张

报告医师: 蔡爱花

检查日期: 2026-06-25

审核医师: 蔡爱花

报告日期: 2026-06-25



医学影像

注: 本报告仅供临床医生参考!

地址: 大同市魏都大道 79 号。如有疑问, 请致电: 0352---2830580

Rich 大同瑞慈康复医院
超声诊断图文报告

流水号: 2205180559

超声号: 2202951

姓名: 王明卿

年龄: 58 岁

性别: 女

检查设备: Vivid E95

体检号: 380139

申请医院: 本院

体检科室: 体检科

检查部位: 全腹彩超

经典图像:



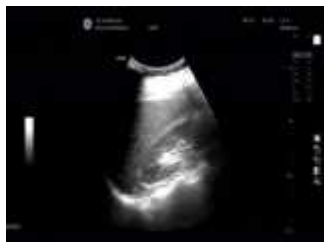

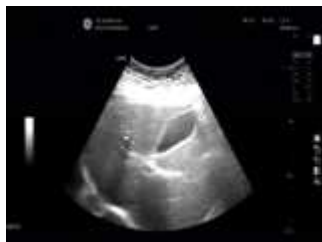

影像所见:

肝脏大小形态正常, 包膜光滑完整, 实质回声细腻、增强, 肝内管道系统走行欠清晰, 门静脉及肝内胆管不扩张。
胆囊大小形态正常, 壁不厚、光滑, 囊内透声好, 肝外胆管不扩张。
胰腺大小形态正常, 实质回声均匀, 主胰管不扩张。
脾脏大小形态正常, 实质回声均匀, 脾门静脉不宽。
双肾大小形态正常, 皮髓质分界清晰, 集合系统未见分离, 双侧输尿管未见扩张。
膀胱充盈欠佳。
子宫切除术后, 盆腔未见明显异常回声。

影像诊断:

1. 轻度脂肪肝
2. 子宫切除术后, 盆腔未见异常

报告医师: 蔡爱花

检查日期: 2026-06-25

审核医师: 蔡爱花

报告日期: 2026-06-25



医学影像

注: 本报告仅供临床医生参考!

地址: 大同市魏都大道 79 号。若有疑问, 请致电: 0352---2830580