



2205180547

大同瑞慈健康体检

报 告 册

体检编号	380127	工号	40
姓名	李达		
性别	男	年龄	62岁
单位	广灵县农村改革与经济事务		
部门	广灵县农村改革与经济事务中心		
联系电话	13935284446		
体检日期	2025-10-12		

尊敬的李达先生您好！

首先,瑞慈健康体检全体员工欢迎您的光临,并对您的信任表示衷心的感谢！

您于 2025-10-12 (体检编号: 380127) 完成健康检查,本机构的各科医生已根据您的体检项目及结果,汇总成此份健康体检报告,并经总检医生审核。据此提出对您健康状况的综合分析及建议。

瑞慈健康体检倡导“大健康、大康复”,提出“健康是第一财富 (Rich)”的人文理念。希望您仔细阅读并妥善地保管此份健康体检报告,并认真关注报告中的提示与建议,若您对报告内容有任何疑问,可直接与瑞慈健康体检客服部联系,进一步咨询。

健康体检咨询电话: 0352-2824444

客户服务咨询电话: 0352-2830597

400-6112995

瑞慈健康体检报告由下列内容组成:

第一部分:主检报告

第二部分:分科分项结果

第三部分:检验报告

第四部分:附表

主检报告

检查综述

1、【冠状动脉 CTA】 1. 左冠状动脉主干局限性狭窄约 20% 2. 前降支近中段局限性狭窄约 75%，第一对角支局限性狭窄约 10% 3. 回旋支近段局限性狭窄约 55%，中段局限性狭窄约 50% 4. 右冠状动脉近段局限性狭窄约 25%，中段局限性狭窄约 55%，后降支局限性狭窄约 20%

2、【肺部双源 CT】 1. 双肺上、下叶多发高密度结节，符合良性病变表现 2. 右肺下叶内基底段钙化灶 3. 肺气肿 4. 冠状动脉钙化；主动脉瓣膜钙化

医生建议

【第一对角支局限性狭窄】：

(1) 建议心血管科诊断治疗

【后降支局限性狭窄】：

(1) 建议心血管内科诊断治疗。

【回旋支近段局限性狭窄】：

(1) 建议心血管内科诊断治疗。

【右冠状动脉近段局限性狭窄】：

(1) 建议心血管内科诊断治疗。

【主动脉瓣膜钙化】：

(1) 建议心血管内科诊断治疗。

【右肺下叶内基底段钙化灶】：

(1) 建议呼吸内科诊断治疗。

【肺气肿】：

(1) 肺气肿是指终末细支气管远端的气道弹性减退，过度膨胀，充气和肺容积增大，或同时伴有气道壁破坏的病理状态。常见于老年人，建议：1. 呼吸科抗炎对症治疗。2. 加强锻炼，慎防感冒。3. 避免吸入刺激性气体，戒烟。

【冠状动脉钙化】：

(1) 建议往心血管内科诊断治疗，定期复查。

【双肺上、下叶多发高密度结节，符合良性病变表现】：

(1) 建议呼吸内科诊断治疗。

【前降支近中段局限性狭窄】：

(1) 建议心血管内科诊断治疗。

汇总医生： 丁昊炜

主检日期： 2025-10-14

主检医生：

分科结果

检验报告

ID号: 2205180547

影像号: CT20251012141

姓名: 李达

年龄: 62岁

性别: 男

检查设备: 西门子量子双源 CT

体检号: 380127

申请医院: 本院

体检科室: 体检科

检查部位: 冠状动脉 CTA

经典图像:



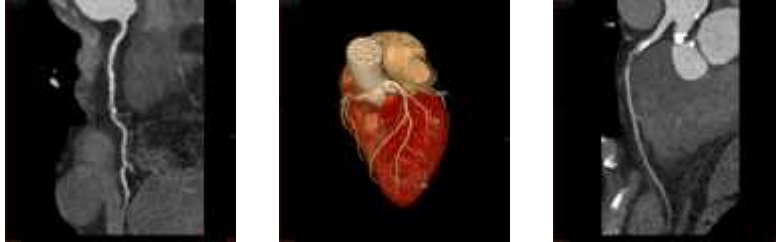

影像所见:

冠状动脉起源正常, 冠状动脉发育呈右优势型。

左冠状动脉主干管壁可见混合斑块, 管腔局限性轻微狭窄约 20%; 前降支近中段管壁可见混合斑块, 管腔局限性重度狭窄约 75%; 第一对角支管壁可见钙化斑块, 管腔局限性轻微狭窄约 10%; 回旋支近、中段管壁可见钙化及混合斑块, 近段管腔局限性中度狭窄约 56%, 中段管腔局限性中度狭窄约 50%。

右冠状动脉管壁可见混合斑块, 近段管腔局限性轻度狭窄约 25%, 中段管腔局限性中度狭窄约 56%; 后降支管壁可见钙化斑块, 管腔局限性轻微狭窄约 20%; 左室后支管壁光滑, 未见钙化及非钙化斑块, 管腔未见狭窄及闭塞。

影像诊断:

1. 左冠状动脉主干局限性狭窄约 20%
2. 前降支近中段局限性狭窄约 75%, 第一对角支局限性狭窄约 10%
3. 回旋支近段局限性狭窄约 55%, 中段局限性狭窄约 50%
4. 右冠状动脉近段局限性狭窄约 25%, 中段局限性狭窄约 55%, 后降支局限性狭窄约 20%

[提示] 冠状动脉狭窄程度表述: 轻度 (25-49%) 中度 (50-69%) 重度 (70-99%) 闭塞 (100%)

报告医师: 张剑峰

检查日期: 2025-10-12

审核医师: 苗来生

报告日期: 2025-10-12

双源 CT 诊断图文报告

ID 号：2205180547

影像号：CT20251012142

姓名：李达

年龄：62 岁

性别：男

检查设备：西门子量子双源 CT

体检号：380127

申请医院：本院

体检科室：体检科

检查部位：肺部双源 CT

经典图像：



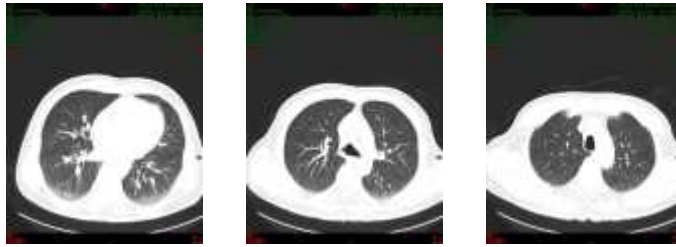

影像所见：

双侧胸廓对称，气管居中。气管及支气管未见狭窄及阻塞。双肺上、下叶见多发实性结节，较大者位于右肺下叶背段（IM208），大小约为 0.5cm×0.4cm。右肺下叶内基底段（IM292）见钙化结节，大小约为 0.4cm×0.2cm。双肺多发泡状空腔影。双肺门不大，形态自然。心脏及大血管大小、形态未见异常，冠状动脉壁及主动脉瓣膜可见钙化影。纵隔内未见肿块及肿大淋巴结。胸膜无增厚，胸膜腔内无积液。胸壁软组织及骨骼未见病变征象。

影像诊断：

1. 双肺上、下叶多发高密度结节，符合良性病变表现
2. 右肺下叶内基底段钙化灶
3. 肺气肿
4. 冠状动脉钙化；主动脉瓣膜钙化

报告医师：张剑峰

检查日期：2025-10-13

审核医师：叶道斌

报告日期：2025-10-13



注：本报告仅供临床医生参考！

地址：大同市魏都大道 79 号。若有疑问，请致电：0352---2830580
