



检 查 结 果

姓 名	李红平
性 别	女 年龄 53 岁
联系电话	13133425498
体检日期	2026-06-25

检验报告

尿常规

项目名称	检查结果	单位	参考值	提示
胆红素(BIL)	-		阴性	
隐血(ERY)	-		阴性	
小圆上皮细胞(SRC)	0	个/u1	0--0	
维生素 C	+-		阴性	
异常红细胞	1	个/u1	0--3	
红细胞（正常）	0	个/u1	0--6	
鳞状上皮细胞	6	个/u1	0--0	↑
粘液丝	1	个/u1	0--0	↑
尿葡萄糖(GLU)	-		阴性	
酮体(KET)	-		阴性	
比重(SG)	1.025		1.003--1.030	
酸碱度(PH)	5.0		4.5--8.0	
尿蛋白质(PRO)	-		阴性	
尿胆原(URO)	-		阴性	
亚硝酸盐(NIT)	-		阴性	
尿白细胞(LEU)	1+		阴性	

***小结:**
维生素 C+- 鳞状上皮细胞偏高(6 /HP) 粘液丝偏高(1 /HP) 尿白细胞(LEU) 1+
操作员：梁可欣 检查日期:2026-06-25 检查医生：

血常规（五分类）

项目名称	检查结果	单位	参考值	提示
白细胞(WBC)	4.40	10 ⁹ /L	3.5--9.5	
淋巴细胞绝对值(LY#)	1.69	10 ⁹ /L	1.1--3.2	

淋巴细胞百分比 (LY%)	38.3	%	20--50	
中性粒细胞绝对值 (GR#)	2.42	$10^9/L$	1.8--6.3	
中性粒细胞百分比 (GR%)	55.2	%	40--75	
嗜碱性粒细胞绝对值 (BA#)	0.01	$10^9/L$	0--0.06	
嗜碱性粒细胞百分比 (BA%)	0.1	%	0--1.0	
嗜酸性粒细胞绝对值 (EO#)	0.07	$10^9/L$	0.02--0.52	
嗜酸性粒细胞百分比 (EO%)	1.7	%	0.4--8	
血小板 (PLT)	353	$10^9/L$	125--350	↑
血小板分布宽度 (PDW)	10.2	f1	9.0--17	
平均血小板体积 (MPV)	9.4	f1	6.0--14.0	
血小板压积 (PCT)	0.332	%	0.11--0.28	↑
红细胞 (RBC)	4.04	$10^{12}/L$	3.8--5.1	
血红蛋白	122	g/L	115--150	
红细胞压积 (HCT)	36.5	%	35--45	
红细胞平均体积 (MCV)	90.4	f1	82--100	
平均血红蛋白含量 (MCH)	30.3	pg	27--34	
平均血红蛋白浓度 (MCHC)	335	g/L	316--354	
单核细胞绝对值 (MO#)	0.21	$10^9/L$	0.1--0.6	
单核细胞百分比 (MO%)	4.7	%	3--10	
红细胞分布宽度标准差 (RDW-SD)	42.2	f1	35--56	
红细胞分布宽度变异系数 (RDW-CV)	13.2	%	11.6--16.6	
大血小板比率	20.7	%	11--45	
大血小板数目	73	$10^9/L$	30--90	
未成熟粒细胞数目	0.00	$10^9/L$	0--0.6	
未成熟粒细胞百分比	0.0	%	0--10	
有核红细胞数目	0.000	$10^9/L$	0--9999	
有核红细胞百分比	0.00	/100WBC	0--9999	

*小结:

血小板(PLT) 偏高 (353 ×10⁹/L) 血小板压积(PCT) 偏高 (0.332 %)
操作员：祁佳佳 检查日期:2026-06-25 检查医生：

生化 3(特殊级)				
项目名称	检查结果	单位	参考值	提示
碳酸氢根(HCO3)	26.70	mmol/L	22--29	
总蛋白(T PROT)	68.7	g/L	65--85	
白蛋白(ALB)	41.50	g/L	40--55	
球蛋白(GLB)	27.20	g/L	15--35	
白蛋白/球蛋白(ALB/GLB)	1.53		1.0--2.5	
γ-谷氨酰转肽酶(GGT)	10.0	U/L	7--45	
碱性磷酸酶(ALP)	73.0	U/L	50--135	
总胆汁酸(TBA)	3.8	umol/L	0.5--10	
肌酐(CREA)	50.60	umol/L	41--73	
尿酸(UA)	218.00	umol/L	140--340	
乳酸脱氢酶(LDH)	168.00	U/L	120--250	
淀粉酶(AMY)	80.00	IU/L	35--135	
葡萄糖(GLU)	5.26	mmol/L	3.89--6.1	
总胆红素(TBIL)	8.60	umol/L	0--21	
直接胆红素(DBIL)	3.2	umol/L	0--8.0	
间接胆红素(IBIL)	5.40	umol/L	0--17.39	
丙氨酸氨基转移酶(ALT)	16.00	U/L	7--40	
门冬氨酸氨基转移酶(AST)	23.00	U/L	13--35	
尿素测定(Urea)	3.80	mmol/L	2.6--7.5	
肌酸激酶(CK)	104.00	U/L	40--200	
肌酸激酶同工酶(CK-Mb(M))	13	U/L	0--25	
α-羟丁酸脱氢酶	145.00	U/L	72--182	
同型半胱氨酸	9.30	umol/L	0--20	

C 反应蛋白	0.20	mg/dl	0--3	
胆碱酯酶	15132	U/L	3930--10800	↑
果糖胺	1.99	mmol/L	1.10--2.15	
脂蛋白(a)	123.02	mg/L	0--300	
酮体	0.01	mmol/L	0.00--0.28	
单胺氧化酶	16.95	U/L	0--12	↑
胱抑素 C 测定	0.77	mg/l	0--1.35	
D-二聚体	0.16	ug/ml	0--0.8	
肌红蛋白	51.00	ng/ml	0--90	
动脉硬化指数	2.42		1.31--3.19	
谷草比谷丙	1.44		0.4--2.5	
载脂蛋白 A1 (apoA1)	1.14	g/L	1.20--1.76	↓
高敏肌钙蛋白 (TnI)	12.20	pg/ml	0--46.47	
总胆固醇(CHOL)	5.96	mmol/L	2.59--5.2	↑
甘油三脂(TG)	1.15	mmol/L	0.7--1.7	
低密度脂蛋白(LDL)	3.32	mmol/L	0--4.13	
高密度脂蛋白(HDL)	1.37	mmol/L	0.77--1.55	
载脂蛋白 B(APOB)	1.21	g/L	0.63--1.14	↑

***小结:**

胆碱酯酶偏高(15132 U/L) 单胺氧化酶偏高(16.95 U/L) 载脂蛋白 A1 (apoA1) 偏低(1.14 g/L) 总胆固醇(CHOL) 偏高(5.96 mmol/L) 载脂蛋白 B(APOB) 偏高(1.21 g/L)

操作员：刘慧芳 检查日期:2026-06-25 检查医生：

尿沉渣				
项目名称	检查结果	单位	参考值	提示
白细胞尿	6	个/u1	0--13	
上皮细胞(EC)	6	/HP	0--28	
管型(CAST)	1	个/u1	0--1	
霉菌(尿)	0	/HP	0--0	

结晶	2	/HP	0--10	
透明度 (CLA)	清亮			
胆红素 (BIL)	-		阴性	
颜色 (Colour)	淡黄色			
红细胞 (尿) (RBC)	1	个/u1	0--6	

*小结:

未见异常

操作员：梁可欣 检查日期:2026-06-25 检查医生:

体检科 12导联心电图报告

李红平

女

53岁

ID:2204280510

申请科室:体检科

体检号:377720

病床号:

HR: 54 ↓ bpm
QT/QTc:400/382ms

P: 105ms
P/QRS/T :79 ↑ /84/67deg.

PR: 164ms
RV5/SV1 :0.758/0.652mV

QRS: 92ms



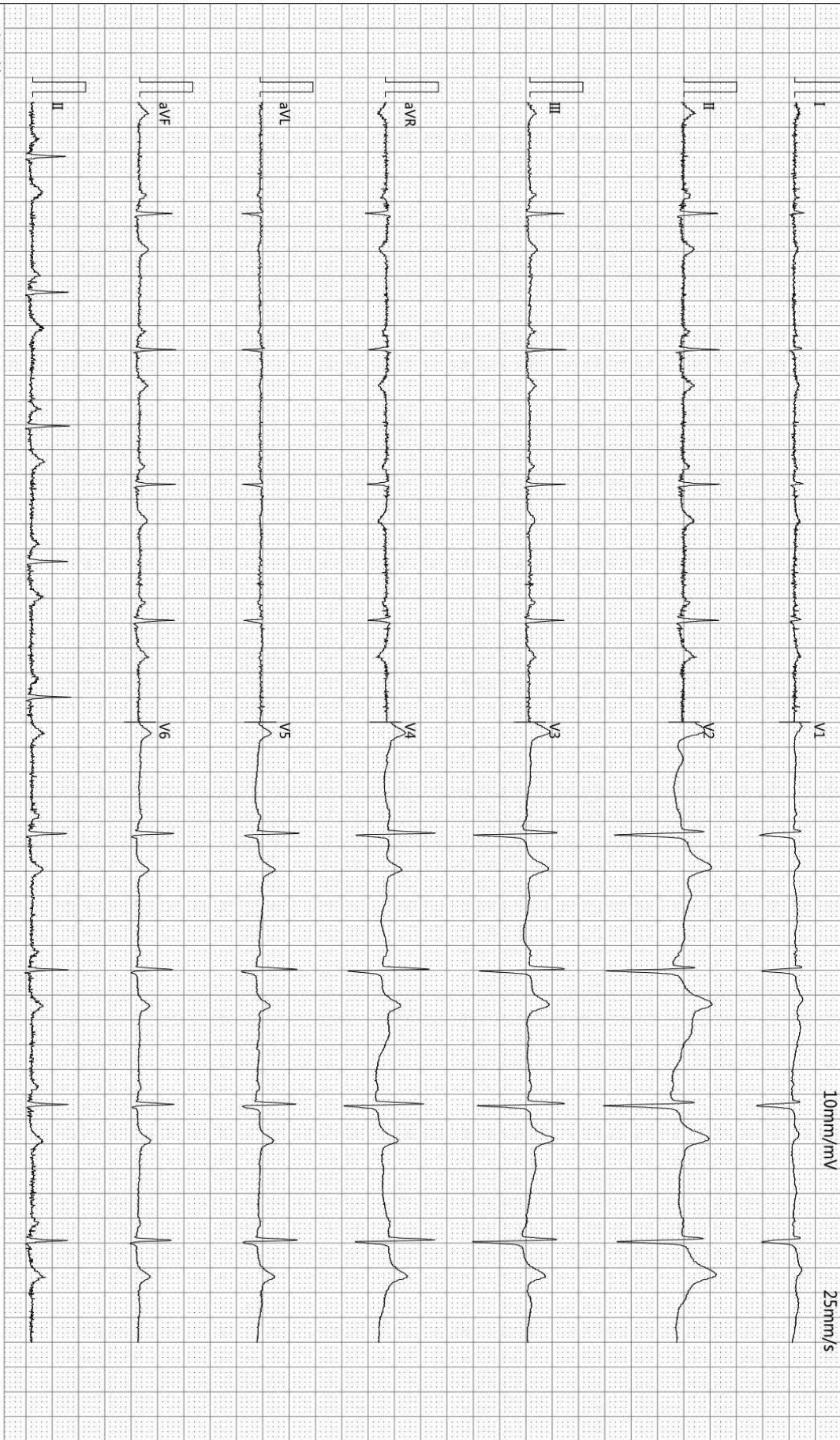

诊断结果:
窦性心动过缓

-35Hz AC50

检查:2026-06-25 08:07:13

打印:2026-06-25 08:14:53

报告需医生确认:
SE-1515 V1.40

SEMP V1.90

仅供临床参考

Rich 大同瑞慈康复医院
超声诊断图文报告

流水号: 2204280510

超声号: 2202657

姓名: 李红平

年龄: 53 岁

性别: 女

检查设备: Vivid E95

体检号: 377720

申请医院: 本院

体检科室: 体检科

检查部位: 甲状腺彩超

经典图像:



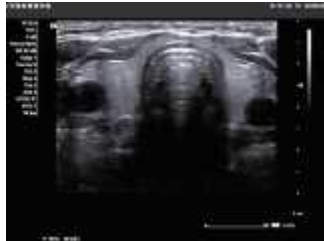

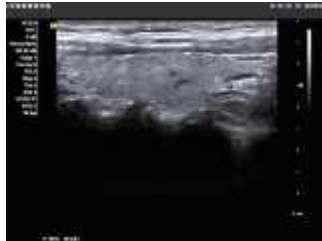

影像所见:

甲状腺双侧叶形态正常, 包膜完整, 实质回声均匀, CDFI: 未见异常血流信号。
双侧颈部未见明显肿大淋巴结。

影像诊断:

甲状腺双侧叶未见异常

报告医师:

检查日期: 2026-06-25

审核医师:

报告日期: 2026-06-25



注: 本报告仅供临床医生参考!

地址: 大同市魏都大道 79 号。若有疑问, 请致电: 0352---2830580

Rich 大同瑞慈康复医院
超声诊断图文报告

流水号: 2204280510

超声号: 2202660

姓名: 李红平

年龄: 53 岁

性别: 女

检查设备: Vivid E95

体检号: 377720

申请医院: 本院

体检科室: 体检科

检查部位: 乳腺彩超

经典图像:



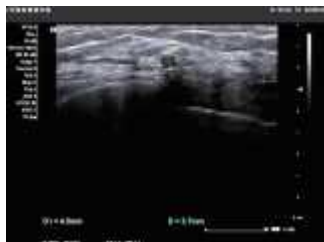

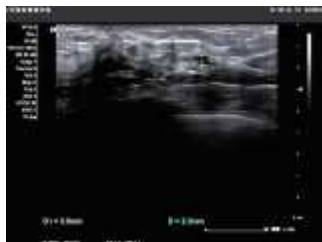

影像所见:

双侧乳腺腺体层次清晰, 右乳腺体厚 1.0cm, 左乳腺体厚 1.0cm, 乳导管未见扩张, 右乳 10 点距乳头 1cm 处探及大小约 0.5*0.4cm 低回声结节, 形态规则, 边界清, 另于 6 点距乳头 1cm 处探及大小约 0.4*0.2cm 囊性回声, 内透声好, 边界清, 左乳 2 点距乳头 2cm 处探及大小约 0.3*0.2cm 低回声结节, 形态规则, 边界清, CDFI: 未见异常血流信号。

双侧腋下未见明显肿大淋巴结。

影像诊断:

1. 双乳结节 BI-RADS3 级
2. 右乳囊肿 BI-RADS2 级

报告医师:

检查日期: 2026-06-25

审核医师:

报告日期: 2026-06-25



医学影像

注: 本报告仅供临床医生参考!

地址: 大同市魏都大道 79 号。如有疑问, 请致电: 0352---2830580

Rich 大同瑞慈康复医院
超声诊断图文报告

流水号: 2204280510

超声号: 2202654

姓名: 李红平

年龄: 53 岁

性别: 女

检查设备: Vivid E95

体检号: 377720

申请医院: 本院

体检科室: 体检科

检查部位: 全腹彩超

经典图像:



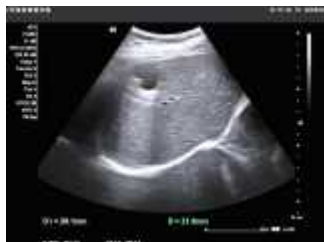

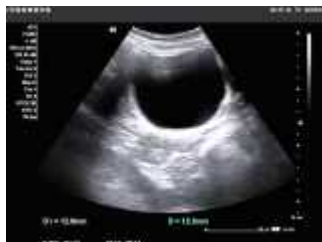

影像所见:

肝脏大小形态正常,包膜光滑完整,实质内探及多个囊性回声,大者位于右叶,约 2.9*2.2cm,实质回声均匀,肝内管道系统走行清晰,门静脉及肝内胆管不扩张。

胆囊大小形态正常,壁不厚、欠光滑,囊壁探及直径约 0.3cm 高回声凸起,位置固定,后无声影,囊内透声好,肝外胆管不扩张。

胰腺大小形态正常,实质回声均匀,主胰管不扩张。

脾脏大小形态正常,实质回声均匀,脾门静脉不宽。

双肾大小形态正常,皮髓质分界清晰,集合系统未见分离,双侧输尿管未见扩张。

膀胱充盈佳,未见明显异常。

绝经后子宫,大小形态改变,肌壁回声不均匀,内见大小约 1.3*1.2cm 低回声结节,边界清,内膜线清晰,厚 0.2cm,宫颈厚约 2.0cm,子宫后方探及液性暗区,深约 1.0cm,双侧附件区未见异常。

影像诊断:

1. 肝多发囊肿
2. 胆囊息肉
3. 子宫肌瘤
4. 盆腔积液

报告医师:

检查日期: 2026-06-25

审核医师:

报告日期: 2026-06-25



注: 本报告仅供临床医生参考!

地址: 大同市魏都大道 79 号。若有疑问, 请致电: 0352---2830580

ID 号: 2204280510

影像号: CT20260624090

姓名: 李红平

年龄: 53 岁

性别: 女

检查设备: 西门子量子双源 CT

体检号: 377720

申请医院: 本院

体检科室: 体检科

检查部位: 冠状动脉 CTA

经典图像:



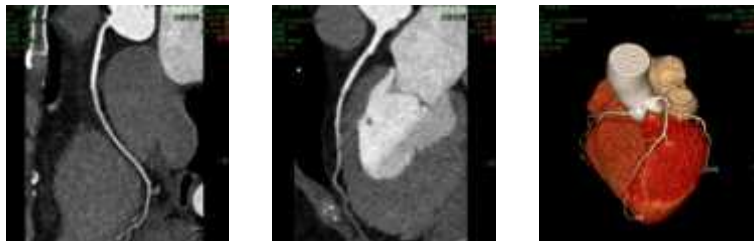

影像所见:

冠状动脉起源正常, 冠状动脉发育呈右优势型。

左冠状动脉主干、前降支、对角支及回旋支管壁光滑, 未见钙化及非钙化斑块, 管腔未见狭窄及闭塞。

右冠状动脉、后降支及左室后支管壁光滑, 未见钙化及非钙化斑块, 管腔未见狭窄及闭塞。

影像诊断:

双源 CT 冠状动脉成像未见病变征象

[提示] 冠状动脉狭窄程度表述: 轻度 (25-49%) 中度 (50-69%) 重度 (70-99%) 闭塞 (100%)

报告医师:

检查日期: 2026-06-25

审核医师:

报告日期: 2026-06-25

ID 号: 2204280510

影像号: CT20260624091

姓名: 李红平

年龄: 53 岁

性别: 女

检查设备: 西门子量子双源 CT

体检号: 377720

申请医院: 本院

体检科室: 体检科

检查部位: 肺部双源 CT

经典图像:



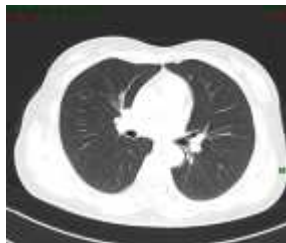

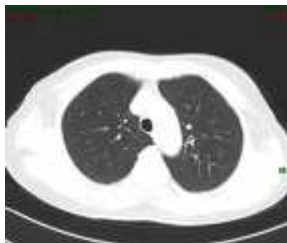

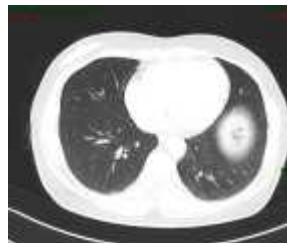

影像所见:

双侧胸廓对称, 气管居中。气管及支气管未见狭窄及阻塞。双肺支气管血管束形态、结构、走行正常, 肺内未见异常密度。双肺门不大, 形态自然。心脏及大血管大小、形态未见异常。纵隔内未见肿块及肿大淋巴结。胸膜无增厚, 胸膜腔内无积液。胸壁软组织及骨骼未见病变征象。

影像诊断:

胸部 CT 平扫未见异常

报告医师: 张剑峰

检查日期: 2026-06-25

审核医师:

报告日期: 2026-06-25