



检 查 结 果

姓 名	王志萍
性 别	女 年龄 47 岁
联系电话	13835220060
体检日期	2026-08-17

检验报告

尿常规

项目名称	检查结果	单位	参考值	提示
胆红素(BIL)	-		阴性	
隐血(ERY)	-		阴性	
小圆上皮细胞(SRC)	0	个/u1	0--0	
维生素 C	+-		阴性	
异常红细胞	0	个/u1	0--3	
红细胞（正常）	1	个/u1	0--6	
鳞状上皮细胞	1	/HP	0--0	↑
粘液丝	0	/HP	0--0	
尿葡萄糖(GLU)	-		阴性	
酮体(KET)	-		阴性	
比重(SG)	1.020		1.003--1.030	
酸碱度(PH)	5.0		4.5--8.0	
尿蛋白质(PRO)	-		阴性	
尿胆原(URO)	-		阴性	
亚硝酸盐(NIT)	-		阴性	
尿白细胞(LEU)	+-		阴性	

*小结:

维生素 C+- 鳞状上皮细胞偏高(1 /HP) 尿白细胞(LEU)+-

操作员：荆鹏山 检查日期:2026-08-17 检查医生:

血常规（五分类）

项目名称	检查结果	单位	参考值	提示
白细胞(WBC)	5.77	10 ⁹ /L	3.5--9.5	
淋巴细胞绝对值(LY#)	2.33	10 ⁹ /L	1.1--3.2	

淋巴细胞百分比 (LY%)	40.4	%	20--50	
中性粒细胞绝对值 (GR#)	3.06	$10^9/L$	1.8--6.3	
中性粒细胞百分比 (GR%)	53.1	%	40--75	
嗜碱性粒细胞绝对值 (BA#)	0.01	$10^9/L$	0--0.06	
嗜碱性粒细胞百分比 (BA%)	0.2	%	0--1.0	
嗜酸性粒细胞绝对值 (EO#)	0.05	$10^9/L$	0.02--0.52	
嗜酸性粒细胞百分比 (EO%)	0.8	%	0.4--8	
血小板 (PLT)	305	$10^9/L$	125--350	
血小板分布宽度 (PDW)	9.1	f1	9.0--17	
平均血小板体积 (MPV)	8.5	f1	6.0--14.0	
血小板压积 (PCT)	0.258	%	0.11--0.28	
红细胞 (RBC)	4.63	$10^{12}/L$	3.8--5.1	
血红蛋白	151	g/L	115--150	↑
红细胞压积 (HCT)	44.3	%	35--45	
红细胞平均体积 (MCV)	95.7	f1	82--100	
平均血红蛋白含量 (MCH)	32.6	pg	27--34	
平均血红蛋白浓度 (MCHC)	340	g/L	316--354	
单核细胞绝对值 (MO#)	0.32	$10^9/L$	0.1--0.6	
单核细胞百分比 (MO%)	5.5	%	3--10	
红细胞分布宽度标准差 (RDW-SD)	44.6	f1	35--56	
红细胞分布宽度变异系数 (RDW-CV)	13.1	%	10.6--16.6	
大血小板比率	16.1	%	11--45	
大血小板数目	49	$10^9/L$	30--90	
未成熟粒细胞数目	0.00	$10^9/L$	0--0.6	
未成熟粒细胞百分比	0.0	%	0--10	
有核红细胞数目	0.000	$10^9/L$	0--9999	
有核红细胞百分比	0.00	/100WBC	0--9999	

*小结:

血红蛋白偏高(151 g/L)

操作员：荆鹏山 检查日期:2026-08-17 检查医生：

肾功三项

项目名称	检查结果	单位	参考值	提示
肌酐(CREA)	57.00	umol/L	41--73	
尿酸(UA)	404.00	umol/L	140--340	↑
尿素测定(Urea)	4.70	mmol/L	2.6--7.5	

*小结:

尿酸(UA)偏高(404.00 umol/L)

操作员：刘慧芳 检查日期:2026-08-17 检查医生：

空腹血糖

项目名称	检查结果	单位	参考值	提示
葡萄糖(GLU)	5.10	mmol/L	3.89--6.1	

*小结:

未见异常

操作员：刘慧芳 检查日期:2026-08-17 检查医生：

同型半胱氨酸

项目名称	检查结果	单位	参考值	提示
同型半胱氨酸	7.10	umol/L	0--15	

*小结:

未见异常

操作员：刘慧芳 检查日期:2026-08-17 检查医生：

生殖道微生态

项目名称	检查结果	单位	参考值	提示
线索细胞	-			
清洁度	II			

上皮细胞(白带)	++			
滴虫	—			
G-球菌	—			
霉菌	—			
G-杆菌	++			
G+杆菌	—			
G+球菌	—			

***小结:**
上皮细胞(白带)++/HP G-杆菌++
操作员：黄璐瑶 检查日期:2026-08-20 检查医生：

尿沉渣				
项目名称	检查结果	单位	参考值	提示
白细胞尿	10	个/u1	0--13	
上皮细胞(EC)	1	/HP	0--28	
管型(CAST)	0	个/u1	0--1	
霉菌（尿）	0	/HP	0--0	
结晶	2	/HP	0--10	
透明度(CLA)	清亮			
胆红素(BIL)	—		阴性	
颜色(Colour)	淡黄色			
红细胞(尿)(RBC)	1	个/u1	0--6	

***小结:**
未见异常
操作员：荆鹏山 检查日期:2026-08-17 检查医生：

血脂四项				
项目名称	检查结果	单位	参考值	提示
动脉硬化指数	2.70		1.31--3.19	

总胆固醇 (CHOL)	5.66	mmol/L	2.59--5.2	↑
甘油三脂 (TG)	1.60	mmol/L	0.7--1.7	
低密度脂蛋白 (LDL)	3.64	mmol/L	0--3.37	↑
高密度脂蛋白 (HDL)	1.35	mmol/L	0.77--1.55	

***小结:**
总胆固醇 (CHOL) 偏高 (5.66 mmol/L) 低密度脂蛋白 (LDL) 偏高 (3.64 mmol/L)
操作员：刘慧芳 检查日期:2026-08-17 检查医生:

肝功能三项				
项目名称	检查结果	单位	参考值	提示
γ-谷氨酰转肽酶 (GGT)	34.0	U/L	7--45	
丙氨酸氨基转移酶 (ALT)	40.00	U/L	7--40	
门冬氨酸氨基转移酶 (AST)	30.00	U/L	13--35	
谷草比谷丙	0.75		0.4--2.5	

***小结:**
未见异常
操作员：刘慧芳 检查日期:2026-08-17 检查医生:

人乳头瘤病毒检查 (HPV)				
项目名称	检查结果	单位	参考值	提示
HPV 高危亚型 16	阴性 (-)		阴性	
HPV 高危亚型 18	阴性 (-)		阴性	
HPV 高危亚型 31	阴性 (-)		阴性	
HPV 高危亚型 26	阴性 (-)		阴性	
HPV 高危亚型 33	阴性 (-)		阴性	
HPV 高危亚型 35	阴性 (-)		阴性	
HPV 高危亚型 39	阴性 (-)		阴性	
HPV 高危亚型 45	阴性 (-)		阴性	
HPV 高危亚型 51	阴性 (-)		阴性	

HPV 高危亚型 52	阴性 (-)		阴性	
HPV 高危亚型 53	阴性 (-)		阴性	
HPV 高危亚型 56	阴性 (-)		阴性	
HPV 高危亚型 58	阴性 (-)		阴性	
HPV 高危亚型 59	阴性 (-)		阴性	
HPV 高危亚型 66	阴性 (-)		阴性	
HPV 高危亚型 68	阴性 (-)		阴性	
HPV 高危亚型 73	阴性 (-)		阴性	
HPV 高危亚型 82	阴性 (-)		阴性	
HPV 低危亚型 6	阴性 (-)		阴性	
HPV 低危亚型 11	阴性 (-)		阴性	
HPV 低危亚型 42	阴性 (-)		阴性	
HPV 低危亚型 43	阴性 (-)		阴性	
HPV 低危亚型 81	阴性 (-)		阴性	

***小结：**
未见异常

操作员：赵伟 检查日期:2026-08-20 检查医生：

.....

透视	
项目名称	检查结果
透视	胸廓对称。气管、纵隔居中。双肺野清晰。心影在正常范围。膈平滑，肋膈角锐利。

***小结：**
心肺膈未见异常。

操作员：李贵 检查日期:2026-08-17 检查医生:李贵

.....

大同现代医学检验实验室

液基薄层细胞学图文报告

ID: 2026132750

病理号: 117915

姓名: 王志萍

性别: 女

年龄: 47岁

送检科室:

电话号码: 13835220060

床号:

病历号:

体检号: 2112210513

送检医院: 大同瑞慈康复体检 送检日期: 2026-08-19

末次月经:

送检医生:

采样日期:

报告日期: 2026-08-19

标本满意度: 满意

细胞量: >45%

红细胞: ☐

经期样本: ☐

颈管细胞: ☒

化生细胞: ☐

鳞状细胞: ☒

宫颈柱状细胞: ☒

未见上皮内病变/恶性细胞: ☒

正常范围内: ☒

良性反应性改变: ☒
炎症: ☒ 轻度: ☒
放疗: ☐ 中度: ☐
妊娠: ☐ 重度: ☐
萎缩性: ☐
宫内避孕器: ☐
其他: ☐

病原体: 滴虫感染: ☐ 念珠菌感染: ☐ 细菌感染: ☐

提示 HPV 感染: ☐ 疱疹病毒感染: ☐

鳞状上皮细胞分析:

非典型鳞状细胞: ☐
倾向上皮内瘤变: ☐ 上皮内低度病变: ☐ 鳞癌: ☐
倾向良性反应性改变: ☐
不能明确意义(ASC-US): ☐ 上皮内高度病变: ☐ CIN2: ☐
不除外高度病变(ASC-H): ☐ CIN3: ☐

腺上皮细胞分析:

非典型腺细胞: ☐ 宫内膜: ☐ 非典型腺细胞(宫颈管): ☐ 倾向原位腺癌: ☐
来源不明: ☐ 不能明确意义: ☐
倾向良性反应性改变: ☐

腺癌: ☐ 宫颈管: ☐ 炎细胞: ☐ 轻度: ☐
宫内膜: ☐ 中度: ☐ 可疑腺癌: ☐
其它: ☐ 重度: ☐

诊断意见: 未见上皮内病变或恶性细胞(NILM)。

建议:

报告医师: 张荣生

地址: 大同市魏都大道79号, 本报告医师签字后有效
咨询: 0352-2830587 4006-122-995

妇科细胞学是筛查项目, 出于技术原因, 可能会有假阴性结果, 本检测仅对来样负责, 如果对结果有疑义, 请在收到报告7天内与我们联系。

体检科 12导联心电图报告

王志萍 女 47岁 ID:2112210513 申请科室:体检科 体检号:367029 病床号:

HR: 73bpm
QT/QTc:403/446ms
P: 98ms
P/QRS/T: 66/66/64deg.
PR: 133ms
RV5/SV1: 1.323/0.835mV
QRS: 91ms



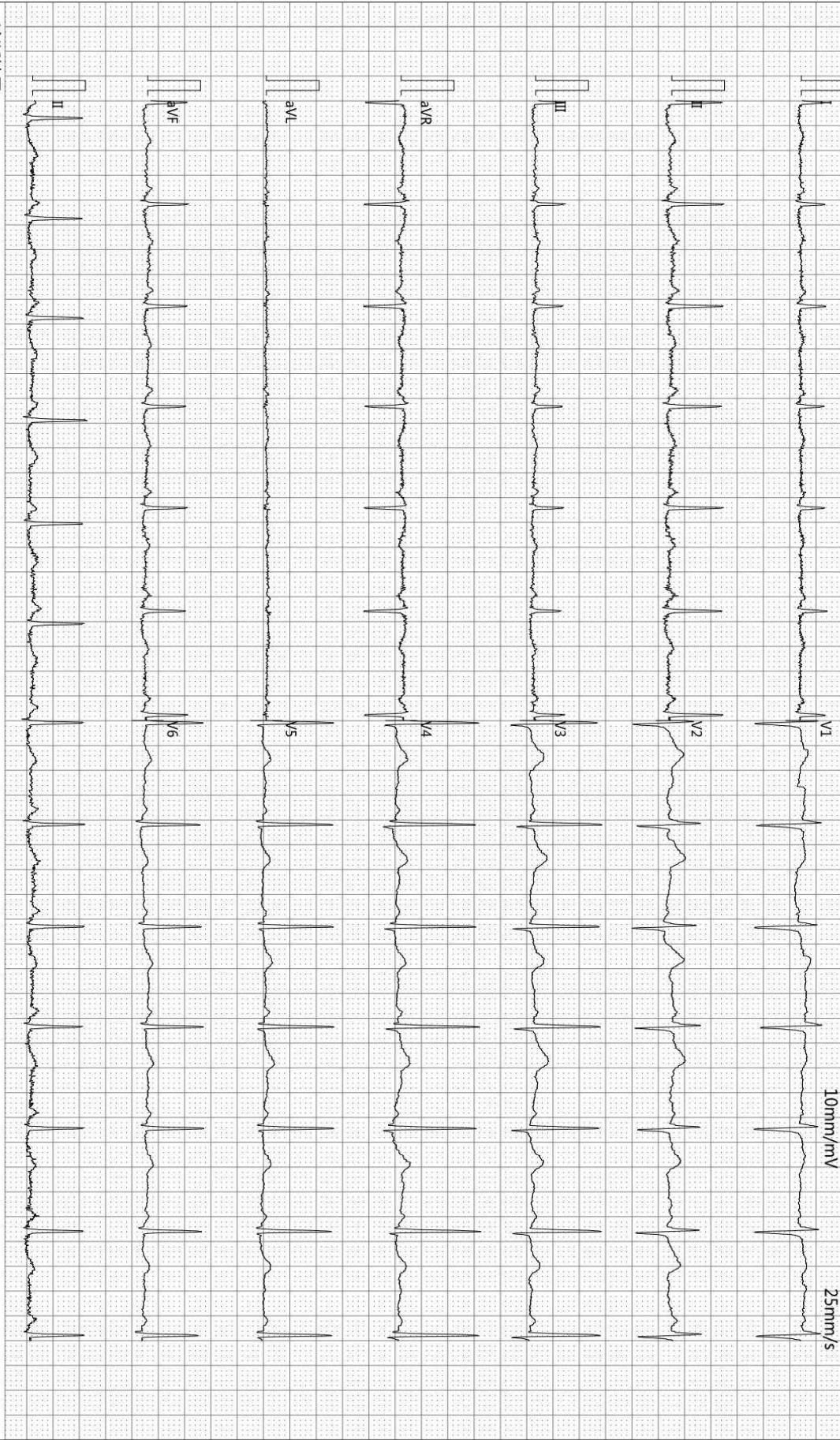

诊断结果:
1 窦性心律
2 正常心电图

大同瑞慈康复医院

¹⁴C呼气试验检验报告

姓 名	王志萍	年龄	47	性别	女
住院号	0	日期	2026/8/19 11:52:38	电话	13835220060
送检医生	曹居杰	样品编号	0622	编号	2112210513

¹⁴C呼气试验



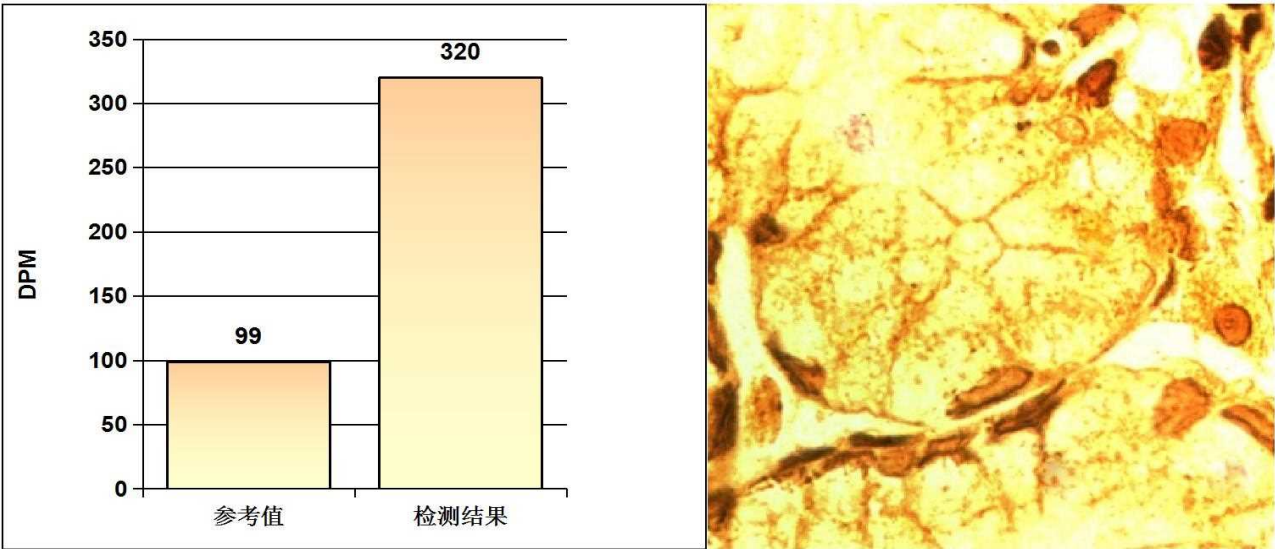

阳性参考值 (Disintegrations Per Minute(DPM)):

DPM值:	dpm> 2499	阳性++++
	1499< dpm≤2499	阳性+++
	499< dpm≤1499	阳性++
	149< dpm≤499	阳性+
	dpm≤99	阴性
	99< dpm≤149	不确定

检测结果: dpm= 320 阳性+

检测者: 宋晓宁

Rich 大同瑞慈康复医院
超声诊断图文报告

流水号: 2112210513

超声号: 2250447

姓名: 王志萍

年龄: 47 岁

性别: 女

检查设备: Vivid E95

体检号: 367029

申请医院: 本院

体检科室: 体检科

检查部位: 甲状腺彩超

经典图像:



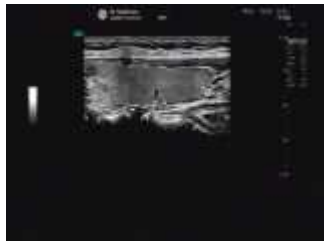

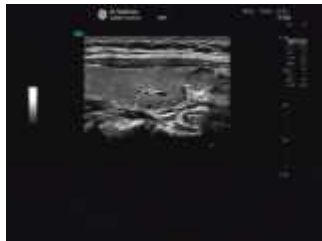

影像所见:

甲状腺双侧叶形态正常, 包膜完整, 实质回声欠均匀, CDFI: 未见异常血流信号。
双侧颈部未见明显肿大淋巴结。

影像诊断:

甲状腺双侧叶实质回声欠均匀

报告医师:

检查日期: 2026-08-17

审核医师:

报告日期: 2026-08-17



医学影像

注: 本报告仅供临床医生参考!

地址: 大同市魏都大道 79 号。若有疑问, 请致电: 0352---2830580

Rich 大同瑞慈康复医院
超声诊断图文报告

流水号: 2112210513

超声号: 2250480

姓名: 王志萍

年龄: 47 岁

性别: 女

检查设备: Vivid E95

体检号: 367029

申请医院: 本院

体检科室: 体检科

检查部位: 乳腺彩超

经典图像:



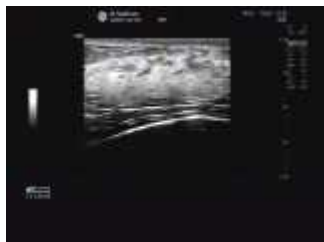

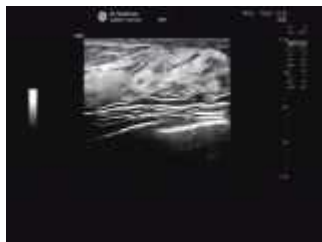

影像所见:

双侧乳腺腺体层次清晰, 右乳腺体厚 1.3cm, 左乳腺体厚 1.3cm, 乳导管未见扩张, 未见明显占位性病变, CDFI: 未见异常血流信号。

双侧腋下未见明显肿大淋巴结。

影像诊断:

双侧乳腺未见明显异常

报告医师:

检查日期: 2026-08-17

审核医师:

报告日期: 2026-08-17



医学影像

注: 本报告仅供临床医生参考!

地址: 大同市魏都大道 79 号。若有疑问, 请致电: 0352---2830580



大同瑞慈康复医院

超声诊断图文报告

流水号: 2112210513

超声号: 2250486

姓名: 王志萍

年龄: 47 岁

性别: 女

检查设备: Vivid E95

体检号: 367029

申请医院: 本院

体检科室: 体检科

检查部位: 全腹彩超

经典图像:



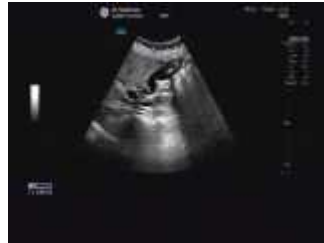

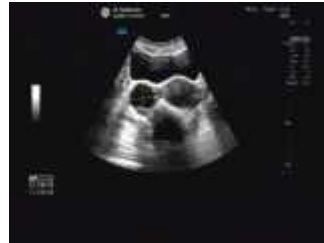

影像所见:

肝脏大小形态正常, 包膜光滑完整, 左叶实质内探及大小约 1.1×0.8 cm 囊性回声, 形态规则, 内透声好, 余实质回声细腻增强, 肝内管道系统走行欠清晰, 门静脉及肝内胆管不扩张。

胆囊大小形态正常, 壁不厚、欠光滑, 囊内透声好, 腔内探及多个强回声团, 大者直径约 0.9 cm, 后伴声影, 肝外胆管不扩张。

胰腺大小形态正常, 实质回声均匀, 主胰管不扩张。

脾脏大小形态正常, 实质回声均匀, 脾门静脉不宽。

双肾大小形态正常, 皮髓质分界清晰, 集合系统未见分离, 双侧输尿管未见扩张。

膀胱充盈佳, 未见明显异常。

前位子宫, 大小约 $5.0 \times 4.2 \times 3.8$ cm, 肌壁回声均匀, 内膜线清晰, 厚 0.4 cm, 宫颈厚约 2.9 cm, 左侧附件区探及大小约 3.9×3.2 cm 囊性回声, 内透声差, 右侧附件区未见异常。

影像诊断:

1. 轻-中度脂肪肝
2. 肝囊肿
3. 胆囊多发结石
4. 左侧附件区囊肿建议复查

报告医师:

检查日期: 2026-08-17

审核医师:

报告日期: 2026-08-17



医学影像

注: 本报告仅供临床医生参考!

地址: 大同市魏都大道 79 号。若有疑问, 请致电: 0352---2830580

ID 号: 2112210513

影像号: CT20260817132

姓名: 王志萍

年龄: 47 岁

性别: 女

检查设备: 西门子量子双源 CT

体检号: 367029

申请医院: 本院

体检科室: 体检科

检查部位: CT 检查

经典图像:



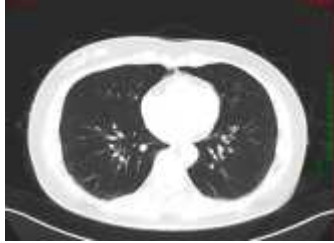

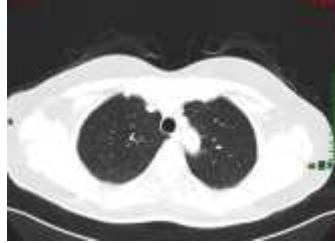

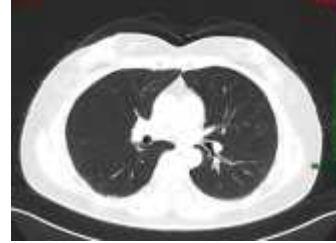

影像所见:

双侧胸廓对称, 气管居中。气管及支气管未见狭窄及阻塞。双肺见少许条索影。双肺门不大, 形态自然。心脏及大血管大小、形态未见异常。纵隔内未见肿块及肿大淋巴结。胸膜无增厚, 胸膜腔内无积液。胸壁软组织及骨骼未见病变征象。

扫及肝脏密度均一减低, CT 值约 30HU。

影像诊断:

1. 双肺局限性纤维化灶
2. 脂肪肝

报告医师: 张剑峰

检查日期: 2026-08-17

审核医师:

报告日期: 2026-08-17