



检 查 结 果

姓 名	樊慧望
性 别	女 年龄 54 岁
联系电话	15835025988
体检日期	2026-08-02

检验报告

尿常规

项目名称	检查结果	单位	参考值	提示
胆红素(BIL)	-		阴性	
隐血(ERY)	+-		阴性	
小圆上皮细胞(SRC)	0	个/u1	0--0	
维生素 C	-		阴性	
异常红细胞	0	个/u1	0--3	
红细胞（正常）	0	个/u1	0--6	
鳞状上皮细胞	0	/HP	0--0	
粘液丝	0	/HP	0--0	
尿葡萄糖(GLU)	-		阴性	
酮体(KET)	-		阴性	
比重(SG)	1.015		1.003--1.030	
酸碱度(PH)	7.5		4.5--8.0	
尿蛋白质(PRO)	-		阴性	
尿胆原(URO)	-		阴性	
亚硝酸盐(NIT)	1+		阴性	
尿白细胞(LEU)	+-		阴性	

*小结:

隐血(ERY) +- 亚硝酸盐(NIT) 1+ 尿白细胞(LEU) +-

操作员：荆鹏山 检查日期:2026-08-02 检查医生:祁佳佳

血常规（五分类）

项目名称	检查结果	单位	参考值	提示
白细胞(WBC)	6.92	$10^9/L$	3.5--9.5	
淋巴细胞绝对值(LY#)	2.74	$10^9/L$	1.1--3.2	

淋巴细胞百分比 (LY%)	39.6	%	20--50	
中性粒细胞绝对值 (GR#)	3.71	$10^9/L$	1.8--6.3	
中性粒细胞百分比 (GR%)	53.7	%	40--75	
嗜碱性粒细胞绝对值 (BA#)	0.01	$10^9/L$	0--0.06	
嗜碱性粒细胞百分比 (BA%)	0.1	%	0--1.0	
嗜酸性粒细胞绝对值 (EO#)	0.21	$10^9/L$	0.02--0.52	
嗜酸性粒细胞百分比 (EO%)	3.0	%	0.4--8	
血小板 (PLT)	250	$10^9/L$	125--350	
血小板分布宽度 (PDW)	10.7	f1	9.0--17	
平均血小板体积 (MPV)	9.5	f1	6.0--14.0	
血小板压积 (PCT)	0.238	%	0.11--0.28	
红细胞 (RBC)	4.86	$10^{12}/L$	3.8--5.1	
血红蛋白	143	g/L	115--150	
红细胞压积 (HCT)	43.2	%	35--45	
红细胞平均体积 (MCV)	88.8	f1	82--100	
平均血红蛋白含量 (MCH)	29.3	pg	27--34	
平均血红蛋白浓度 (MCHC)	330	g/L	316--354	
单核细胞绝对值 (MO#)	0.25	$10^9/L$	0.1--0.6	
单核细胞百分比 (MO%)	3.6	%	3--10	
红细胞分布宽度标准差 (RDW-SD)	44.2	f1	35--56	
红细胞分布宽度变异系数 (RDW-CV)	14.0	%	10.6--16.6	
大血小板比率	22.9	%	11--45	
大血小板数目	57	$10^9/L$	30--90	
未成熟粒细胞数目	0.00	$10^9/L$	0--0.6	
未成熟粒细胞百分比	0.0	%	0--10	
有核红细胞数目	0.000	$10^9/L$	0--9999	
有核红细胞百分比	0.00	/100WBC	0--9999	

*小结:

未见异常

操作员：荆鹏山 检查日期:2026-08-02 检查医生:祁佳佳

肾功三项

项目名称	检查结果	单位	参考值	提示
肌酐(CREA)	61.30	umol/L	41--73	
尿酸(UA)	271.00	umol/L	140--340	
尿素测定(Urea)	5.46	mmol/L	2.6--7.5	

*小结:

未见异常

操作员：王小雪 检查日期:2026-08-02 检查医生:

空腹血糖

项目名称	检查结果	单位	参考值	提示
葡萄糖(GLU)	5.20	mmol/L	3.89--6.1	

*小结:

未见异常

操作员：王小雪 检查日期:2026-08-02 检查医生:

尿沉渣

项目名称	检查结果	单位	参考值	提示
白细胞尿	0	个/u1	0--13	
上皮细胞(EC)	0	/HP	0--28	
管型(CAST)	0	个/u1	0--1	
霉菌(尿)	0	/HP	0--0	
结晶	0	/HP	0--10	
透明度(CLA)	清亮			
胆红素(BIL)	-		阴性	
颜色(Colour)	淡黄色			
红细胞(尿)(RBC)	0	个/u1	0--6	

*小结:

未见异常

操作员：荆鹏山 检查日期:2026-08-02 检查医生:祁佳佳

血脂四项				
项目名称	检查结果	单位	参考值	提示
动脉硬化指数	4.11		1.31--3.19	↑
总胆固醇(CHOL)	6.06	mmol/L	2.59--5.2	↑
甘油三脂(TG)	3.38	mmol/L	0.7--1.7	↑
低密度脂蛋白(LDL)	3.78	mmol/L	0--3.37	↑
高密度脂蛋白(HDL)	0.92	mmol/L	0.77--1.55	

*小结:

动脉硬化指数偏高(4.11) 总胆固醇(CHOL)偏高(6.06 mmol/L) 甘油三脂(TG)偏高(3.38 mmol/L) 低密度脂蛋白(LDL)偏高(3.78 mmol/L)

操作员：王小雪 检查日期:2026-08-02 检查医生:

肝功能三项				
项目名称	检查结果	单位	参考值	提示
γ-谷氨酰转肽酶(GGT)	33.0	U/L	7--45	
丙氨酸氨基转移酶(ALT)	33.00	U/L	7--40	
门冬氨酸氨基转移酶(AST)	22.00	U/L	13--35	
谷草比谷丙	0.67		0.4--2.5	

*小结:

未见异常

操作员：王小雪 检查日期:2026-08-02 检查医生:

体检科 12导联心电图报告

樊慧馨

女

54岁

ID:2112150575

申请科室:体检科

体检号:365956

病床号:

特征描述值:

诊断结果:

窦性心动过缓

诊断医生:

韩桂珍

HR : 56bpm
P : 103ms
PR : 174ms
QRS : 85ms
QT/QTc : 430/415ms
P/QRS/T : 53/40/40deg.
RV5/SVL : 1.236/0.406mV



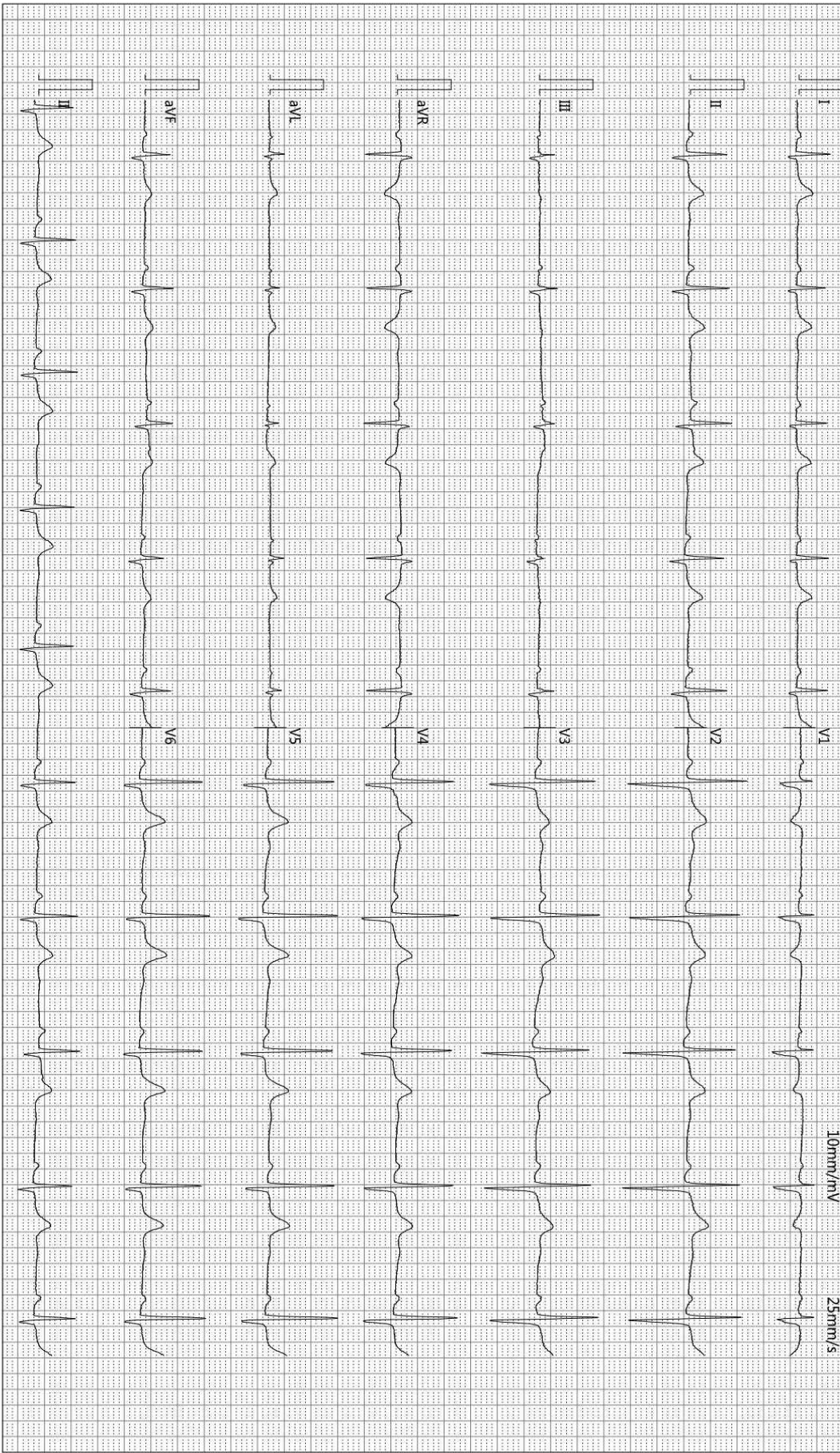

-35Hz AC50

检查时间:2026-08-02 11:15:44

诊断时间:2026-08-02 11:22:23

SEMIP V1.90

仅供临床参考

Rich 大同瑞慈康复医院
超声诊断图文报告

流水号: 2112150575

超声号: 2235484

姓名: 樊慧婷

年龄: 54 岁

性别: 女

检查设备: Vivid E95

体检号: 365956

申请医院: 本院

体检科室: 体检科

检查部位: 心脏彩超

经典图像:



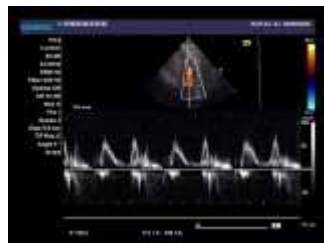

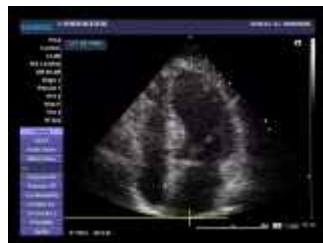

影像所见:

超声测量 (单位: mm)

升主动脉内径 31 (21-36)

左房内径 32 (22-39)

室间隔 10 (8-11)

左室内径 42 (37-54)

左室后壁 9 (8-11)

EF69% (50-80%)

右室内径 25 (25-40)

右房内径 28 (25-42)

FS38% (28-41%)

主肺动脉内径 20 (15-25)

升主动脉内径正常, 心脏各腔室大小正常, 室间隔厚度正常, 左室壁未见明显节段性运动异常, 各瓣膜及启闭功能未见明显异常, 舒张期二尖瓣口血流频谱 E/A<1, 心包腔未见积液。

影像诊断:

左室舒张功能减低

报告医师: 蔡爱花

检查日期: 2026-08-02

审核医师: 蔡爱花

报告日期: 2026-08-02



医学影像

注: 本报告仅供临床医生参考!

地址: 大同市魏都大道 79 号。若有疑问, 请致电: 0352---2830580

Rich 大同瑞慈康复医院
超声诊断图文报告

流水号: 2112150575

超声号: 2235480

姓名: 樊慧莹

年龄: 54 岁

性别: 女

检查设备: Vivid E95

体检号: 365956

申请医院: 本院

体检科室: 体检科

检查部位: 甲状腺彩超

经典图像:



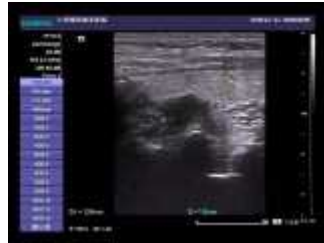

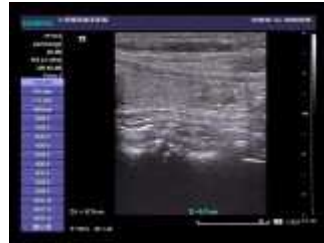

影像所见:

甲状腺双侧叶形态正常, 包膜完整, 右侧叶探及大小约 0.2*0.2cm 囊性结节, 左侧叶探及数个低回声结节, 大者约 0.9*0.6cm, 形态规则, 边界清, 余实质回声均匀, CDFI: 未见异常血流信号。

双侧颈部未见明显肿大淋巴结。

影像诊断:

甲状腺右侧叶结节 TI-RADSII 级

甲状腺左侧叶结节 TI-RADSI 级定期复查

报告医师: 蔡爱花

检查日期: 2026-08-02

审核医师: 蔡爱花

报告日期: 2026-08-02



注: 本报告仅供临床医生参考!

地址: 大同市魏都大道 79 号。若有疑问, 请致电: 0352---2830580



大同瑞慈康复医院

超声诊断图文报告

流水号: 2112150575

超声号: 2235486

姓名: 樊慧莹

年龄: 54 岁

性别: 女

检查设备: Vivid E95

体检号: 365956

申请医院: 本院

体检科室: 体检科

检查部位: 全腹彩超

经典图像:



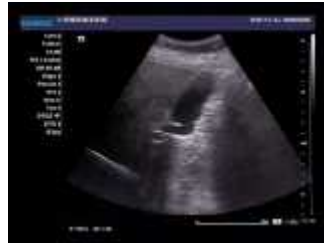

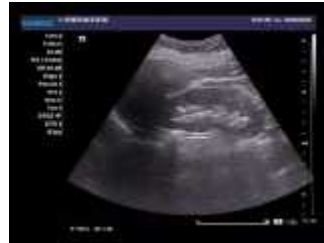

影像所见:

肝脏大小形态正常, 包膜光滑完整, 实质回声细腻增强, 后方回声伴衰减, 肝内管道系统走行欠清晰, 门静脉及肝内胆管不扩张。

胆囊大小形态正常, 壁不厚、光滑, 囊内透声好, 肝外胆管不扩张。

胰腺大小形态正常, 实质回声均匀, 主胰管不扩张。

脾脏大小形态正常, 实质回声均匀, 脾门静脉不宽。

双肾大小形态正常, 皮髓质分界清晰, 集合系统未见分离, 双侧输尿管未见扩张。

膀胱未充盈。

影像诊断:

中度脂肪肝

报告医师: 蔡爱花

检查日期: 2026-08-02

审核医师: 蔡爱花

报告日期: 2026-08-02



医学影像

注: 本报告仅供临床医生参考!

地址: 大同市魏都大道 79 号。若有疑问, 请致电: 0352---2830580

ID 号: 2112150575

影像号: CT20260802041

姓名: 樊慧莹

年龄: 54 岁

性别: 女

检查设备: 西门子量子双源 CT

体检号: 365956

申请医院: 本院

体检科室: 体检科

检查部位: CT 检查

经典图像:



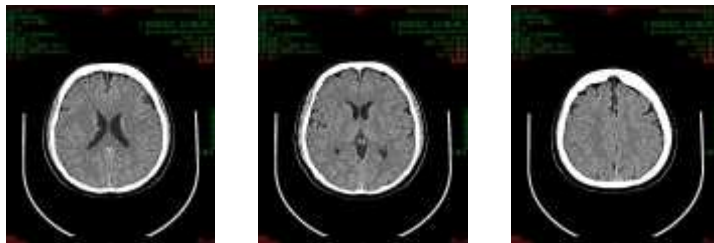

影像所见:

双侧大脑半球对称, 脑实质未见异常, 脑室无扩张, 脑沟裂无增宽, 脑中线居中。脑干、小脑未见异常。颅骨未见异常。

影像诊断:

颅脑 CT 平扫未见异常

报告医师: 张剑峰

检查日期: 2026-08-02

审核医师:

报告日期: 2026-08-02