



2112150567

大同瑞慈健康体检

报 告 册

| | | | |
|------|----------------|----|-----|
| 体检编号 | 365948 | 工号 | 45 |
| 姓名 | 白云逸 | | |
| 性别 | 男 | 年龄 | 31岁 |
| 单位 | 山西煤炭运销集团大同有限 | | |
| 部门 | 山西煤炭运销集团大同有限公司 | | |
| 联系电话 | 18035277001 | | |
| 体检日期 | 2024-07-16 | | |

尊敬的白云逸先生您好！

首先，瑞慈健康体检全体员工欢迎您的光临，并对您的信任表示衷心的感谢！

您于 2024-07-16 （体检编号：365948）完成健康检查，本机构的各科医生已根据您的体检项目及结果，汇总成此份健康体检报告，并经总检医生审核。据此提出对您健康状况的综合分析及建议。

瑞慈健康体检倡导“大健康、大康复”，提出“健康是第一财富（Rich）”的人文理念。希望您仔细阅读并妥善地保管此份健康体检报告，并认真关注报告中的提示与建议，若您对报告内容有任何疑问，可直接与瑞慈健康体检客服部联系，进一步咨询。

健康体检咨询电话：**0352-2824444**

客户服务咨询电话：**0352-2830597**

400-6112995

瑞慈健康体检报告由下列内容组成：

第一部分：主检报告

第二部分：分科分项结果

第三部分：检验报告

第四部分：附表

主检报告

检查综述

1、【腰椎 MRI】 1、腰 4-5、腰 5-骶 1 椎间盘突出（左旁中央型） 2、腰椎椎体轻度骨质增生，生理曲度变直

医生建议

【腰椎椎体轻度骨质增生】：

(1) 腰椎骨质增生是老年人常见的骨关节病变，注意病变部位的骨关节适度运动，必要时请到骨科门诊进一步诊治咨询。

【椎间盘突出】：

(1) 椎间盘突出症指椎间盘的纤维环破裂，髓核组织从破裂处突出（脱出）于后方或者椎管内，导致相邻脊神经根遭受刺激，从而产生颈部、腰部疼痛或下肢麻木疼痛一系列症状。临床上可分为膨隆型、突出型、脱垂游离型等。建议骨科诊治。

【生理曲度变直】：

(1) 建议脊柱外科进一步诊断治疗。

汇总医生： 丁昊炜

主检日期： 2024-07-17

主检医生：

分科结果

姓名：白云逸

性别：男

年龄：31

登记流水：2112150567

体检日期：2024-07-16

检验报告

MRI 诊断图文报告

流水号: 2112150567

影像号: MR20240716049

姓名: 白云逸

年龄: 31 岁

性别: 男

检查设备: 西门子 1.5T 磁共振

体检号: 365948

申请医院: 本院

体检科室: 体检科

检查部位: 腰椎 MRI

经典图像:



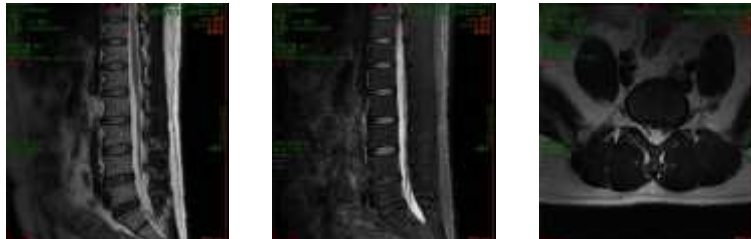

影像所见:

腰椎椎体序列正常, 生理曲度变直。诸椎体边缘稍变尖。腰 4-骶 1 椎间盘脱水变性, 于 T2WI 像信号减低, 腰 4-5、腰 5-骶 1 椎间盘向左后突出, 左侧椎间孔狭窄, 硬膜囊及左侧神经根受压。脊髓圆锥位置、形态、信号无异常。

影像诊断:

- 腰 4-5、腰 5-骶 1 椎间盘突出 (左旁中央型)
- 腰椎椎体轻度骨质增生, 生理曲度变直

报告医师: 陈江莲

检查日期: 2024-07-16

审核医师: 陈江莲

报告日期: 2024-07-16

双源 CT 诊断图文报告

流水号: 2112150567

影像号: CT20240716102

姓名: 白云逸

年龄: 31 岁

性别: 男

检查设备: 西门子量子双源 CT

体检号: 365948

申请医院: 本院

体检科室: 体检科

检查部位: CT 检查

经典图像:



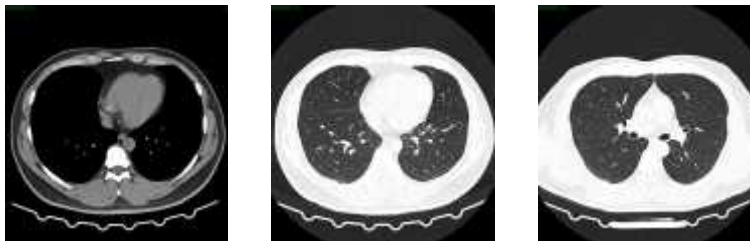

影像所见:

双侧胸廓对称, 气管居中。气管及支气管未见狭窄及阻塞。双肺支气管血管束形态、结构、走行正常, 肺内未见异常密度。双肺门不大, 形态自然。心脏及大血管大小、形态未见异常。纵隔内未见肿块及肿大淋巴结。胸膜无增厚, 胸膜腔内无积液。胸壁软组织及骨骼未见病变征象。

影像诊断:

胸部 CT 平扫未见异常

报告医师: 张剑峰

检查日期: 2024-07-16

审核医师: 苗来生

报告日期: 2024-07-16