



检 查 结 果

姓 名	屈林秀
性 别	男 年龄 55 岁
联系电话	15835220344
体检日期	2026-07-27

检验报告

尿常规

项目名称	检查结果	单位	参考值	提示
胆红素(BIL)	-		阴性	
隐血(ERY)	-		阴性	
小圆上皮细胞(SRC)	0	个/u1	0--0	
维生素 C	-		阴性	
异常红细胞	0	个/u1	0--3	
红细胞（正常）	0	个/u1	0--6	
鳞状上皮细胞	2	/HP	0--0	↑
粘液丝	0	/HP	0--0	
尿葡萄糖(GLU)	4+		阴性	
酮体(KET)	-		阴性	
比重(SG)	1.015		1.003--1.030	
酸碱度(PH)	7.0		4.5--8.0	
尿蛋白质(PRO)	-		阴性	
尿胆原(URO)	-		阴性	
亚硝酸盐(NIT)	-		阴性	
尿白细胞(LEU)	-		阴性	

*小结:

鳞状上皮细胞偏高(2 /HP) 尿葡萄糖(GLU) 4+

操作员：荆鹏山 检查日期:2026-07-27 检查医生:

血常规（五分类）

项目名称	检查结果	单位	参考值	提示
白细胞(WBC)	6.78	10 ⁹ /L	3.5--9.5	
淋巴细胞绝对值(LY#)	2.16	10 ⁹ /L	1.1--3.2	

淋巴细胞百分比 (LY%)	31.9	%	20--50	
中性粒细胞绝对值 (GR#)	4.23	$10^9/L$	1.8--6.3	
中性粒细胞百分比 (GR%)	62.2	%	40--75	
嗜碱性粒细胞绝对值 (BA#)	0.01	$10^9/L$	0--0.06	
嗜碱性粒细胞百分比 (BA%)	0.2	%	0--1.0	
嗜酸性粒细胞绝对值 (EO#)	0.12	$10^9/L$	0.02--0.52	
嗜酸性粒细胞百分比 (EO%)	1.8	%	0.4--8	
血小板 (PLT)	110	$10^9/L$	125--350	↓
血小板分布宽度 (PDW)	15.6	f1	9.0--17	
平均血小板体积 (MPV)	12.0	f1	6.0--14.0	
血小板压积 (PCT)	0.133	%	0.11--0.28	
红细胞 (RBC)	4.93	$10^{12}/L$	4.3--5.8	
血红蛋白	149	g/L	130--175	
红细胞压积 (HCT)	46.8	%	40--50	
红细胞平均体积 (MCV)	94.9	f1	82--100	
平均血红蛋白含量 (MCH)	30.2	pg	27--34	
平均血红蛋白浓度 (MCHC)	318	g/L	316--354	
单核细胞绝对值 (MO#)	0.26	$10^9/L$	0.1--0.6	
单核细胞百分比 (MO%)	3.9	%	3--10	
红细胞分布宽度标准差 (RDW-SD)	48.2	f1	35--56	
红细胞分布宽度变异系数 (RDW-CV)	14.2	%	10.6--16.6	
大血小板比率	41.8	%	11--45	
大血小板数目	46	$10^9/L$	30--90	
未成熟粒细胞数目	0.01	$10^9/L$	0--0.6	
未成熟粒细胞百分比	0.1	%	0--10	
有核红细胞数目	0.000	$10^9/L$	0--9999	
有核红细胞百分比	0.00	/100WBC	0--9999	

*小结:

血小板(PLT) 偏低 (110 ×10⁹/L)

操作员：荆鹏山 检查日期:2026-07-27 检查医生：

肾功三项

项目名称	检查结果	单位	参考值	提示
肌酐(CREA)	57.90	umol/L	57--97	
尿酸(UA)	352.00	umol/L	200--420	
尿素测定(Urea)	5.67	mmol/L	3.1--8.0	

*小结：
未见异常

操作员：孙钰 检查日期:2026-07-27 检查医生：

尿微量白蛋白肌酐比值

项目名称	检查结果	单位	参考值	提示
尿微量白蛋白	6.0	ug/ml	0--30	
尿肌酐	5826.0	umol/L	1530--15320	
尿微量白蛋白肌酐比值	9.1		0--30	

*小结：
未见异常

操作员：孙钰 检查日期:2026-07-27 检查医生：

空腹血糖

项目名称	检查结果	单位	参考值	提示
葡萄糖(GLU)	6.49	mmol/L	3.89--6.1	↑

*小结：
葡萄糖(GLU) 偏高 (6.49 mmol/L)

操作员：孙钰 检查日期:2026-07-27 检查医生：

同型半胱氨酸

项目名称	检查结果	单位	参考值	提示
------	------	----	-----	----

同型半胱氨酸	16.10	umol/L	0--20	
--------	-------	--------	-------	--

*小结：
未见异常

操作员：孙钰 检查日期:2026-07-27 检查医生：

尿沉渣				
项目名称	检查结果	单位	参考值	提示
白细胞尿	1	个/u1	0--13	
上皮细胞(EC)	2	/HP	0--28	
管型(CAST)	0	个/u1	0--1	
霉菌（尿）	0	/HP	0--0	
结晶	0	/HP	0--10	
透明度(CLA)	清亮			
胆红素(BIL)	-		阴性	
颜色(Colour)	淡黄色			
红细胞(尿)(RBC)	0	个/u1	0--6	

*小结：
未见异常

操作员：荆鹏山 检查日期:2026-07-27 检查医生：

血脂四项				
项目名称	检查结果	单位	参考值	提示
动脉硬化指数	0.81		1.31--3.19	↓
总胆固醇(CHOL)	2.33	mmol/L	2.59--5.2	↓
甘油三脂(TG)	1.14	mmol/L	0.7--1.7	
低密度脂蛋白(LDL)	1.01	mmol/L	0--3.37	
高密度脂蛋白(HDL)	1.25	mmol/L	0.77--1.55	

*小结：
动脉硬化指数偏低(0.81) 总胆固醇(CHOL)偏低(2.33 mmol/L)

操作员：孙钰 检查日期:2026-07-27 检查医生：

糖化血红蛋白

项目名称	检查结果	单位	参考值	提示
糖化血红蛋白	7.3	%	4.1--6.0	↑

*小结:

糖化血红蛋白偏高 (7.3 %)

操作员：荆鹏山 检查日期:2026-07-27

检查医生:

电解质五项

项目名称	检查结果	单位	参考值	提示
碳酸氢根(HCO3)	26.40	mmol/L	22--29	
钾(K)	4.25	mmol/L	3.5--5.3	
钠(Na)	141.4	mmol/L	137--147	
氯(Cl)	100.6	mmol/L	99--110	
钙(Ca)	2.40	mmol/L	2.11--2.52	

*小结:

未见异常

操作员：孙钰 检查日期:2026-07-27

检查医生:

肝功能 5 项

项目名称	检查结果	单位	参考值	提示
总蛋白(T PROT)	71.7	g/L	65--85	
白蛋白(ALB)	44.80	g/L	40--55	
γ-谷氨酰转肽酶(GGT)	26.0	U/L	10--60	
总胆红素(TBIL)	12.70	umol/L	0--26	
丙氨酸氨基转移酶(ALT)	41.00	U/L	9--50	

*小结:

未见异常

操作员：孙钰 检查日期:2026-07-27

检查医生:

体检科 12导联心电图报告

屈林秀

男

55岁

ID:2112130517

申请科室:体检科

体检号:365765

病床号:

HR: 73bpm

QT/QTc:373/413ms

P: 122 ↑ ms

P/QRS/T :59/74/40deg.

PR: 173ms

RV5/SV1 :1.106/0.553mV

QRS: 76ms

10mm/mV

25mm/s



诊断结果:

1.窦性心律

2.正常心电图

-35Hz AC50

检查:2026-07-27 09:31:22

打印:2026-07-27 10:04:00

报告需医生确认:

SE-1515 V1.40

SEMP V1.90

仅供临床参考

曾春玲

Rich 大同瑞慈康复医院
超声诊断图文报告

流水号: 2112130517

超声号: 2230044

姓名: 屈林秀

年龄: 55 岁

性别: 男

检查设备: Vivid E95

体检号: 365765

申请医院: 本院

体检科室: 体检科

检查部位: 颈部血管彩超

经典图像:



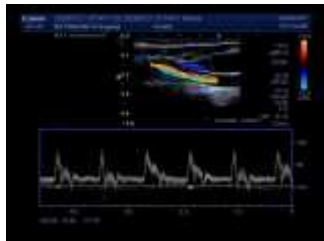

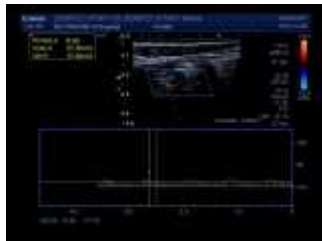

影像所见:

右锁骨下动脉起始处、双侧颈总动脉、颈内、颈外动脉起始段内中膜不增厚, 内壁欠光滑, 管壁未见明确强回声斑。CDFI: 血流充盈好。PW: 频谱形态正常。

双侧椎动脉走行正常, 椎动脉内径正常, 管壁不厚, 管腔内为无回声, CDFI: 血流充盈好。PW: 频谱正常。

影像诊断:

双侧颈动脉、椎动脉未见明显异常

报告医师: 柴芳

检查日期: 2026-07-27

审核医师: 柴芳

报告日期: 2026-07-27



医学影像

注: 本报告仅供临床医生参考!

地址: 大同市魏都大道 79 号。如有疑问, 请致电: 0352---2830580



流水号: 2112130517

超声号: 2230046

姓名: 屈林秀

年龄: 55 岁

性别: 男

检查设备: Vivid E95

体检号: 365765

申请医院: 本院

体检科室: 体检科

检查部位: 全腹彩超

经典图像:



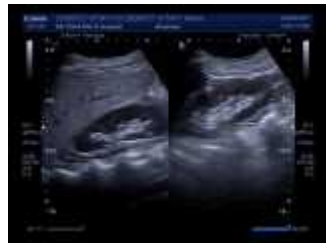

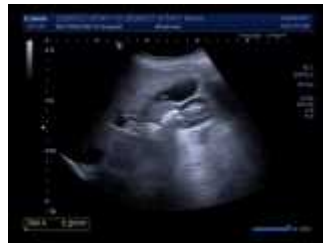

影像所见:

肝脏大小形态正常, 包膜光滑完整, 实质回声细腻、增强, 肝内管道系统走行尚清晰, 门静脉及肝内胆管不扩张。

胆囊大小形态正常, 壁不厚、光滑, 囊壁探及直径约 0.7cm 高回声凸起, 后无声影, 囊内透声好, 肝外胆管不扩张。

胰腺大小形态正常, 实质回声均匀, 主胰管不扩张。

脾脏大小形态正常, 实质回声均匀, 脾门静脉不宽。

双肾大小形态正常, 皮髓质分界清晰, 集合系统未见分离, 双侧输尿管未见扩张。

影像诊断:

1. 中度脂肪肝
2. 胆囊息肉

报告医师: 柴芳

检查日期: 2026-07-27

审核医师: 柴芳

报告日期: 2026-07-27



医学影像

注: 本报告仅供临床医生参考!

地址: 大同市魏都大道 79 号。若有疑问, 请致电: 0352---2830580

ID 号: 2112130517

影像号: MR20260727044

姓名: 屈林秀

年龄: 55 岁

性别: 男

检查设备: 西门子 1.5T 磁共振

体检号: 365765

申请医院: 本院

体检科室: 体检科

检查部位: 颅脑 MRI

经典图像:



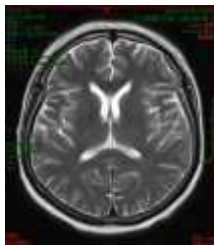

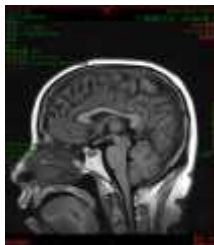

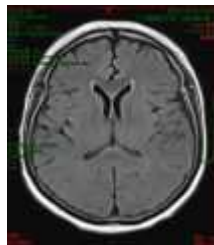

影像所见:

双侧额顶叶皮髓质交界处见多发斑点状长 T1 长 T2 信号, T2 FLAIR 呈高信号, DWI 未见异常高信号。脑干、双侧小脑半球未见异常信号及占位征象, 脑室、脑池无扩大, 脑沟、脑裂无增宽, 中线结构居中。左侧上颌窦见液气平。

影像诊断:

1. 双侧额顶叶皮髓质交界处多发缺血灶
2. 左侧上颌窦少量积液

报告医师: 陈江莲

检查日期: 2026-07-27

审核医师:

报告日期: 2026-07-27

MRI 诊断图文报告

ID 号: 2112130517

影像号: MR20260727045

姓名: 屈林秀

年龄: 55 岁

性别: 男

检查设备: 西门子 1.5T 磁共振

体检号: 365765

申请医院: 本院

体检科室: 体检科

检查部位: 颈椎 MRI

经典图像:



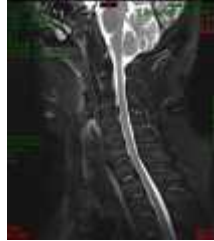

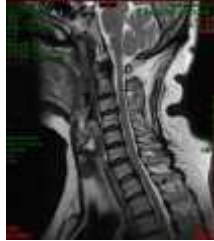

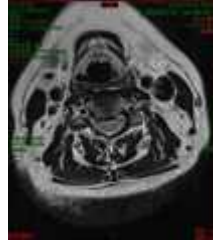

影像所见:

颈椎椎体序列正常, 生理曲度变直。颈 4-颈 7 椎体边缘变尖。各椎间盘脱水变性, 于 T2WI 像信号减低, 颈 3-4、4-5、5-6、6-7、颈 7-胸 1 椎间盘向后突出, 双侧椎间孔狭窄, 硬膜囊及双侧神经根受压, 对应中央椎管狭窄。脊髓内未见异常信号。

影像诊断:

1. 颈 3-4、4-5、5-6、6-7、颈 7-胸 1 椎间盘突出 (中央型), 椎管狭窄
2. 颈 4-颈 7 椎体骨质增生, 生理曲度变直

报告医师: 陈江莲

检查日期: 2026-07-27

审核医师:

报告日期: 2026-07-27



医学影像

注: 本报告仅供临床医生参考!

地址: 大同市魏都大道 79 号。若有疑问, 请致电: 0352---2830580