



检 查 结 果

姓 名	王冬梅
性 别	女 年龄 50 岁
联系电话	13283685231
体检日期	2026-08-18

检验报告

尿常规

项目名称	检查结果	单位	参考值	提示
胆红素(BIL)	-		阴性	
隐血(ERY)	-		阴性	
小圆上皮细胞(SRC)	0	个/u1	0--0	
维生素 C	-		阴性	
异常红细胞	1	个/u1	0--3	
红细胞（正常）	1	个/u1	0--6	
鳞状上皮细胞	0	/HP	0--0	
粘液丝	0	/HP	0--0	
尿葡萄糖(GLU)	-		阴性	
酮体(KET)	-		阴性	
比重(SG)	1.010		1.003--1.030	
酸碱度(PH)	6.5		4.5--8.0	
尿蛋白质(PRO)	-		阴性	
尿胆原(URO)	-		阴性	
亚硝酸盐(NIT)	-		阴性	
尿白细胞(LEU)	-		阴性	

*小结:

未见异常

操作员：祁佳佳 检查日期:2026-08-18 检查医生:

血常规（五分类）

项目名称	检查结果	单位	参考值	提示
白细胞(WBC)	5.66	$10^9/L$	3.5--9.5	
淋巴细胞绝对值(LY#)	2.01	$10^9/L$	1.1--3.2	

淋巴细胞百分比 (LY%)	35.5	%	20--50	
中性粒细胞绝对值 (GR#)	3.15	$10^9/L$	1.8--6.3	
中性粒细胞百分比 (GR%)	55.7	%	40--75	
嗜碱性粒细胞绝对值 (BA#)	0.01	$10^9/L$	0--0.06	
嗜碱性粒细胞百分比 (BA%)	0.1	%	0--1.0	
嗜酸性粒细胞绝对值 (EO#)	0.11	$10^9/L$	0.02--0.52	
嗜酸性粒细胞百分比 (EO%)	1.9	%	0.4--8	
血小板 (PLT)	251	$10^9/L$	125--350	
血小板分布宽度 (PDW)	12.2	f1	9.0--17	
平均血小板体积 (MPV)	10.4	f1	6.0--14.0	
血小板压积 (PCT)	0.262	%	0.11--0.28	
红细胞 (RBC)	4.84	$10^{12}/L$	3.8--5.1	
血红蛋白	142	g/L	115--150	
红细胞压积 (HCT)	42.0	%	35--45	
红细胞平均体积 (MCV)	86.7	f1	82--100	
平均血红蛋白含量 (MCH)	29.4	pg	27--34	
平均血红蛋白浓度 (MCHC)	339	g/L	316--354	
单核细胞绝对值 (MO#)	0.38	$10^9/L$	0.1--0.6	
单核细胞百分比 (MO%)	6.8	%	3--10	
红细胞分布宽度标准差 (RDW-SD)	41.5	f1	35--56	
红细胞分布宽度变异系数 (RDW-CV)	13.6	%	11.6--16.6	
大血小板比率	27.5	%	11--45	
大血小板数目	69	$10^9/L$	30--90	
未成熟粒细胞数目	0.00	$10^9/L$	0--0.6	
未成熟粒细胞百分比	0.0	%	0--10	
有核红细胞数目	0.008	$10^9/L$	0--9999	
有核红细胞百分比	0.14	/100WBC	0--9999	

*小结:

未见异常

操作员：祁佳佳 检查日期:2026-08-18 检查医生：

肾功三项

项目名称	检查结果	单位	参考值	提示
肌酐(CREA)	49.32	umol/L	41--73	
尿酸(UA)	308.00	umol/L	140--340	
尿素测定(Urea)	4.28	mmol/L	2.6--7.5	

*小结:

未见异常

操作员：孙钰 检查日期:2026-08-18 检查医生：

空腹血糖

项目名称	检查结果	单位	参考值	提示
葡萄糖(GLU)	5.24	mmol/L	3.89--6.1	

*小结:

未见异常

操作员：孙钰 检查日期:2026-08-18 检查医生：

维生素 D

项目名称	检查结果	单位	参考值	提示
维生素 D	17.90	ng/ml	0--10.0 缺乏 @10.1--30 不足 @30.1--100 正常 @>100 过量	

*小结:

操作员：孙钰 检查日期:2026-08-18 检查医生：

甲状腺功能系列

项目名称	检查结果	单位	参考值	提示
------	------	----	-----	----

甲状腺球蛋白(TG)	5.53	ng/ml	3.5--77	
促甲状腺素(TSH)	4.73	uIU/ml	0.3--4.5	↑
甲状腺过氧化物酶抗体	514.00	IU/ml	0--10	↑
游离三碘甲状腺原氨酸(FT3)	3.44	pg/ml	2.0--4.2	
游离甲状腺素(FT4)	14.70	pg/ml	9.0--17.5	

***小结:**
促甲状腺素(TSH) 偏高(4.73 uIU/ml) 甲状腺过氧化物酶抗体偏高(514.00 IU/ml)
操作员：孙钰 检查日期:2026-08-18 检查医生：

生殖道微生态				
项目名称	检查结果	单位	参考值	提示
线索细胞	-			
清洁度	II			
上皮细胞(白带)	++			
滴虫	-			
G-球菌	-			
霉菌	-			
G-杆菌	-			
G+杆菌	-			
G+球菌	-			

***小结:**
上皮细胞(白带)++/HP
操作员：黄璐瑶 检查日期:2026-08-19 检查医生：

尿沉渣				
项目名称	检查结果	单位	参考值	提示
白细胞尿	1	个/u1	0--13	
上皮细胞(EC)	0	/HP	0--28	
管型(CAST)	0	个/u1	0--1	

霉菌（尿）	0	/HP	0—0	
结晶	0	/HP	0—10	
透明度(CLA)	清亮			
胆红素(BIL)	—		阴性	
颜色(Colour)	淡黄色			
红细胞(尿)(RBC)	2	个/u1	0—6	

*小结:

未见异常

操作员：祁佳佳 检查日期:2026-08-18 检查医生:

血脂四项				
项目名称	检查结果	单位	参考值	提示
动脉硬化指数	4.37		1.31—3.19	↑
总胆固醇(CHOL)	7.05	mmol/L	2.59—5.2	↑
甘油三脂(TG)	1.94	mmol/L	0.7—1.7	↑
低密度脂蛋白(LDL)	4.63	mmol/L	0—3.37	↑
高密度脂蛋白(HDL)	1.06	mmol/L	0.77—1.55	

*小结:

动脉硬化指数偏高(4.37) 总胆固醇(CHOL)偏高(7.05 mmol/L) 甘油三脂(TG)偏高(1.94 mmol/L) 低密度脂蛋白(LDL)偏高(4.63 mmol/L)

操作员：孙钰 检查日期:2026-08-18 检查医生:

肝功能三项				
项目名称	检查结果	单位	参考值	提示
γ-谷氨酰转肽酶(GGT)	34.0	U/L	7--45	
丙氨酸氨基转移酶(ALT)	22.00	U/L	7--40	
门冬氨酸氨基转移酶(AST)	21.00	U/L	13--35	
谷草比谷丙	0.95		0.4—2.5	

*小结:

未见异常

操作员：孙钰 检查日期:2026-08-18 检查医生：

人乳头瘤病毒检查（HPV）				
项目名称	检查结果	单位	参考值	提示
HPV 高危亚型 16	阴性 (-)		阴性	
HPV 高危亚型 18	阴性 (-)		阴性	
HPV 高危亚型 31	阴性 (-)		阴性	
HPV 高危亚型 26	阴性 (-)		阴性	
HPV 高危亚型 33	阴性 (-)		阴性	
HPV 高危亚型 35	阴性 (-)		阴性	
HPV 高危亚型 39	阴性 (-)		阴性	
HPV 高危亚型 45	阴性 (-)		阴性	
HPV 高危亚型 51	阴性 (-)		阴性	
HPV 高危亚型 52	阴性 (-)		阴性	
HPV 高危亚型 53	阴性 (-)		阴性	
HPV 高危亚型 56	阴性 (-)		阴性	
HPV 高危亚型 58	阴性 (-)		阴性	
HPV 高危亚型 59	阴性 (-)		阴性	
HPV 高危亚型 66	阴性 (-)		阴性	
HPV 高危亚型 68	阴性 (-)		阴性	
HPV 高危亚型 73	阴性 (-)		阴性	
HPV 高危亚型 82	阴性 (-)		阴性	
HPV 低危亚型 6	阴性 (-)		阴性	
HPV 低危亚型 11	阴性 (-)		阴性	
HPV 低危亚型 42	阴性 (-)		阴性	
HPV 低危亚型 43	阴性 (-)		阴性	
HPV 低危亚型 81	阴性 (-)		阴性	

*小结：
未见异常

姓名：王冬梅 性别：女 年龄：50 登记流水：2111250583 体检日期：2026-08-18

操作员：赵伟 检查日期:2026-08-19 检查医生：

大同现代医学检验实验室

液基薄层细胞学图文报告

ID: 2026132694

病理号: 117868

姓名: 王冬梅

性别: 女

年龄: 50岁

送检科室:

电话号码: 13283685231

床号:

病历号:

体检号: 2111250583

送检医院: 大同瑞慈康复体检 送检日期: 2026-08-18

末次月经:

送检医生:

采样日期:

报告日期: 2026-08-18

标本满意度: 满意

细胞量: >45%

红细胞: ☐

经期样本: ☐

颈管细胞: ☒

化生细胞: ☐

鳞状细胞: ☒

宫颈柱状细胞: ☒

未见上皮内病变/恶性细胞: ☒

正常范围内: ☒

良性反应性改变: ☒
炎症: ☒ 轻度: ☒
放疗: ☐ 中度: ☐
妊娠: ☐ 重度: ☐
萎缩性: ☐
宫内避孕器: ☐
其他: ☐

病原体: 滴虫感染: ☐ 念珠菌感染: ☐ 细菌感染: ☐

提示 HPV 感染: ☐ 疱疹病毒感染: ☐

鳞状上皮细胞分析:

非典型鳞状细胞: ☐
倾向上皮内瘤变: ☐ 上皮内低度病变: ☐ 鳞癌: ☐
倾向良性反应性改变: ☐
不能明确意义(ASC-US): ☐ 上皮内高度病变: ☐ CIN2: ☐
不除外高度病变(ASC-H): ☐ CIN3: ☐

腺上皮细胞分析:

非典型腺细胞: ☐ 宫内膜: ☐ 来源不明: ☐

非典型腺细胞(宫颈管): ☐

倾向原位腺癌: ☐
不能明确意义: ☐
倾向良性反应性改变: ☐

腺癌: ☐ 宫颈管: ☐
宫内膜: ☐
其它: ☐

炎细胞: ☐ 轻度: ☐
中度: ☐
重度: ☐

可疑腺癌: ☐

诊断意见: 未见上皮内病变或恶性细胞 (NILM)。

建议:

报告医师: 张荣生

地址: 大同市魏都大道 79 号, 本报告医师签字后有效
咨询: 0352-2830587 4006-122-995

妇科细胞学是筛查项目, 出于技术原因, 可能会有假阴性结果, 本检测仅对来样负责, 如果对结果有疑义, 请在收到报告 7 天内与我们联系。

体检科 12导联心电图报告

王冬梅

女

50岁

ID:2111250583

申请科室:体检科

体检号:362638

病床号:

HR: 72bpm
QT/QTc:383/419ms

P: 111 ↑ ms
P/QRS/T: 64/-21/50deg.

PR: 167ms
RV5/SV1: 0.992/0.488mV

QRS: 68ms

10mm/mV 25mm/s



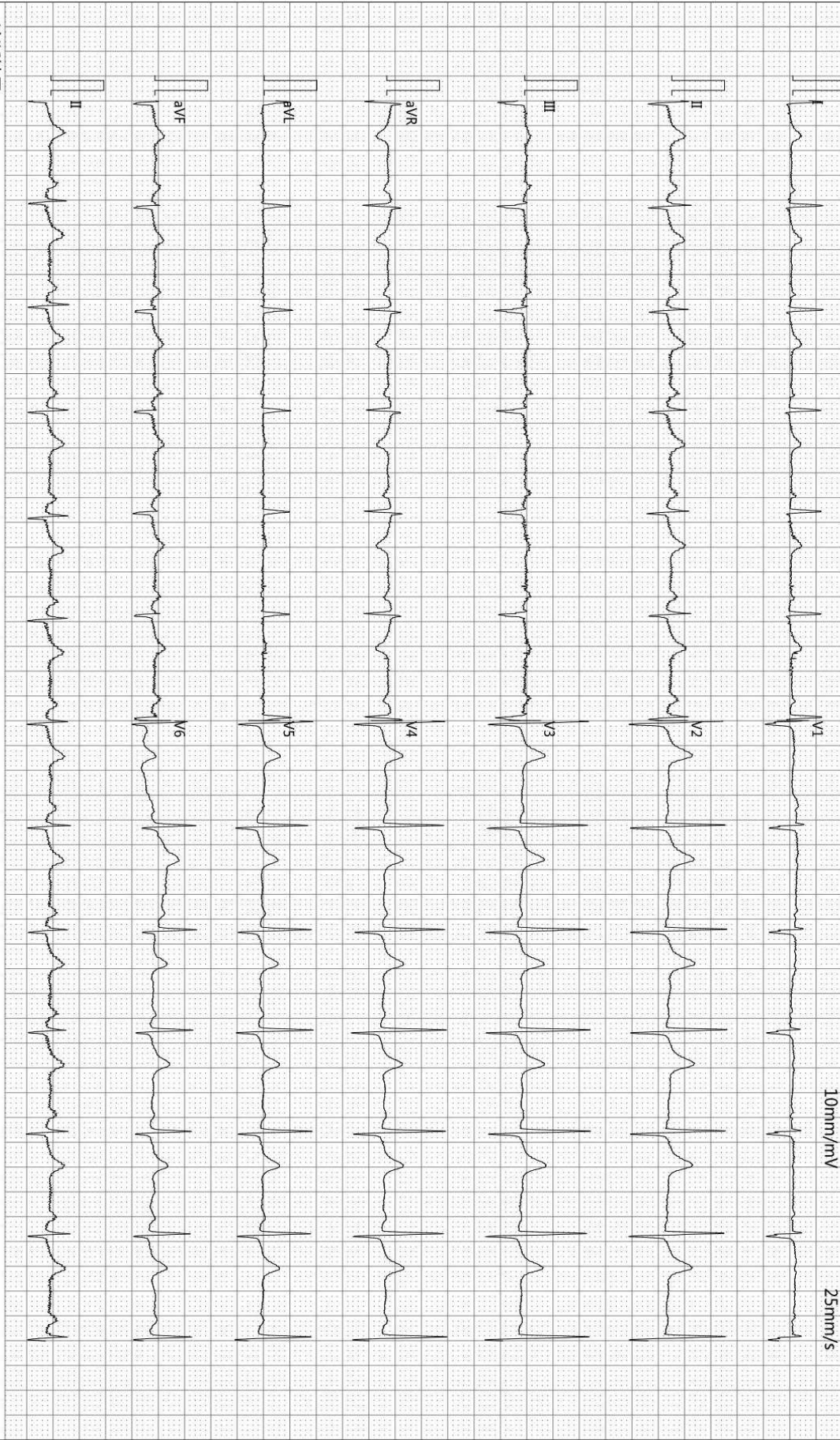

诊断结果:

- 1.窦性心律
- 2.大致正常心电图

-35Hz AC50

检查:2026-08-18 08:50:25

打印:2026-08-18 09:10:51

报告需医生确认:
SE-1515 V1.40

高春玲

SEMIP V1.90

仅供临床参考

大同瑞慈康复医院

¹⁴C卡式呼气试验检验报告

姓 名	王冬梅	年 龄	50	性 别	女
住院号		日 期	2026-08-18	联系电话	13283685231
申请医生		样品编号	1	编 号	2111250583

¹⁴C呼气试验



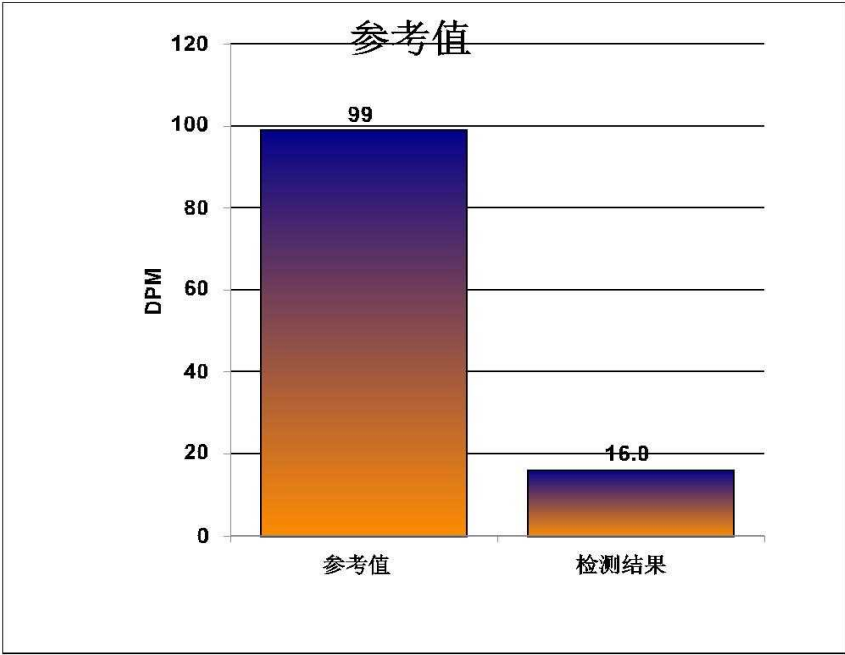

阳性参考值 (Disintegrations Per Minute(DPM)):

DPM值:	dpm>2499	阳性++++
	1199<dpm≤2499	阳性+++
	499<dpm≤1499	阳性++
	149<dpm≤499	阳性+
	99<dpm≤149	阳性
	dpm≤99	阴性

检测结果:DPM= 16 阴性

本检查结果仅供临床参考，仅针对本次检查，不作医疗证明

温馨提示: 幽门螺杆菌（HP）感染是导致胃病的罪魁祸首，也是世界卫生组织认定的胃癌第一类致癌源，及时诊断并根除HP感染是治愈胃病，防止复发，有效阻断向胃癌发展的重要前提！

检测医生: 宋晓宁

Rich 大同瑞慈康复医院
超声诊断图文报告

流水号: 2111250583

超声号: 2250960

姓名: 王冬梅

年龄: 50 岁

性别: 女

检查设备: Vivid E95

体检号: 362638

申请医院: 本院

体检科室: 体检科

检查部位: 甲状腺彩超

经典图像:



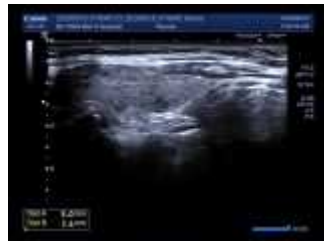

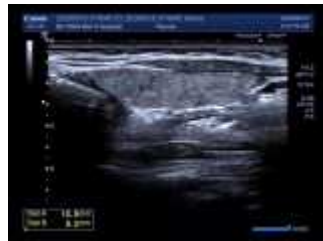

影像所见:

甲状腺双侧叶形态正常, 包膜完整, 双侧叶均可探及数个结节回声, 右侧较大者呈低回声, 大小约 0.5*0.4cm, 左侧较大者呈等回声, 大小约 1.1*0.8cm, 均形态规则, 边界清, 余实质回声欠均匀, CDFI: 未见异常血流信号。

双侧颈部未见明显肿大淋巴结。

影像诊断:

1. 甲状腺实质回声欠均建议甲功
2. 甲状腺双侧叶多发结节 TI-RADS2-3 级定期复查

报告医师: 侯爱兰

检查日期: 2026-08-18

审核医师:

报告日期: 2026-08-18



医学影像

注: 本报告仅供临床医生参考!

地址: 大同市魏都大道 79 号。若有疑问, 请致电: 0352---2830580

Rich 大同瑞慈康复医院
超声诊断图文报告

流水号: 2111250583

超声号: 2250962

姓名: 王冬梅

年龄: 50 岁

性别: 女

检查设备: Vivid E95

体检号: 362638

申请医院: 本院

体检科室: 体检科

检查部位: 乳腺彩超

经典图像:



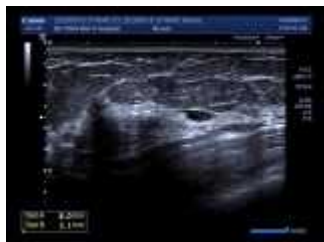

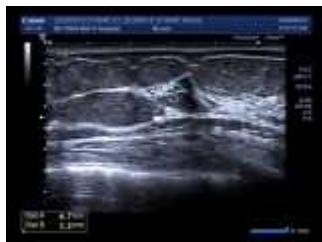

影像所见:

双侧乳腺腺体层次清晰, 右乳腺体厚 1.2cm, 左乳腺体厚 1.1cm, 乳导管未见扩张, 右乳 11 点位探及大小约 0.8*0.3cm 囊性结节, 形态规则, 边界清, 左乳 12 点位探及大小约 0.5*0.3cm 低回声结节, 形态规则, 边界清, CDFI: 未见异常血流信号。

双侧腋下未见明显肿大淋巴结。

影像诊断:

1. 右乳结节 BI-RADS2 级
2. 左乳结节 BI-RADS3 级定期复查

报告医师: 侯爱兰

检查日期: 2026-08-18

审核医师:

报告日期: 2026-08-18



医学影像

注: 本报告仅供临床医生参考!

地址: 大同市魏都大道 79 号。若有疑问, 请致电: 0352---2830580

Rich 大同瑞慈康复医院
超声诊断图文报告

流水号: 2111250583

超声号: 2250964

姓名: 王冬梅

年龄: 50 岁

性别: 女

检查设备: Vivid E95

体检号: 362638

申请医院: 本院

体检科室: 体检科

检查部位: 全腹彩超

经典图像:



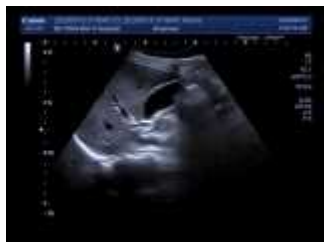

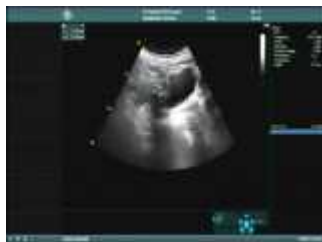

影像所见:

肝脏大小形态正常, 包膜光滑完整, 实质回声细腻、增强, 肝内管道系统走行欠清晰, 门静脉及肝内胆管不扩张。
胆囊大小形态正常, 壁不厚、光滑, 囊内透声好, 肝外胆管不扩张。
胰腺大小形态正常, 实质回声均匀, 主胰管不扩张。
脾脏大小形态正常, 实质回声均匀, 脾门静脉不宽。
双肾大小形态正常, 皮髓质分界清晰, 集合系统未见分离, 双侧输尿管未见扩张。
膀胱充盈佳, 未见明显异常。
绝经后子宫, 大小正常, 肌壁回声欠均匀, 前壁探及大小约 1.2*1.1cm 低回声结节, 形态规则, 边界清, 内膜呈线状, 宫颈厚约 2.0cm, 双侧附件区未见异常。

影像诊断:

1. 脂肪肝 (轻度)
2. 子宫肌瘤

报告医师: 侯爱兰

检查日期: 2026-08-18

审核医师:

报告日期: 2026-08-18



注: 本报告仅供临床医生参考!

地址: 大同市魏都大道 79 号。若有疑问, 请致电: 0352---2830580

ID 号: 2111250583

影像号: CT20260817074

姓名: 王冬梅

年龄: 50 岁

性别: 女

检查设备: 西门子量子双源 CT

体检号: 362638

申请医院: 本院

体检科室: 体检科

检查部位: CT 检查

经典图像:



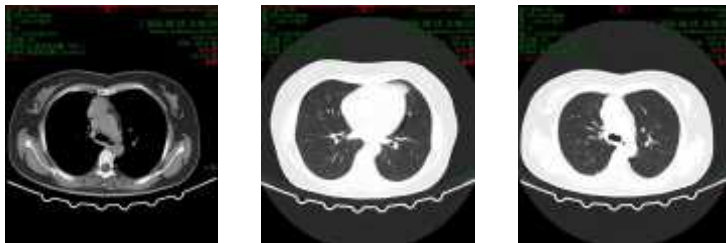

影像所见:

双侧胸廓对称, 气管居中。气管及支气管未见狭窄及阻塞。双肺上叶见多发实性结节, 较大者位于右肺上叶后段 (IM116/19), 大小约为 $0.5\text{cm} \times 0.4\text{cm}$, 边界清晰。双肺门不大, 形态自然。心脏及大血管大小、形态未见异常。前纵隔内见一软组织密度肿物, 大小约 $3.3 \times 2.6\text{cm}$ 。胸膜无增厚, 胸膜腔内无积液。胸壁软组织及骨骼未见病变征象。

影像诊断:

1. 双肺上叶多发纤维硬结灶
2. 前纵隔内肿瘤, 建议胸部增强扫描

报告医师: 张剑峰

检查日期: 2026-08-18

审核医师:

报告日期: 2026-08-18