



检 查 结 果

姓 名	贺月英
性 别	女 年龄 58 岁
联系电话	15803522819
体检日期	2026-08-24

检验报告

尿液分析+尿沉渣

项目名称	检查结果	单位	参考值	提示
白细胞尿	0	个/u1	0--13	
上皮细胞(EC)	0	/HP	0--28	
管型(CAST)	0	个/u1	0--1	
霉菌（尿）	0	/HP	0--0	
结晶	2	/HP	0--10	
透明度(CLA)	清亮			
胆红素(BIL)	-		阴性	
隐血(ERY)	-		阴性	
小圆上皮细胞(SRC)	0	个/u1	0--0	
维生素 C	-		阴性	
异常红细胞	0	个/u1	0--3	
红细胞（正常）	1	个/u1	0--6	
鳞状上皮细胞	0	/HP	0--0	
粘液丝	0	/HP	0--0	
颜色(Colour)	淡黄色			
尿葡萄糖(GLU)	-		阴性	
酮体(KET)	-		阴性	
比重(SG)	1.010		1.003--1.030	
酸碱度(PH)	8.0		4.5--8.0	
尿蛋白质(PRO)	-		阴性	
尿胆原(URO)	-		阴性	
亚硝酸盐(NIT)	-		阴性	
红细胞(尿)(RBC)	1	个/u1	0--6	
尿白细胞(LEU)	-		阴性	

*小结:

未见异常

操作员：黄璐瑶 检查日期:2026-08-24 检查医生：

血常规（五分类）				
项目名称	检查结果	单位	参考值	提示
白细胞(WBC)	5.73	10 ⁹ /L	3.5--9.5	
淋巴细胞绝对值(LY#)	2.06	10 ⁹ /L	1.1--3.2	
淋巴细胞百分比(LY%)	35.9	%	20--50	
中性粒细胞绝对值(GR#)	3.31	10 ⁹ /L	1.8--6.3	
中性粒细胞百分比(GR%)	57.7	%	40--75	
嗜碱性粒细胞绝对值(BA#)	0.01	10 ⁹ /L	0--0.06	
嗜碱性粒细胞百分比(BA%)	0.2	%	0--1.0	
嗜酸性粒细胞绝对值(E0#)	0.03	10 ⁹ /L	0.02--0.52	
嗜酸性粒细胞百分比(E0%)	0.6	%	0.4--8	
血小板(PLT)	236	10 ⁹ /L	125--350	
血小板分布宽度(PDW)	9.7	f1	9.0--17	
平均血小板体积(MPV)	9.0	f1	6.0--14.0	
血小板压积(PCT)	0.213	%	0.11--0.28	
红细胞(RBC)	4.57	10 ¹² /L	3.8--5.1	
血红蛋白	137	g/L	115--150	
红细胞压积(HCT)	41.2	%	35--45	
红细胞平均体积(MCV)	90.3	f1	82--100	
平均血红蛋白含量(MCH)	30.0	pg	27--34	
平均血红蛋白浓度(MCHC)	332	g/L	316--354	
单核细胞绝对值(MO#)	0.32	10 ⁹ /L	0.1--0.6	
单核细胞百分比(MO%)	5.6	%	3--10	
红细胞分布宽度标准差(RDW-SD)	43.7	f1	35--56	
红细胞分布宽度变异系数(RDW-CV)	13.6	%	11.6--16.6	

大血小板比率	18.0	%	11--45	
大血小板数目	42	$10^9/L$	30--90	
未成熟粒细胞数目	0.00	$10^9/L$	0--0.6	
未成熟粒细胞百分比	0.0	%	0--10	
有核红细胞数目	0.000	$10^9/L$	0--9999	
有核红细胞百分比	0.00	/100WBC	0--9999	

*小结:

未见异常

操作员：荆鹏山 检查日期:2026-08-24 检查医生:

肾功三项				
项目名称	检查结果	单位	参考值	提示
肌酐(CREA)	58.85	$\mu\text{mol/L}$	41--73	
尿酸(UA)	173.00	$\mu\text{mol/L}$	140--340	
尿素测定(Urea)	4.90	mmol/L	2.6--7.5	

*小结:

未见异常

操作员：刘慧芳 检查日期:2026-08-24 检查医生:

空腹血糖				
项目名称	检查结果	单位	参考值	提示
葡萄糖(GLU)	5.53	mmol/L	3.89--6.1	

*小结:

未见异常

操作员：刘慧芳 检查日期:2026-08-24 检查医生:

维生素D				
项目名称	检查结果	单位	参考值	提示
维生素D	31.60	ng/ml	0--10.0 缺乏 @10.1--30 不足 @30.1--100	

正常@>100 过
量

*小结:

操作员：孙钰 检查日期:2026-08-24 检查医生:

同型半胱氨酸

项目名称	检查结果	单位	参考值	提示
同型半胱氨酸	7.50	umol/L	0--20	

*小结:

未见异常

操作员：刘慧芳 检查日期:2026-08-24 检查医生:

血脂四项

项目名称	检查结果	单位	参考值	提示
动脉硬化指数	1.91		1.31--3.19	
总胆固醇(CHOL)	5.74	mmol/L	2.59--5.2	↑
甘油三脂(TG)	0.77	mmol/L	0.7--1.7	
低密度脂蛋白(LDL)	3.24	mmol/L	0--3.37	
高密度脂蛋白(HDL)	1.70	mmol/L	0.77--1.55	↑

*小结:

总胆固醇(CHOL)偏高(5.74 mmol/L) 高密度脂蛋白(HDL)偏高(1.70 mmol/L)

操作员：刘慧芳 检查日期:2026-08-24 检查医生:

肝功能三项

项目名称	检查结果	单位	参考值	提示
γ-谷氨酰转肽酶(GGT)	25.0	U/L	7--45	
丙氨酸氨基转移酶(ALT)	32.00	U/L	7--40	
门冬氨酸氨基转移酶(AST)	26.00	U/L	13--35	
谷草比谷丙	0.81		0.4--2.5	

*小结:

未见异常

操作员：刘慧芳 检查日期:2026-08-24 检查医生：

体检科 12导联心电图报告

贺月英

女

58岁

ID:2111240826

申请科室:体检科

体检号:362466

病床号:

HR: 80bpm

QT/QTc:401/463ms

P: 116 ↑ ms

P/QRS/T: 68/80/70deg.

PR: 176ms

RV5/SV1: 1.097/1.107mV

QRS: 109 ↑ ms



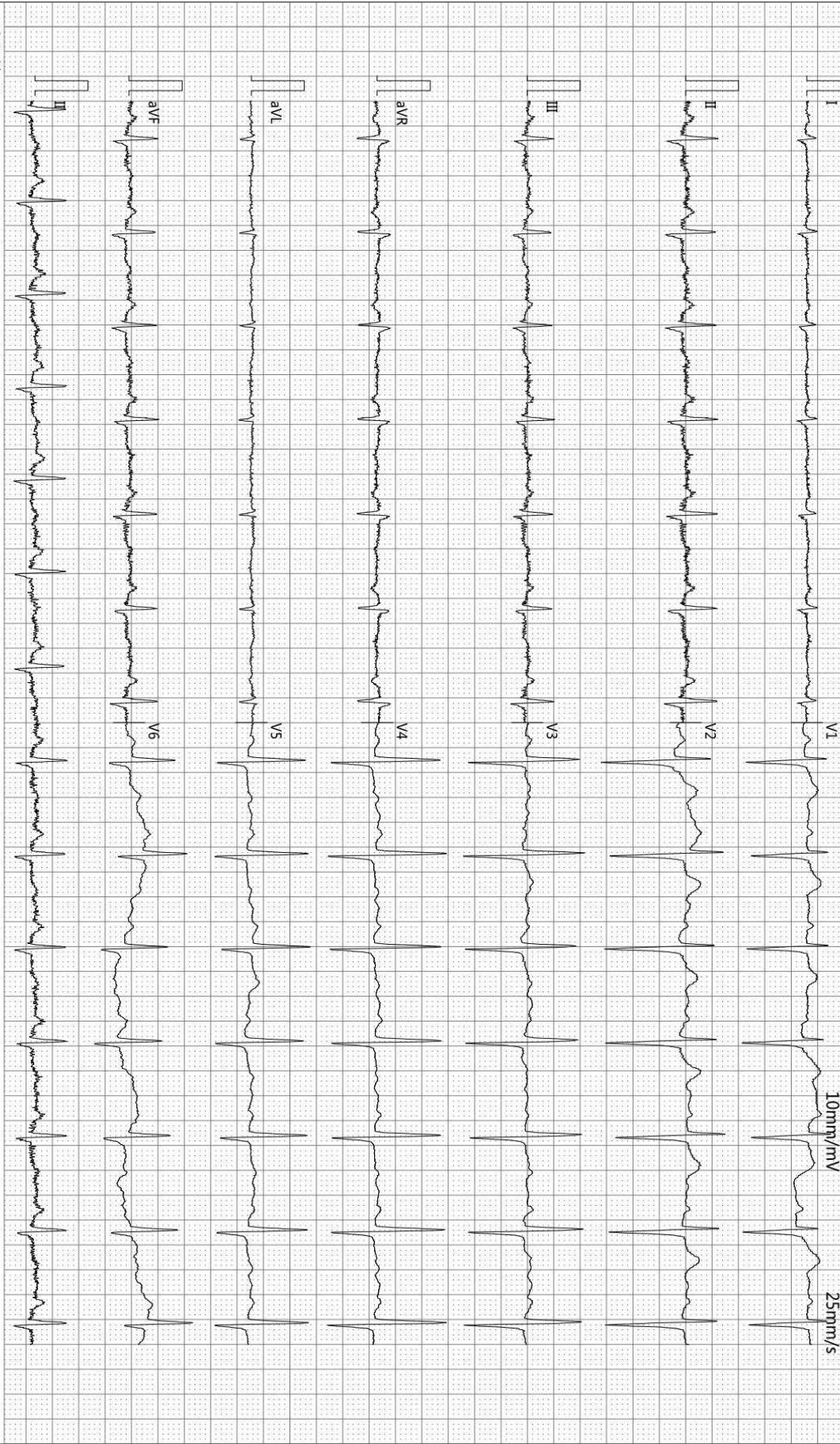

诊断结果:

1.窦性心律

2.T波低平(V4,V5V6)

-35Hz AC50

检查:2026-08-24 08:49:28

打印:2026-08-24 09:30:16

报告需医生确认:

SE-1515 V1.40

SEMP V1.90

仅供临床参考

曾春玲

大同瑞慈康复医院

¹⁴C卡式呼气试验检验报告

姓 名	贺月英	年 龄	58	性 别	女
住院号		日 期	2026-08-24	联系电话	15803522819
申请医生		样品编号	1	编 号	2111240826

¹⁴C呼气试验



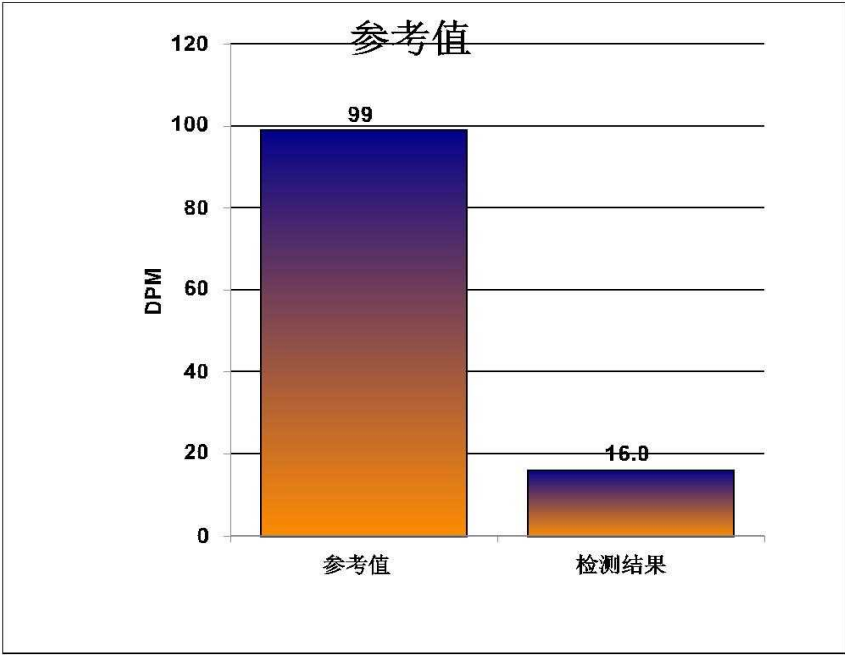

阳性参考值 (Disintegrations Per Minute(DPM)):

DPM值:	dpm>2499	阳性++++
	1199<dpm≤2499	阳性+++
	499<dpm≤1499	阳性++
	149<dpm≤499	阳性+
	99<dpm≤149	阳性
	dpm≤99	阴性
检测结果:DPM= 16 阴性		

本检查结果仅供临床参考，仅针对本次检查，不作医疗证明

温馨提示: 幽门螺杆菌（HP）感染是导致胃病的罪魁祸首，也是世界卫生组织认定的胃癌第一类致癌源，及时诊断并根除HP感染是治愈胃病，防止复发，有效阻断向胃癌发展的重要前提！

检测医生: 宋晓宁

Rich 大同瑞慈康复医院
超声诊断图文报告

流水号: 2111240826

超声号: 2259197

姓名: 贺月英

年龄: 58 岁

性别: 女

检查设备: Vivid E95

体检号: 362466

申请医院: 本院

体检科室: 体检科

检查部位: 甲状腺彩超

经典图像:



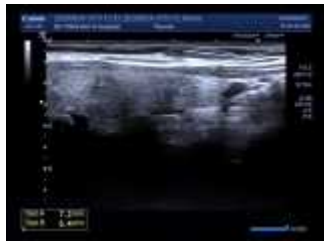

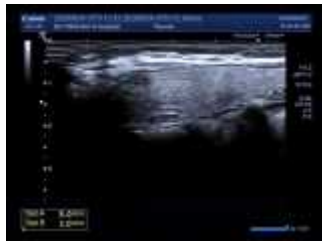

影像所见:

甲状腺双侧叶形态正常, 包膜完整, 右侧叶探及数个低回声结节, 较大者约 0.7*0.5cm, 形态规则, 边界清, 左侧叶探及大小约 0.5*0.3cm 低回声结节, 形态规则, 边界清, 余实质回声均匀, CDFI: 未见异常血流信号。

双侧颈部未见明显肿大淋巴结。

影像诊断:

甲状腺双侧叶结节 (右侧多发) TI-RADS3 级定期复查

报告医师: 侯爱兰

检查日期: 2026-08-24

审核医师:

报告日期: 2026-08-24



医学影像

注: 本报告仅供临床医生参考!

地址: 大同市魏都大道 79 号。若有疑问, 请致电: 0352---2830580

Rich 大同瑞慈康复医院
超声诊断图文报告

流水号: 2111240826

超声号: 2259206

姓名: 贺月英

年龄: 58 岁

性别: 女

检查设备: Vivid E95

体检号: 362466

申请医院: 本院

体检科室: 体检科

检查部位: 腹部彩超

经典图像:



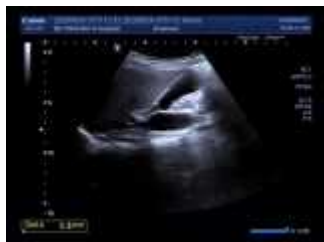

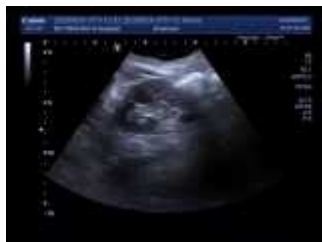

影像所见:

肝脏大小形态正常, 包膜光滑完整, 实质回声均匀, 肝内管道系统走行清晰, 门静脉及肝内胆管不扩张。

胆囊大小形态正常, 壁不厚、欠光滑, 囊壁探及直径约 0.4cm 高回声凸起, 位置固定, 后无声影, 囊内透声好, 肝外胆管不扩张。

胰腺大小形态正常, 实质回声均匀, 主胰管不扩张。

脾脏大小形态正常, 实质回声均匀, 脾门静脉不宽。

双肾大小形态正常, 皮髓质分界清晰, 集合系统未见分离, 双侧输尿管未见扩张。

影像诊断:

胆囊息肉

报告医师: 侯爱兰

检查日期: 2026-08-24

审核医师:

报告日期: 2026-08-24



医学影像

注: 本报告仅供临床医生参考!

地址: 大同市魏都大道 79 号。若有疑问, 请致电: 0352---2830580

Rich 大同瑞慈康复医院
超声诊断图文报告

流水号: 2111240826

超声号: 2259542

姓名: 贺月英

年龄: 58 岁

性别: 女

检查设备: Vivid E95

体检号: 362466

申请医院: 本院

体检科室: 体检科

检查部位: 颈部血管彩超

经典图像:



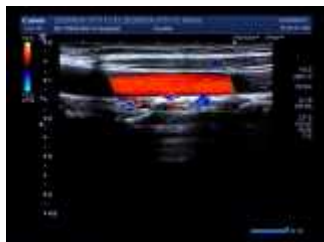

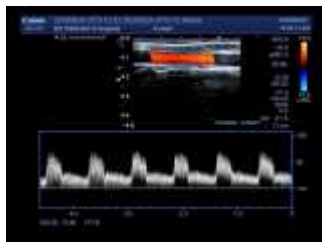

影像所见:

右锁骨下动脉起始处、双侧颈总动脉、颈内、颈外动脉起始段内中膜不增厚, 内壁欠光滑, 管壁未见明确强回声斑。CDFI: 血流充盈好。PW: 频谱形态正常。 双侧椎动脉走行正常, 椎动脉内径正常, 管壁不厚, 管腔内为无回声, CDFI: 血流充盈好。PW: 频谱正常。

影像诊断:

双侧颈动脉、椎动脉未见明显异常

报告医师: 侯爱兰

检查日期: 2026-08-24

审核医师:

报告日期: 2026-08-24



医学影像

注: 本报告仅供临床医生参考!

地址: 大同市魏都大道 79 号。若有疑问, 请致电: 0352---2830580

ID 号: 2111240826

影像号: CT20260824076

姓名: 贺月英

年龄: 58 岁

性别: 女

检查设备: 西门子量子双源 CT

体检号: 362466

申请医院: 本院

体检科室: 体检科

检查部位: 肺部双源 CT

经典图像:



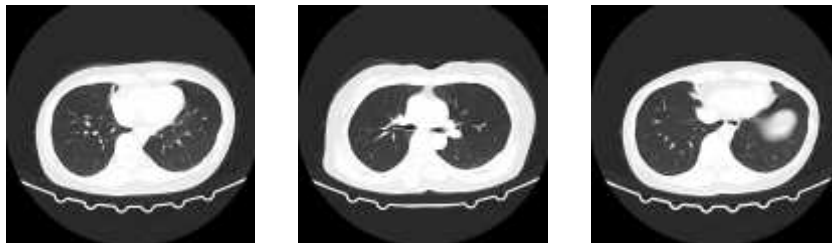

影像所见:

气管居中。气管及支气管未见狭窄及阻塞。双肺见条索状高密度影，右肺上叶、左肺见多发实性结节，较大者位于右肺上叶尖段（IM52），大小约为 $0.6\text{cm} \times 0.3\text{cm}$ 。左肺上叶见多发钙化结节，较大者位于左肺上叶上舌段（IM243），大小约为 $0.5\text{cm} \times 0.3\text{cm}$ 。双肺门不大，形态自然。心脏及大血管大小、形态未见异常。纵隔内未见肿块及肿大淋巴结。胸膜无增厚，胸膜腔内无积液。胸壁软组织及骨骼未见病变征象。

影像诊断:

1. 双肺多发局限性纤维化、硬结灶
2. 左肺多发钙化灶

报告医师: 张剑峰

检查日期: 2026-08-24

审核医师:

报告日期: 2026-08-24

ID 号: 2111240826

影像号: MR20260824019

姓名: 贺月英

年龄: 58 岁

性别: 女

检查设备: 西门子 1.5T 磁共振

体检号: 362466

申请医院: 本院

体检科室: 体检科

检查部位: 颈椎 MRI

经典图像:



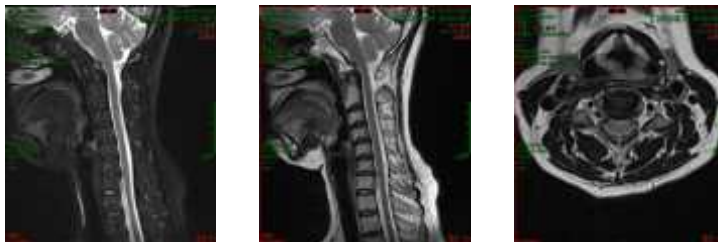

影像所见:

颈椎椎体序列正常, 生理曲度变直。颈 4-颈 7 椎体边缘变尖。各椎间盘脱水变性, 于 T2WI 像信号减低, 颈 4-5、5-6、6-7 椎间盘向后突出, 双侧椎间孔无狭窄, 硬膜囊受压。脊髓内未见异常信号。

影像诊断:

1. 颈 4-5、5-6、6-7 椎间盘突出 (中央型)
2. 颈 4-颈 7 椎体骨质增生, 生理曲度变直

报告医师: 陈江莲

检查日期: 2026-08-24

审核医师:

报告日期: 2026-08-24