



检 查 结 果

姓 名	李彦平
性 别	女 年龄 70 岁
联系电话	13994411583
体检日期	2026-06-30

检验报告

甲状腺功能八项

项目名称	检查结果	单位	参考值	提示
甲状腺球蛋白 (TG)	0.02	ng/ml	3.5--77	↓
总甲状腺素 (T4)	110.00	nmol/L	50--130	
促甲状腺素 (TSH)	3.99	uIU/ml	0.3--4.5	
促甲状腺受体抗体 (TRAb)	0.28	IU/l	0--1.5	
甲状腺过氧化物酶抗体	0.05	IU/ml	0--10	
总三碘甲状腺原氨酸 (T3)	1.09	nmol/L	0.75--2.10	
游离三碘甲状腺原氨酸 (FT3)	2.44	pg/ml	2.0--4.2	
游离甲状腺素 (FT4)	16.40	pg/ml	9.0--17.5	

*小结:

甲状腺球蛋白 (TG) 偏低 (0.02 ng/ml)

操作员：梁可欣 检查日期:2026-06-30 检查医生:

尿液分析+尿沉渣

项目名称	检查结果	单位	参考值	提示
白细胞尿	4	个/u1	0--13	
上皮细胞 (EC)	1	/HP	0--28	
管型 (CAST)	0	个/u1	0--1	
霉菌 (尿)	0	/HP	0--0	
结晶	2	/HP	0--10	
透明度 (CLA)	清亮			
胆红素 (BIL)	-		阴性	
隐血 (ERY)	3+		阴性	
小圆上皮细胞 (SRC)	1	个/u1	0--0	↑
维生素 C	-		阴性	

异常红细胞	0	个/u1	0—3	
红细胞（正常）	12	个/u1	0—6	↑
鳞状上皮细胞	0	/HP	0—0	
粘液丝	0	/HP	0—0	
颜色(Colour)	淡黄色			
尿葡萄糖(GLU)	—		阴性	
酮体(KET)	—		阴性	
比重(SG)	1.005		1.003—1.030	
酸碱度(PH)	7.5		4.5—8.0	
尿蛋白质(PRO)	—		阴性	
尿胆原(URO)	—		阴性	
亚硝酸盐(NIT)	—		阴性	
红细胞(尿)(RBC)	12	个/u1	0—6	↑
尿白细胞(LEU)	—		阴性	

***小结:**
隐血(ERY)3+ 小圆上皮细胞(SRC)偏高(1 个/u1) 正常红细胞偏高(12 个/u1) 红细胞(尿)(RBC)偏高(12 个/u1)
操作员：黄璐瑶 检查日期:2026-06-30 检查医生：

血常规（五分类）				
项目名称	检查结果	单位	参考值	提示
白细胞(WBC)	6.72	10 ⁹ /L	3.5—9.5	
淋巴细胞绝对值(LY#)	2.45	10 ⁹ /L	1.1—3.2	
淋巴细胞百分比(LY%)	36.4	%	20—50	
中性粒细胞绝对值(GR#)	3.90	10 ⁹ /L	1.8—6.3	
中性粒细胞百分比(GR%)	58.1	%	40—75	
嗜碱性粒细胞绝对值(BA#)	0.01	10 ⁹ /L	0—0.06	
嗜碱性粒细胞百分比(BA%)	0.1	%	0—1.0	
嗜酸性粒细胞绝对值(E0#)	0.08	10 ⁹ /L	0.02—0.52	

嗜酸性粒细胞百分比 (EO%)	1.2	%	0.4--8	
血小板 (PLT)	228	10 ⁹ /L	125--350	
血小板分布宽度 (PDW)	9.6	f1	9.0--17	
平均血小板体积 (MPV)	9.0	f1	6.0--14.0	
血小板压积 (PCT)	0.205	%	0.11--0.28	
红细胞 (RBC)	4.09	10 ¹² /L	3.8--5.1	
血红蛋白	122	g/L	115--150	
红细胞压积 (HCT)	36.6	%	35--45	
红细胞平均体积 (MCV)	89.6	f1	82--100	
平均血红蛋白含量 (MCH)	29.9	pg	27--34	
平均血红蛋白浓度 (MCHC)	334	g/L	316--354	
单核细胞绝对值 (MO#)	0.28	10 ⁹ /L	0.1--0.6	
单核细胞百分比 (MO%)	4.2	%	3--10	
红细胞分布宽度标准差 (RDW-SD)	44.8	f1	35--56	
红细胞分布宽度变异系数 (RDW-CV)	14.3	%	11.6--16.6	
大血小板比率	17.5	%	11--45	
大血小板数目	40	10 ⁹ /L	30--90	
未成熟粒细胞数目	0.00	10 ⁹ /L	0--0.6	
未成熟粒细胞百分比	0.0	%	0--10	
有核红细胞数目	0.000	10 ⁹ /L	0--9999	
有核红细胞百分比	0.00	/100WBC	0--9999	

***小结:**
未见异常

操作员：祁佳佳 检查日期:2026-06-30 检查医生:

同型半胱氨酸				
项目名称	检查结果	单位	参考值	提示
同型半胱氨酸	11.60	umol/L	0--20	

*小结:

未见异常

操作员：刘慧芳 检查日期:2026-06-30 检查医生:

糖化血红蛋白				
项目名称	检查结果	单位	参考值	提示
糖化血红蛋白	6.7	%	4.1--6.0	↑

*小结:

糖化血红蛋白偏高 (6.7 %)

操作员：祁佳佳 检查日期:2026-06-30 检查医生:

生化 1 (特殊级)				
项目名称	检查结果	单位	参考值	提示
碳酸氢根 (HCO3)	27.50	mmol/L	22--29	
总蛋白 (T PROT)	78.2	g/L	65--85	
白蛋白 (ALB)	42.90	g/L	40--55	
球蛋白 (GLB)	35.30	g/L	15--35	↑
白蛋白/球蛋白 (ALB/GLB)	1.22		1.0--2.5	
碱性磷酸酶 (ALP)	75.0	U/L	50--135	
肌酐 (CREA)	70.30	umol/L	41--81	
尿酸 (UA)	204.00	umol/L	140--340	
钾 (K)	3.92	mmol/L	3.5--5.3	
钠 (Na)	132.6	mmol/L	137--147	↓
氯 (Cl)	95.5	mmol/L	99--110	↓
钙 (Ca)	1.96	mmol/L	2.11--2.52	↓
乳酸脱氢酶 (LDH)	239.00	U/L	120--250	
淀粉酶 (AMY)	81.00	IU/L	35--135	
葡萄糖 (GLU)	6.00	mmol/L	3.89--6.1	
总胆红素 (TBIL)	20.80	umol/L	0--21	
直接胆红素 (DBIL)	4.3	umol/L	0--8.0	

间接胆红素 (IBIL)	16.50	umol/L	0--17.39	
丙氨酸氨基转移酶 (ALT)	16.00	U/L	7--40	
门冬氨酸氨基转移酶 (AST)	21.00	U/L	13--35	
尿素测定 (Urea)	4.88	mmol/L	3.1--8.8	
肌酸激酶 (CK)	292.00	U/L	40--200	↑
α-羟丁酸脱氢酶	136.00	U/L	72--182	
C 反应蛋白	0.40	mg/L	0--3	
动脉硬化指数	1.65		1.31--3.19	
谷草比谷丙	1.31		0.4--2.5	
总胆固醇 (CHOL)	5.81	mmol/L	2.59--5.2	↑
甘油三脂 (TG)	1.53	mmol/L	0.7--1.7	
低密度脂蛋白 (LDL)	2.88	mmol/L	0--3.37	
高密度脂蛋白 (HDL)	1.75	mmol/L	0.77--1.55	↑

***小结:**

球蛋白 (GLB) 偏高 (35.30 g/L) 钠 (Na) 偏低 (132.6 mmol/L) 氯 (Cl) 偏低 (95.5 mmol/L) 钙 (Ca) 偏低 (1.96 mmol/L) 肌酸激酶 (CK) 偏高 (292.00 U/L) 总胆固醇 (CHOL) 偏高 (5.81 mmol/L) 高密度脂蛋白 (HDL) 偏高 (1.75 mmol/L)

操作员：刘慧芳 检查日期:2026-06-30 检查医生：
.....

体检科 12导联心电图报告

李彦平

女

70岁

ID:2111240706

申请科室:体检科

体检号:362346

病床号:

HR: 79bpm

P: 111 ↑ ms

PR: 143ms

QRS: 93ms

QT/QTc:412/474ms

P/QRS/T: 66/38/-53 ↓ deg.

RV5/SV1: 1.108/1.045mV

10mm/mV

25mm/s



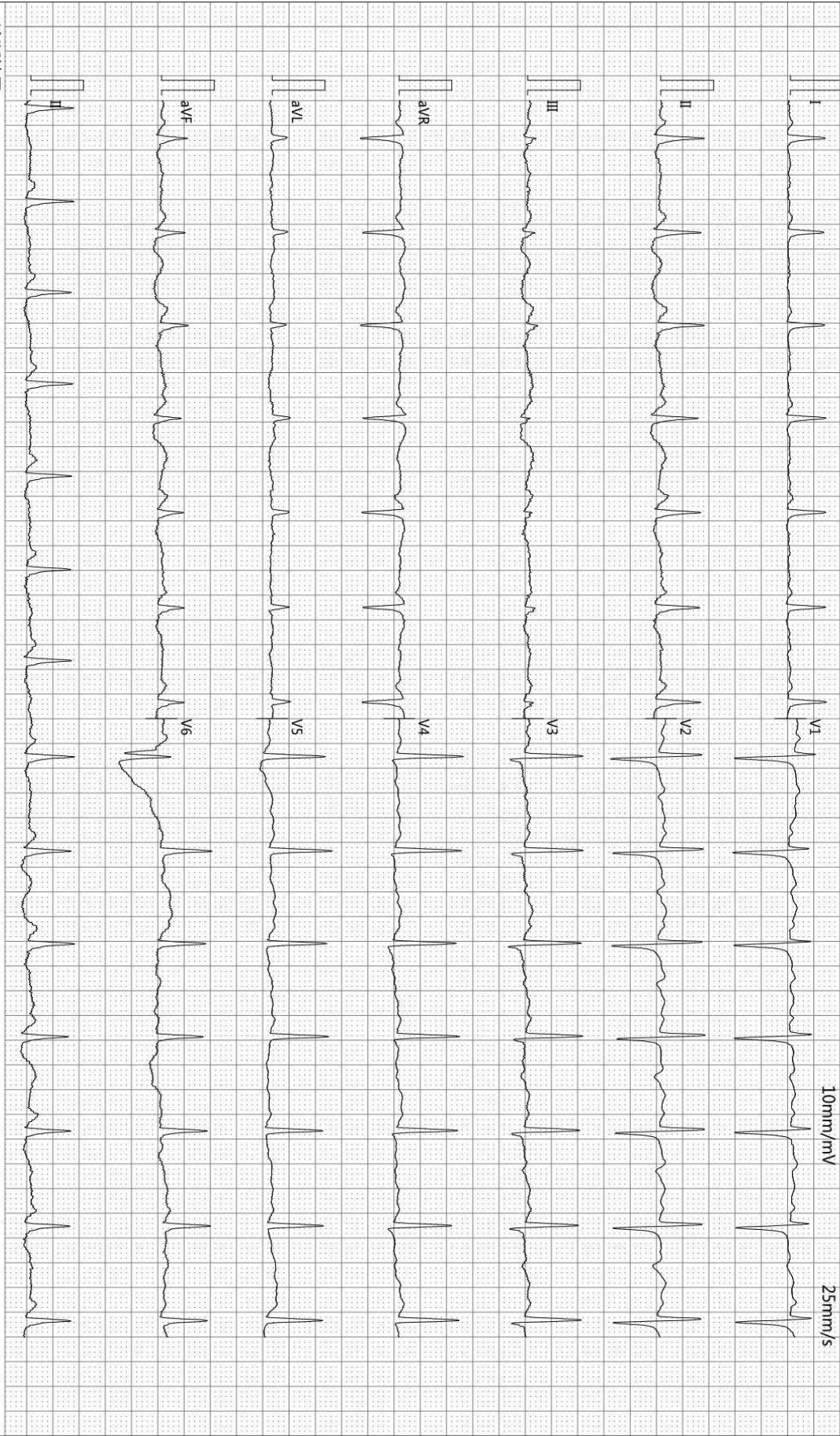

诊断结果:

1. 窦性心律)

2. ST-T波改变(II,III,aVF,V2,V3,V4,V5,V6)

报告需医生确认:

曾春玲

0.00-25Hz ACS0

检查:2026-06-30 08:51:21

打印:2026-06-30 09:12:57

SE-1515 V1.40

SEMP V1.90

仅供临床参考

大同瑞慈康复医院

双能X线骨密度检查报告单

姓名:	李彦平	年龄:	70.7岁	申请科室:	
生日:	1955/10/04	体重:	65.0 kg	住院号:	
身高:	156.0 cm	种族:	亚裔人	检查ID:	
性别:	女性			检查日期:	2026/06/30



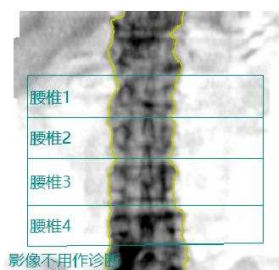

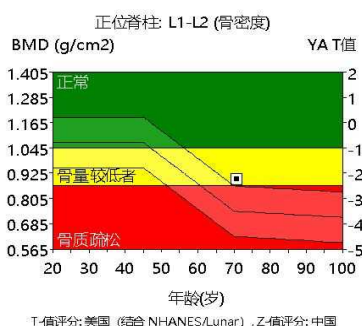

区域	骨密度 (g/cm ²)	YA T值	AM Z值	骨矿盐量 (BMC)	面积 (cm ²)
腰椎1	0.860	-2.2	1.1	9.30	10.81
腰椎2	0.933	-2.2	1.4	9.75	10.45
腰椎3	1.000	-1.7	1.5	12.49	12.49
腰椎4	1.093	-0.9	1.7	13.02	11.91
L1-L2	0.896	-2.2	1.3	19.06	21.26
L1-L4	0.976	-1.7	1.4	44.56	45.66



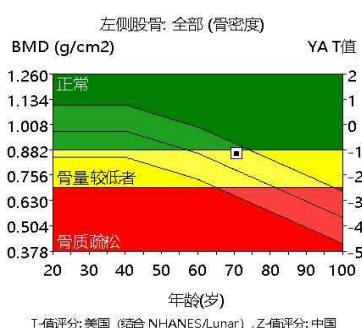

区域	骨密度 (g/cm ²)	YA T值	AM Z值	骨矿盐量 (BMC)	面积 (cm ²)
颈左	0.852	-1.3	1.2	3.82	4.48
全部左	0.865	-1.1	0.7	25.62	29.61



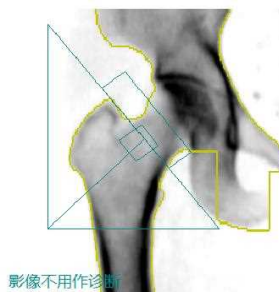

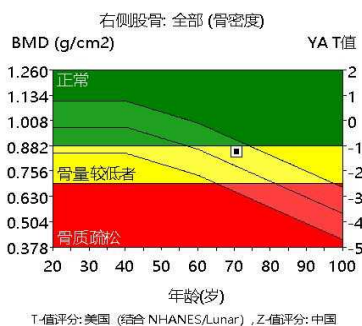

区域	骨密度 (g/cm ²)	YA T值	AM Z值	骨矿盐量 (BMC)	面积 (cm ²)
颈右	0.855	-1.3	1.3	3.78	4.42
全部右	0.852	-1.2	0.6	24.83	29.13

诊断意见:

腰椎正位: L1、L2、L3骨量减少, L4骨密度同龄人正常范围内;

左侧股骨: 股骨颈、全髋骨量减少;

右侧股骨: 股骨颈、全髋骨量减少。

注: 绝经后女性及50岁以上男性BMD报告原则: $T \leq -2.5$ 骨质疏松, $-2.5 < T < -1.0$ 骨量减少, $-1.0 \leq T$ 正常骨密度。
绝经前女性及50岁以下男性BMD报告原则: $Z > -2.0$ 骨密度在同龄人范围内, $Z \leq -2.0$ 骨密度低于同龄人范围。

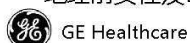

操作者: 常健

大同瑞慈康复医院

双能X线骨密度检查报告单

姓名:	李彦平	年龄:	70.7岁	申请科室:	
生日:	1955/10/04	体重:	65.0 kg	住院号:	
身高:	156.0 cm	种族:	亚裔人	检查ID:	
性别:	女性			检查日期:	2026/06/30



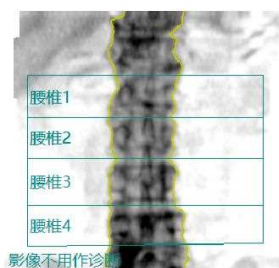

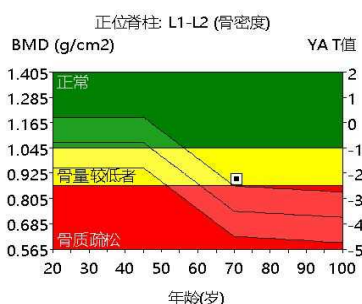

区域	骨密度 (g/cm ²)	YA T值	AM Z值	骨矿盐量 (BMC)	面积 (cm ²)
腰椎1	0.860	-2.2	1.1	9.30	10.81
腰椎2	0.933	-2.2	1.4	9.75	10.45
腰椎3	1.000	-1.7	1.5	12.49	12.49
腰椎4	1.093	-0.9	1.7	13.02	11.91
L1-L2	0.896	-2.2	1.3	19.06	21.26
L1-L4	0.976	-1.7	1.4	44.56	45.66



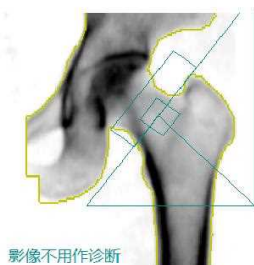

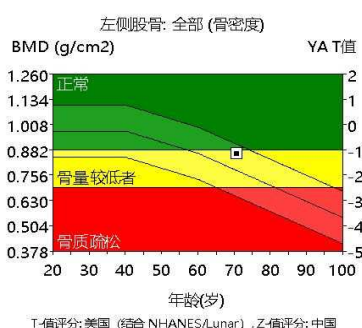

区域	骨密度 (g/cm ²)	YA T值	AM Z值	骨矿盐量 (BMC)	面积 (cm ²)
颈左	0.852	-1.3	1.2	3.82	4.48
全部左	0.865	-1.1	0.7	25.62	29.61



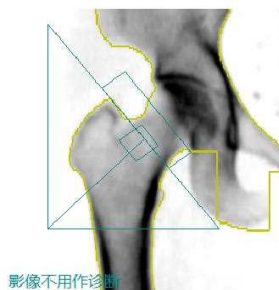

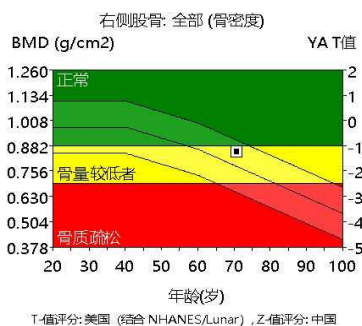

区域	骨密度 (g/cm ²)	YA T值	AM Z值	骨矿盐量 (BMC)	面积 (cm ²)
颈右	0.855	-1.3	1.3	3.78	4.42
全部右	0.852	-1.2	0.6	24.83	29.13

诊断意见:

腰椎正位: L1、L2、L3骨量减少, L4骨密度同龄人正常范围内;

左侧股骨: 股骨颈、全髋骨量减少;

右侧股骨: 股骨颈、全髋骨量减少。

注: 绝经后女性及50岁以上男性BMD报告原则: $T \leq -2.5$ 骨质疏松, $-2.5 < T < -1.0$ 骨量减少, $-1.0 \leq T$ 正常骨密度。

绝经前女性及50岁以下男性BMD报告原则: $Z > -2.0$ 骨密度在年龄人范围内, $Z \leq -2.0$ 骨密度低于年龄人范围。



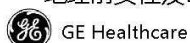

操作者: 常健

Rich 大同瑞慈康复医院
超声诊断图文报告

流水号: 2111240706

超声号: 2206709

姓名: 李彦平

年龄: 70 岁

性别: 女

检查设备: Vivid E95

体检号: 362346

申请医院: 本院

体检科室: 体检科

检查部位: 心脏彩超

经典图像:



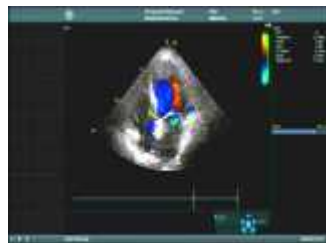

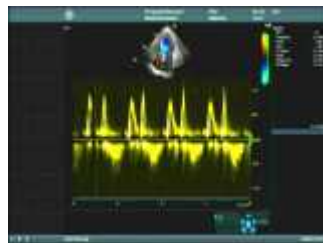

影像所见:

超声测量 (单位: mm)

升主动脉内径 32 (21-36)

左房内径 32 (22-39)

室间隔 9 (8-11)

左室内径 39 (37-54)

左室后壁 9 (8-11)

EF69% (50-80%)

右室内径 27 (25-40)

右房内径 28 (25-42)

FS39% (28-41%)

主肺动脉内径 20 (15-25)

升主动脉内径正常, 心脏各腔室大小正常, 室间隔厚度正常, 左室壁未见明显节段性运动异常, 主动脉瓣增厚, 回声增强, 瓣口可见少量返流血流信号, 二尖瓣瓣口可见少量返流血流信号, 余各瓣膜及启闭功能未见明显异常, 舒张期二尖瓣口血流频谱 $E/A < 1$, 心包腔未见积液。

影像诊断:

1. 主动脉瓣钙化伴少量返流
2. 二尖瓣少量返流
3. 左室舒张功能减低

报告医师:

检查日期: 2026-06-30

审核医师:

报告日期: 2026-06-30



医学影像

注: 本报告仅供临床医生参考!

地址: 大同市魏都大道 79 号。若有疑问, 请致电: 0352---2830580

Rich 大同瑞慈康复医院
超声诊断图文报告

流水号: 2111240706

超声号: 2206693

姓名: 李彦平

年龄: 70 岁

性别: 女

检查设备: Vivid E95

体检号: 362346

申请医院: 本院

体检科室: 体检科

检查部位: 甲状腺彩超

经典图像:



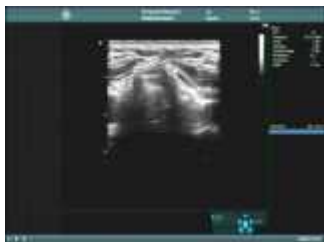

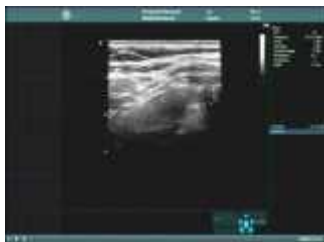

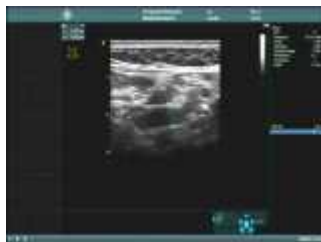

影像所见:

甲状腺双侧叶切除术后, 周围组织未见明显异常。

双侧颌下均探及多个低回声结节, 右侧大者约 2.6*1.0cm, 左侧大者约 1.8*1.1cm, 均形态规则, 皮髓质分界清。

影像诊断:

甲状腺双侧叶切除术后未见明显异常

双侧颌下部分淋巴结肿大

报告医师:

检查日期: 2026-06-30

审核医师:

报告日期: 2026-06-30



医学影像

注: 本报告仅供临床医生参考!

地址: 大同市魏都大道 79 号。若有疑问, 请致电: 0352---2830580

Rich 大同瑞慈康复医院
超声诊断图文报告

流水号: 2111240706

超声号: 2206695

姓名: 李彦平

年龄: 70 岁

性别: 女

检查设备: Vivid E95

体检号: 362346

申请医院: 本院

体检科室: 体检科

检查部位: 颈部血管彩超

经典图像:



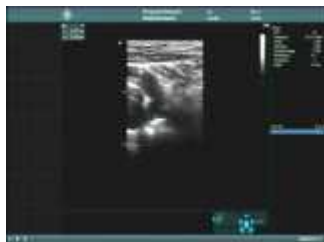

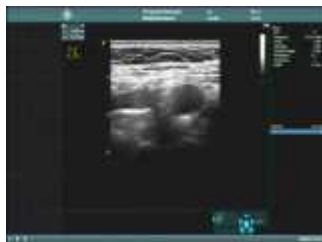

影像所见:

右锁骨下动脉起始处探及大小约 9.7*3.8mm 强回声斑, 右侧颈总动脉膨大处探及多个斑块, 大者约 7.3*2.4mm, 为混合斑, 左侧颈总动脉探及多个斑块, 大者为混合斑, 约 10.4*1.7mm, 双侧颈内、颈外动脉起始段内中膜不增厚, 内壁欠光滑, 管壁未见明确强回声斑。CDFI: 血流充盈好。PW: 频谱形态正常。 双侧椎动脉走行正常, 椎动脉内径正常, 管壁不厚, 管腔内为无回声, CDFI: 血流充盈好。PW: 频谱正常。

影像诊断:

1. 右锁骨下动脉起始处斑块形成
2. 双侧颈总动脉膨大处多发斑块形成

报告医师:

检查日期: 2026-06-30

审核医师:

报告日期: 2026-06-30



医学影像

注: 本报告仅供临床医生参考!

地址: 大同市魏都大道 79 号。如有疑问, 请致电: 0352---2830580

Rich 大同瑞慈康复医院
超声诊断图文报告

流水号: 2111240706

超声号: 2206699

姓名: 李彦平

年龄: 70 岁

性别: 女

检查设备: Vivid E95

体检号: 362346

申请医院: 本院

体检科室: 体检科

检查部位: 乳腺彩超

经典图像:



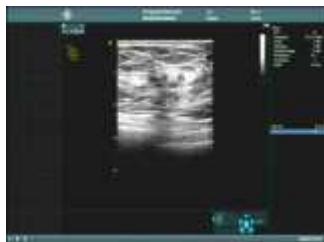

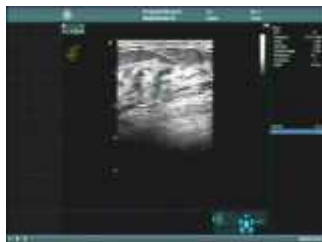

影像所见:

双侧乳腺腺体层次清晰, 右乳腺体厚 1.3cm, 左乳腺体厚 1.3cm, 乳导管未见扩张, 未见明显占位性病变, CDFI: 未见异常血流信号。

双侧腋下未见明显肿大淋巴结。

影像诊断:

双侧乳腺未见明显异常

报告医师:

检查日期: 2026-06-30

审核医师:

报告日期: 2026-06-30



医学影像

注: 本报告仅供临床医生参考!

地址: 大同市魏都大道 79 号。若有疑问, 请致电: 0352---2830580

Rich 大同瑞慈康复医院
超声诊断图文报告

流水号: 2111240706

超声号: 2206701

姓名: 李彦平

年龄: 70 岁

性别: 女

检查设备: Vivid E95

体检号: 362346

申请医院: 本院

体检科室: 体检科

检查部位: 全腹彩超

经典图像:



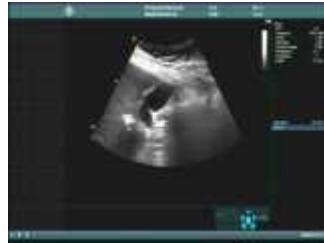

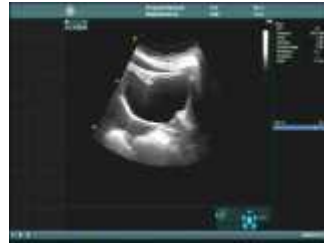

影像所见:

肝脏大小形态正常, 包膜光滑完整, 实质回声细腻增强, 肝内管道系统走行欠清晰, 门静脉及肝内胆管不扩张。
胆囊大小形态正常, 壁不厚、光滑, 囊内透声好, 肝外胆管不扩张。
胰腺大小形态正常, 实质回声均匀, 主胰管不扩张。
脾脏大小形态正常, 实质回声均匀, 脾门静脉不宽。
双肾大小形态正常, 皮髓质分界清晰, 集合系统未见分离, 双侧输尿管未见扩张。
膀胱充盈佳, 未见明显异常。
绝经后子宫, 大小形态改变, 肌壁回声均匀, 内膜线清晰, 厚 0.2cm, 宫颈厚约 1.5cm, 双侧附件区未见异常。

影像诊断:

轻度脂肪肝

报告医师:

检查日期: 2026-06-30

审核医师:

报告日期: 2026-06-30



注: 本报告仅供临床医生参考!

地址: 大同市魏都大道 79 号。若有疑问, 请致电: 0352---2830580

ID 号: 2111240706

影像号: CT20260630022

姓名: 李彦平

年龄: 70 岁

性别: 女

检查设备: 西门子量子双源 CT

体检号: 362346

申请医院: 本院

体检科室: 体检科

检查部位: 肺部双源 CT

经典图像:



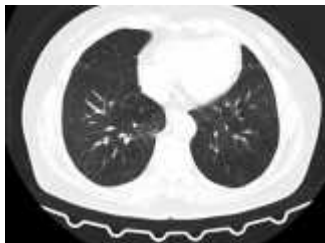

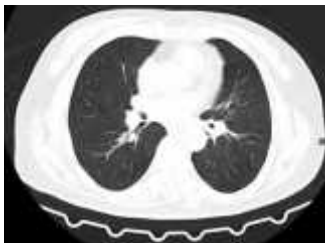

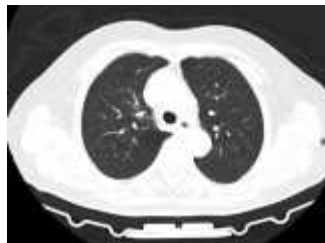

影像所见:

双侧胸廓对称, 气管居中。气管及支气管未见狭窄及阻塞。右肺上叶尖段、右肺上叶前段见多发实性结节, 较大者位于右肺上叶前段 (IM112/18), 大小约为 $0.4\text{cm} \times 0.3\text{cm}$ 。双肺门不大, 形态自然。心脏及大血管大小、形态未见异常。纵隔内未见肿块及肿大淋巴结。胸膜无增厚, 胸膜腔内无积液。胸壁软组织及骨骼未见病变征象。

影像诊断:

右肺上叶尖段、右肺上叶前段硬结灶

报告医师: 张剑峰

检查日期: 2026-06-30

审核医师:

报告日期: 2026-06-30

ID 号: 2111240706

影像号: MR20260630016

姓名: 李彦平

年龄: 70 岁

性别: 女

检查设备: 西门子 1.5T 磁共振

体检号: 362346

申请医院: 本院

体检科室: 体检科

检查部位: 颅脑 MRI

经典图像:



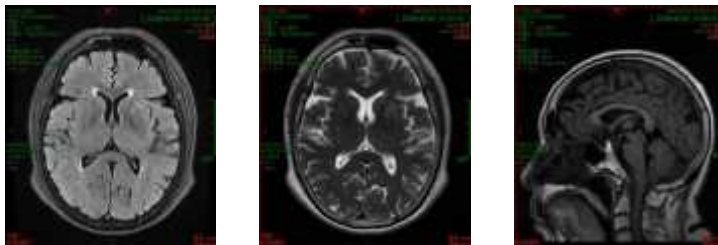

影像所见:

双侧基底节区、侧脑室旁白质区、半卵圆中心、额顶叶皮髓质交界处、侧脑室前后角旁见多发斑片状长 T1 长 T2 信号, T2FLAIR 呈高信号, 部分低信号, DWI 未见异常信号。脑干、双侧小脑半球未见异常信号及占位征象, 脑室、脑池无扩大, 脑沟、脑裂无增宽。中线结构居中。

影像诊断:

1. 双侧基底节区、侧脑室旁白质区、半卵圆中心多发腔隙性脑梗死 (慢性期, 部分软化)
2. 双侧额顶叶皮髓质交界处多发缺血灶
3. 轻度脑白质变性

报告医师: 叶道斌

检查日期: 2026-06-30

审核医师:

报告日期: 2026-06-30