



检 查 结 果

姓 名	陈启宇留名额
性 别	男 年龄 77 岁
联系电话	13935224778
体检日期	2023-01-22

检验报告

尿常规

项目名称	检查结果	单位	参考值	提示
胆红素(BIL)	-		阴性	
隐血(ERY)	-		阴性	
小圆上皮细胞(SRC)	0	个/u1	0--0	
维生素C	-		阴性	
异常红细胞	0	个/u1	0--3	
红细胞（正常）	3	个/u1	0--6	
鳞状上皮细胞	6	/HP	0--0	↑
粘液丝	0	/HP	0--0	
尿葡萄糖(GLU)	-		阴性	
酮体(KET)	-		阴性	
比重(SG)	1.020		1.003--1.030	
酸碱度(PH)	6.5		4.5--8.0	
尿蛋白质(PRO)	-		阴性	
尿胆原(URO)	-		阴性	
亚硝酸盐(NIT)	-		阴性	
尿白细胞(LEU)	-		阴性	

*小结:

鳞状上皮细胞偏高(6/HP)

操作员：李丹 检查日期:2023-01-22 检查医生：

血常规（五分类）

项目名称	检查结果	单位	参考值	提示
白细胞(WBC)	9.07	$10^9/L$	3.5--9.5	
淋巴细胞绝对值(LY#)	2.08	$10^9/L$	1.1--3.2	

淋巴细胞百分比 (LY%)	22.9	%	20--50	
中性粒细胞绝对值 (GR#)	6.58	$10^9/L$	1.8--6.3	↑
中性粒细胞百分比 (GR%)	72.6	%	40--75	
嗜碱性粒细胞绝对值 (BA#)	0.01	$10^9/L$	0--0.06	
嗜碱性粒细胞百分比 (BA%)	0.1	%	0--1.0	
嗜酸性粒细胞绝对值 (EO#)	0.01	$10^9/L$	0.02--0.52	↓
嗜酸性粒细胞百分比 (EO%)	0.1	%	0.4--8.0	↓
血小板 (PLT)	351	$10^9/L$	125--350	↑
血小板分布宽度 (PDW)	15.7	f1	15--17	
平均血小板体积 (MPV)	8.0	f1	6.0--14.0	
血小板压积 (PCT)	0.279	%	0.11--0.28	
红细胞 (RBC)	4.51	$10^{12}/L$	4.3--5.8	
血红蛋白	137	g/L	130--175	
红细胞压积 (HCT)	41.3	%	40--50	
红细胞平均体积 (MCV)	91.6	f1	82--100	
平均血红蛋白含量 (MCH)	30.3	pg	27--34	
平均血红蛋白浓度 (MCHC)	331	g/L	316--354	
单核细胞绝对值 (MO#)	0.39	$10^9/L$	0.1--0.60	
单核细胞百分比 (MO%)	4.3	%	3--10	
红细胞分布宽度标准差 (RDW-SD)	43.2	f1	35--56	
红细胞分布宽度变异系数 (RDW-CV)	12.8	%	10.6--16.6	
大血小板比率	12.4	%	11--45	
大血小板数目	44	$10^9/L$	30--90	
未成熟粒细胞数目	0.04	$10^9/L$	0--999	
未成熟粒细胞百分比	0.5	%	0--100	
有核红细胞数目	0.000	$10^9/L$	0--9999	
有核红细胞百分比	0.00	/100WBC	0--9999	

*小结:

中性粒细胞绝对值 (GR#) 偏高 (6.5810⁹/L) 嗜酸性粒细胞绝对值 (EO#) 偏低 (0.0110⁹/L) 嗜酸性粒细胞百分比 (EO%) 偏低 (0.1%) 血小板 (PLT) 偏高 (35110⁹/L)

操作员：梁可欣 检查日期：2023-01-22 检查医生：

肾功三项

项目名称	检查结果	单位	参考值	提示
肌酐 (CREA)	53.00	umol/L	57--111	↓
尿酸 (UA)	263.00	umol/L	200--420	
尿素测定 (Urea)	5.60	mmol/L	3.6--9.5	

*小结:

肌酐 (CREA) 偏低 (53.00umol/L)

操作员：梁可欣 检查日期：2023-01-22 检查医生：

空腹血糖

项目名称	检查结果	单位	参考值	提示
葡萄糖 (GLU)	5.12	mmol/L	3.89--6.1	

*小结:

未见异常

操作员：梁可欣 检查日期：2023-01-22 检查医生：

尿沉渣

项目名称	检查结果	单位	参考值	提示
白细胞尿	1	个/u1	0--13	
上皮细胞 (EC)	6	/HP	0--28	
管型 (CAST)	0	个/u1	0--1	
霉菌 (尿)	0	/HP	0--0	
结晶	0	/HP	0--10	
透明度 (CLA)	清亮			
胆红素 (BIL)	-		阴性	
颜色 (Colour)	淡黄色			

红细胞(尿)(RBC)	3	个/u1	0—6	
-------------	---	------	-----	--

***小结：**

未见异常

操作员：李丹 检查日期:2023-01-22 检查医生：

血脂四项

项目名称	检查结果	单位	参考值	提示
动脉硬化指数	4.93		1.31--3.19	↑
总胆固醇(CHOL)	6.33	mmol/L	2.59--5.2	↑
甘油三脂(TG)	1.89	mmol/L	0.7--1.7	↑
低密度脂蛋白(LDL)	4.83	mmol/L	0--4.13	↑
高密度脂蛋白(HDL)	0.98	mmol/L	0.77--1.55	

***小结：**

动脉硬化指数偏高(4.93) 总胆固醇(CHOL)偏高(6.33mmol/L) 甘油三脂(TG)偏高(1.89mmol/L) 低密度脂蛋白(LDL)偏高(4.83mmol/L)

操作员：梁可欣 检查日期:2023-01-22 检查医生：

肝功能三项

项目名称	检查结果	单位	参考值	提示
γ-谷氨酰转肽酶(GGT)	36.0	U/L	10--60	
丙氨酸氨基转移酶(ALT)	12.00	U/L	9--50	
门冬氨酸氨基转移酶(AST)	26.00	U/L	15--40	
谷草比谷丙	2.17		0.4--2.5	

***小结：**

未见异常

操作员：梁可欣 检查日期:2023-01-22 检查医生：

Rich 大同瑞慈康复医院
超声诊断图文报告

流水号: 2111240587

超声号: 1179970

姓名: 陈启宇留名额

年龄: 77 岁

性别: 男

检查设备: Vivid E95

体检号: 362224

申请医院: 本院

体检科室: 体检科

检查部位: 全腹彩超

经典图像:



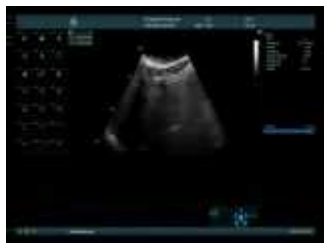

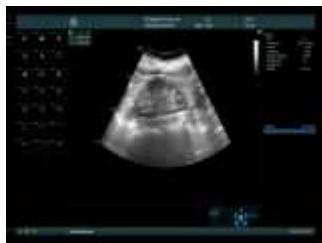

影像所见:

胃肠胀气明显, 各脏器显示欠清。

肝脏大小形态正常, 包膜光滑完整, 肝内探及囊性回声, 大小约 1.2*1.1cm, 边界清, 余实质回声均匀, 肝内管道系统走行清晰, 门静脉及肝内胆管不扩张。

胆囊大小形态正常, 壁不厚、光滑, 囊内透声好, 肝外胆管不扩张。

胰腺大小形态正常, 实质回声均匀, 主胰管不扩张。

脾脏大小形态正常, 实质回声均匀, 脾门静脉不宽。

双肾大小形态正常, 皮髓质分界清晰, 集合系统未见分离, 左肾探及囊性回声, 大小约 1.0*0.9cm, 边界清, 双侧输尿管未见扩张。

影像诊断:

1. 肝囊肿
2. 左肾囊肿

报告医师:

检查日期: 2023-01-22

审核医师:

报告日期: 2023-01-22



注: 本报告仅供临床医生参考!

地址: 大同市魏都大道 79 号。如有疑问, 请致电: 0352---2830580

