



检 查 结 果

姓 名	程铎-T
性 别	男 年龄 26 岁
联系电话	18735256652
体检日期	2021-11-06

检验报告

ID 号: 2111060599

影像号: CT20220325054

姓名: 程铎-T

年龄: 26 岁

性别: 男

检查设备: 西门子量子双源 CT

体检号: 358998

申请医院: 本院

体检科室: 体检科

检查部位: 腰椎双源 CT

经典图像:



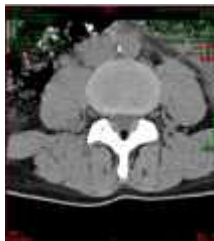

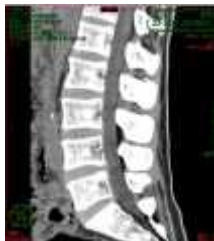

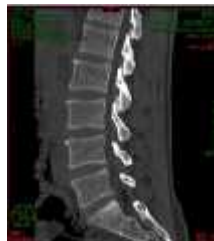

影像所见:

腰椎生理曲度存在, 序列整齐, 腰 1-腰 5 椎体边缘稍变尖。腰 4-5 椎间盘层面见超出椎体边缘环形软组织密度影, 硬膜囊受压, 双侧椎间孔变窄。硬膜囊内未见异常密度影。黄韧带无肥厚。椎旁软组织未见异常。

影像诊断:

1. 腰 4-5 椎间盘膨出
2. 腰椎退行性改变 (轻度)

报告医师: 荆美 1

检查日期: 2022-03-25

审核医师:

报告日期: 2022-03-25

