



检 查 结 果

姓 名	吴建斌
性 别	男 年龄 45 岁
联系电话	13700528999
体检日期	2021-11-06

检验报告

ID 号: 2111060514

影像号: CT20220207006

姓名: 吴建斌

年龄: 45 岁

性别: 男

检查设备: 西门子量子双源 CT

体检号: 358912

申请医院: 本院

体检科室: 体检科

检查部位: 脑部双源 CT

经典图像:



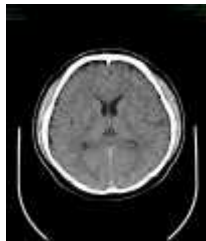

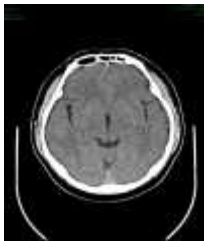

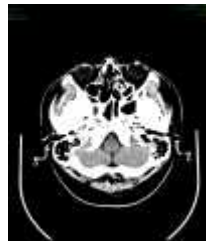

影像所见:

颅脑结构双侧对称, 脑实质内未见异常密度。中线结构居中。脑沟、裂、池及脑室系统等未见异常。
双侧筛窦沿窦壁可见环形高密度, 致气性窦腔缩小, 窦壁骨质未见破坏。

影像诊断:

1. 脑内 CT 平扫未见病变
2. 双侧筛窦炎伴粘膜肥厚

报告医师: 师煜 1

检查日期: 2022-02-07

审核医师:

报告日期: 2022-02-07

ID 号: 2111060514

影像号: MR20220207007

姓名: 吴建斌

年龄: 45 岁

性别: 男

检查设备: 西门子 1.5T 磁共振

体检号: 358912

申请医院: 本院

体检科室: 体检科

检查部位: 腰椎 MRI

经典图像:



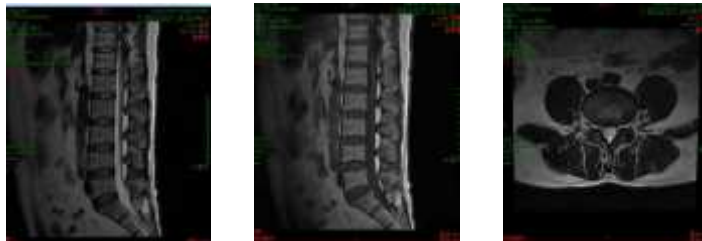

影像所见:

腰椎椎体序列正常, 生理曲度变直。诸椎体边缘变尖。腰 1-骶 1 椎间盘脱水变性, 于 T2WI 像信号减低, 腰 3-4、4-5 椎间盘膨出, 双侧椎间孔无狭窄, 硬膜囊受压。脊髓圆锥位置、形态、信号无异常。

影像诊断:

- 1、腰 3-4、4-5 椎间盘膨出
- 2、腰椎椎体轻度骨质增生, 生理曲度变直

报告医师: 李珍

检查日期: 2022-02-07

审核医师:

报告日期: 2022-02-07