



检 查 结 果

姓 名	乔国峰-T
性 别	男 年龄 49 岁
联系电话	18636215917
体检日期	2021-10-31

检验报告

ID 号: 2110310550

影像号: CT20211123089

姓名: 乔国峰-T

年龄: 49 岁

性别: 男

检查设备: 西门子量子双源 CT

体检号: 358318

申请医院: 本院

体检科室: 体检科

检查部位: 肺部双源 CT

经典图像:



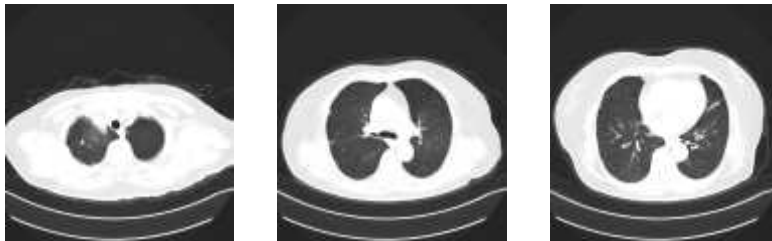

影像所见:

双侧胸廓对称, 气管居中。气管及支气管未见狭窄及阻塞。右肺尖软组织结节灶, 直径约 8mm, 边缘与胸膜粘连。两肺上叶斑点、线状高密度影。双肺门不大, 形态自然。心脏及大血管大小、形态未见异常。纵隔内未见肿块及肿大淋巴结。胸膜无增厚, 胸膜腔内无积液。胸壁软组织及骨骼未见病变征象。

影像诊断:

1. 右肺尖结节灶, 建议复查 (六个月)
2. 两肺上叶局限性纤维化、硬结灶

报告医师: 师煜

检查日期: 2021-11-23

审核医师:

报告日期: 2021-11-23

ID 号: 2110310550

影像号: MR20211031053

姓名: 乔国峰-T

年龄: 49 岁

性别: 男

检查设备: 西门子 1.5T 磁共振

体检号: 358318

申请医院: 本院

体检科室: 体检科

检查部位: 颅脑 MRI

经典图像:



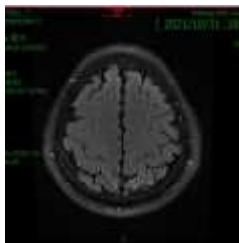

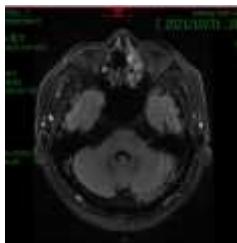

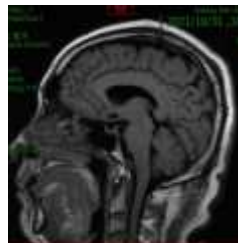

影像所见:

双侧额叶皮髓质交界处散在斑点状 T1WI 等稍低、T2WI 稍高信号，T2FLAIR 呈高信号，DWI/ADC 未见扩散受限。脑干、双侧小脑半球未见异常信号及占位征象，脑室、脑池无扩大，脑沟、脑裂无增宽，中线结构居中。双侧额窦、筛窦、上颌窦沿窦壁见环状、斑片状 T1WI 等、T2WI 高信号。

影像诊断:

- 1、双侧额叶皮髓质交界处散在缺血灶；
- 2、双侧额窦、筛窦、上颌窦炎伴粘膜肥厚。

报告医师: 师煜

检查日期: 2021-11-01

审核医师:

报告日期: 2021-11-01

MRI 诊断图文报告

ID 号: 2110310550

影像号: MR20211031052

姓名: 乔国峰-T

年龄: 49 岁

性别: 男

检查设备: 西门子 1.5T 磁共振

体检号: 358318

申请医院: 本院

体检科室: 体检科

检查部位: 腰椎 MRI

经典图像:



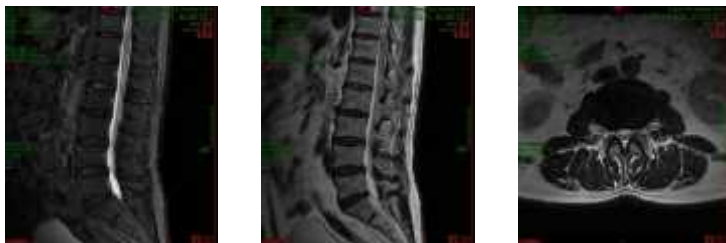

影像所见:

腰椎椎体序列正常, 生理曲度存在。诸椎体边缘变尖。腰 2、4 椎体见局限性凹陷, 与同层面椎间盘信号一致。腰 2 椎体见一直径约 0.7cm 短 T1 长 T2 信号, T2 抑脂像等信号。腰 1-骶 1 椎间盘脱水变性, 于 T2WI 像信号减低, 腰 1-2、2-3、3-4、腰 5-骶 1 椎间盘膨出, 双侧椎间孔狭窄, 硬膜囊及双侧神经根受压, 腰 4-5 椎间盘向右后突出, 右侧椎间孔狭窄, 硬膜囊及右侧神经根受压, 腰 3-4、4-5、腰 5-骶 1 对应椎管狭窄。脊髓圆锥位置、形态、信号无异常。

影像诊断:

- 1、腰 1-2、2-3、3-4、腰 5-骶 1 椎间盘膨出
- 2、腰 4-5 椎间盘突出 (右旁中央型)
- 3、腰 3-4、4-5、腰 5-骶 1 对应椎管狭窄
- 4、腰 2、4 椎体许莫氏结节形成
- 5、腰 2 椎体脂肪岛
- 6、腰椎椎体骨质增生

报告医师: 李珍 1

检查日期: 2021-10-31

审核医师:

报告日期: 2021-10-31



医学影像

注: 本报告仅供临床医生参考!

地址: 大同市魏都大道 79 号。若有疑问, 请致电: 0352---2830580



医学影像

MRI 诊断图文报告

姓名: 乔国峰-T

年龄: 49 岁

性别: 男

检查设备: 西门子 1.5T 磁共振

体检号: 358318

申请医院: 本院

体检科室: 体检科

检查部位: 右侧膝关节 MRI

经典图像:



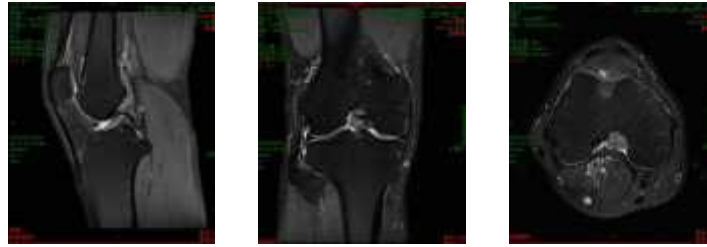

影像所见:

右膝关节内外侧半月板大小、形态、信号无异常, 内外侧副韧带及前后交叉韧带未见异常, 髌上囊及关节腔内见 T1WI 低信号, T2WI、PD 抑脂像呈高信号, 股骨下端、胫骨髁间突骨组织内见斑片状 T1WI 低信号, T2WI、PD 抑脂像呈高信号。

影像诊断:

右侧膝关节:

- 1、髌上囊及关节腔少量积液
- 2、股骨下端、胫骨髁间突骨髓水肿

报告医师: 李珍

检查日期: 2021-10-31

审核医师:

报告日期: 2021-10-31



注: 本报告仅供临床医生参考!

地址: 大同市魏都大道 79 号。若有疑问, 请致电: 0352---2830580