



检 查 结 果

姓 名	贺海军
性 别	男 年龄 43 岁
联系电话	
体检日期	2022-02-09

检验报告

尿常规

项目名称	检查结果	单位	参考值	提示
胆红素(BIL)	-		阴性	
隐血(ERY)	-		阴性	
小圆上皮细胞(SRC)	0	个/u1	0--0	
维生素C	-		阴性	
异常红细胞	0	个/u1	0--3	
红细胞（正常）	0	个/u1	0--6	
鳞状上皮细胞	0	/HP	0--0	
粘液丝	11	/HP	0--0	↑
尿葡萄糖(GLU)	-		阴性	
酮体(KET)	-		阴性	
比重(SG)	1.025		1.003--1.030	
酸碱度(PH)	6.5		4.5--8.0	
尿蛋白质(PRO)	-		阴性	
尿胆原(URO)	-		阴性	
亚硝酸盐(NIT)	-		阴性	
尿白细胞(LEU)	-		阴性	

*小结:

粘液丝偏高(11/HP)

操作员：刘慧芳 检查日期:2022-02-09

检查医生:

血常规（五分类）

项目名称	检查结果	单位	参考值	提示
白细胞(WBC)	9.62	$10^9/L$	3.5--9.5	↑
淋巴细胞绝对值(LY#)	2.26	$10^9/L$	1.1--3.2	

淋巴细胞百分比 (LY%)	23.5	%	20--50	
中性粒细胞绝对值 (GR#)	5.47	$10^9/L$	1.8--6.3	
中性粒细胞百分比 (GR%)	57.0	%	40--75	
嗜碱性粒细胞绝对值 (BA#)	0.06	$10^9/L$	0--0.06	
嗜碱性粒细胞百分比 (BA%)	0.6	%	0--1.0	
嗜酸性粒细胞绝对值 (EO#)	1.19	$10^9/L$	0.02--0.52	↑
嗜酸性粒细胞百分比 (EO%)	12.3	%	0.4--8.0	↑
血小板 (PLT)	224	$10^9/L$	125--350	
血小板分布宽度 (PDW)	16.4	f1	15--17	
平均血小板体积 (MPV)	12.5	f1	6.0--14.0	
血小板压积 (PCT)	0.280	%	0.11--0.28	
红细胞 (RBC)	5.30	$10^{12}/L$	4.3--5.8	
血红蛋白	161	g/L	130--175	
红细胞压积 (HCT)	48.6	%	40--50	
红细胞平均体积 (MCV)	91.6	f1	82--100	
平均血红蛋白含量 (MCH)	30.4	pg	27--34	
平均血红蛋白浓度 (MCHC)	331	g/L	316--354	
单核细胞绝对值 (MO#)	0.64	$10^9/L$	0.1--0.60	↑
单核细胞百分比 (MO%)	6.6	%	3--10	
红细胞分布宽度标准差 (RDW-SD)	43.8	f1	35--56	
红细胞分布宽度变异系数 (RDW-CV)	13.0	%	10.6--16.6	
大血小板比率	44.3	%	11--45	
大血小板数目	99	$10^9/L$	30--90	↑
未成熟粒细胞数目	0.02	$10^9/L$	0--999	
未成熟粒细胞百分比	0.2	%	0--100	
有核红细胞数目	0.000	$10^9/L$	0--9999	
有核红细胞百分比	0.00	/100WBC	0--9999	

*小结:

白细胞(WBC) 偏高(9.6210⁹/L) 嗜酸性粒细胞绝对值(E0#) 偏高(1.1910⁹/L) 嗜酸性粒细胞百分比(E0%) 偏高(12.3%) 单核细胞绝对值(M0#) 偏高(0.6410⁹/L) 大血小板数目偏高(9910⁹/L)

操作员：闫雪晨 检查日期:2022-02-09 检查医生：

肾功三项

项目名称	检查结果	单位	参考值	提示
肌酐(CREA)	95.00	umol/L	57--97	
尿酸(UA)	320.00	umol/L	200--420	
尿素测定(Urea)	6.00	mmol/L	3.1--8.0	

*小结:

未见异常

操作员：马肇霞 检查日期:2022-02-09 检查医生：

空腹血糖

项目名称	检查结果	单位	参考值	提示
葡萄糖(GLU)	5.09	mmol/L	3.89--6.1	

*小结:

未见异常

操作员：马肇霞 检查日期:2022-02-09 检查医生：

尿沉渣

项目名称	检查结果	单位	参考值	提示
白细胞尿	0	个/u1	0--13	
上皮细胞(EC)	0	/HP	0--28	
管型(CAST)	0	个/u1	0--1	
霉菌(尿)	0	/HP	0--0	
结晶	0	/HP	0--10	
透明度(CLA)	清亮			
胆红素(BIL)	-		阴性	
颜色(Colour)	淡黄色			

红细胞(尿)(RBC)	0	个/u1	0—6	
-------------	---	------	-----	--

***小结：**

未见异常

操作员：刘慧芳 检查日期：2022-02-09 检查医生：

血脂四项

项目名称	检查结果	单位	参考值	提示
动脉硬化指数	2.96		1.31--3.19	
总胆固醇(CHOL)	5.96	mmol/L	2.59--5.2	↑
甘油三脂(TG)	1.38	mmol/L	0.7--1.7	
低密度脂蛋白(LDL)	3.67	mmol/L	0--4.13	
高密度脂蛋白(HDL)	1.24	mmol/L	0.77--1.55	

***小结：**

总胆固醇(CHOL)偏高(5.96mmol/L)

操作员：马肇霞 检查日期：2022-02-09 检查医生：

肝功能三项

项目名称	检查结果	单位	参考值	提示
γ-谷氨酰转肽酶(GGT)	19.0	U/L	10--60	
丙氨酸氨基转移酶(ALT)	38.00	U/L	9--50	
门冬氨酸氨基转移酶(AST)	25.00	U/L	15--40	
谷草比谷丙	0.66		0.4--2.5	

***小结：**

未见异常

操作员：马肇霞 检查日期：2022-02-09 检查医生：

ID: 2110251729 Minnesota 1100 窦性心律
姓名: 男 年龄: 43岁 9-4-1 9110 ** 正常心电图 **
性别: 男 年龄: 43岁
cm kg */* mmHg
用药:

心率 77 bpm
PR 间期 124 ms
QRS 宽度 82 ms
QT/QTc 间期 358/390 ms
P/QRS/T 轴 72/60/53
RV5/SV1 幅度 1.28/1.03 mV
RV5-SV1 幅度 2.32 mV
技师:
病房号

医师:
需要医生确认。

医生:

2022/ 2/ 9 9:57 上午



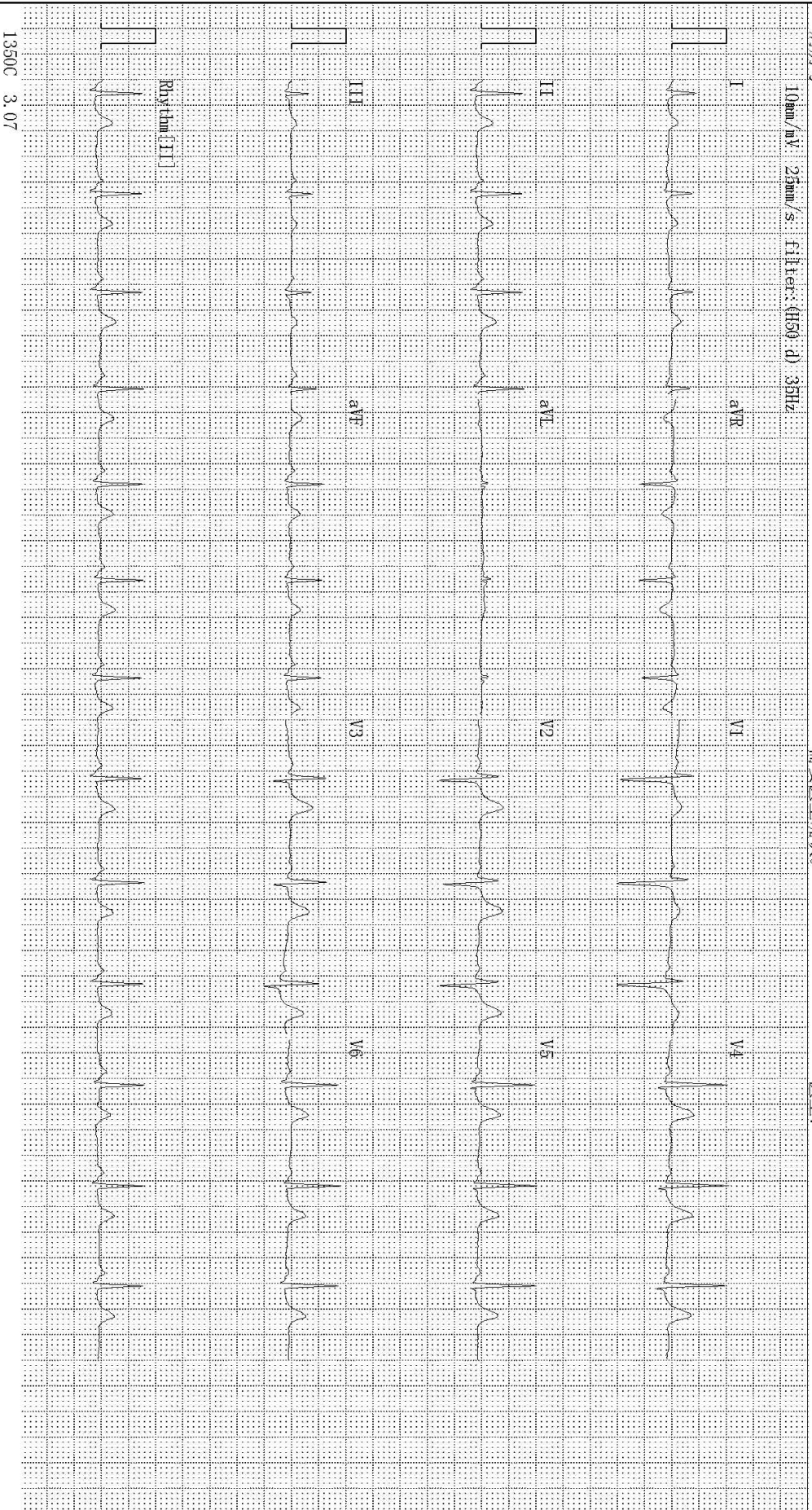

Rich 大同瑞慈康复医院
超声诊断图文报告

流水号: 2110251729

超声号:

姓名: 贺海军

年龄: 43 岁

性别: 男

检查设备: Vivid E95

体检号: 354651

申请医院: 本院

体检科室: 体检科

检查部位: 全腹彩超

经典图像:



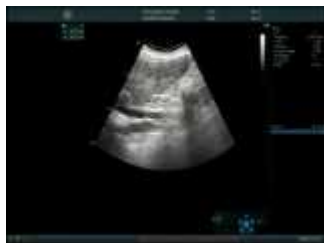

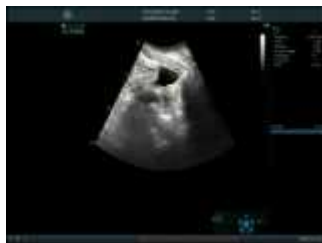

影像所见:

肝脏大小形态正常, 包膜光滑完整, 实质回声增粗增强, 于肝内探及数个囊性结构, 较大者约 0.7*0.6cm, 余肝内管道系统走行清晰, 门静脉及肝内胆管不扩张。

胆囊大小形态正常, 壁欠光滑, 壁上可见数个高回声凸起, 较大直径约 0.5cm, 后方无声影, 肝外胆管不扩张。

胰腺大小形态正常, 实质回声均匀, 主胰管不扩张。

脾脏大小形态正常, 实质回声均匀, 脾门静脉不宽。

双肾大小形态正常, 皮髓质分界清晰, 集合系统未见分离, 双侧输尿管未见扩张。

膀胱充盈欠佳。

前列腺形态饱满, 体积增大, 大小约 3.9*3.4*3.6cm, 实质回声均匀。

影像诊断:

1. 肝脏实质回声欠均匀建议结合肝功
2. 肝囊肿多发
3. 胆囊息肉多发
4. 前列腺增生

报告医师: 李菊蓉

检查日期: 2022-02-09

审核医师:

报告日期: 2022-02-09



医学影像

注: 本报告仅供临床医生参考!

地址: 大同市魏都大道 79 号。若有疑问, 请致电: 0352---2830580

ID 号: 2110251729

影像号:

姓名: 贺海军

年龄: 43 岁

性别: 男

检查设备: 西门子量子双源 CT

体检号: 354651

申请医院: 本院

体检科室: 体检科

检查部位: CT 检查

经典图像:



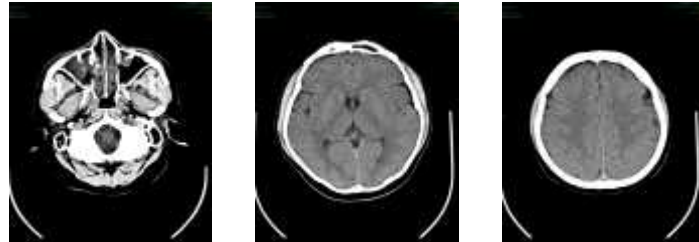

影像所见:

颅脑结构双侧对称, 脑实质内未见异常密度。中线结构居中。脑沟、裂、池及脑室系统等未见异常。

双侧鼻腔内可见条片状高密度, CT 值约 32HU, 双侧上颌窦、筛窦沿窦壁可见环形高密度, 致气性窦腔明显缩小, 窦壁骨质未见破坏。

影像诊断:

1. 脑内 CT 平扫未见病变
2. 双侧鼻腔及鼻窦病变, 考虑鼻息肉, 建议鼻部检查

报告医师: 师煜 1

检查日期: 2022-02-09

审核医师:

报告日期: 2022-02-09