



检 查 结 果

姓 名	王兴红-T
性 别	女 年龄 51 岁
联系电话	18535236338
体检日期	2022-04-02

检验报告

血常规（五分类）

项目名称	检查结果	单位	参考值	提示
白细胞(WBC)	7.19	$10^9/L$	3.5--9.5	
淋巴细胞绝对值(LY#)	2.01	$10^9/L$	1.1--3.2	
淋巴细胞百分比(LY%)	28.0	%	20--50	
中性粒细胞绝对值(GR#)	4.83	$10^9/L$	1.8--6.3	
中性粒细胞百分比(GR%)	67.1	%	40--75	
嗜碱性粒细胞绝对值(BA#)	0.02	$10^9/L$	0--0.06	
嗜碱性粒细胞百分比(BA%)	0.3	%	0--1.0	
嗜酸性粒细胞绝对值(E0#)	0.03	$10^9/L$	0.02--0.52	
嗜酸性粒细胞百分比(E0%)	0.4	%	0.4--8.0	
血小板(PLT)	283	$10^9/L$	125--350	
血小板分布宽度(PDW)	16.8	f1	15--17	
平均血小板体积(MPV)	11.9	f1	6.0--14.0	
血小板压积(PCT)	0.337	%	0.11--0.28	↑
红细胞(RBC)	5.31	$10^{12}/L$	3.8--5.1	↑
血红蛋白	165	g/L	115--150	↑
红细胞压积(HCT)	48.7	%	35--45	↑
红细胞平均体积(MCV)	91.7	f1	82--100	
平均血红蛋白含量(MCH)	31.1	pg	27--34	
平均血红蛋白浓度(MCHC)	340	g/L	316--354	
单核细胞绝对值(MO#)	0.30	$10^9/L$	0.1--0.60	
单核细胞百分比(MO%)	4.2	%	3--10	
红细胞分布宽度标准差(RDW-SD)	43.9	f1	35--56	
红细胞分布宽度变异系数(RDW-CV)	13.0	%	10.6--16.6	

大血小板比率	40.2	%	11--45	
大血小板数目	114	$10^9/L$	30--90	↑
未成熟粒细胞数目	0.01	$10^9/L$	0--999	
未成熟粒细胞百分比	0.2	%	0--100	
有核红细胞数目	0.000	$10^9/L$	0--9999	
有核红细胞百分比	0.00	/100WBC	0--9999	

*小结:

血小板压积(PCT)偏高(0.337%) 红细胞(RBC)偏高($5.3110^{12}/L$) 血红蛋白偏高(165g/L) 红细胞压积(HCT)偏高(48.7%) 大血小板数目偏高($11410^9/L$)

操作员：李丹 检查日期:2022-04-02 检查医生：

生化3(特殊级)

项目名称	检查结果	单位	参考值	提示
碳酸氢根(HCO3)	26.40	mmol/L	22--29	
总蛋白(T PROT)	78.0	g/L	65--85	
白蛋白(ALB)	51.70	g/L	40--55	
球蛋白(GLB)	26.30	g/L	15--35	
白蛋白/球蛋白(ALB/GLB)	1.97		1.0--2.5	
γ-谷氨酰转肽酶(GGT)	21.0	U/L	7--45	
碱性磷酸酶(ALP)	129.0	U/L	50--135	
总胆汁酸(TBA)	0.6	umol/L	0.5--10	
肌酐(CREA)	39.00	umol/L	41--73	↓
尿酸(UA)	159.00	umol/L	140--340	
乳酸脱氢酶(LDH)	174.00	U/L	120--250	
淀粉酶(AMY)	58.00	IU/L	35--135	
葡萄糖(GLU)	10.48	mmol/L	3.89--6.1	↑
总胆红素(TBIL)	18.00	umol/L	0--21	
直接胆红素(DBIL)	4.4	umol/L	0--8.0	
间接胆红素(IBIL)	13.60	umol/L	0--17.39	

丙氨酸氨基转移酶 (ALT)	26.00	U/L	7--40	
门冬氨酸氨基转移酶 (AST)	20.00	U/L	13--35	
尿素测定 (Urea)	4.20	mmol/L	2.6--7.5	
肌酸激酶 (CK)	81.00	U/L	40--200	
肌酸激酶同工酶 (CK-Mb (M))	10	U/L	0--25	
α -羟丁酸脱氢酶	132.00	U/L	72--182	
同型半胱氨酸	12.98	umol/L	0--15	
C 反应蛋白	0.90	mg/L	0--6	
胆碱酯酶	8943	U/L	4000--12600	
果糖胺	319.00	mmol/L	200--286	↑
脂蛋白(a)	10.73	mg/L	0--40	
酮体	0.04	mmol/L	0.02--0.27	
单胺氧化酶	5.06	U/L	0--12	
胱抑素 C 测定	0.49	mg/l	0--1.03	
D-二聚体	0.40	ug/ml	0--1.0	
肌红蛋白	16.00	ng/ml	0--70	
动脉硬化指数	2.77		1.31--3.19	
谷草比谷丙	0.77		0.4--2.5	
载脂蛋白 A1 (apoA1)	2.19	g/L	1.20--1.76	↑
高敏肌钙蛋白 (TnI)	0.003	pg/ml	0--0.06	
总胆固醇 (CHOL)	6.09	mmol/L	2.59--5.2	↑
甘油三脂 (TG)	1.74	mmol/L	0.7--1.7	↑
低密度脂蛋白 (LDL)	3.65	mmol/L	0--4.13	
高密度脂蛋白 (HDL)	1.32	mmol/L	0.77--1.55	
载脂蛋白 B (APOB)	1.60	g/L	0.63--1.14	↑

*小结:

肌酐 (CREA) 偏低 (39.00umol/L) 葡萄糖 (GLU) 偏高 (10.48mmol/L) 果糖胺偏高 (319.00umol/L) 载脂蛋白 A1 (apoA1) 偏高 (2.19g/L) 总胆固醇 (CHOL) 偏高 (6.09mmol/L) 甘油三脂 (TG) 偏高 (1.74mmol/L) 载脂蛋白 B (APOB) 偏高 (1.60g/L)

操作员：胡月 检查日期：2022-04-02 检查医生：

肿瘤芯片十二项(女)(特殊级)

项目名称	检查结果	单位	参考值	提示
糖类抗原 125 测定 (CA125)	10.13	U/ml	0--35	
糖类抗原 153 测定 (CA153)	<7.00	U/ml	0--32.4	
胃泌素释放肽前体 (Pro-GRP)	0.04	ng/ml		
糖类抗原 199 测定 (CA199)	11.20	U/ml	0--35	
人绒毛膜促性腺激素 (ThCG)	<0.60	mIU/ml	0--10	
糖类抗原 724 (CA-724)	<1.35	U/ml	0--6.9	
胃蛋白酶原 I	38.72	ng/ml	30	
胃蛋白酶原 II	3.75	ng/ml		
细胞角蛋白片段 CYK19 片段	<0.65	ng/ml	0--3.3	
神经原特异性烯醇化酶 (NSE)	3.68	ng/ml	0--25	
癌胚抗原 (CEA)	1.46	ng/ml	0--10	
甲胎蛋白 (AFP)	2.42	ng/ml	0--20	

*小结:

糖类抗原 153 测定 (CA153) <7.00(<7.00U/ml) 人绒毛膜促性腺激素 (ThCG) <0.60(<0.60mIU/ml) 糖类抗原 724 (CA-724) <1.35(<1.35U/ml) 细胞角蛋白片段 CYK19 片段 <0.65(<0.65ng/ml)

操作员：李丹 检查日期:2022-04-02 检查医生:

大同瑞慈健康体检

^{14}C 呼气试验检验报告

姓 名	王兴红-T	年龄	51	性别	女
住院号		日期	2022/4/2 10:43:13	电话	【联系电话】
送检医生		样品编号	2293	编号	【编号】

^{14}C 呼气试验



阳性参考值 (Disintegrations Per Minute(DPM)):

DPM值:	dpm > 2499	阳性++++
	1499 < dpm ≤ 2499	阳性+++
	499 < dpm ≤ 1499	阳性++
	149 < dpm ≤ 499	阳性+
	dpm ≤ 99	阴性-
	99 < dpm ≤ 149	不确定

检测结果: **dpm= 0** 阴性-

医生建议: 注意保持健康及规律饮食!

温馨提示: 幽门螺杆菌 (HP) 感染是导致胃病的罪魁祸首, 也是世界卫生组织认定的胃癌第一类致癌源, 及时诊断并根除HP感染是治愈胃病, 防止复发, 有效阻断向胃癌发展的重要前提!

检测医生: 名燕凌

大同瑞慈健康体检

骨密度检测报告

受检者信息

受检者ID: 2110070538
姓名: 王兴红-T
出生年月日: 1970/10/22

年龄: 51
性别: 女
测定部位(右/左): 右

测定结果

测定日期: 2022/4/2 9:46:16

测试编号: 1/1

受测者 平均值



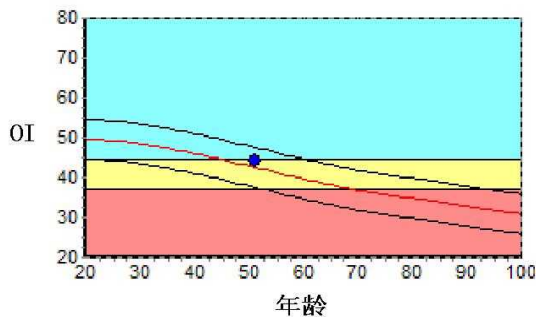

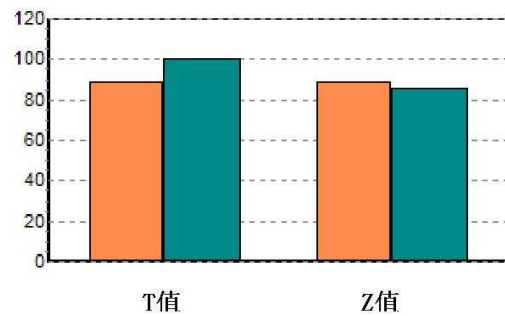

数据库: Asia
OI: 44.2
SOS: 1364.3 m/s, BUA: 22.2
T值: -1.09
Z值: 0.33

成人比: 89.0 %
同龄比: 103.8 %
OPR: N/A %

结果分析



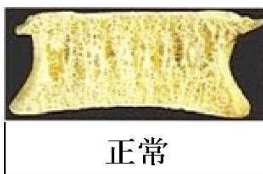

正常



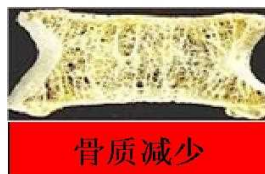

骨质减少



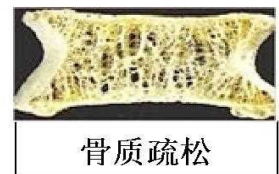

骨质疏松

注解

以上结论仅供参考

科室:

医生签名:

医院地址 大同瑞慈健康体检
地址 大同市平城区魏都大道79号

联系电话 0352-2824444
操作者 名燕凌

Rich 大同瑞慈康复医院
超声诊断图文报告

流水号: 2110070538

超声号: 1022985

姓名: 王兴红-T

年龄: 51 岁

性别: 女

检查设备: Vivid E95

体检号: 346955

申请医院: 本院

体检科室: 体检科

检查部位: 心脏彩超

经典图像:



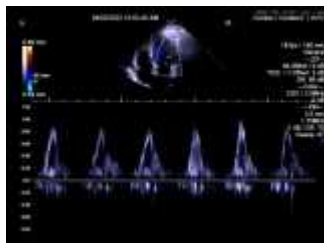

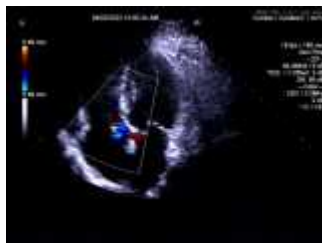

影像所见:

超声测量 (单位: mm)

升主动脉内径 28 (32±3mm)

左房内径 36 (35mm)

室间隔 10 (8-11mm)

左室内径 51 (47±4mm)

左室后壁 10 (8-11mm)

EF58% (50-80%)

右室内径 28 (36±4mm)

右房内径 30 (36±4mm)

FS31% (28-41%)

主肺动脉内径 20 (23±3mm)

升主动脉内径正常, 心脏各腔室大小正常, 室间隔厚度正常, 左室壁未见明显节段性运动异常, 肺动脉瓣回声正常, 舒张期瓣下可见少量返流信号, 三尖瓣回声正常, 收缩期房侧可见少量返流信号, 余瓣膜及启闭功能未见明显异常, 舒张期二尖瓣口血流频谱 E/A>1, 心包腔未见积液。

影像诊断:

肺动脉瓣、三尖瓣少量返流

报告医师: 李菊蓉

检查日期: 2022-04-02

审核医师:

报告日期: 2022-04-02



医学影像

注: 本报告仅供临床医生参考!

地址: 大同市魏都大道 79 号。若有疑问, 请致电: 0352---2830580

Rich 大同瑞慈康复医院
超声诊断图文报告

流水号: 2110070538

超声号: 1022965

姓名: 王兴红-T

年龄: 51 岁

性别: 女

检查设备: Vivid E95

体检号: 346955

申请医院: 本院

体检科室: 体检科

检查部位: 甲状腺彩超

经典图像:



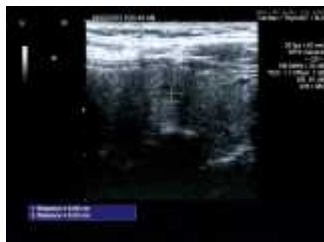

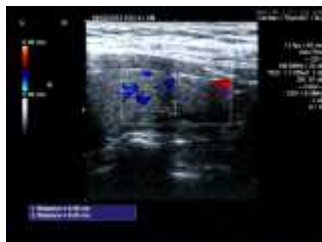

影像所见:

甲状腺双侧叶形态正常, 包膜完整, 右侧叶探及低回声结节, 大小约 5.6*3.3mm, 边界尚清, 并右侧叶可见囊性结节, 大小约 3.8*2.0mm, 边界清, CDFI: 未见异常血流信号。
双侧颈部未见明显肿大淋巴结。

影像诊断:

甲状腺右侧叶结节

报告医师: 李菊蓉

检查日期: 2022-04-02

审核医师:

报告日期: 2022-04-02



医学影像

注: 本报告仅供临床医生参考!

地址: 大同市魏都大道 79 号。若有疑问, 请致电: 0352---2830580

Rich 大同瑞慈康复医院
超声诊断图文报告

流水号: 2110070538

超声号: 1022978

姓名: 王兴红-T

年龄: 51 岁

性别: 女

检查设备: Vivid E95

体检号: 346955

申请医院: 本院

体检科室: 体检科

检查部位: 乳腺彩超

经典图像:



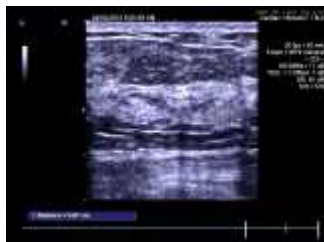

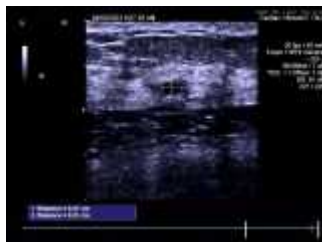

影像所见:

双侧乳腺腺体层次清晰, 右乳腺体厚 0.9cm, 左乳腺体厚 1.0cm, 乳导管未见扩张, 右乳 11-12 点位探及囊性结节, 大小约 4.7*3.1mm, 边界清, CDFI: 未见异常血流信号。
双侧腋下未见明显肿大淋巴结。

影像诊断:

右乳结节

报告医师: 李菊蓉

检查日期: 2022-04-02

审核医师:

报告日期: 2022-04-02



医学影像

注: 本报告仅供临床医生参考!

地址: 大同市魏都大道 79 号。若有疑问, 请致电: 0352---2830580

Rich 大同瑞慈康复医院
超声诊断图文报告

流水号: 2110070538

超声号: 1022981

姓名: 王兴红-T

年龄: 51 岁

性别: 女

检查设备: Vivid E95

体检号: 346955

申请医院: 本院

体检科室: 体检科

检查部位: 全腹彩超

经典图像:



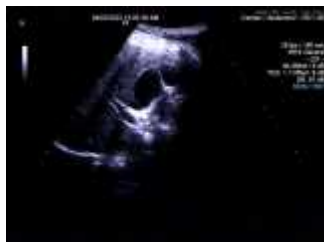

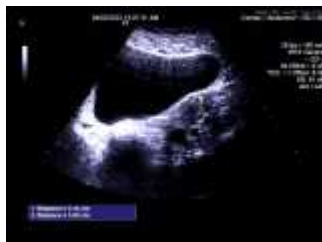

影像所见:

肝脏大小形态正常, 包膜光滑完整, 实质回声细腻、增强, 肝内管道系统走行欠清晰, 门静脉及肝内胆管不扩张。

胆囊大小形态正常, 壁不厚、光滑, 囊内透声好, 肝外胆管不扩张。

胰腺大小形态正常, 实质回声均匀, 主胰管不扩张。

脾脏大小形态正常, 实质回声均匀, 脾门静脉不宽。

双肾大小形态正常, 皮髓质分界清晰, 集合系统未见分离, 双侧输尿管未见扩张。

膀胱充盈佳, 未见明显异常。

前位子宫, 大小正常, 肌壁回声欠均匀, 肌层内探及数个低回声结节, 大者约 2.1*1.6cm, 内膜线清晰, 厚 0.7cm, 宫腔内探及节育器回声, 位置下移, 顶端距宫底约 2.3cm, 宫颈厚约 2.0cm, 内可见数个囊性结构, 大者约 2.1*1.8cm, 双侧附件区未见异常。

影像诊断:

1. 脂肪肝
2. 子宫肌瘤 (多发)
3. 宫颈纳囊 (多发)
4. 宫腔节育器位置下移

报告医师: 李菊蓉

检查日期: 2022-04-02

审核医师:

报告日期: 2022-04-02



注: 本报告仅供临床医生参考!

地址: 大同市魏都大道 79 号。若有疑问, 请致电: 0352---2830580

ID 号: 2110070538

影像号: CT20220401052

姓名: 王兴红-T

年龄: 51 岁

性别: 女

检查设备: 西门子量子双源 CT

体检号: 346955

申请医院: 本院

体检科室: 体检科

检查部位: 肺部双源 CT

经典图像:



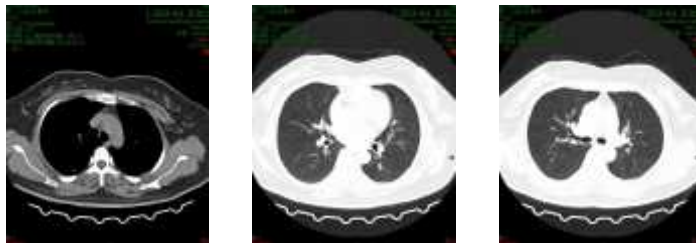

影像所见:

双侧胸廓对称, 气管居中。气管及支气管未见狭窄及阻塞。右肺上叶可见点状高密度影。双肺门不大, 形态自然。心脏及大血管大小、形态未见异常。纵隔内未见肿块及肿大淋巴结。胸膜无增厚, 胸膜腔内无积液。胸壁软组织及骨骼未见病变征象。

影像诊断:

右肺上叶钙化灶

报告医师: 李贵 1

检查日期: 2022-04-02

审核医师:

报告日期: 2022-04-02

ID 号: 2110070538

影像号: MR20220401048

姓名: 王兴红-T

年龄: 51 岁

性别: 女

检查设备: 西门子 1.5T 磁共振

体检号: 346955

申请医院: 本院

体检科室: 体检科

检查部位: 颅脑 MRI

经典图像:



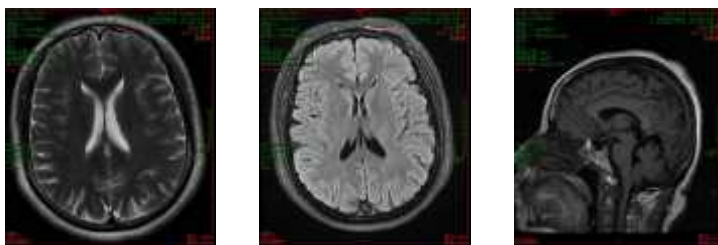

影像所见:

双侧额叶皮髓质交界处见多发斑点状长 T1 长 T2 信号, T2 FLAIR 呈高信号, DWI 未见异常高信号。脑干、双侧小脑半球未见异常信号及占位征象, 脑室、脑池无扩大, 脑沟、脑裂无增宽, 中线结构居中。垂体变薄。左侧上颌窦沿窦壁见环状等 T1 长 T2 信号。

影像诊断:

- 1、双侧额叶皮髓质交界处多发缺血灶
- 2、部分空泡蝶鞍
- 3、左侧上颌窦炎伴粘膜肥厚

报告医师: 李珍 1

检查日期: 2022-04-02

审核医师:

报告日期: 2022-04-02

MRI 诊断图文报告

ID 号: 2110070538

影像号: MR20220401049

姓名: 王兴红-T

年龄: 51 岁

性别: 女

检查设备: 西门子 1.5T 磁共振

体检号: 346955

申请医院: 本院

体检科室: 体检科

检查部位: 颈椎 MRI

经典图像:



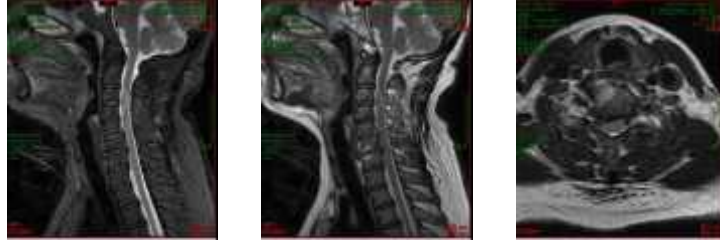

影像所见:

颈椎椎体序列正常, 生理曲度变直。颈 4-颈 7 椎体边缘变尖, 颈 6、7 椎体边缘见条片状短 T1 长 T2 信号, T2 抑脂像等信号。各椎间盘脱水变性, 于 T2WI 像信号减低, 颈 3-4、4-5、5-6 椎间盘向后突出, 双侧椎间孔无狭窄, 硬膜囊受压, 颈 6-7 椎间盘向右后突出, 右侧椎间孔狭窄, 硬膜囊及右侧神经根受压。脊髓内未见异常信号。

影像诊断:

1. 颈 3-4、4-5、5-6 椎间盘突出 (中央型)
2. 颈 6-7 椎间盘突出 (右旁中央型)
3. 颈 6、7 椎体终板炎 II 型
4. 颈 4-颈 7 椎体骨质增生, 生理曲度变直

报告医师: 李珍 1

检查日期: 2022-04-02

审核医师:

报告日期: 2022-04-02



注: 本报告仅供临床医生参考!

地址: 大同市魏都大道 79 号。若有疑问, 请致电: 0352---2830580