



检 查 结 果

姓 名	孙钰松-T 不检
性 别	男
联 系 电 话	18234259319
体 检 日 期	2021-09-27

检验报告

ID 号: 2109270881

影像号: CT20211113089

姓名: 孙钰松-T 不检

年龄: 68 岁

性别: 男

检查设备: 西门子量子双源 CT

体检号: 345681

申请医院: 本院

体检科室: 体检科

检查部位: 肺部双源 CT

经典图像:



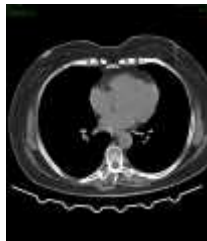

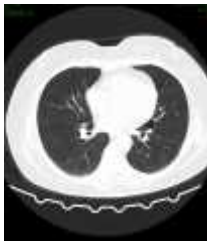

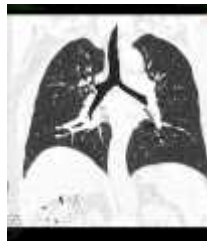

影像所见:

胸廓双侧对称, 气管居中。双侧肺野清晰, 未见实质性病变。双肺纹理走行自然, 气管及其支气管属支通畅。双肺门不大。纵隔内未见异常增大的淋巴结。心脏及大血管形态、大小未见异常。胸部所见骨骼未见破坏。

影像诊断:

胸部 CT 平扫未见病变征象

报告医师: 师煜 1

检查日期: 2021-11-13

审核医师:

报告日期: 2021-11-13

